

UNIVERSIDAD DEL SURESTE



MATERIA: MÉTODOS DE DIAGNOSTICO

ALUMNA: MARGARITA ESCOBAR CRUZ

DOCENTE: ROBERTO SEDANO GARCIA BARREDA

GRADO Y GRUPO: 3A

# Lesiones en la piel

## MACULA

es una lesión circunscrita, plana, no apreciable por palpación, mayor de 1 cm caracterizada por un cambio de color de la piel.



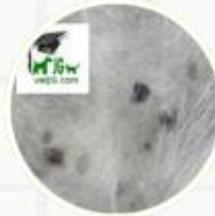

## PÁPULA

es una lesión circunscrita de pequeño tamaño, sólida a la palpación, plana o con elevación



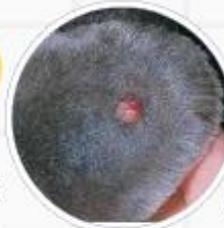

## PUSTULA

es una elevación pequeña y circunscrita de la epidermis, llena de pus



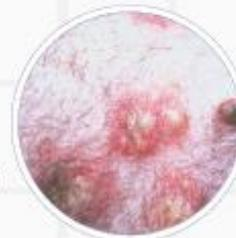

## AMPOLLA

Lesión o elevación de la de dermis



## PETEQUIAS

Ruptura de vasos sanguíneos, lucen como puntos rojos pequeños



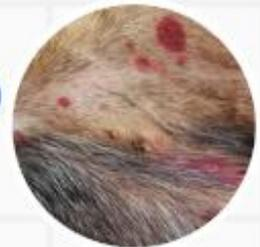

## NODULO

es una elevación sólida más o menos circunscrita, resultado de una infiltración de células inflamatorias o neoplásicas



<https://sites.google.com/site/manualdedermatologia/home/exploracion>