



CUADRO SINOPTICO: “LESIONES EN LA PIEL”

GALLARDO TEJEDA FRIDA CLARISA

M.V.Z. García Sedano Barreda Roberto

UNIVERSIDAD DEL SURESTE

Licenciatura en Medicina Veterinaria y Zootecnia

Métodos, instrumentos y técnicas de diagnóstico veterinario

Tapachula, Chiapas

15 de junio del 2024

LESIONES EN LA PIEL

• Lesiones sólidas.

◦ Son alteraciones en la estructura o textura de la piel que se puede relacionar al tacto.

◦ Ejemplos.

◦ Pápula.

◦ Pequeña elevación sólida de la piel que mide menos de un centímetro de diámetro.



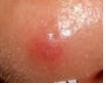

◦ Macula.

◦ Cambio de coloración en la piel sin alterar su relieve o grosor.
◦ No se puede palpar.



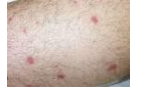

◦ Neoplasia.

◦ Células anormales que se multiplican sin control e invaden tejidos cercanos y no tienen ninguna función.



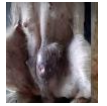

◦ Nódulo.

◦ Lesión palpable, sólida, redondeada o elipsoidal. Más grande que la pápula.



◦ Vitíligo.

◦ Pérdida de pigmentación de la piel en ciertas áreas.



◦ Eritema.

◦ Enrojecimiento en la piel secundario a inflamación.



• Lesiones líquidas.

◦ Se caracteriza por un acumulo de líquido en las capas de la piel.

◦ Ejemplos.

◦ Absceso.

◦ Acumulación de pus localizada en la piel.



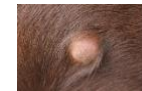

◦ Vesícula.

◦ pequeña elevación que contiene líquido claro en su interior.
◦ Diámetro menor a 5 milímetros.



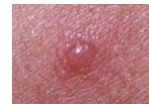

◦ Ampolla.

◦ Lesiones que se asemejan a la vesícula, pero son de mayor tamaño superando los 5 milímetros de diámetro.
◦ Se asocian con quemaduras.



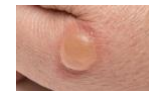

BIBLIOGRAFÍA

- <https://www.cun.es/diccionario-medico/terminos/papula>
- <https://www.cun.es/escuela-salud/lesiones-elementales-piel#:~:text=M%C3%A1cula,por%20causas%20venosas%20o%20arteriales>
- <https://www.cancer.gov/espanol/publicaciones/diccionarios/diccionario-cancer/def/neoplasia-maligna#:~:text=T%C3%A9rmino%20que%20describe%20las%20enfermedades,los%20sistemas%20sangu%C3%ADneo%20y%20linf%C3%A1tico>
- <https://www.msmanuals.com/es-mx/professional/trastornos-dermatol%C3%B3gicos/infecciones-bacterianas-de-la-piel/abscesocut%C3%A1neo#:~:text=Un%20absceso%20cut%C3%A1neo%20es%20una,y%20drenaje%2C%20y%20a%20veces%20antibi%C3%B3ticos>
- <https://accessmedicina.mhmedical.com/content.aspx?bookid=1512§ionid=98621974#:~:text=Un%20n%C3%B3dulo%20es%20una%20lesi%C3%B3n,el%20n%C3%B3dulo%20de%20la%20p%C3%A1pula>
- <https://www.iaea.org/es/recursos/proteccion-radiologica-de-los-pacientes/profesionales-de-la-salud/radiodiagnostico/eritema#:~:text=El%20eritema%20es%20un%20enrojecimiento,qu%C3%ADmicas%20que%20esas%20c%C3%A9lulas%20segregan>