



UNIVERSIDAD DEL SURESTE



METODOS, INSTRUMENTOS Y TECNICAS DE
DIAGNOSTICO VETERINARIO

CUADRO SINOPTICO DE TIPOS DE LESIONES

MVZ: BARREDA ROBERTO GARCIA SEDANO

3ER CUATRIMESTRE

GRUPO: A

NOMBRE DEL ALUMNO: JOSE JULIAN HERNANDEZ
SOLORIO

14/06/2024

TIPOS DE LESIONES DE LA PIEL

ESCAMAS

lámina de la capa córnea de la piel que se desprende. Pueden ser de color blanco, amarillo o gris. Suele aparecer por sequedad (escama seca) en la piel o por todo lo contrario (escama seborreica)



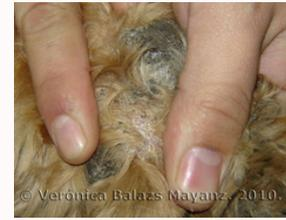

COSTRA

Se trata de escamas endurecidas superficiales que suelen actuar como barrera protectora. Son el resultado de la cicatrización de heridas o de trastornos de la queratinización, si bien estos casos son más raro



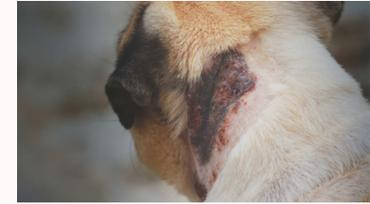

CICATRIZ

Tejido conjuntivo o fibroso de reparación que ha reemplazado la dermis o hipodermis, dañadas por un traumatismo, una quemadura o una lesión inflamatoria dérmica intensa.



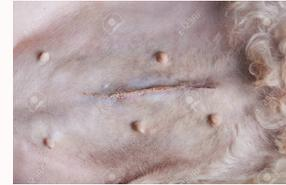

PUSTULA

lesión que se caracteriza por ser una elevación cutánea, generalmente de pequeño tamaño, fluctuante y llena de pus. En el perro y en el gato, estas lesiones son muy frágiles, debido principalmente al espesor de la epidermis.



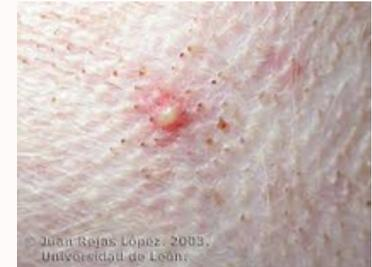

ABSESOS

Consiste en una infección bacteriana de las capas profundas de la piel y de los tejidos subyacentes que suele tener su origen en el mordisco de otro animal (herida perforante)



BIOGRAFIA

[https://ateuves.es/las-alteraciones-de-la-piel/#: ~ :text = Entre%20ellas%20encontramos%20escama%20C%20costra,%20C%20comed%C3%B3n%20C%20hiperqueratosis%20y%20fisura.](https://ateuves.es/las-alteraciones-de-la-piel/#:~:text=Entre%20ellas%20encontramos%20escama%20C%20costra,%20C%20comed%C3%B3n%20C%20hiperqueratosis%20y%20fisura.)