



Arreola González Jesús Reveriano

García Sedano Barreda Roberto

UNIVERSIDAD DEL SURESTE

Licenciatura Veterinaria y Zootecnia

Métodos, instrumentos y técnicas de diagnóstico veterinario

Tapachula, Chiapas

03 de agosto del 2024

APARATO REPRODUCTOR DEL MACHO

El aparato reproductor del macho incluye



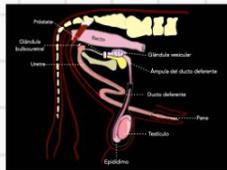

Los testículos, el epidídimo y el ducto deferente correspondientes a cada testículo, las glándulas sexuales accesorias, la parte distal de la uretra, el pene, el prepucio y el escroto.

¿Que se inspecciona?

Características del aparato reproductor, características del semen y la libido y capacidad de servicio.



Como se realiza



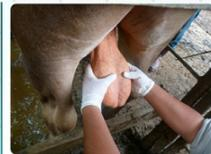

Mediante palpación rectal se deben evaluar algunos de los órganos sexuales internos; las estructuras internas palpables son: uretra pelviana, cuerpo de la próstata, vesículas seminales y ámpulas del conducto deferente; debe examinarse la consistencia de estos órganos, así como la presencia de lesiones en ellos.

Para que se realiza

Mediante este examen se identifican las anomalías que pueden afectar el potencial reproductivo del toro.

Bibliografía:

<https://reproduccionanimalesdomesticos.fmvz.unam.mx/libro/capitulo2/aparato-reproductor-del-macho.html>

<http://www.iaaf.umich.mx/files/manuales/ganado3.pdf>

https://www.produccion-animal.com.ar/informacion_tecnica/ecografia_ultrasonido/22-macho.pdf

<file:///C:/Users/juang/Downloads/Dialnet-EvaluacionDeLaAptitudReproductivaDelToro-5178282.pdf>