



UNIDAD 2. Elabora un cuadro sinóptico de las lesiones que puede presentar la piel (ejemplo, petequias, macula, ampolla, etc.) explicando como es y debe incluir imágenes de la lesión.

ANDRES GUTIERREZ JENNIFER ALONDRA

García Sedano Barrera Roberto

UNIVERSIDAD DEL SURESTE

Licenciatura Medicina Veterinaria y Zootecnia

METODOS, INSTRUMENTOS Y TECNICAS DE DIAGNOSTICO
VETERINARIO

Tapachula, Chiapas

15 de Junio del 2024



LESIONES CUTANEAS

MACULA



Mancha cutánea circunscrita, sin elevación ni depresión. Menor a 5mm



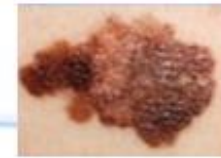

PAPULA



Formación sólida y elevada, superficial. Menor a 5mm



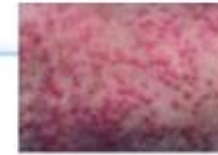

PLACA



Masa plana y elevada, solida-confluencia de pápulas, mayor de 0,5 a 1cm



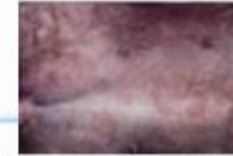

VESICULA



Formación elevada con contenido liquido seroso o hemorrágico, Menor 0,5 cm



PUSTULA



Lesión elevada, con contenido liquido purulento



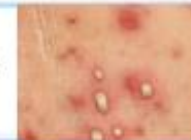

BULLA



Lesión elevada de contenido líquido. Mayor a 0,5 cm de diámetro



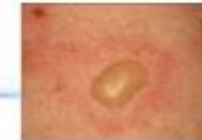

NODULO



Lesión sólida y dura mayor de 1 cm, localización profunda. Más palpable que visibles



RONCHA



Elevación cutáneo transitoria y circunscrita producida por edema del trato corneo



Bibliografía

<https://es.slideshare.net/slideshow/piel-27366096/27366096>

[https://ateuves.es/las-alteraciones-de-la-
piel/#:~:text=Entre%20ellas%20encontramos%20escama%2C%20costra,%2C
%20comed%C3%B3n%2C%20hiperqueratosis%20y%20fisura](https://ateuves.es/las-alteraciones-de-la-piel/#:~:text=Entre%20ellas%20encontramos%20escama%2C%20costra,%2C%20comed%C3%B3n%2C%20hiperqueratosis%20y%20fisura)