



*Nombre del Alumno: Darío Antonio Hernández meza*

*Nombre del tema:*

*Parcial: 3*

*Nombre de la Materia: Practicas De Enfermería Clínica*

*Nombre del profesor: López Silba María Del Carmen*

*Nombre de la Licenciatura: Enfermería*

*Cuatrimestre: 6*

# POSICIÓN

Manera del paciente de estar colocado en el espacio, en relación a la orientación de las partes corporales

## Obligadas (Anormales)

### Decúbito

- **Decúbito dorsal:** adoptado por enfermos afectados de procesos abdominales agudos (apendicitis, peritonitis, colecistitis)
- **Decúbito lateral:** en las afecciones del aparato respiratorio y está condicionado al dolor, la disnea y la tos con expectoración, presentes.
- **Decorticación:** Característica de meningitis con daño cortical.
- **Descerebración:** Posición del motociclista. Lesiones que interrumpen la comunicación con el tallo cerebral y corteza.



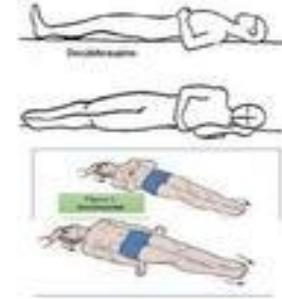

### Bipedestación

- **Hemiplejía.** En esta actitud forzada existe parálisis de un hemicuerpo.



## LIBRES (Normales)

### Bipedestación



### Sedestación

### Decúbito

Dorsal

Lateral

Ventral



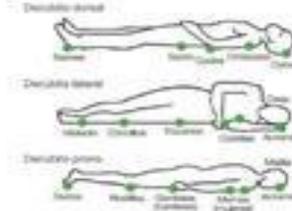

## ESPECIALES

- **De cuclillas:** Es muy común esta posición en presencia de cardiopatías congénitas cianóticas, como la tetralogía de Fallot.
- **Posición de gatillo:** Decúbito lateral, columna dorsolumbar flexionada, posición genupectoral. El cuello está hiperextendido. En meningitis aguda
- **Opistótonos.** El paciente adopta una posición en forma de concavidad posterior, por contractura de los extensores, apoyándose en la cama solo la cabeza y los pies
- **Plegaria mahometana.** El paciente se encuentra con el tronco flexionado hacia adelante, es característico de la pericarditis y cáncer del cuerpo del páncreas.
- **Posición fetal/antiálgica:** En reposo y flexión ventral, suele presentarse en patologías con dolor abdominal, como la pancreatitis aguda.

