

**UNIVERSIDAD DEL SURESTE
CAMPUS COMITAN
LIC. EN MEDICINA HUMANA**

Materia: imagenología

4°to "D"

Nombre del docente: Dra. Karla Sofía López Gutiérrez

Integrantes:

paul maria Oropeza López

Lesión Esplénica.

Grado I { Hematoma + Sobcapular < 10%
Laceración + Desgarro sobcapular < 1cm de profundidad



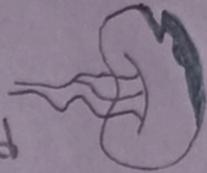

Grado II { Hematoma + Sobcapular 10 - 50%
Laceración + Desgarro capsula 1-3cm



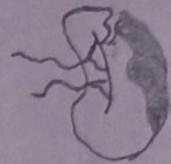

Grado III { Hematoma + sobcapula > 50%
Intraparenquimales > 5cm
Laceración + 3cm afectación a vasos trabeculares.



Grado IV → Laceración + Afección de vasos segmentarios o hilares
Desvascularización > 25%



Grado V → Laceración + Avulsión completa
Vascular + lesión hilar que desvasculariza el bazo



Anatomía de la Vesícula biliar y Estructuras

