



Mi Universidad

Cuadro sinóptico

Jesús Santiago Méndez Trejo

Segundo parcial

Fisiología

es motoras
o cerebral

División de la corteza cerebral

Corteza motora

Corteza somatosensorial

Corteza motora primaria

Corteza área premotora

Área motora suplementaria

Corteza motora

Corteza motora primaria

Corteza área premotora

Área motora suplementaria

Región de la cara y la boca, el área del brazo y la mano, piernas y pies

- Patrones de movimientos más complejos para tareas específicas

- Desarrolla una "imagen motora"
- Neuronas espejo = Refleja el comportamiento

- Control de la función motora
- Movimientos bilaterales
- Control motor más fino de los brazos y las manos

Otras zonas de la corteza

Broca

Movimientos voluntarios oculares

Rotadores de la corteza

Habilidades manuales

- Formación de palabras
- El daño no impide que una persona vocalice

- Movimiento voluntario de los ojos
- Movimientos de los parpados (parpadeo)

- Rotación de la cabeza

- Movimientos de manos y dedos
- Daño lleva a apraxia motora



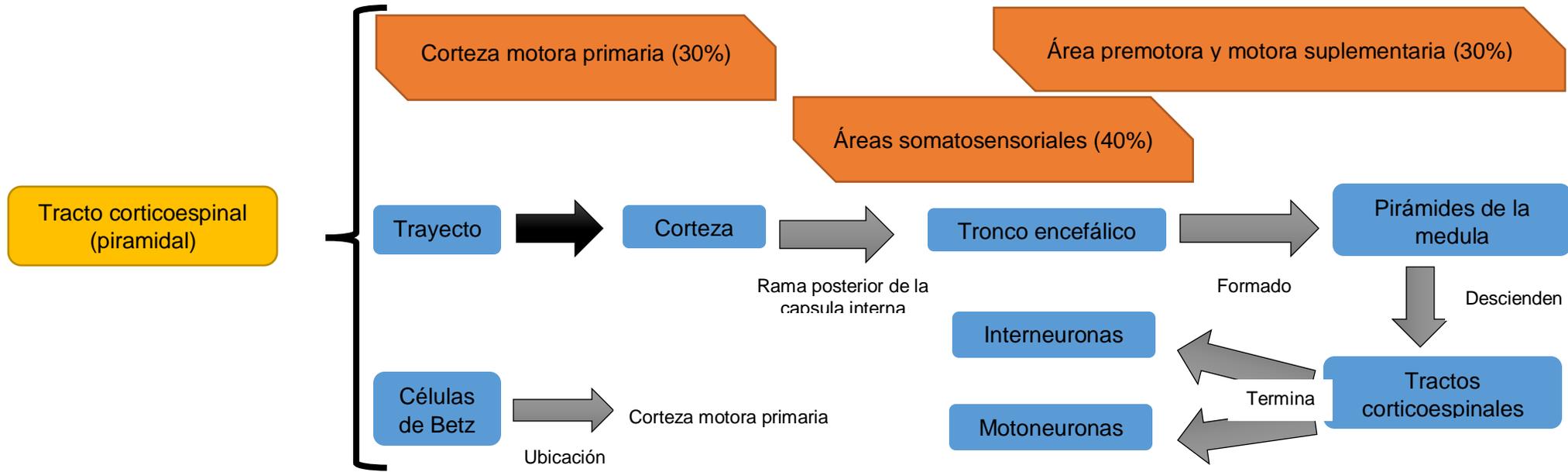

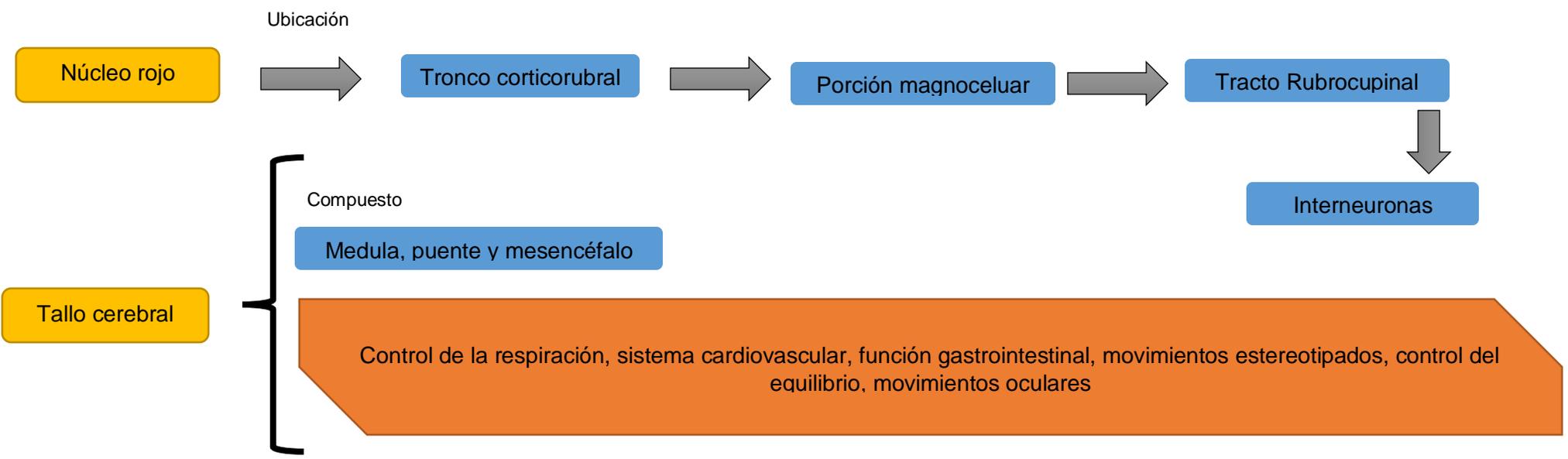

Vástago cerebral

