



TUBO DIGESTIVO

Bruno Marioni Hernandez Gomez

Parcial III

Morfologia

Dra. Areli Alejandra Aguilar Velasco

Medicina Humana

Primer Semestre

Comitán de Domínguez, Chiapas a 24 de mayo de 2024

Tubo digestivo 1.



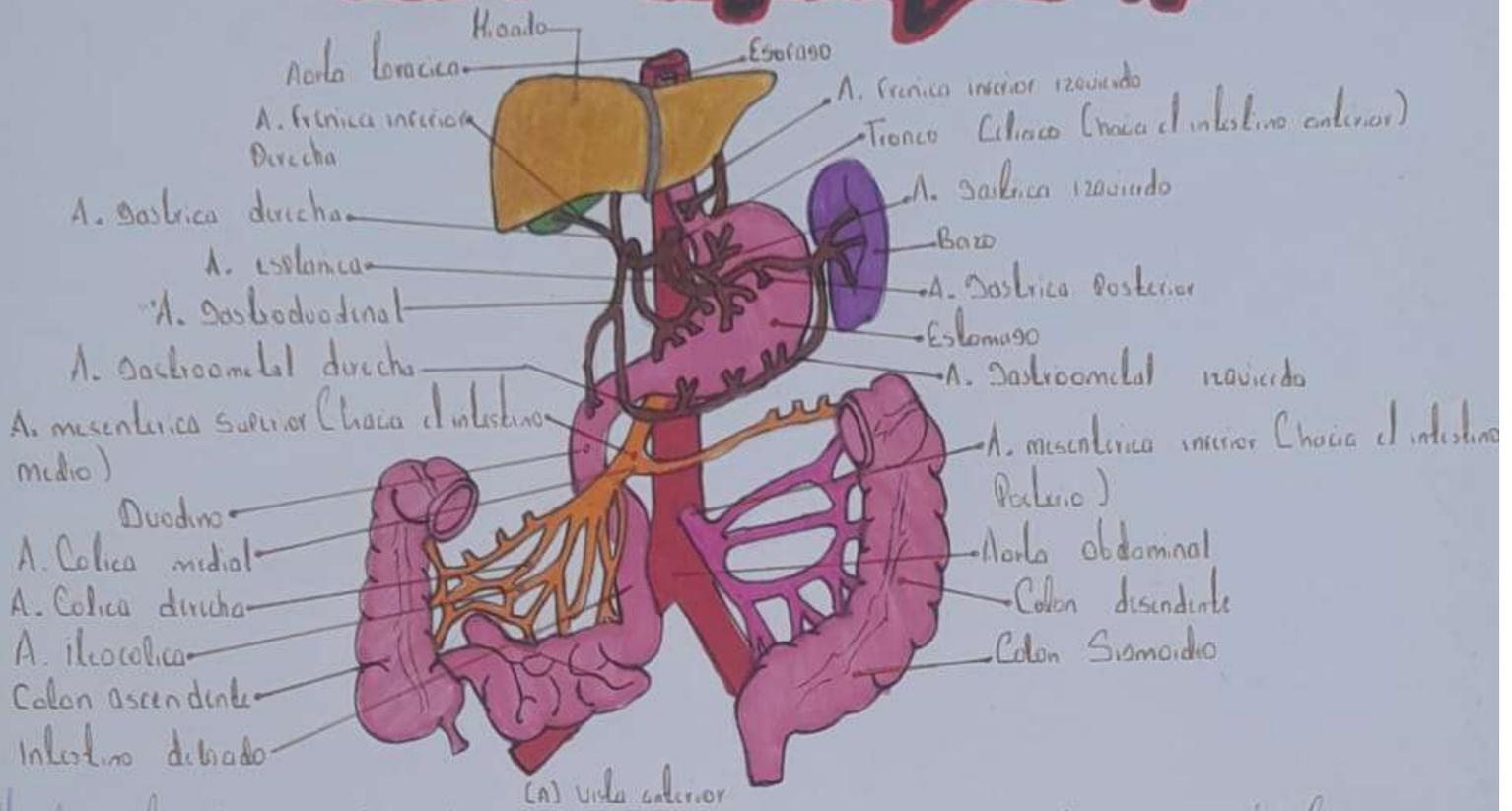

(A) Vista anterior

Hgado: Está situado en la parte superior derecha del abdomen justo debajo de la Cava toracica. Mayor parte del hgado se encuentra en el Cuadrante Superior derecho del abdomen - ocupa mayor parte del espacio del abdomen - limita el estomago, intestino delgado y el riñon derecho.

Esófago: Comienza en la base de la lengua en la parte inferior de la faringe. Paso atravez del cuello debajo de la tráquea.

A. frenica inferior izquierda: Arteria Gastrica izquierda es la principal arteria que irriga el estomago. Si origina en la arteria esplcnica una rama del tronco Celiaco.

Tronco Celiaco (hacia el intestino anterior): Su irrigacion del intestino anterior. Su rama principal - Arteria Gastrica izquierda - Arteria esplcnica - Arteria hepatica Común.

A. Gastrica izquierda: irriga la parte del estomago localizada arriba. Arteria Gastrica izquierda origina en la parte del tronco Celiaco de la aorta abdominal.

Bazo: En su mayor parte ubicado en la parte superior izquierda del abdomen debajo del estomago. Localizado bajo del diafragma en contacto con el riñon izquierdo.

A. Gastrica posterior: rama importante del tronco Celiaco que irriga el estomago irrigado del tronco Celiaco. discurre a lo largo de la Caverna posterior.

Estomago: encuentra parte superior del abdomen debajo del diafragma. Si localiza en el Cuadrante Superior izquierdo del abdomen justo del lado del riñon izquierdo.

A. Gastroomental izquierda: una estructura vascular importante que irriga en el estomago origina a partir de la arteria esplcnica rama principal del tronco Celiaco.

A. mesenterica inferior: irriga el intestino delgado y del colon ubicada en la anterior mesenterica. Se origina del diafragma de la aorta abdominal.

Aorta abdominal: es la continuation de la aorta toracica en el diafragma. Correo del diafragma descendente al abdomen. Origen del columna vertebral.

Colon descendente: Colon descendente es la porcion torácica izquierda del intestino grueso. Se conecta de nuevo esplcnica del Colon transverso hacia el riñon Sigmoides.

Colon sigmoideo: es la termin final del Colon ubicado de la region pelvica. Se extiende hacia el Sigmoideo. Se encuentra con el ciego cecum cerca del hipo.

Arteria hepatica: parte terminal horizontal de la arteria superior. La arteria hepatica es la continuacion de la arteria abdominal superior. Se extiende hacia la cavidad toracica.

Arteria toracica inferior derecha: origina directamente de la arteria abdominal superior cerca del hipo. Arteria toracica izquierda: se origina de la arteria toracica inferior o se encuentra a la rama de la arteria toracica inferior.

Arteria abdominal superior: origina a partir del tronco celaco como terminal de la arteria abdominal superior.

Arteria toracica inferior: se origina de la arteria toracica inferior a nivel de la rama del tronco celaco.

Arteria toracica inferior: Se origina de la arteria toracica inferior discurre alargo de la vena toracica inferior del estomago hacia la derecha.

Mesenterica Superior: se origina directamente de la arteria abdominal superior primera vertebra lumbar.

Duodeno: Se ubica en la parte superior del abdomen. El duodeno tiene una forma de C. Se divide en 4 porciones - P. Superior primera - P. descendente segunda - P. horizontal tercera - P. ascendente cuarta.

Arteria toracica inferior: Se origina de la arteria mesenterica superior direccion del Colon transverso. Arteria toracica inferior: se origina de la arteria mesenterica superior direccion hacia la derecha del Colon.

Arteria toracica inferior: Se origina de la arteria mesenterica superior proximo al union de ileon y Colon ascendente. Arteria toracica inferior: se origina de la arteria mesenterica superior proximo al union de ileon y Colon ascendente. Arteria toracica inferior: se origina de la arteria mesenterica superior proximo al union de ileon y Colon ascendente. Arteria toracica inferior: se origina de la arteria mesenterica superior proximo al union de ileon y Colon ascendente.

Tubo digestivo 1.



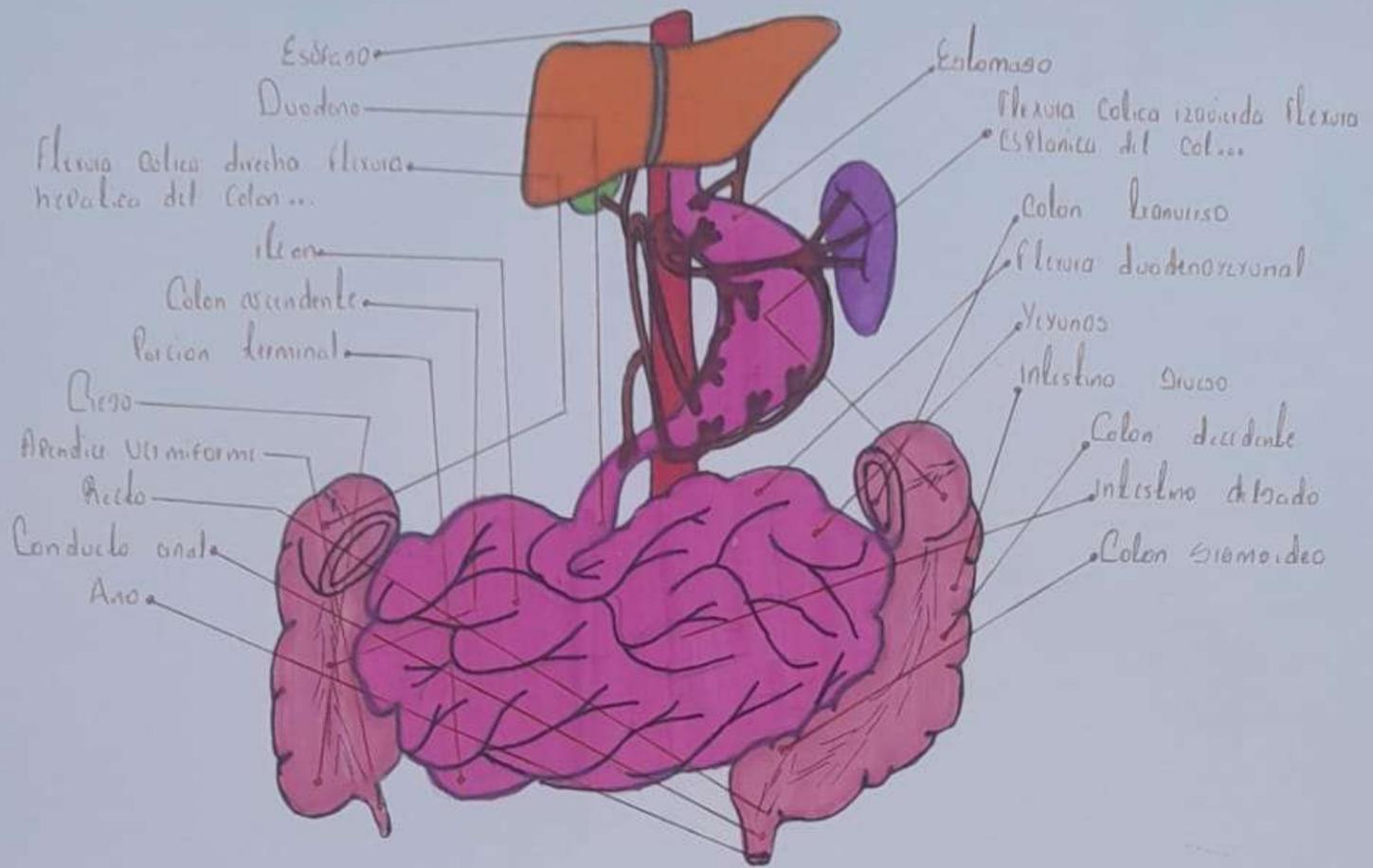

- Esófago:** Conducto muscular fibroso que comienza con la faringe con el estomago longitud aproximadamente 25 cm de longitud en el adulto
- Duodeno:** Se encuentra en la parte superior del abdomen debajo del estomago
- Flexura colica derecha Flexura hepatica del Colon:** Se ubica en la parte superior derecha del abdomen justo debajo del hígado
- Ileon:** Se ubica en la parte superior del abdomen conectado al yeyuno con el Ciego mide aproximadamente 2.6 metros de longitud del adulto
- Colon ascendente:** Se extiende desde el Ciego hasta la flexura colica derecha donde se une al Colon transverso
- Particion terminal:** ultimo segmento del tracto digestivo ubicacion al final del tracto digestivo donde se expulsan las heces.
- Ciego:** Se encuentra en la zona alta derecha debajo de la vena mesocólica que comienza con el ileon
- Apendice Vermiforme:** Se encuentra en la zona alta derecha superior interna del Ciego mide aproximadamente 8-10 cm de longitud de adulto
- Recto:** Parte final del intestino grueso situado en la pelvis justo anterior del Saco se extiende al final del Colon sigmoideo hasta el ano mide aproximadamente 12-15 cm
- Conducto anate:** Se extiende al final del recto hasta el ano mide aproximadamente 4 cm
- Ano:** se ubica parte inferior del cuerpo se encuentra en la region perineal entre los glteos justo debajo del recto

El estomago se encuentra en la parte superior del abdomen debajo del diafragma
Vena porta: se encuentra en la region hipocostal izquierda debajo del diafragma cerca del bazo

Colon transverso: se encuentra en la parte superior del abdomen por delante de la vesiga y el pancreas descendente

Vena mesenterica superior: se encuentra en el lado izquierdo del abdomen a nivel de la segunda vertebra lumbar

Vesiga: ocupa la mayor parte de la cavidad abdominal central inferior del abdomen mide 2.5 metros

Intestino grueso: se extiende al final del ileon por el intestino delgado hasta el ano

Colon descendente: se encuentra en la mitad izquierda del abdomen al lado del pared abdominal posterior

Intestino delgado: se extiende del higo Gastrico hasta la valva ileocecal que se conecta con el ciego mide aproximadamente 1 metro de longitud

Colon sigmoideo: se encuentra en la parte superior izquierda del abdomen dentro de la pelvis

Abdomen



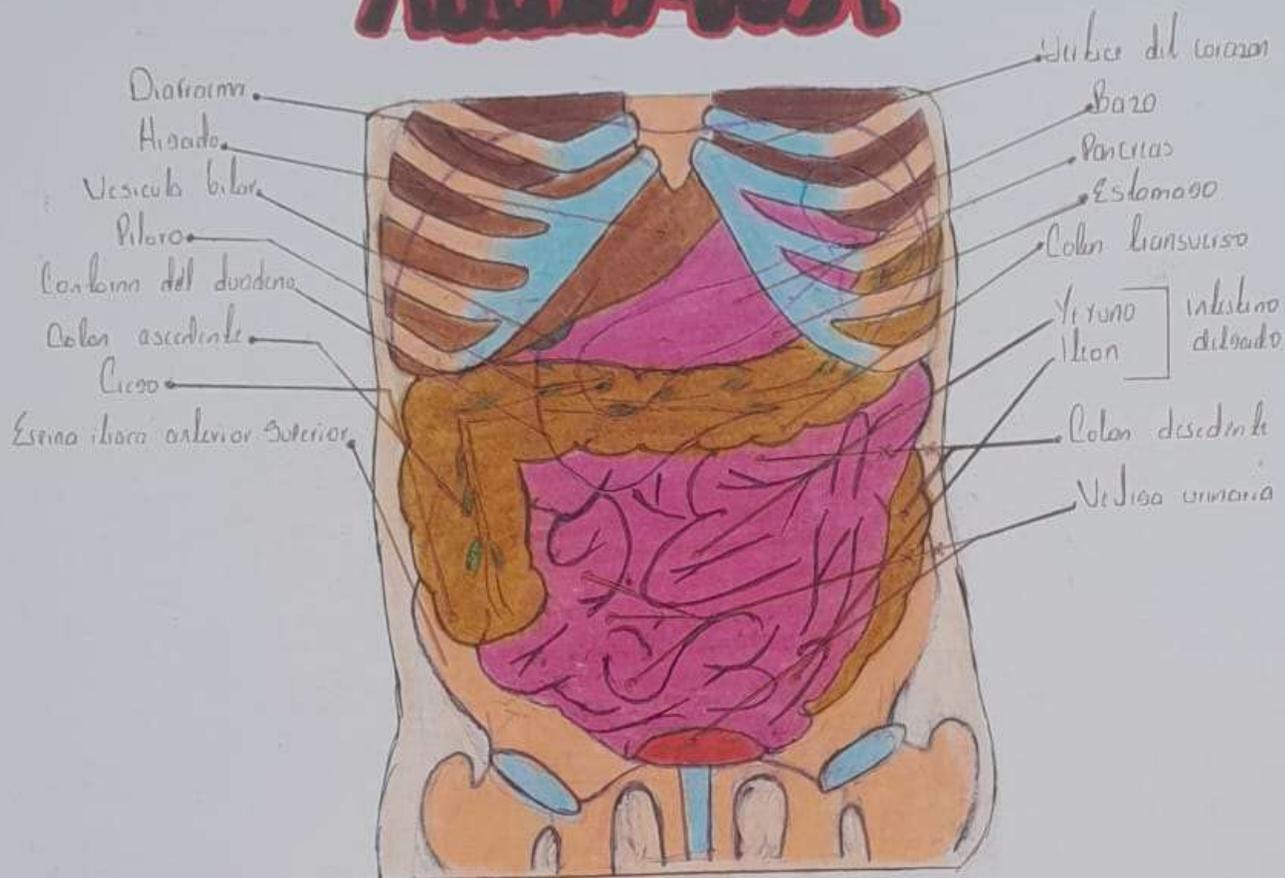

- Diafragma:** Ubica del parte inferior del torax sobre la cavidad toracica de la cavidad abdominal.
- Hgado:** Situado en la parte superior derecha del abdomen justo debajo del diafragma ocupa la mayor parte del Cuadrante Superior derecha del abdomen.
- Vesicula bilar:** Parte del sistema digestivo almacena y concentra el bilis producido por el hgado.
- Piloro:** Conecta con el duodeno primera parte del intestino delgado se encuentra la parte superior.
- Contorno del duodeno:** Porcion del intestino delgado se encuentra debas del estomago conectada con el Piloro Gastrico con el Yeyuno.
- Colon ascendente:** Se extiende desde el Sico hasta la flexura Ilica derecha donde se une Colon trans.
- Ciego:** Comienzo del intestino grueso ubicado en la fosa ilaca derecha se encuentra parte Superior.
- Esina ilaca anterior Superior:** Ubicado en la parte Superior de la prominencia esta ubicado en la parte posterior de la pelvis en la Cresta ilaca.
- Vertice del Corazon:** Se encuentra parte Superior izquierda del Corazon cerca del Sudo espacio.
- Bazo:** Situado parte Superior izquierda del abdomen debas del estomago se encuentra en la region del hipocondrio izquierdo cerca de la flexura Ilica izquierda.
- Pncreas:** Se encuentra en el retroperitoneo entre el duodeno y el bazo.
- Estomago:** Se encuentra en la parte Superior del abdomen debajo del diafragma.
- Colon transverso:** Se encuentra parte Superior del abdomen por debajo del riñon y el pncreas.
- Yeyuno:** Ocupa la mayor parte de la cavidad abdominal central inferior al duodeno.
- Ileon:** ocupa la parte de la cavidad inferior en la fosa ilaca derecha.
- Colon descendente:** Se encuentra en la parte media izquierda del abdomen altura del Poid abdominal posterior.
- Vejiga urinaria:** Se encuentra en la parte inferior del abdomen debas del Pubis y delante del Recto.

Bibliografía

Moore, K. L., & Dalley, A. F. (2007). *Anatomía con orientación clínica*. Ed. Médica Panamericana.