



Johana Nazareth Vázquez Flores

Dr. Jesús Eduardo Cruz Domínguez

Licenciatura en medicina humana

Análisis de la decisión clínica

8vo A

Comitán de Domínguez Chiapas a 21 de Abril del 2024

TRATAMIENTO

Antihistamínicos
Corticoides



FORMAS CLÍNICAS

Urticaria aguda

Urticaria crónica

Urticaria dermatográfica



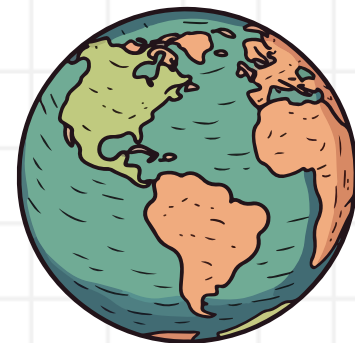

URTICARIA

Aparición de habones y/o angioedema por la liberación de histamina y otros mediadores por los mastocitos.

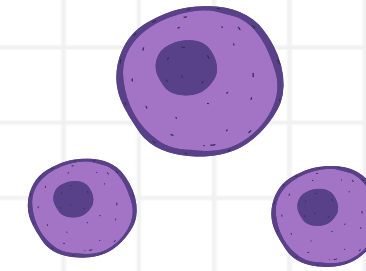

SINTOMAS

Ronchas rojas
Inflamación dolorosa
Urticaria



FACTORES DE RIESGO



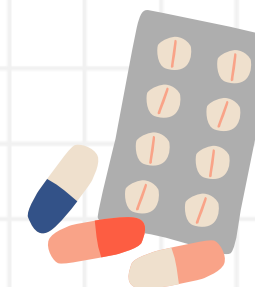

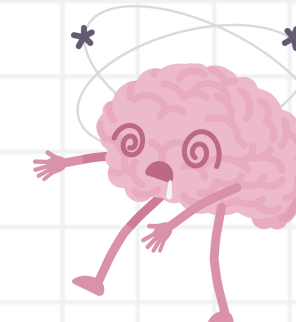

Regalar productos

- Teoria mecanica
- Teoria infecciosa
- Teoria vasomotora

Son una condición inflamatoria de la mucosa de la nariz y senos paranasales

Manifestaciones clínicas

- Obstrucción nasal bilateral progresiva
- Rinorrea
- Cefalea
- Algia facial,
- Hiposmia o anosmia
- Respiración oral
- Estornudo de repetición
- Prurito nasal



POLIPOS NASALES

Complicaciones

- Hemorragia
- Infeccione postqx



Tratamiento

- Esteroides tópicos
- Corticoesteroides
- Antihistaminicos



Diagnósticos diferencial

- Meningocele
- Mielomeningocele
- Hemangiomas

