



UNIVERSIDAD DEL SURESTE



CAMPUS COMITAN

LICENCIATURA EN MEDICINA HUMANA



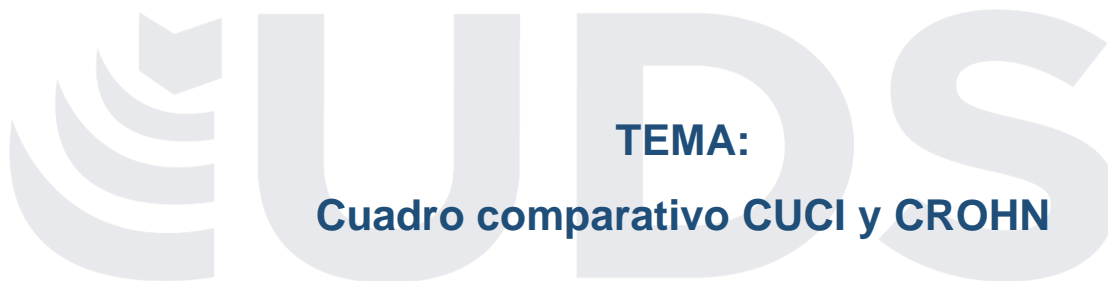

TEMA:

Cuadro comparativo CUCI y CROHN

PASIÓN POR EDUCAR

Quirúrgica

Wilder Bossuet Ramírez Vázquez

GRADO: 6 GRUPO: C

DR. Romeo Antonio Molina Román

28 de Junio del 2024, Comitán de Domínguez Chiapas.

| | CUCI | CROHN |
|---------------------|--|---|
| Afectación | Mucosa | Transmural |
| Localización | Todo el tracto GI Parcheado (Pared ENGROSADA) | Colon Continuo (pared engrosada) |
| Clínica | <ul style="list-style-type: none"> • Diarrea > 6 semanas • Pérdida de peso • Dolor abdominal/ masa palpable • Fiebre/ Malestar general/ anorexia Manifestaciones extraintestinales (eritema Nodoso, Aftas, cálculos de oxalato cálcico y espondilitis anquilosante) | <ul style="list-style-type: none"> • Diarrea sanguinolenta • Tenesmo • Manifestaciones extraintestinales (pioderma gangrenoso, colangitis esclerosante, megacolon toxico en 5 % se dx con diámetro > 6 cm en colon transversal, anemia. |
| Protección | Dieta saludable sin carne y mucho Zinc | Tabaco |
| Anticuerpo | ASCA | P- ANCA |
| Genética | <ul style="list-style-type: none"> • HLA- A2 • Gen NOD2/CARD15 (Cromosoma 16) | <ul style="list-style-type: none"> • HLA BW35 y DR2 |
| Microscopio | <ul style="list-style-type: none"> • Ulceras profundas con fistulas y fisuras • Inflamación transmural/ metaplasia foveolar • Granulomas NO caseificantes/ Hiperplasia linfoide | <ul style="list-style-type: none"> • Ulceras superficiales, solo MUCOSA, infiltrado inflamatorio inespecífico, plasmocitosis basal, ABSCESOS CRIPTICOS |
| Diagnostico | Rx: Manguera de jardín Dx: Endoscopico + Clinica + labs + Biopsia <ul style="list-style-type: none"> • Clasificación para actividad con CDAI y Harvey- Bradshaw • Clasificación variedad: Montreal • Criterios para definir enfermedad: Lennard- Jones | Rx: Tuberia de plomo |

Tratamiento

- Leve: SSZ
- Moderada: remisión con prednisona y mantenimiento con azatioprina
- Grave: Infliximab
- Neoplasia: Adenocarcinoma de intestino delgado
- Leve: 5-ASA, si no mejora, esteroides
- Moderada – Grave: Esteroides, si no mejora, anticuerpo monoclonal, si no mejora, cirugía
- Neoplasia: Adenocarcinoma colorrectal