



Mi Universidad
Cuadro Comparativo

Galia Madeline Morales Irecta

4to. Parcial

Técnicas Quirúrgicas

Romeo Antonio Molina Román

Licenciatura en Medicina Humana

6"C"

1

Comitán de Domínguez, Chiapas a 28 de junio de 2024

NOMBRE ENFERMEDAD	 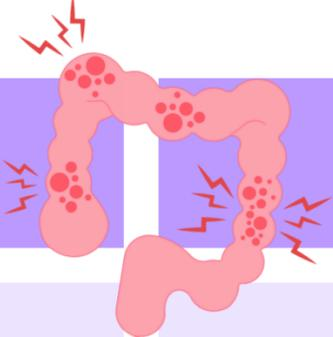 CUCI CROHN	
AFECCIÓN	Mucosa	Transmural
LOCALIZACIÓN	Todo el tracto GI Parcheado (Pared Engrosada)	Colon continuo (pared adelgazada)
CLÍNICA	<ul style="list-style-type: none"> • Diarrea >6 semanas • Perdida de Peso • Dolor abdominal/masa palpable • Fiebre malestar general/Anorexia • Manifestaciones gastrointestinal (Eritema nodoso, aftas, cálculos de oxalato, calcio y espondilitis anquilosante) 	<ul style="list-style-type: none"> • Diarrea sanguinolenta • Tenesmo • Manifestaciones extraintestinales (Pioderma gangrenoso, colangitis esclerosante, megacolon toxico en 5%, se dx con diámetro >6cm, en colon transverso, anemia)
PROTECCIÓN	  Dieta saludable sin carne y mucho Zinc 	 Tabaco 

ANTICUERPO	  ASCA	  P-ANCA
GENÉTICA	<ul style="list-style-type: none"> • HLA-A2 • Gen NOD2/CARD15 (cromosoma 16)  	 <ul style="list-style-type: none"> • HLA BW35 y DR2 

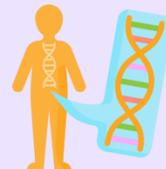

NOMBRE ENFERMEDAD

CUCI

CROHN

MiCROSCÓPiCO

- Ulceras profundas con Fistulas y Fisuras
- Inflamación **Transmural**/Metaplasia foveolar
- Granulomas NO caseificantes/Hiperplasia Linfoide

- Ulceras superficiales, solo **Mucosa**, infiltrado inflamatorio inespecífico, plasmocitos basal, **ABSCEOS CRIPTICOS**

DiAGNOSTiCO

- Rx: Manguera de Jardín
- Dx Endoscópico + Clínica + Labs + Biopsia
- Clasificación para actividad con CDAI y Harvey-Bradshaw
- Clasificación variedad; Montreal
- Criterios para definir enfermedad; Lennard-Jones



- Rx; Tuberia de plomo



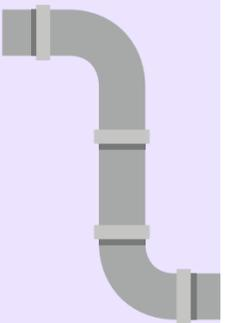

TRATAMiENTO

- Leve; SSZ, Moderada; remisión con prednisona y mantenimiento con azatioprina, Grave; infliximab, neoplasia; adenocarcinoma de intestino delgado

- Leve; 5-ASA, si no mejora, esteoides. Moderada-Grave; esteroide, si no mejora, inmunosupresor o ac monoclonal, si no mejora, Cx. Neoplasia; adenocarcinoma colorrectal