



Mi Universidad

Infografia

Luis Angel Vasquez Rueda

infografia

1er parcial

Pediatria

Dr. Cristian Jonathan Aguilar Ocampo

Licenciatura en medicina humana

6to semestre

INTRODUCCION

En esta infografía, hablaremos acerca de patologías que no ponen en riesgo la vida del neonato, y algunas características generales que el médico en general debe conocer, para el correcto diagnóstico y manejo de la patología, y evitar complicaciones en el neonato, principalmente tratándose de una etapa temprana de la vida, esperando sea de utilidad y sirva de diferenciador entre una y otra, que pueden resultar similares pero no iguales, basándose en la literatura de Pediatría de R. Martínez y Martínez, donde da un enfoque general a algunas de estas, y nos describe brevemente sus características, esperando sea de su agrado este trabajo, y pueda quedar más claro las características de estas patologías.

PATOLOGIAS NEONATALES

asociadas al trabajo de parto u otros factores

Elaborado por: Luis Angel Vasquez Rueda

COLOR DE ARLEQUIN

Enfermedad del neonato que se caracteriza por escamas que aparecen por toda la piel,



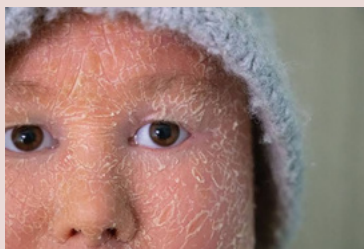

- es ocasionado por una inestabilidad vasomotora y lentitud circulatoria
- no tiene características patológicas

Generalidades

- no respeta suturas
- no se asocia a anemia
- se resuelve de 48-72 hrs



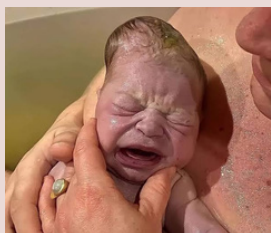

CAPUT SUCCEDANEUM

- colección de líquido subcutáneo extraperiostico serosanguinolento en la parte de presentación del cuero cabelludo que resulta de la presión durante el parto a medida que sale la cabeza

CEFALOHEMATOMA

- Es una acumulación de contenido hemático entre la aponeurosis epicraneal y el peirostio, mayormente causado por algun trauma en el recién nacido

generalidades

- esta contraindicado el drenaje qx
- se resuelve aproximadamente entre 2 a 3 semanas



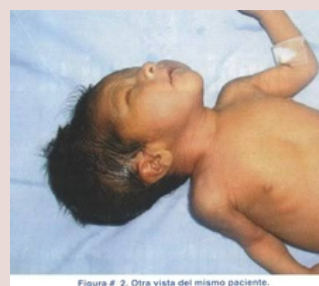

Figura # 2. Otra vista del mismo paciente.



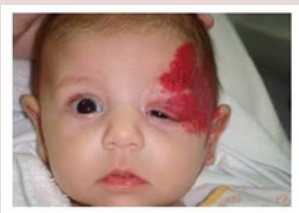

Generalidades

- generalmente es transitoria
- su localización es en el cuello (cervical) y en la frente
- se resuelve de 2 a 3 semanas

HEMANGIOMA CAPILAR

tambien llamada "mancha salmonada" es un tipo de tumor benigno, con contenido de una macula eritematosa, generalmente localizado en parpadoss y cuello

MANCHAS DE BALTZ

Tambien conocida como "manchas mongolicas" es una mancha de macula azulada en nalgas o en la zona lumbar baja, dada por jna mayor pigmentación en la zona que en el resto de la piel

Generalidades

- es bien delimitada
- desaparece al año de vida extra uterina



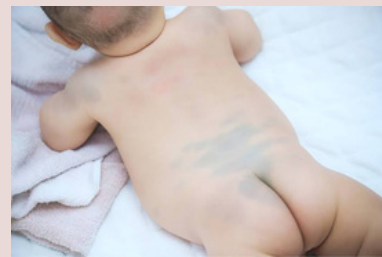

generalidades

- relacionado con la lactancia materna
- suele desaparecer a la semana

ACNE NEONATORUM

protuberancias rojas que aparecen en las mejillas, la nariz y la frente de un bebé.

El acné del bebé suele aparecer entre las primeras dos y cuatro semanas posteriores al parto



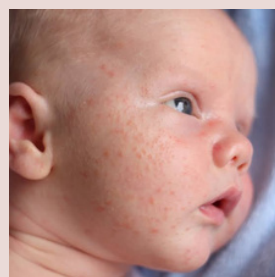

ERITEMA TOXICO DEL RN

erupción benigna transitoria que afecta a casi la mitad de los recién nacidos (RN) a término sanos, se caracteriza por presencia de papulas blancas pequeñas, suele aparecer entre el 1er y 3er día de vida y desaparece a la semana



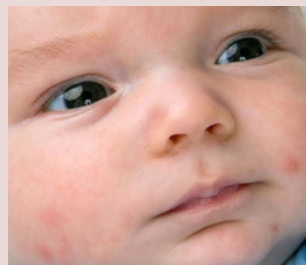

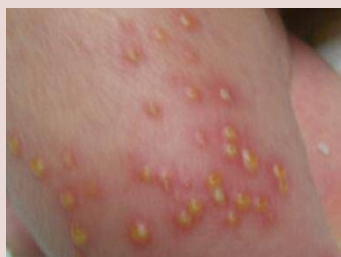

MELANOSIS POSTULOSA

- erupción vesiculopurulenta, presente al nacimiento, que contienen neutrofilos, generalmente desaparece al 2do y 3er día de vida

Se asocia a la raza negra

referencia bibliografica: salud y enfermedad del niño y del adolescente - R Martinez y Martinez, 7a edición

CONCLUSIONES

En esta infografía, y en los temas abarcados, se logro dar un enfoque diferente a estas alteraciones que aparecen en el recién nacido por diversos factores, y logramos identificar la importancia de saber sus diferencias y poder obtener un diagnóstico específico, siendo de mucha utilidad saber estos tipos de enfermedades, dándonos así un amplio conocimiento como médicos en formación, siendo este tipo de herramientas una ayuda y una experiencia grata acorde a los temas vistos en la clase de pediatría, así como en el resto de saberes como futuros médicos.