

UNIVERSIDAD DEL SURESTE  
CAMPUS COMITAN DE DOMINGEZ  
LICENCIATURA EN MEDICINA HUMANA

# IMAGENES

MATERIA: IMAGENOLOGIA  
ALUMNA: DULCE MARIANA SANTIZ BALLINAS  
SEMESTRE 4 TO "D"  
NOMBRE DEL DOCENTE: DR NAKAMURA YASUEI HERNANDEZ

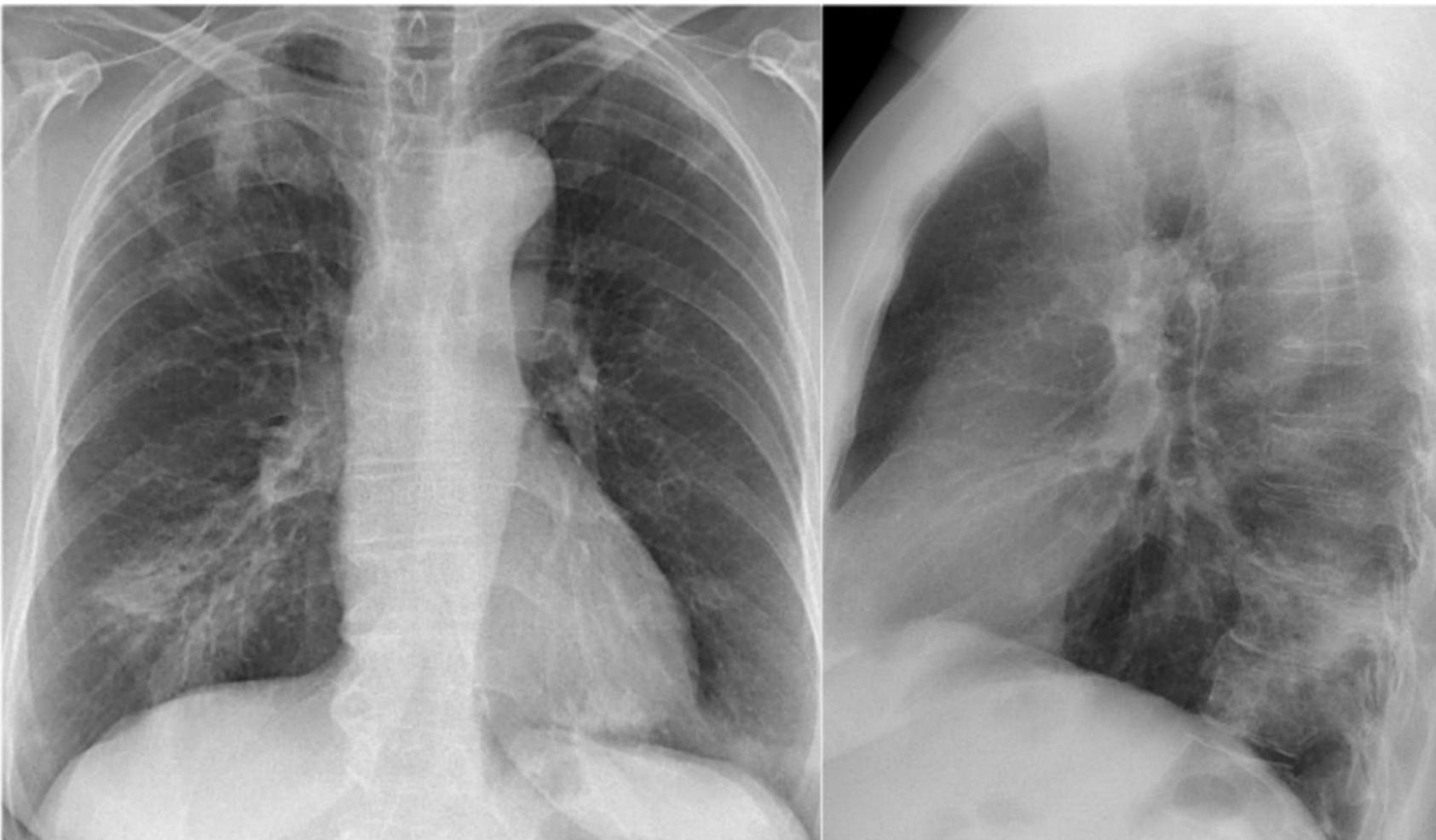

Radiografía de torax anterioposterior y lateral aparentemente bien tomada , se observa clavículas visibles sin perdida de la continuidad , omoplatos visibles ,traque visible sin obstruccion aparente ,cuenta con 8 pares de costillas sin aparente perdida de la continuidad osea , 12 vertebras visibles ,figura cardiaca ,boton aortico , aorta visible Diafragma , costados limpios Pulmones con aparente neumonía en el lobulo inferior derecho , se extiende en el izquierdo

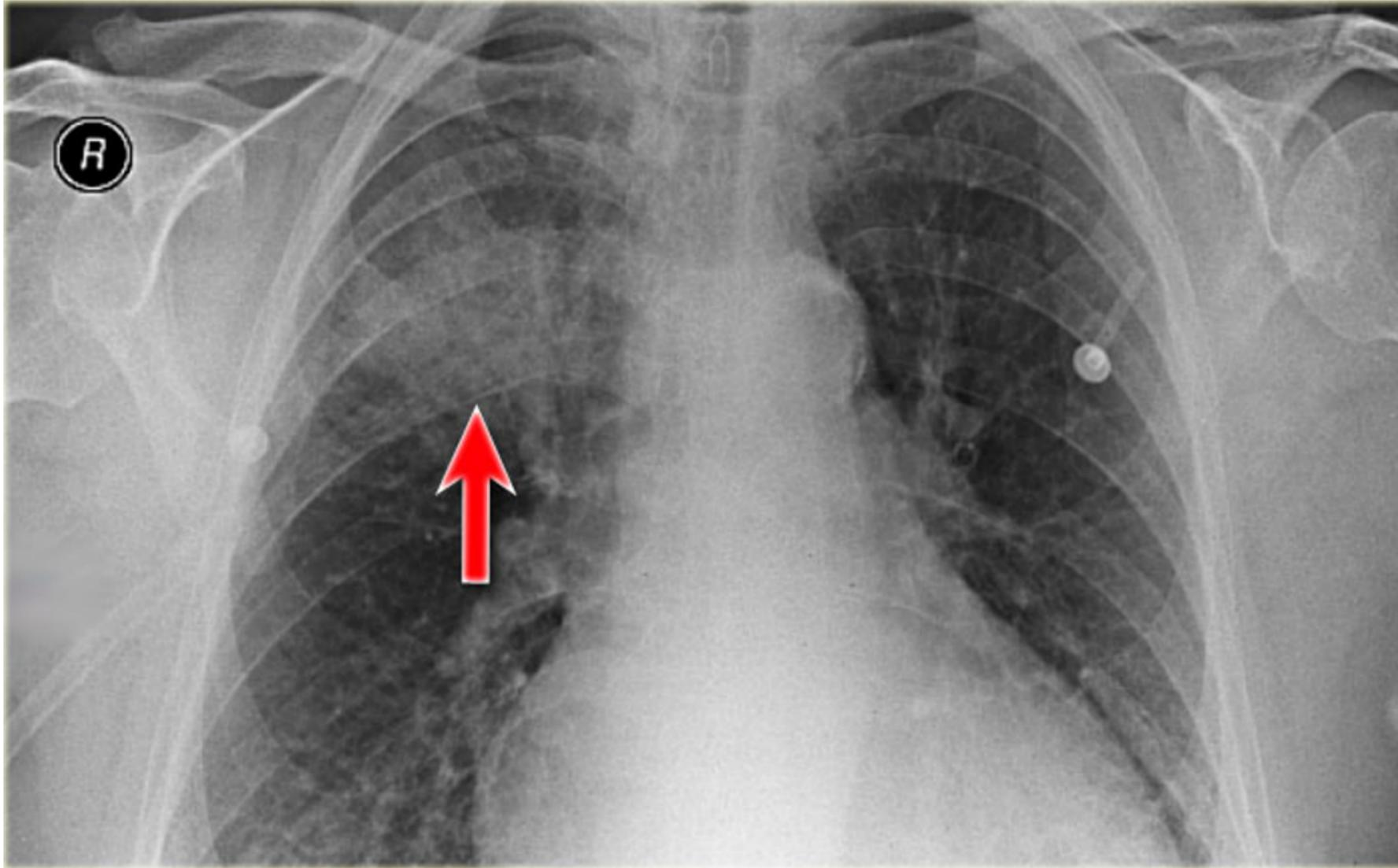

**RADIOGRAFIA DE TORAX  
POSTEROANTERIOR APARENTEMENTE  
BIEN TOMADA , SE OBSERVA CLAVÍCULAS  
VISIBLES SIN PERDIDA DE LA  
CONTINUIDAD OSEA , OMOPLATOS  
VISIBLES ,TRAQUE POCO VISBLE SIN  
OBSTRUCCION APARENTE ,CUENTA CON  
8 PARES DE COSTILLAS SIN APARENTE  
PERDIDA DE LA CONTINUIDAD OSEA ,  
VERTEBRAS NO VISIBLES ,FIGURA  
CARDIACA ,BOTON AORTICO , AORTA  
VISIBLE  
PULMONES CON APARENTE  
CONDENSACION PULMONAR**



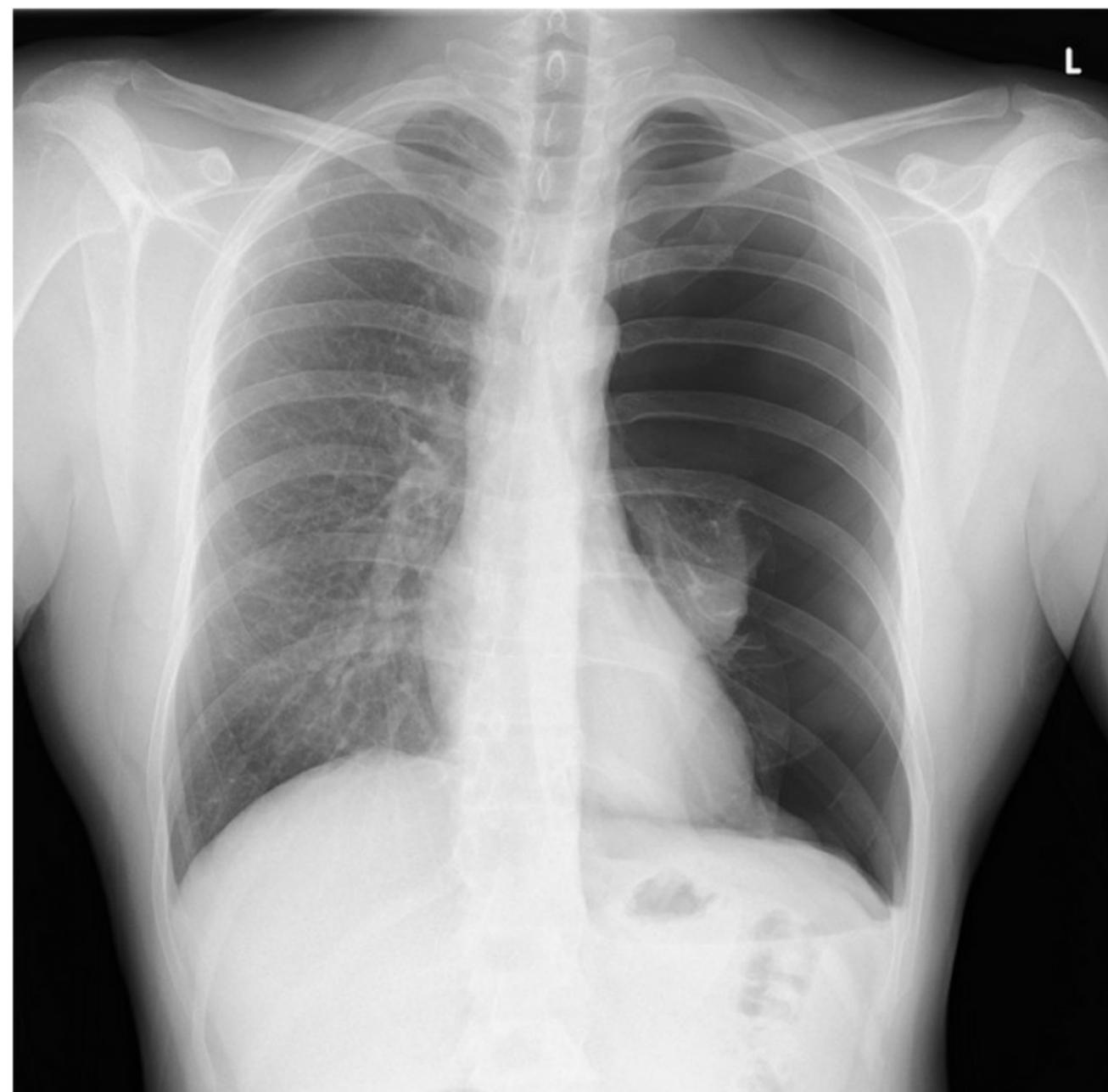

**RADIOGRAFIA DE TORAX  
ANTERIOPOSTERIOR APARENTEMENTE  
BIEN TOMADA , SE OBSERVA CLAVÍCULAS  
VISIBLES SIN PERDIDA DE LA CONTINUIDAD  
, OMOPLATOS VISIBLES ,TRAQUE VISBLE SIN  
OBSTRUCCION APARENTE ,CUENTA CON 9  
PARES DE COSTILLAS SIN APARENTE  
PERDIDA DE LA CONTINUIDAD OSEA , 12  
VERTEBRAS VISIBLES ,FIGURA CARDIACA  
,BOTON AORTICO , AORTA VISIBLE  
DIAFRAGMA , COSTADOS LIMPIOS  
PULMONES CON APARENTE HEMOTORAX  
BURBUJA GASTRICA VISIBLE.**



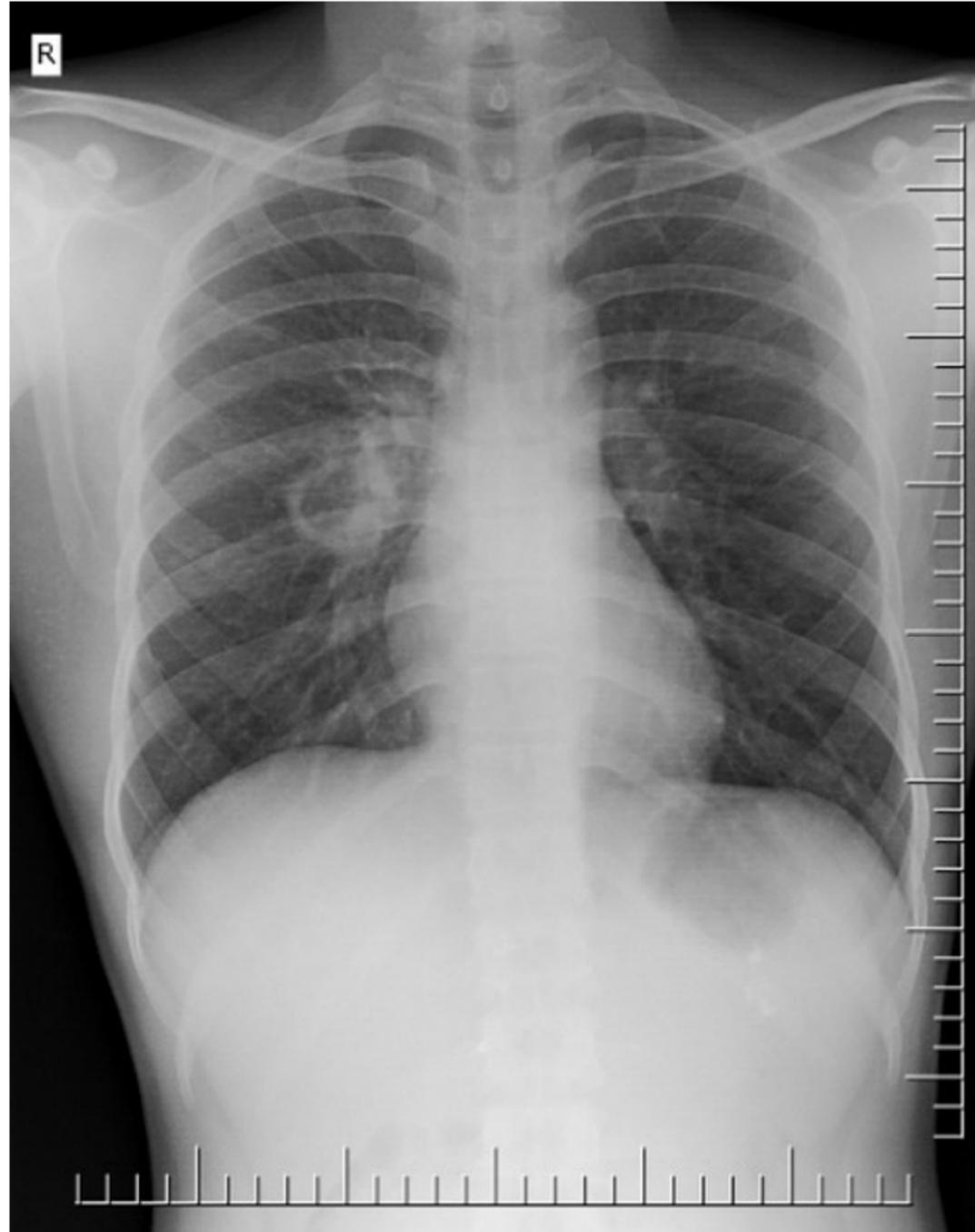

**RADIOGRAFIA DE TORAX POSTEROANTERIOR  
APARENTEMENTE BIEN TOMADA , SE OBSERVA CLAVÍCULAS  
VISIBLES SIN PERDIDA DE LA CONTINUIDAD , OMOPLATOS  
VISIBLES ,TRAQUE VISBLE SIN OBSTRUCCION APARENTE  
,CUENTA CON 10 PARES DE COSTILLAS SIN APARENTE  
PERDIDA DE LA CONTINUIDAD OSEA , 15 VERTEBRAS VISIBLES  
,FIGURA CARDIACA ,BOTON AORTICO , AORTA VISIBLE  
DIAFRAGMA CONTINUO , COSTADOS LIMPIOS  
PULMONES SE OBSERVA CONDENSACION**



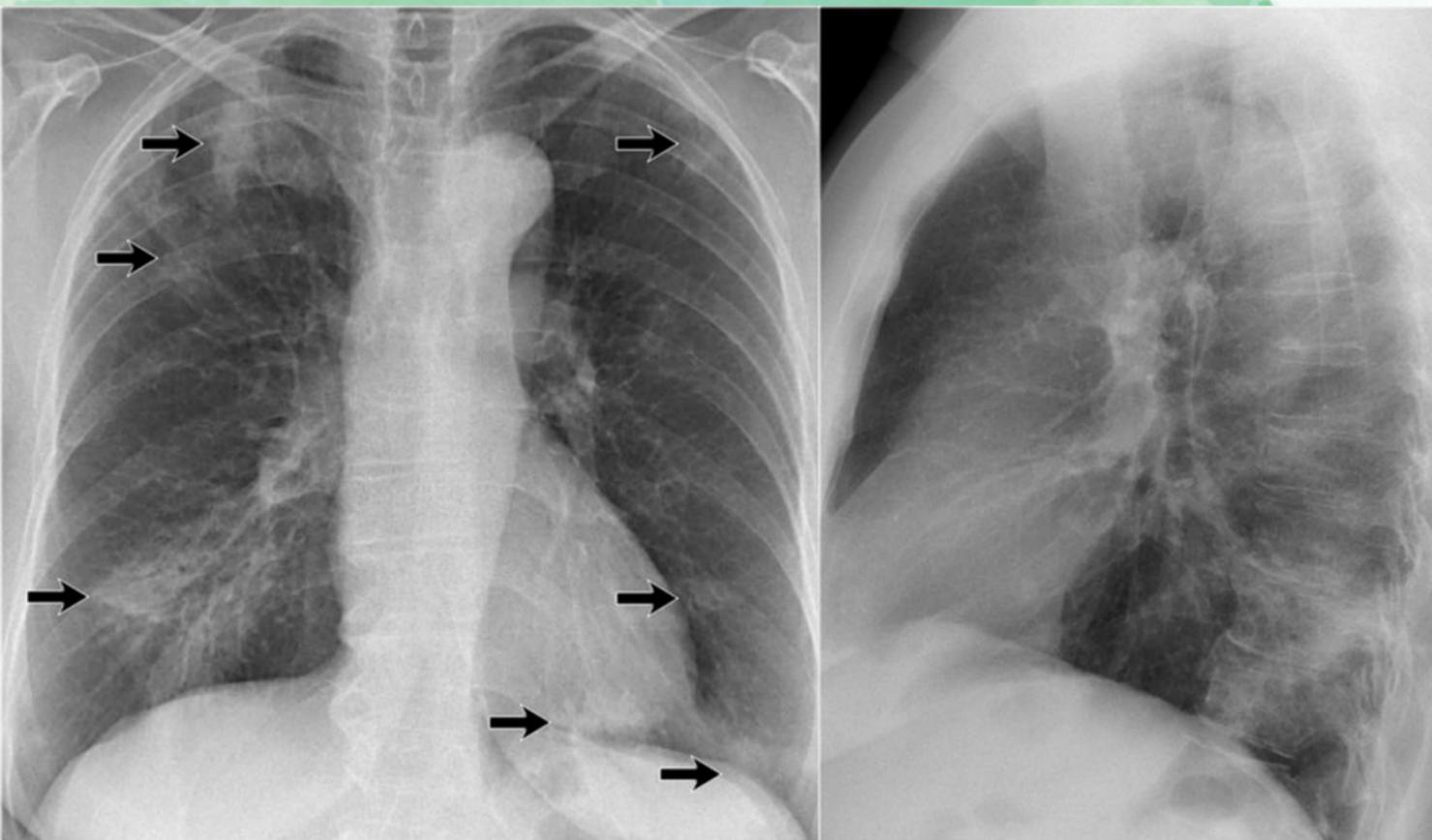

**RADIOGRAFIA DE TORAX  
ANTERIOPOSTERIOR Y LATERAL  
APARENTEMENTE BIEN TOMADA , SE  
OBSERVA CLAVÍCULAS VISIBLES SIN  
PERDIDA DE LA CONTINUIDAD ,  
OMOPLATOS VISIBLES ,TRAQUE VISBLE SIN  
OBSTRUCCION APARENTE ,CUENTA CON 7  
PARES DE COSTILLAS VISIBLES SIN  
APARENTE PERDIDA DE LA CONTINUIDAD  
OSEA , 11 VERTEBRAS VISIBLES ,FIGURA  
CARDIACA ,BOTON AORTICO , AORTA  
VISIBLE  
DIAFRAGMA CONTINUO  
PULMONES CON SIETE NODULOS  
APARENTEMENTE FIBROSIS PULMONAR**