



**Nombre del alumno: Elvin Caralampio  
Gómez Suárez**

**Nombre del profesor: Dra. Arely Alejandra  
Aguilar Velasco**

**Nombre del trabajo: Ojo, Oído y Tórax**

**Materia: Propedéutica, Semiología y  
Diagnostico Físico**

**PASIÓN POR EDUCAR**

**Grado: 4**

**Grupo: "C"**

Comitán de Domínguez Chiapas a 25 de mayo del 2024





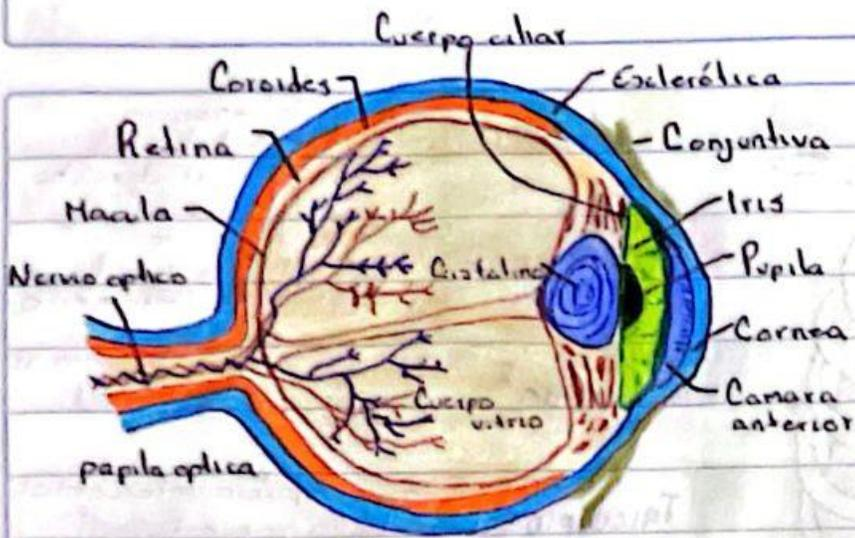

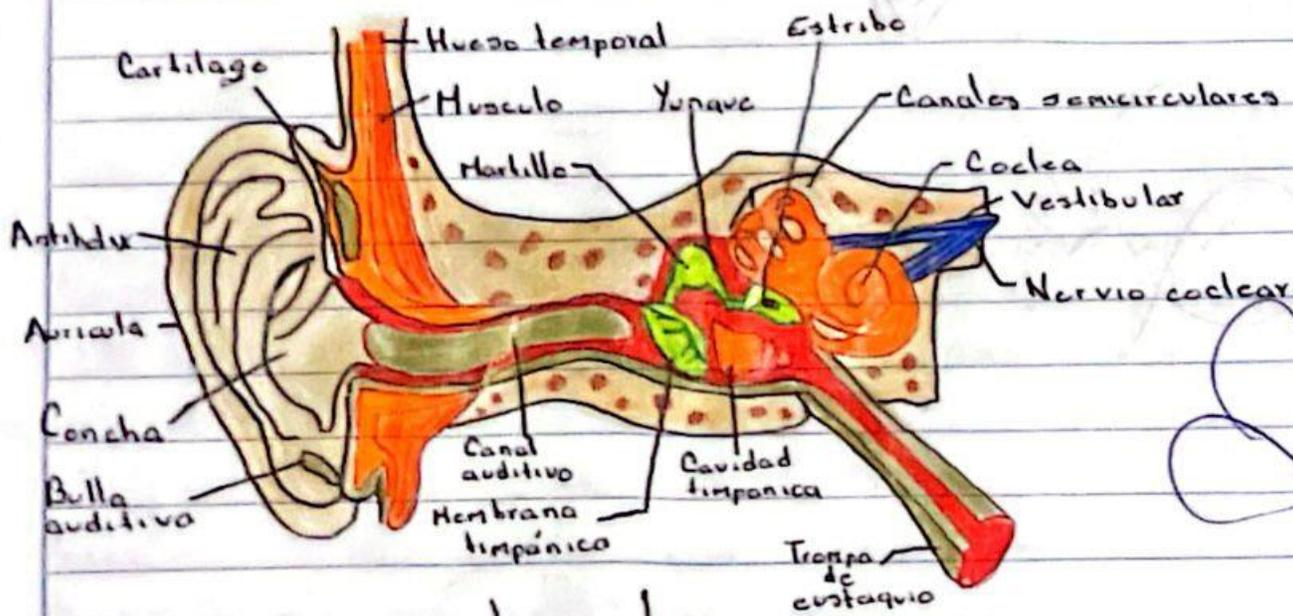

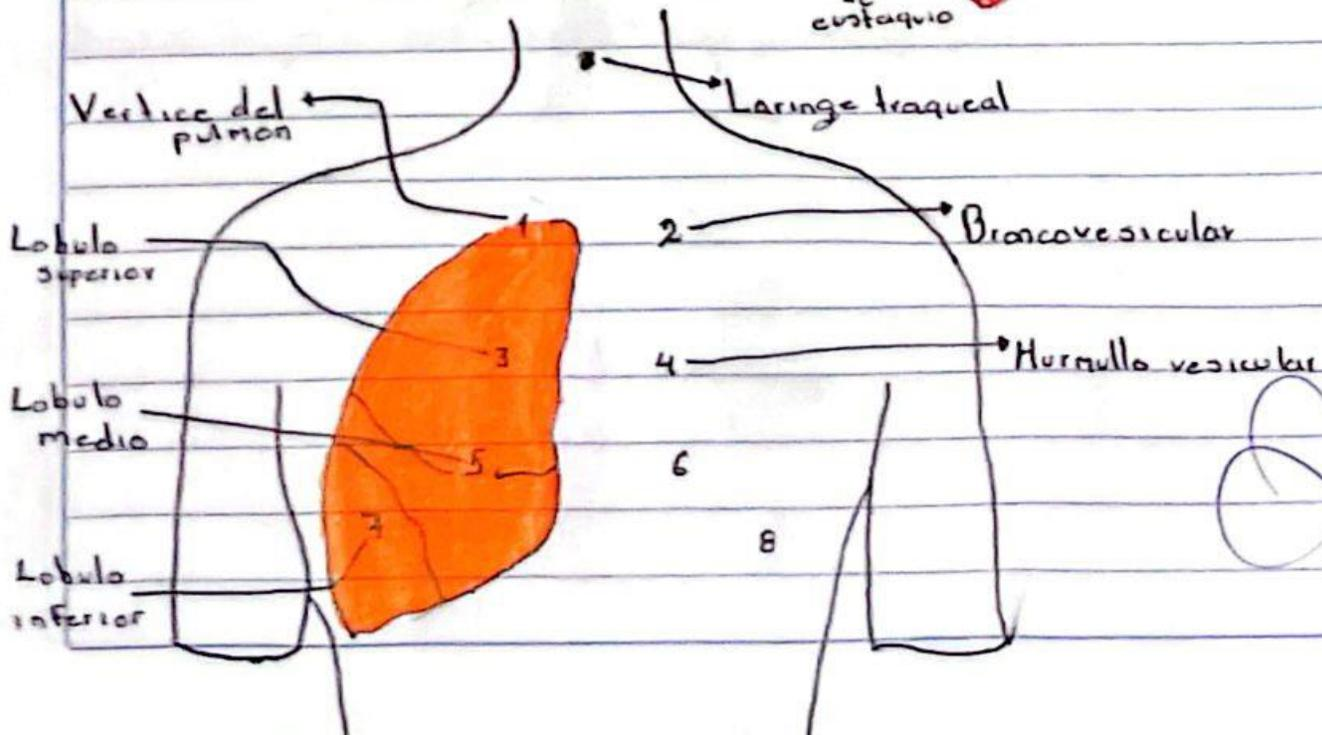

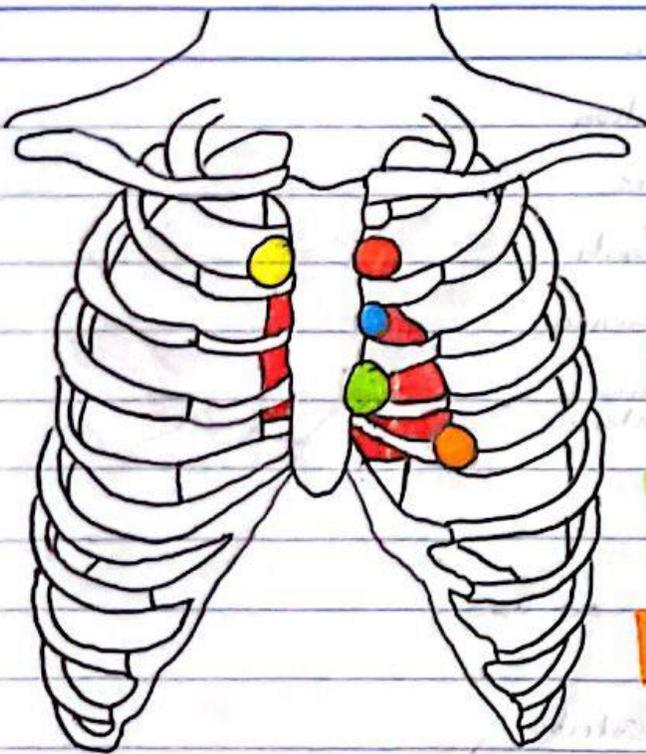

**AORTICO** ◦ Segundo espacio intercostal con borde paraesternal derecho

**PULMONAR** ◦ Segundo espacio intercostal con borde paraesternal izquierdo

**AORTICO ACCESORIO** ◦ Tercer espacio intercostal con borde paraesternal izquierdo

**TRICUSPIDE** ◦ Cuarto espacio intercostal con linea paraesternal izquierda

**HITRAL** ◦ Quinto espacio intercostal con linea medioclavicular izquierda



## BIBLIOGRAFÍA:

- Villate, M. A. M., Méndez, J. D. B., & Echeverry, J. E. P. (2016). Anatomía quirúrgica del ojo: Revisión anatómica del ojo humano y comparación con el ojo porcino. *Morfología*, 8(3), 21-44.
- Castañeda-Escobar, L. A., & Malacara-Hernández, D. ESTUDIO DEL OJO HUMANO.
- Larrosa, J. (2008). Aprender de oído. Intervención en el ciclo de debates Liquidación por derribo: leer, escribir y pensar en la Universidad, organizado por La Central en Barcelona durante abril de.
- Andrés, R. (2008). El mundo en el oído. El nacimiento de la música en la cultura. Barcelona: Acanalado.
- Cruz Ortega, H. A., & Calderón Monter, F. X. (2016). El corazón y sus ruidos cardíacos normales y agregados. Una somera revisión del tema. *Revista de la Facultad de Medicina (México)*, 59(2), 49-55.
- Cortés, S. L., Barroso, N. C., & Bover, R. C. (2008). Exploración funcional respiratoria. Protocolos Diagnóstico Terapéuticos de la AEP, Neumología, actualizados al año, 41-70.