



Alexa Martínez Martínez.

Dra. Arely Alejandra Aguilar.

Ojo, Oído y Torax.

Propedeútica y semiología

4to "C"

Comitán de Domínguez Chiapas a 25 de mayo de 2024.

Anatomía del ojo



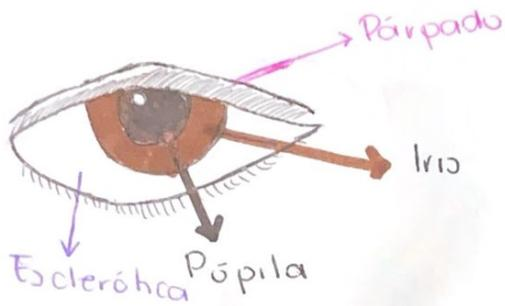

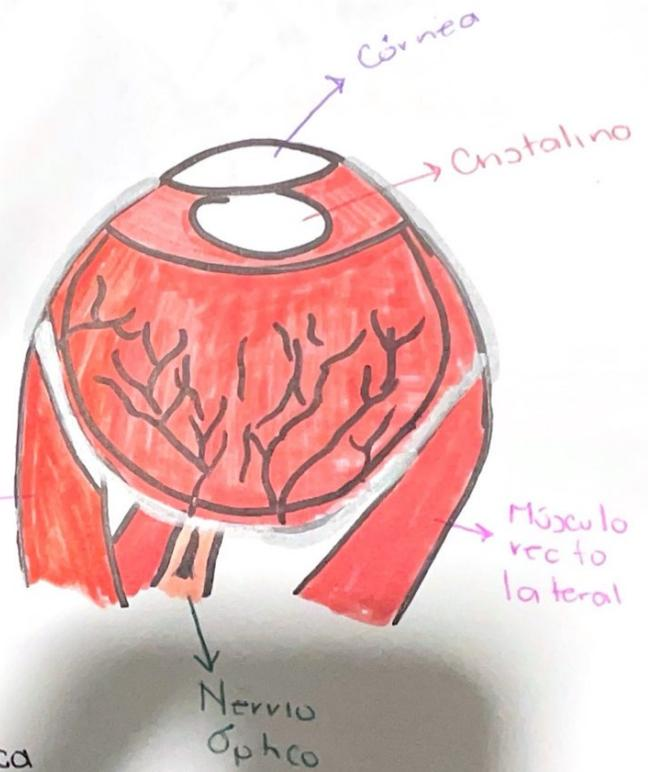

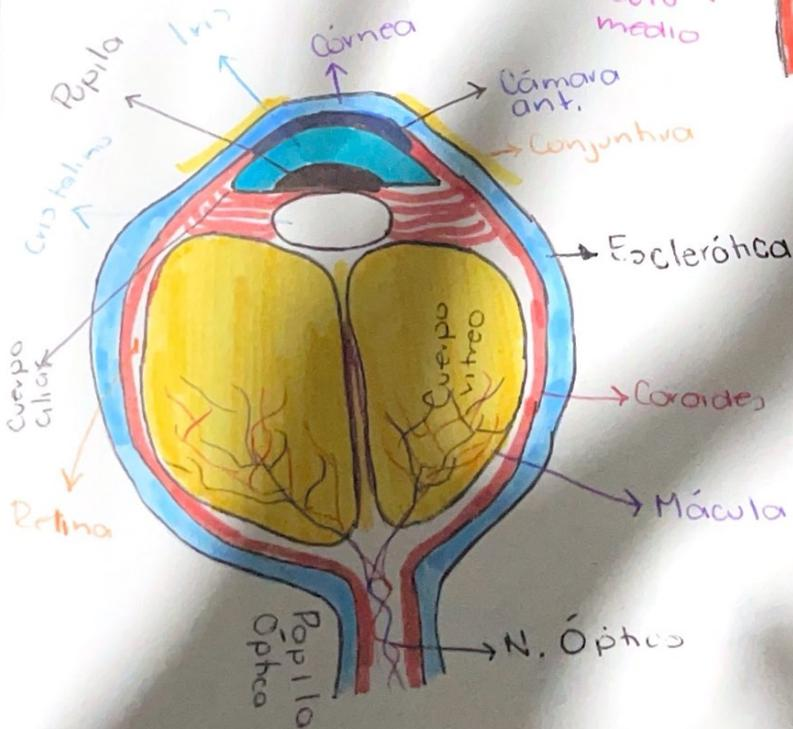

anatomia Oído I y E y Oreja.



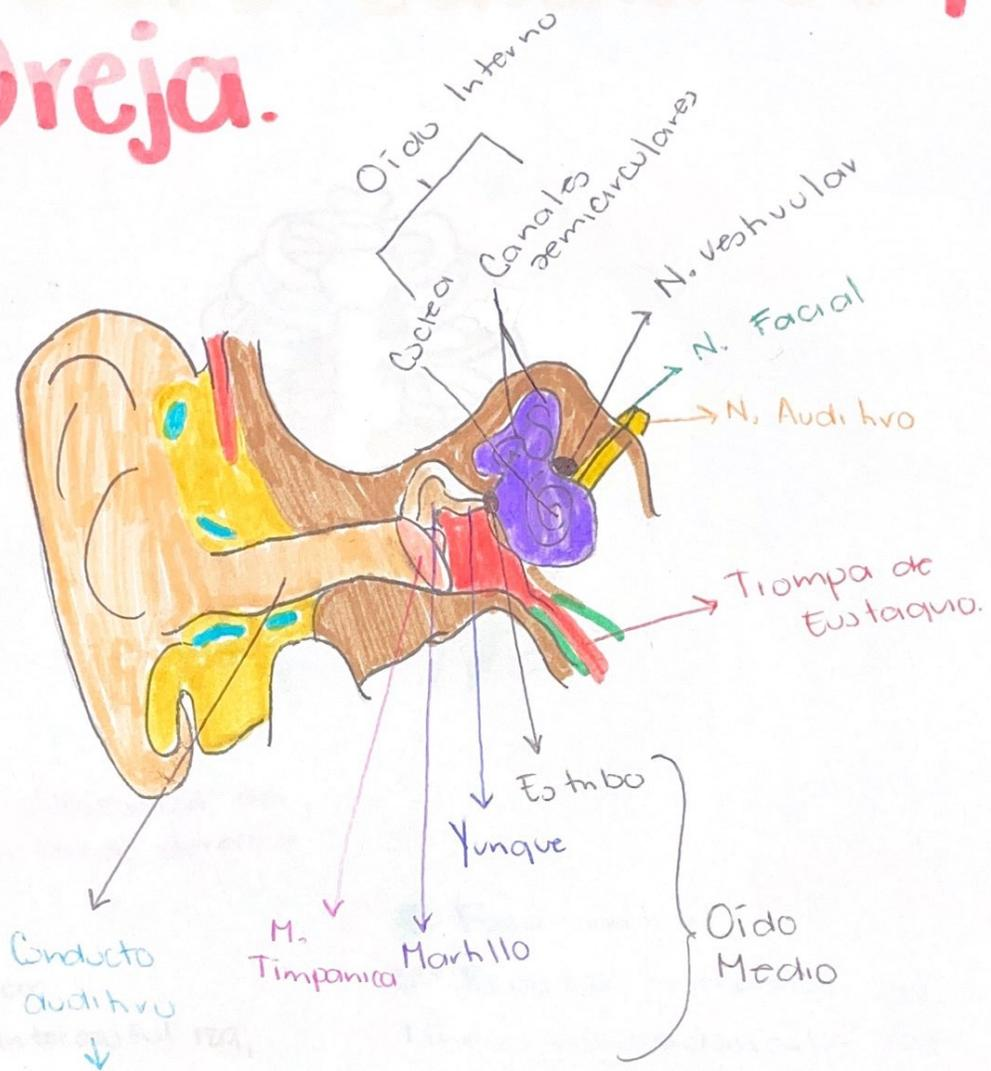

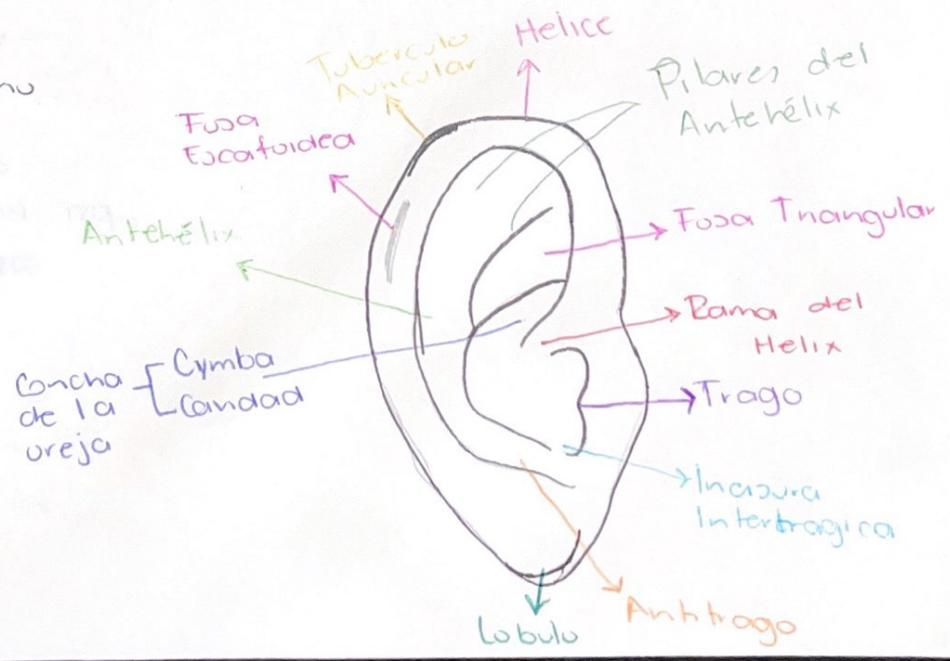

Focos Cardiacos



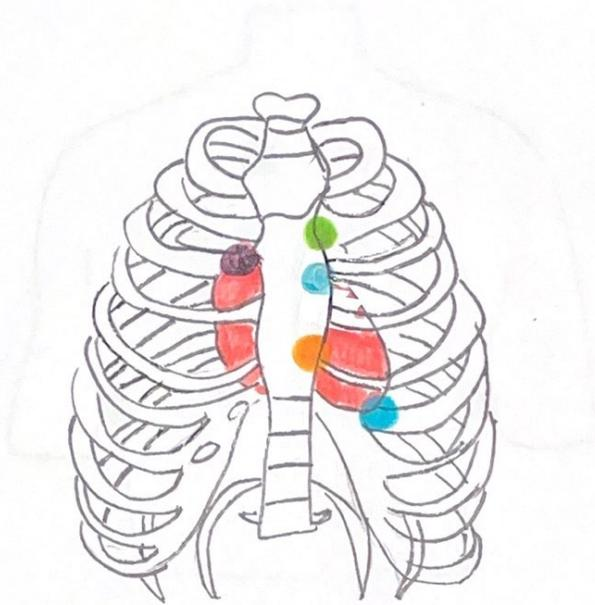

● Foco aórtico
2º Espacio intercostal der.,
línea parasternal derecha.

● Foco pulmonar
2º Espacio intercostal izq.,
línea parasternal izq.

● Foco mitral
5º Espacio intercostal izq.,
línea medioclavicular izq.

● Foco aórtico accesorio
3º espacio intercostal izq.,
línea parasternal izq.

● Foco tricúspide
4º Espacio intercostal izq.,
línea parasternal izq.

FOCOS PULMONARES



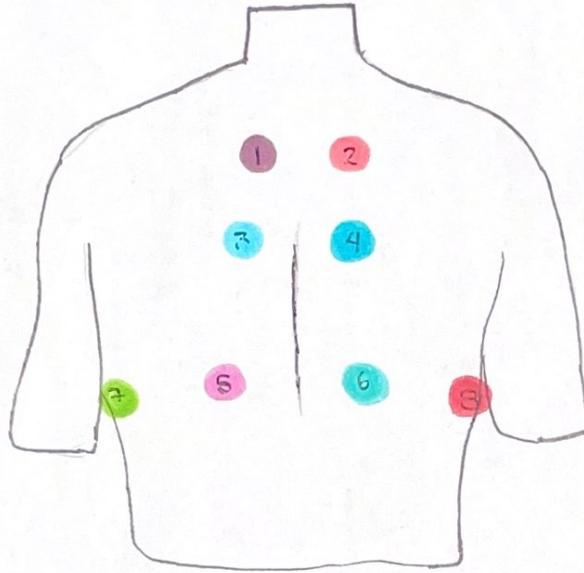

- 1 Zona superior izquierda.
- 2 Zona superior derecha.
- 3 Zona intermedia izquierda.
- 4 Zona intermedia derecha.
- 5 Zona inferior izquierda.
- 6 Zona inferior derecha.
- 7 Axila izquierda.
- 8 Axila derecha.