



**Mi Universidad**



# ACTIVIDAD 2

Leonardo Lopez Roque

4 – B

Dr Gerardo Cancino Gordillo

## REGIÓN ABDOMINAL



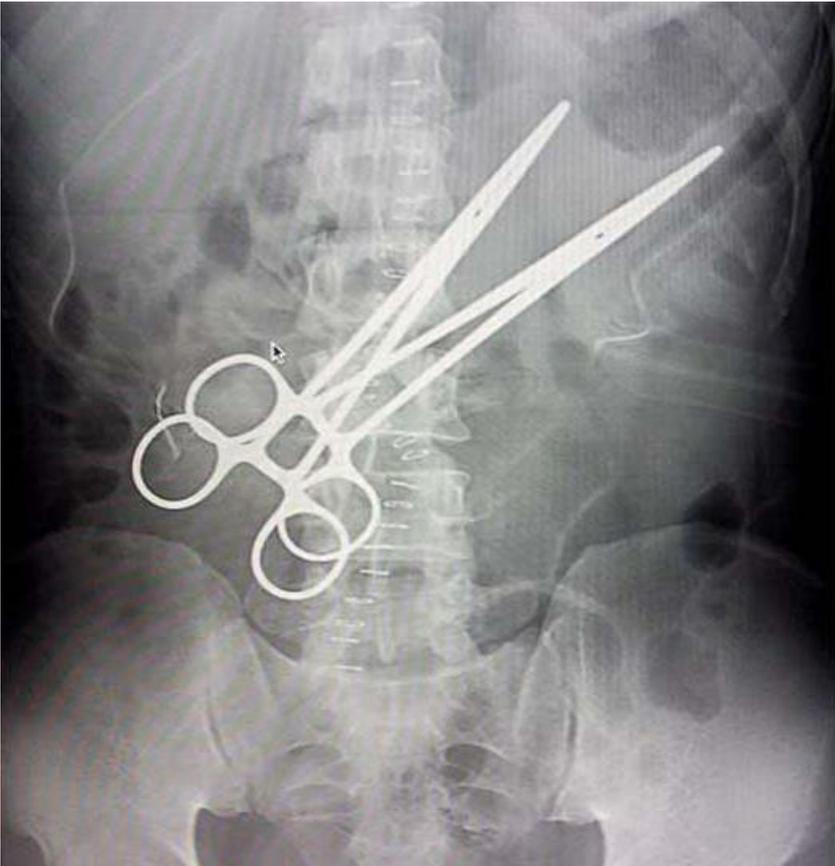

<b>Densidad aire</b>	<b>Hemicolón derecho y izquierdo, sigmoideo, burbuja gástrica, colon ascendente y descendente</b>
Densidad calcio	Fémur, cresta ilíaca, coxales, pubis, isquion, vertebras, arcos costales, sacro
Densidad líquido blando	Asas intestinales, borde del hígado, colon
Densidad grasa	Peritoneo y tejido adiposo abdominal
Densidad metal	Pinzas Kelly, grapas y hilos

## RADIOPACO

- Pelvis
- Sacro
- Isquión
- Cresta ilíaca
- Pinzas Kelly
- Grapas
- Lóbulo derecho del hígado
- Vertebras
- Hilo
- Asas intestinales
- Coxales
- Cabeza del fémur

## RADIOLÚCIDO

- Sigmoides
- Burbuja gástrica
- Colon transversal
- Hemicolón izquierdo y derecho
- Colon ascendente

## REGIÓN ABDOMINOPELVICO



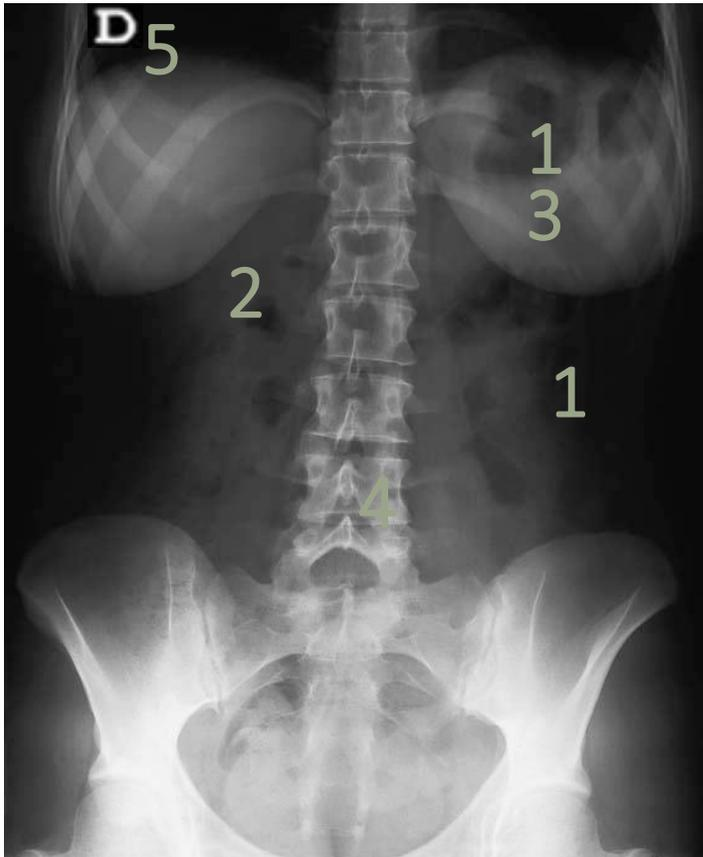

<b>Densidad aire</b>	<b>Pulmones, colon ascendente, colon transverso, boca del estómago</b>
Densidad calcio	Vertebras, pelvis, sacro, isquion, cresta ilíaca, arcos costales, cabeza del fémur, sínfisis de pubis
Densidad líquido blando	Glándulas mamarias, asas intestinales, bordes del hígado, diafragma
Densidad grasa	Peritoneo y capa superficial adiposa
Densidad metal	No detectado

## RADIOPACO

- Pelvis
- Sacro
- Isquión
- Arcos costales
- Peritoneo
- Glándulas mamarias
- Cresta iliaca
- Vertebras
- Cabeza del fémur
- Sínfisis de pubis
- Asas intestinales
- Bordes del hígado
- Diafragma

## RADIOLÚCIDO

- Pulmones
- Burbuja gástrica
- Colon ascendente
- Sigmoido
- Colon transverso

## REGIÓN PÉLVICA



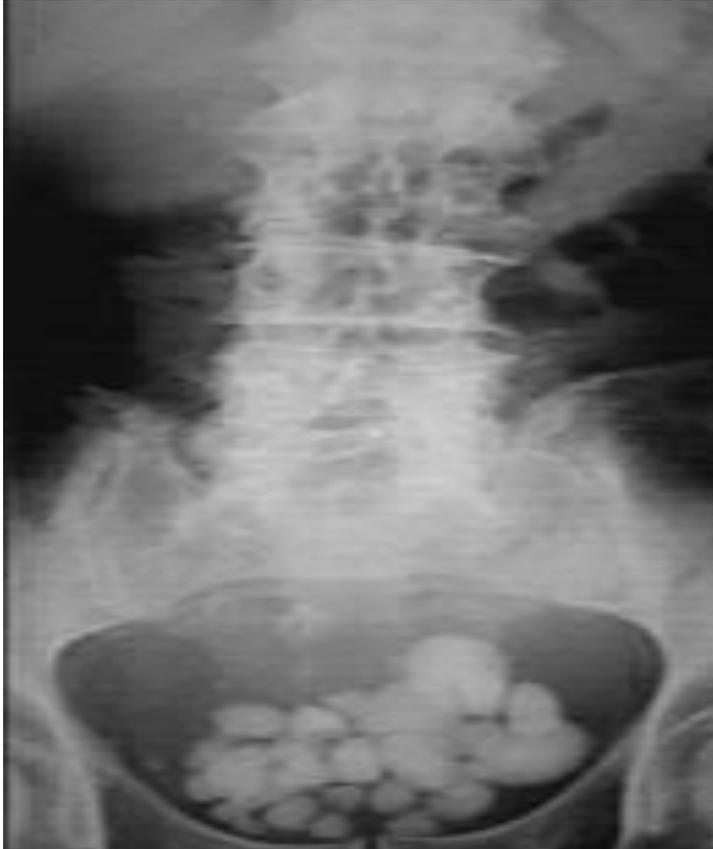

Densidad aire	Colón ascendente, hemicolón izquierdo
Densidad calcio	Cresta ilíaca, sacro, coxales, pubis, sínfisis de pubis, vertebras y cavidad uterina
Densidad líquido blando	Asas intestinales , borde derecho del hígado y cálculos
Densidad grasa	Peritoneo y tejido superficial adiposo
Densidad metal	No detectado

## RADIOPACO

- Vertebrae
- Iliac crest
- Pelvis
- Sacrum
- Right lobe of the liver
- Peritoneum
- Calculi
- Superficial adipose tissue
- Intestinal wings
- Coxal

## RADIOLÚCIDO

- Ascending colon
- Left hemicolón
- Uterine cavity

## REGIÓN ABDOMINAL



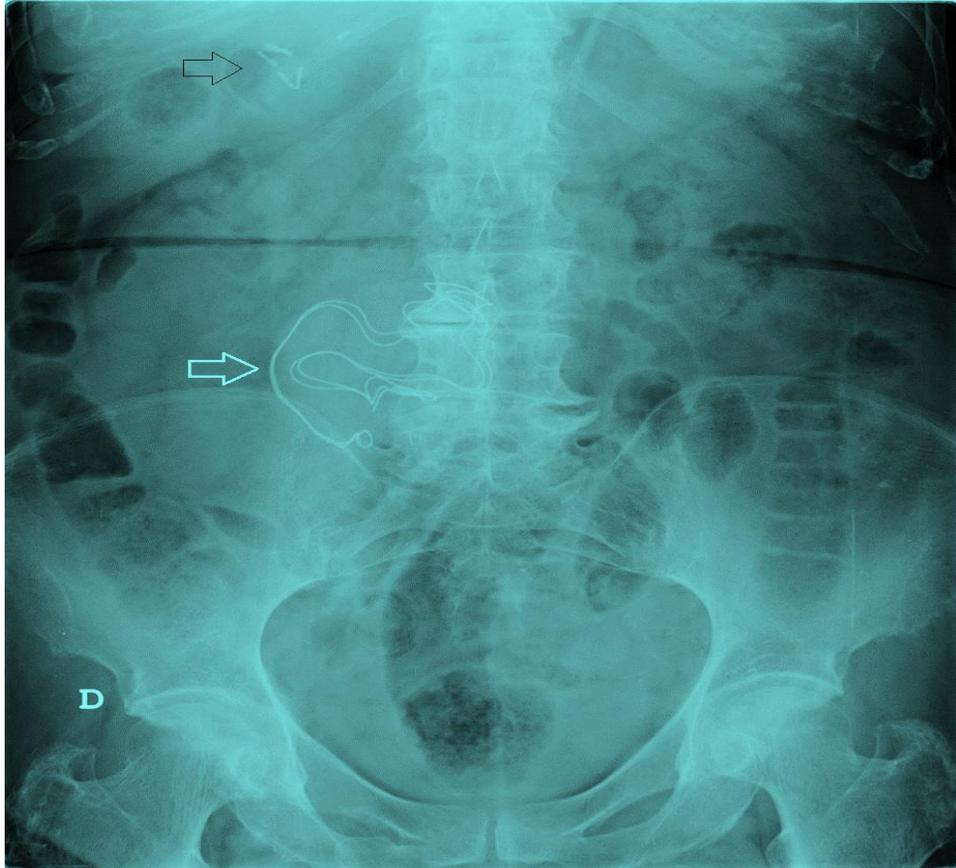

Densidad aire	Sigmoideo, colon ascendente, recto, hemicolón izquierdo, colon descendente y colon transverso
Densidad calcio	Vertebras, cresta ilíaca, pubis, coxales, isquion, cabeza del fémur, sacro y costillas flotantes
Densidad líquido blando	Asas intestinales, borde hepático derecho
Densidad grasa	Peritoneo y tejido superficial adiposo
Densidad metal	Material extraño no identificado

## RADIOPACO

- Cresta ilíaca
- Pubis
- Sacro
- Coxales
- Isquion
- Cabeza del fémur
- Peritoneo
- Tejido superficial adiposo
- Borde hepático derecho
- Vertebras
- Material extraño
- Costillas flotantes

## RADIOLÚCIDO

- Colon ascendente
- Colon transverso
- Hemicolón izquierdo
- Colon descendente
- Sigmoideo
- Recto

## REGIÓN PELVICA



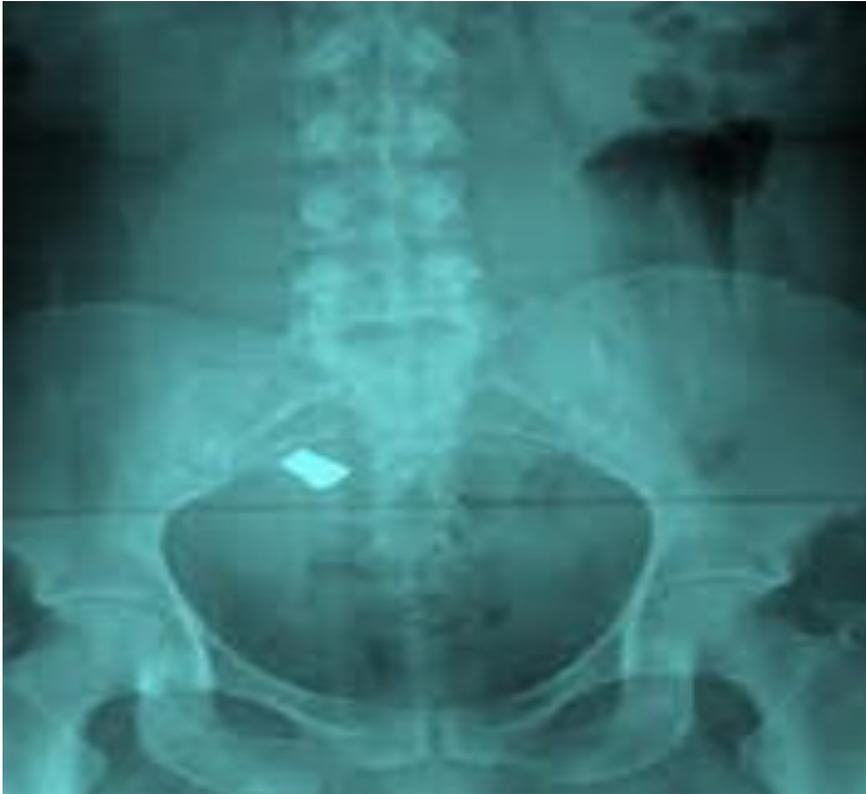

Densidad aire	Burbuja gástrica, colón descendente y recto
Densidad calcio	Vertebras, cresta ilíaca, isquion, pubis, sacro, cabeza del fémur, coxales
Densidad líquido blando	Asas intestinales
Densidad grasa	Peritoneo
Densidad metal	Objeto extraño

## RADIOPACO

- Cresta ilíaca
- Pubis
- Sacro
- Isquion
- Coxales
- Asas intestinales
- Vertebras
- Objeto extraño
- Peritoneo
- Cabeza del fémur

## RADIOLÚCIDO

- Burbuja gástrica
- Colon descendente
- Recto