



Universidad del Sureste
Medicina Humana
Campus Comitán



INTERPRETACIONES RADIOGRAFICAS

Dr. Gerardo Cancino Gordillo

Materia: Imagenología

Alumna: Esmeralda Jiménez Jiménez

4"B"

Comitán de Domínguez Chiapas 14 de Marzo 2024

RADIOGRAFÍA 1

Shop hacer una radiografía en la cual tiene un cerebro pequeño, una mandíbula Grande con la placa dentaria muy Grande, de igual manera se observa el hueso nasal pequeña, tiene un craneo muy Grande y se observa una parte de la columna vertebral



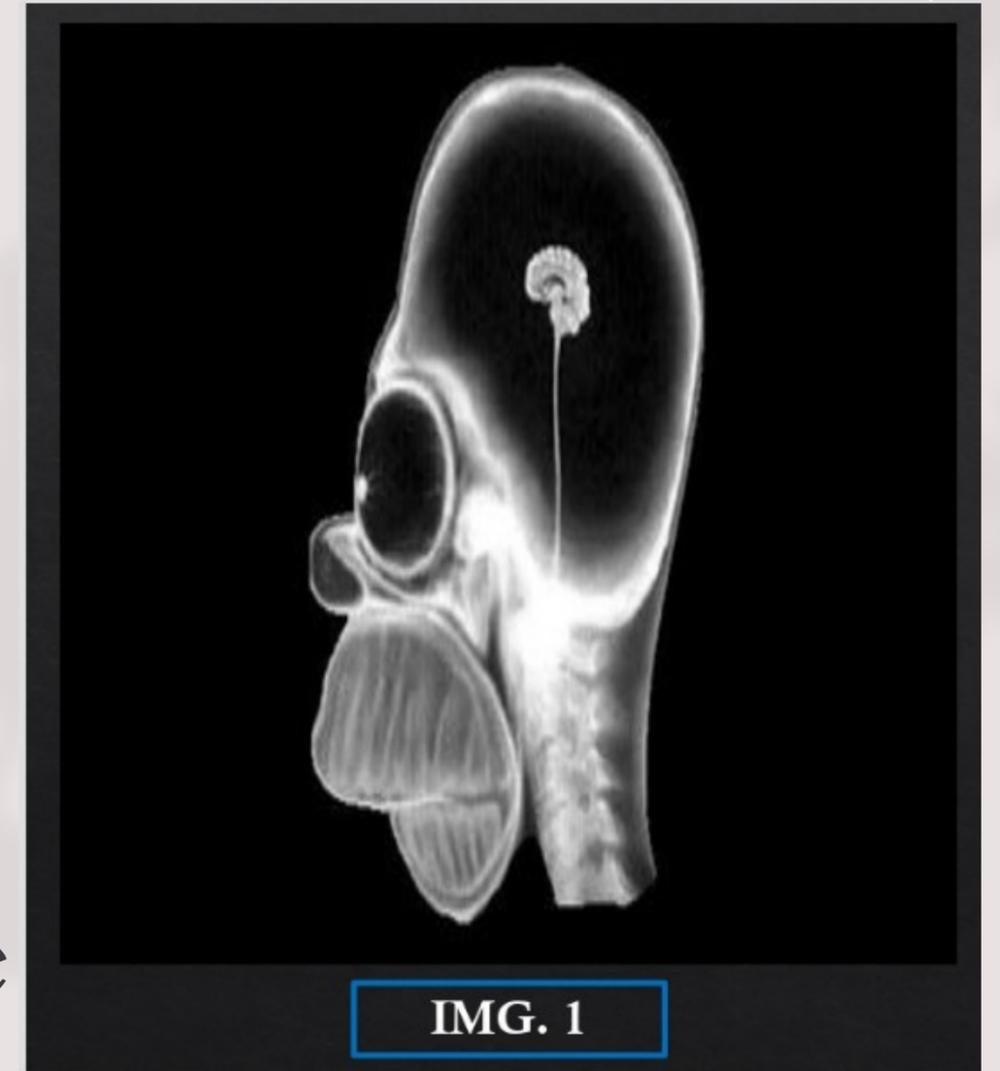

RADIOGRAFÍA 2

En la radiografía se ve un craneo Normal de forma lateral, la columna cervical se logran observar muy bien, la mandíbula y placa dentarias se ven, Los falanges próxima y los distales se logran ver que uno de esto se toca la nariz también se observa unos audífonos y es una persona femenina.



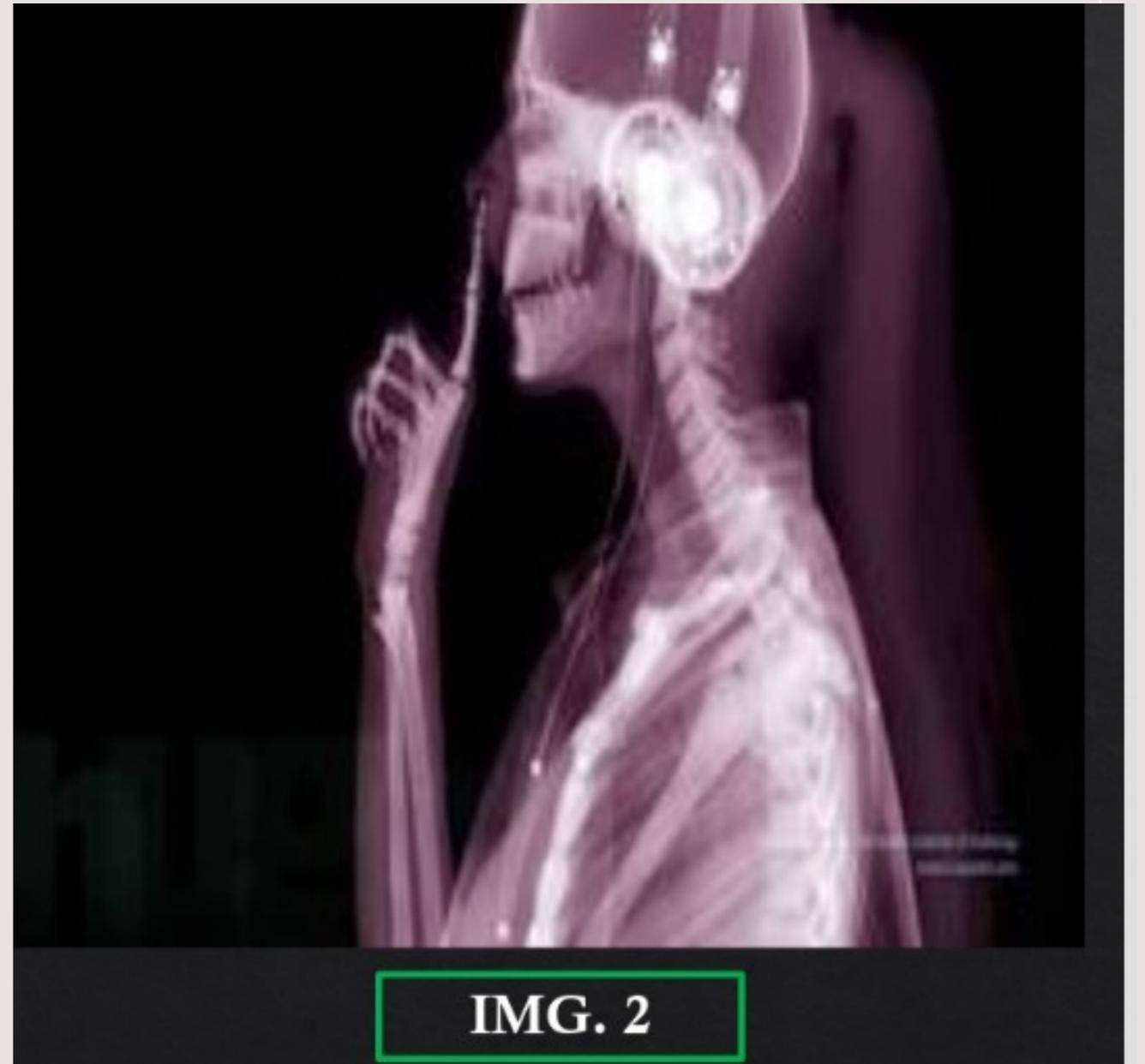

RADIOGRAFÍA 3

Sólo se observa un juguete se parece un caballo en el cuál tiene Cabello, una cola y ambos tienen un nudo, se logra observar el cuerpo las 4 patas, la cabeza y aquí se ve como si tuviera un parche cerca de un ojo



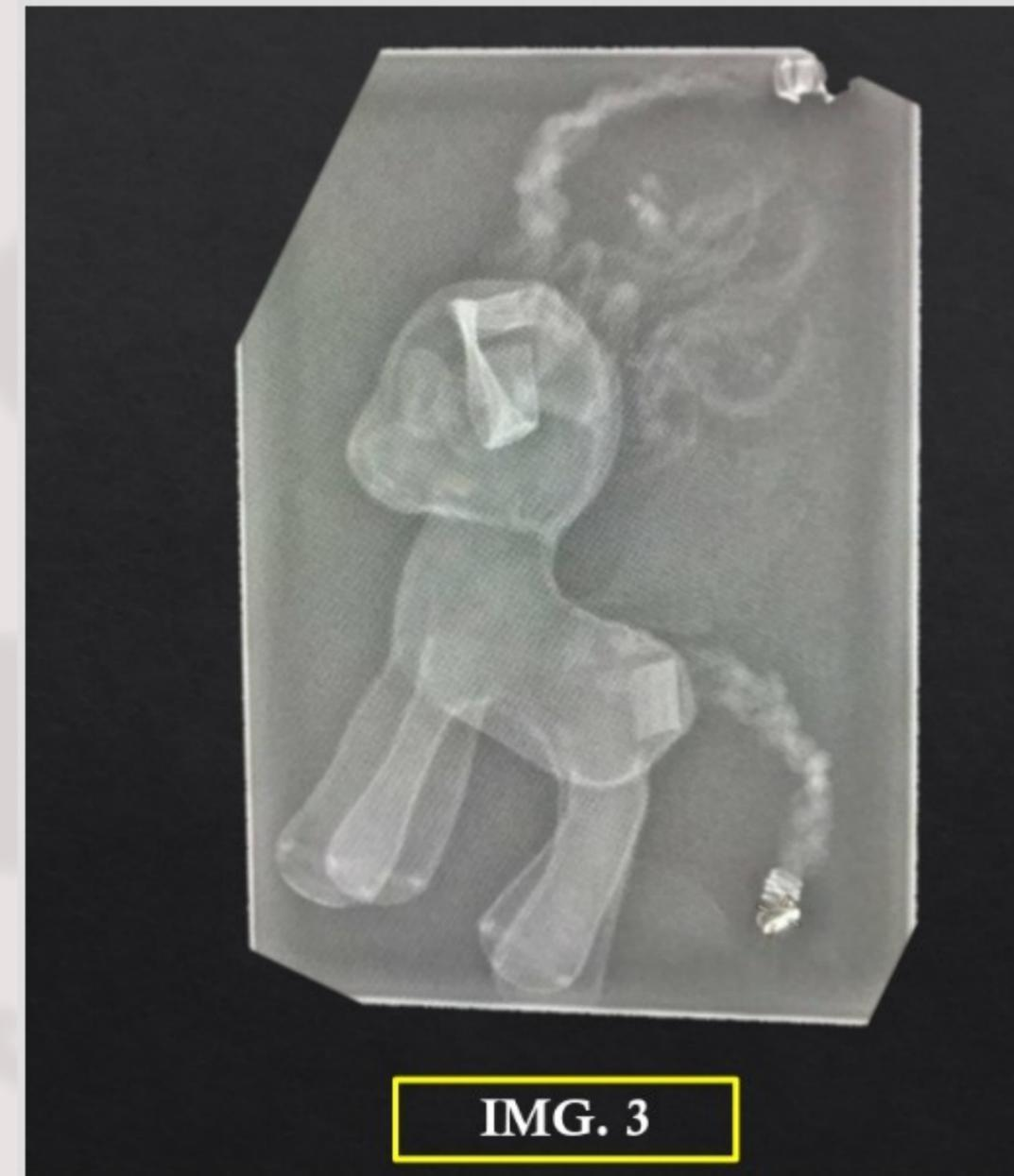

RADIOGRAFÍA 4

En la radiografía se ve que es un perro se ve la columna vertebral, los arcos costales, los huesos de la cola también se ve logra ver que está embarazada porque se ve las crías



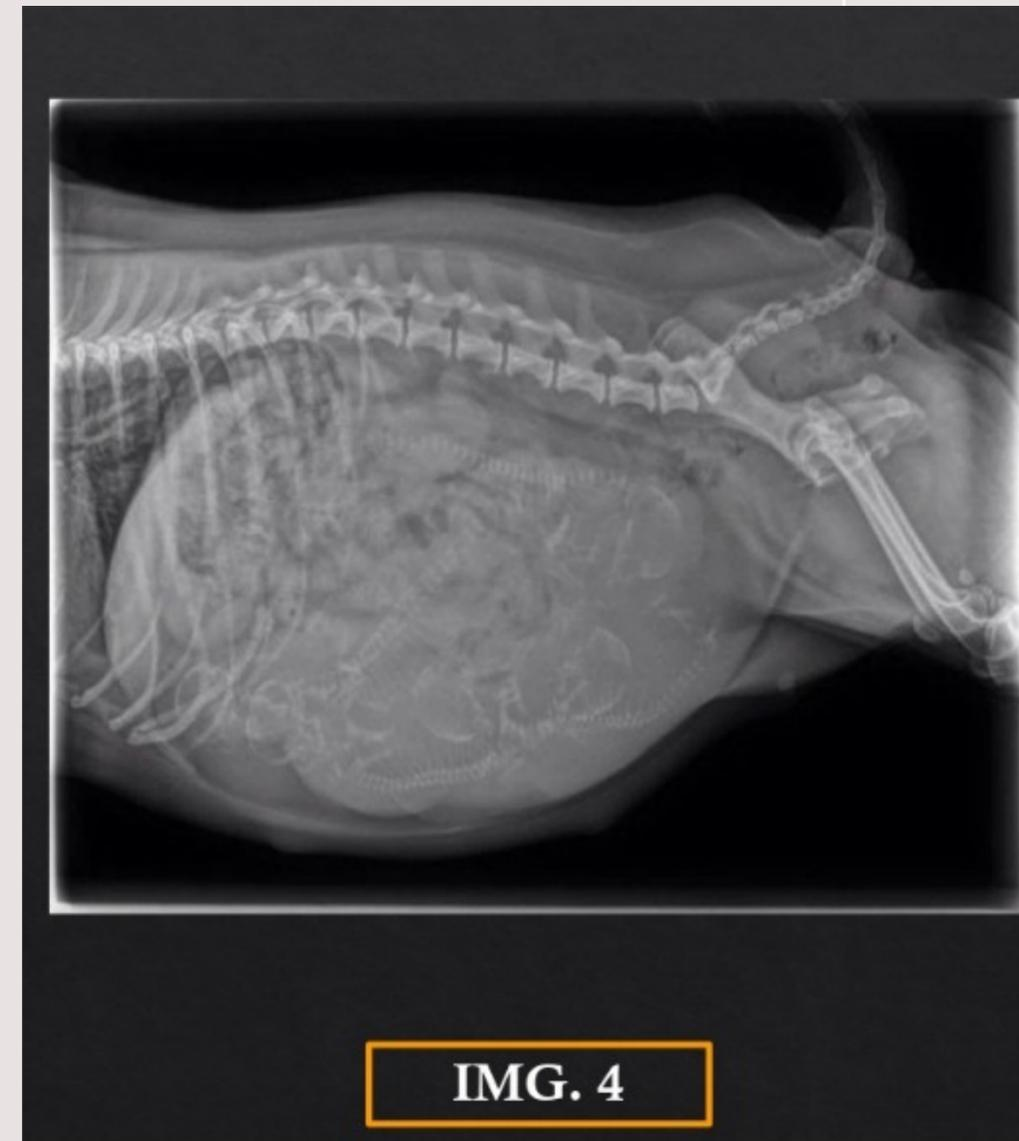

IMG. 4

RADIOGRAFÍA 5

Se observa un objeto el cuál creo que es una secadora se observa los cables en la parte inferior, en la parte Superior se ve una parte como de malla, también una parte como de espiral al igual en la parte medial se ve unos botones de los cuales se conecta con el cable de la parte Superior y la forma de espiral.



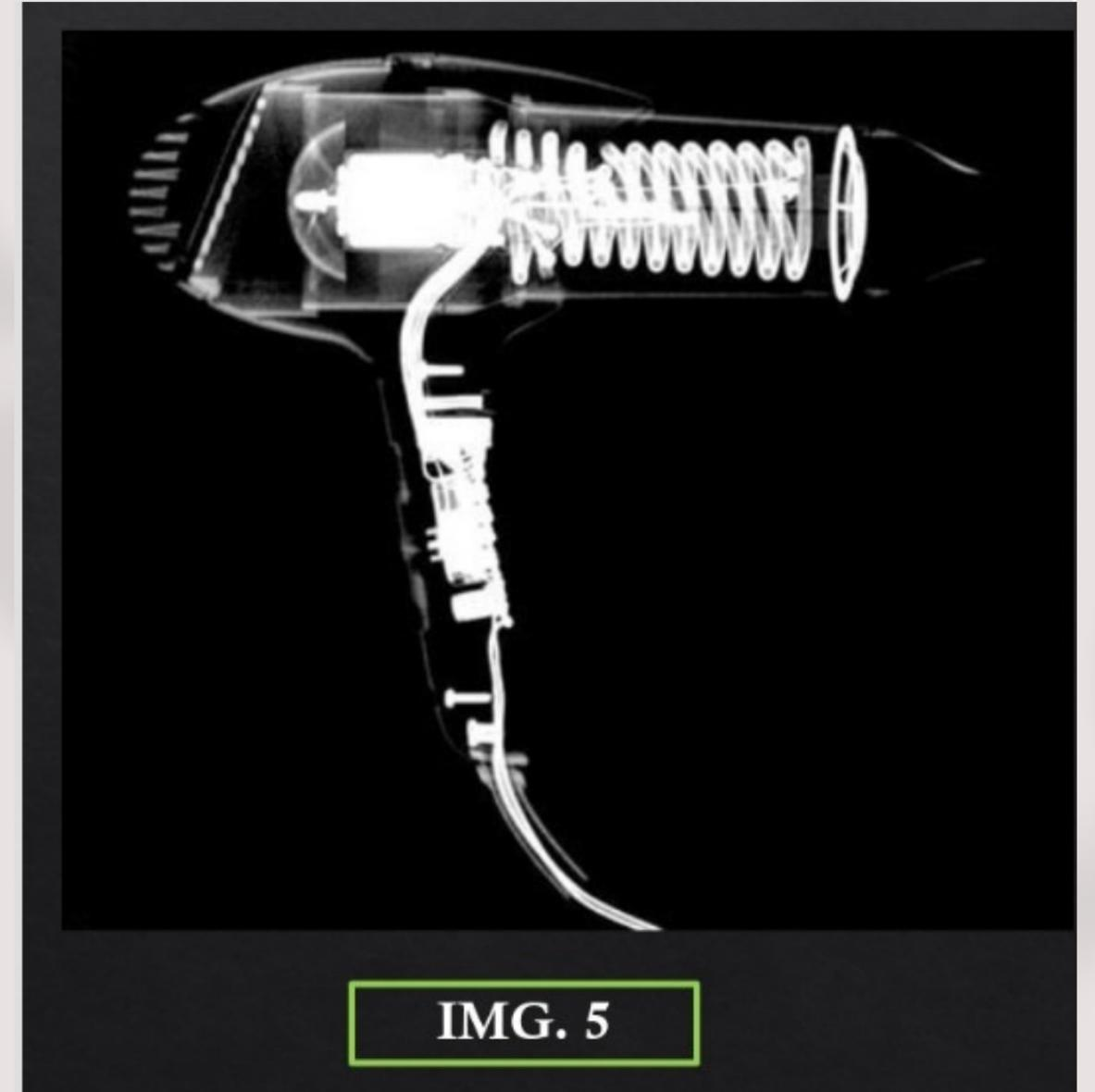

RADIOGRAFÍA 6

Es una radiografía de un control de videojuego se observa unos cables, unas placas cuadradas otras en forma de círculos unos tornillos.



RADIOGRAFÍA 7

es una radiografía de un maletín se observa unos perfumes, un cable del rizador, cuales Forman parte de la parte Superior, en la parte inferior hay un juguete sexual, unas pastillas, unos ganchos para el Cabello, un peine, unos rollos para el Cabello y otra bolsita con otros objetos



RADIOGRAFÍA 8

Radiografía de una bolsa de mano, en el interior se observa un pato de juguete, unas llaves, unos lentes para nadar, un rastrillo, zapatos, un peine y una mancuerna



RADIOGRAFÍA 9

Radiografía de la region pelvica se logra ver los testiculos (aparato reproductor masculino) y también vejiga y el conducto uretral.

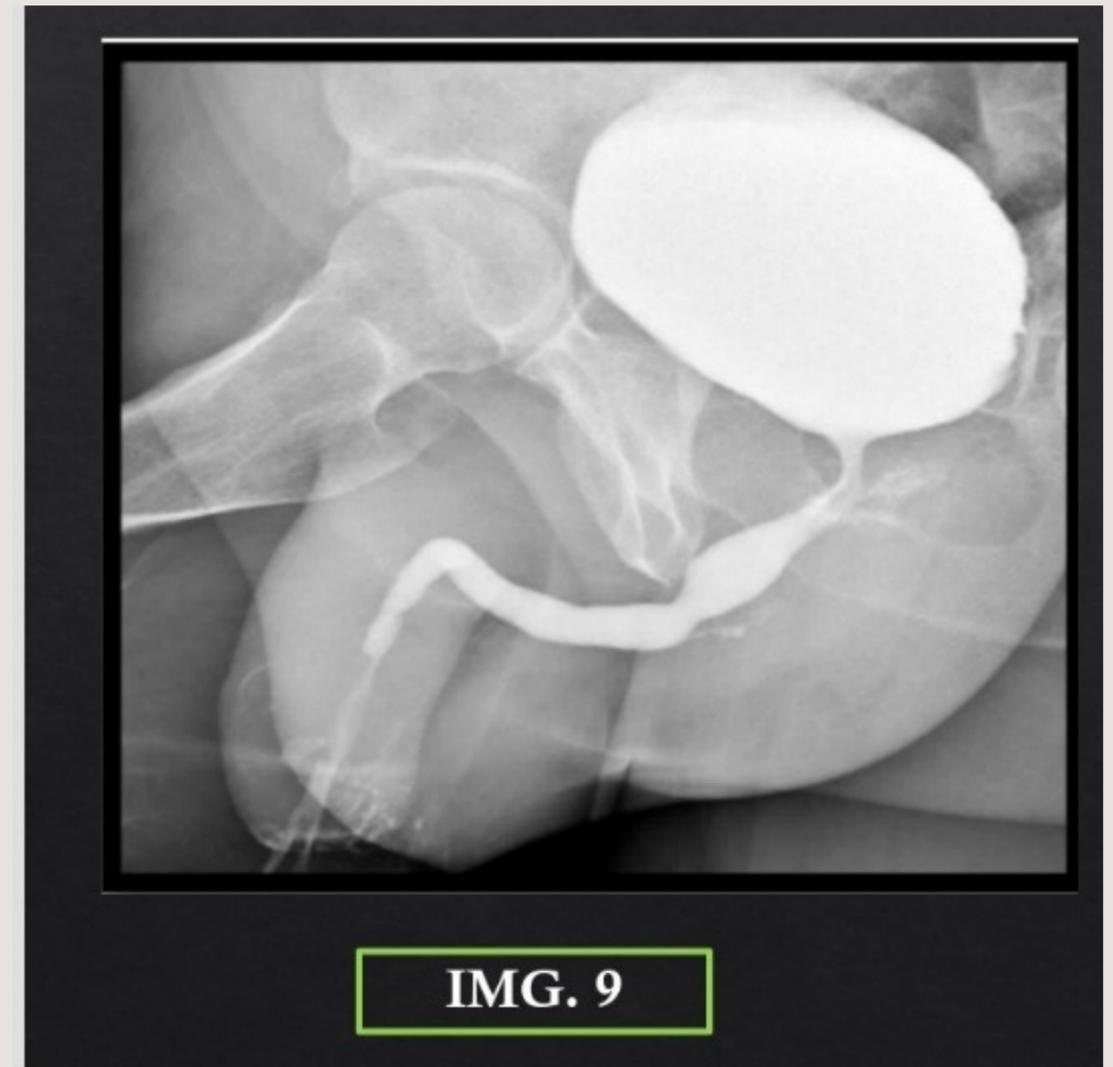

RADIOGRAFÍA 10

En la Radiografía se observa la pelvis, las trompas de falopio, el cuello uterino, también una parte del Intestino.



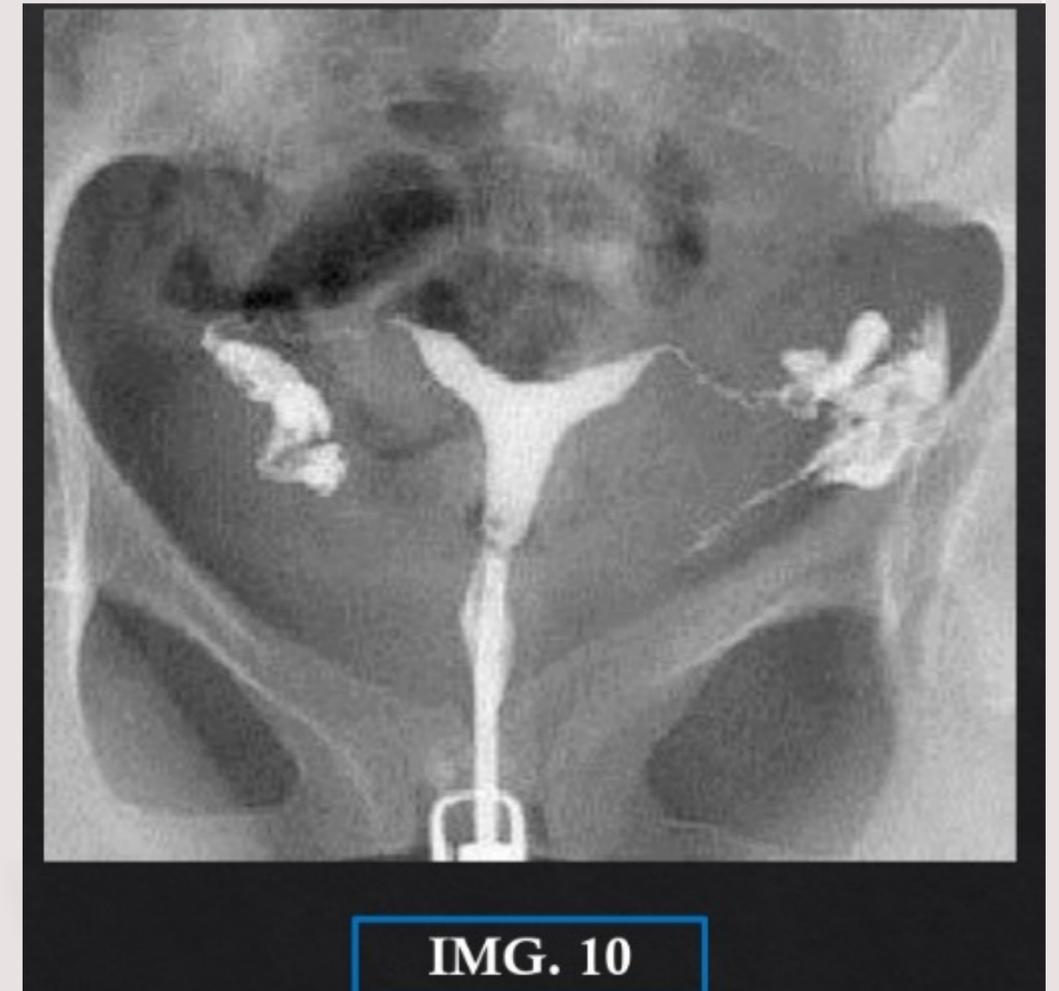

RADIOGRAFÍA ABDOMINAL



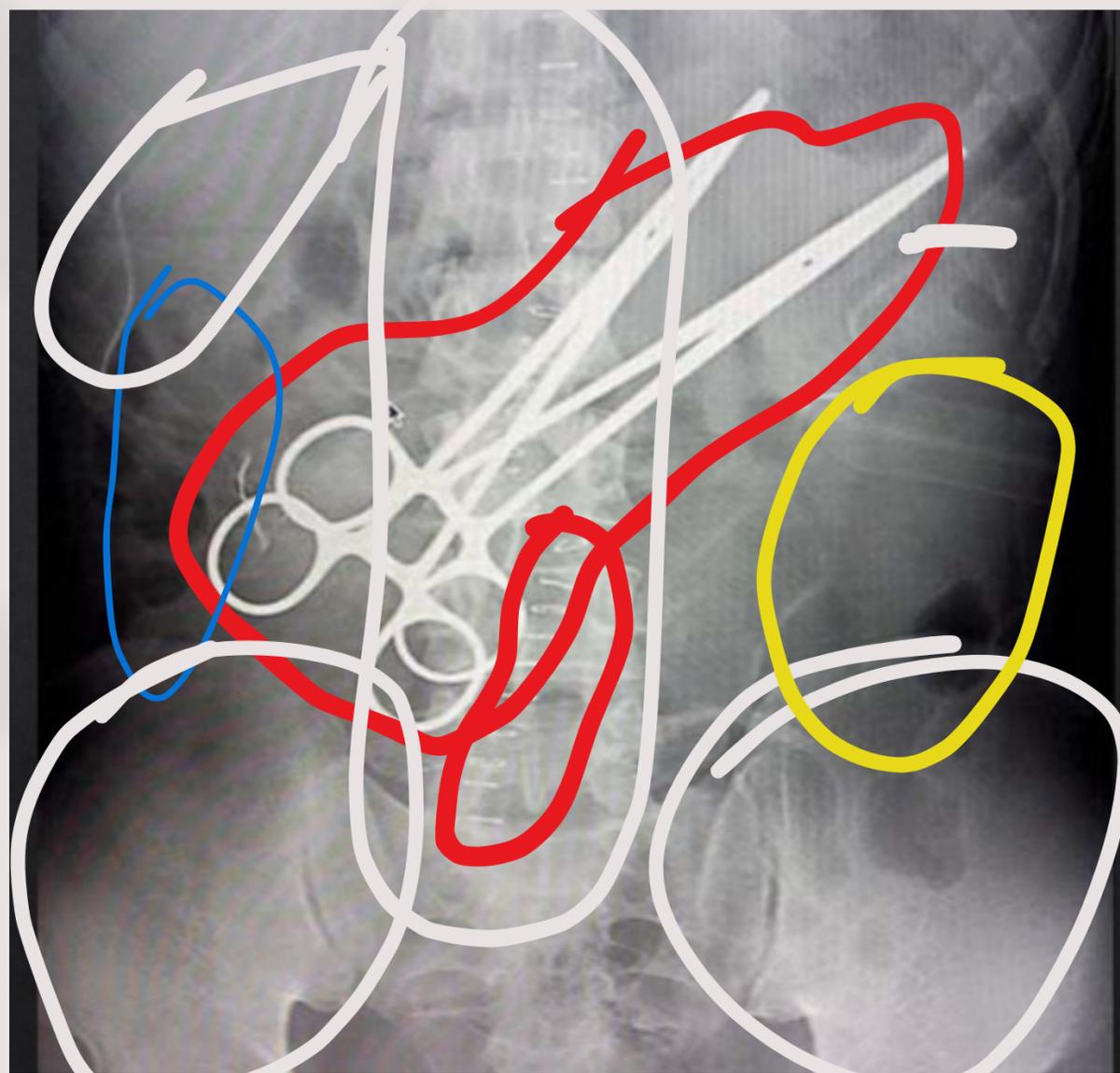

Radiolucido

- Colon ascendente y descendente

Aire

- Colon ascendente y descendente Transversal
- Estómago

Grasa

- Abdominal
- Intraabdominal

tejido blando y Líquido.

Borde hepático

Metal

- 2 pinzas
- Grapas en la columna vertebral

Calcio

- Columna
- Hueso costal
- T12
- l1-l5
- S1- S5
- Cresta iliaca izq y derecha
- 2costillas flotantes y 1 verdadera

Radiopaco

- Pinzas
- Grapas
- 2 Costillas flotantes y 1 verdadera
- La columna vertebral
- Articulación sacra iliaca

RADIOGRAFÍA ABDOMINAL



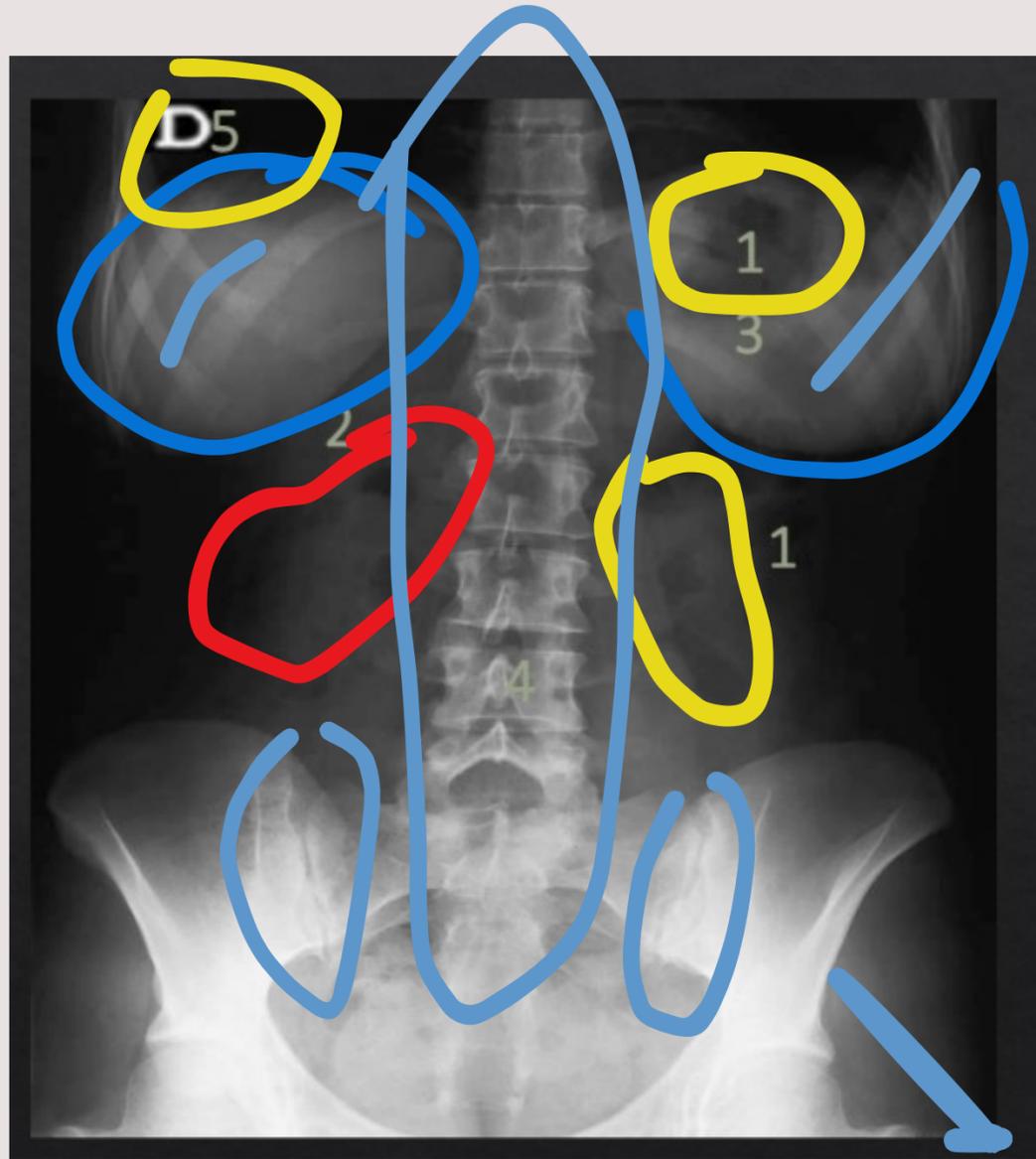

Radiolucido

- Intestino grueso y delgado
- Pulmones
- Burbuja gástrica

Aire

- Intestino grueso y delgado ●
- Burbuja gástrica 1 ●

Grasa

- (2) abdominal ●

tejido blando y Líquido.

Inferior de los pulmones se ve líquido ●

Metal

- (5) Cuerpo extraño ●

Calcio

- S1 - S5 ●
- L1 - L5 ●
- T9 - T12 ●
- 2 Costillas flotantes ●
- Articulación sacroiliaca ●

Radiopaco

- S1-S5
- L1- L5
- T9 - T12
- 2 costillas flotantes
- Cresta iliaca
- Grasa en abdomen

RADIOGRAFÍA ABDOMINAL



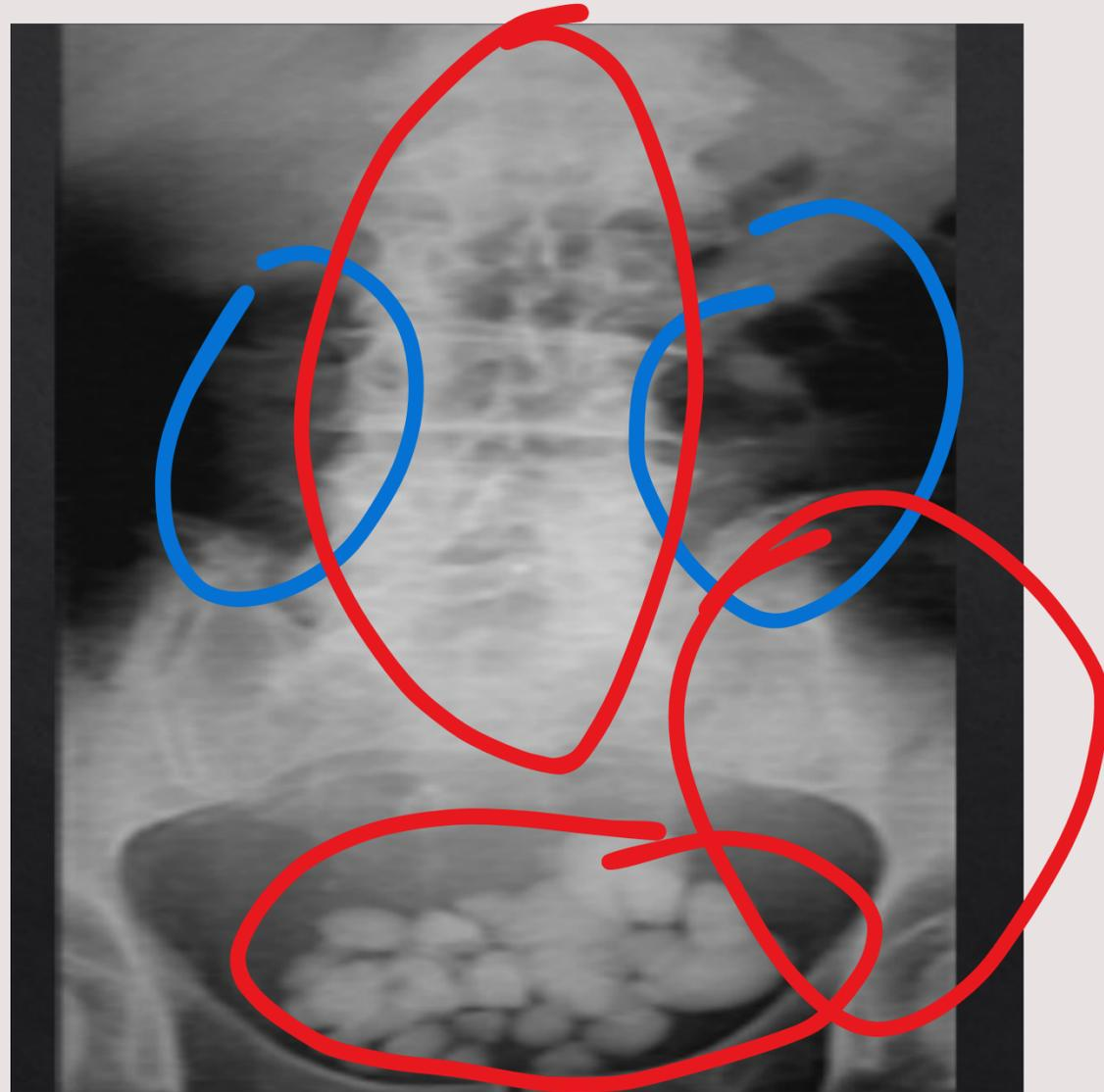

Aire	Grasa	tejido blando y Líquido.
<ul style="list-style-type: none"> • Abdomen  	 <ul style="list-style-type: none"> • N/A 	<ul style="list-style-type: none"> • N/A
Metal	Calcio	Radiopaco
<ul style="list-style-type: none"> • N/A 	<ul style="list-style-type: none"> • Cálculos en Utero   • L1 - L5   • Apofisis articular   • Ala del sacro   •  	 <ul style="list-style-type: none"> • Cálculos en Utero • L1 - L5 • Apofisis articular • Ala del sacro

Radiolucido

- Abdomen

RADIOGRAFÍA ABDOMINAL

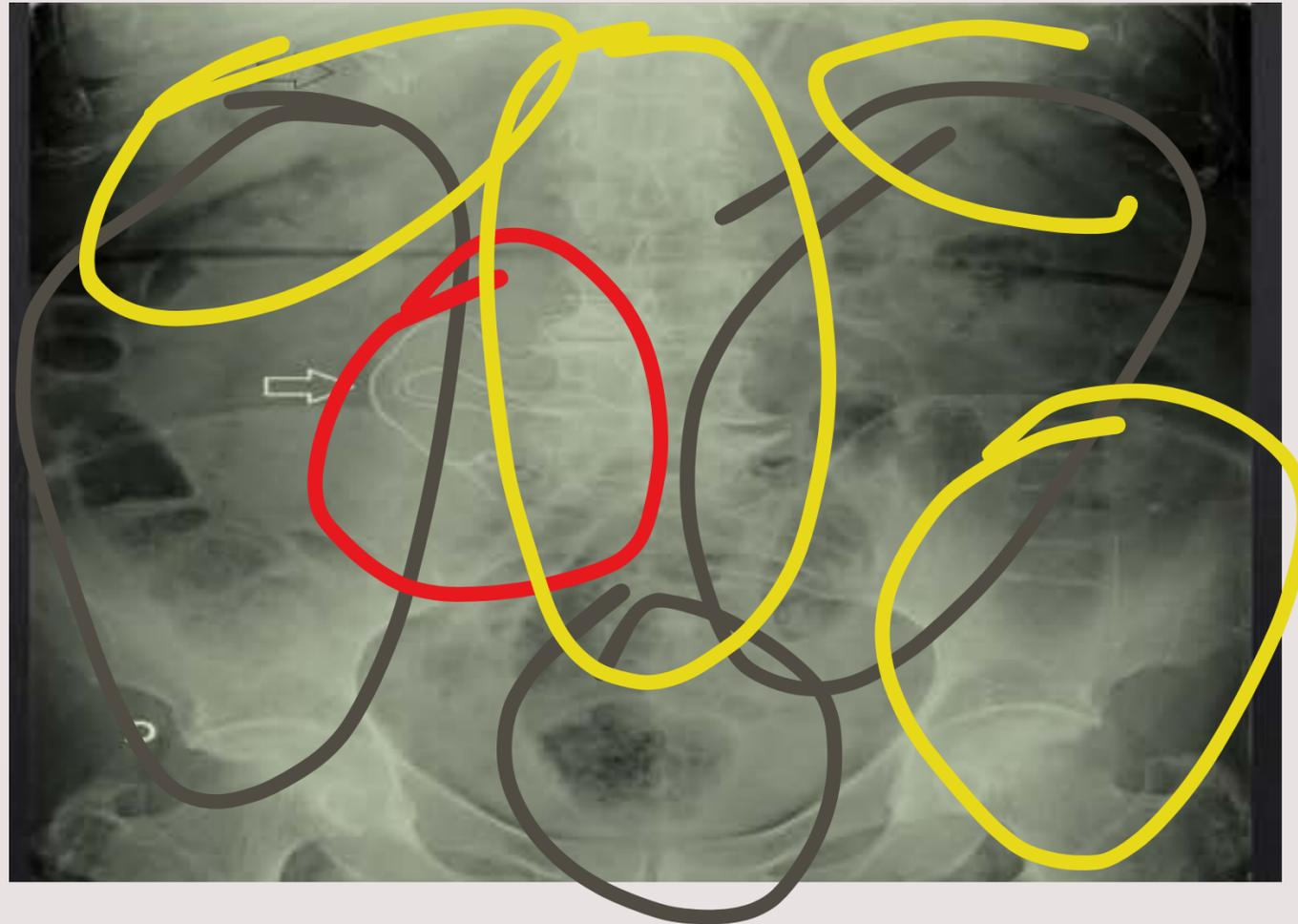

Aire	Grasa	tejido blando y Líquido.
<ul style="list-style-type: none"> • Intestino descendente • Colonsigmoides • Recto 	<ul style="list-style-type: none"> • N/A 	<ul style="list-style-type: none"> • N/A
Metal	Calcio	Radiopaco
<ul style="list-style-type: none"> • Cuerpo extraño a nivel de mesogastrio 	<ul style="list-style-type: none"> • Ala • L1 - L5 • Cresta iliaca • Pubis • 2 costillas flotantes 	<ul style="list-style-type: none"> • Cuerpo extraño a nivel de mesogastrio • Ala • L1 - L5 • Cresta iliaca • Pubis • 2 costillas flotantes •

Radiolucido

- Intestino descendente
- Colon sigmoides
- Recto

RADIOGRAFÍA ABDOMINAL



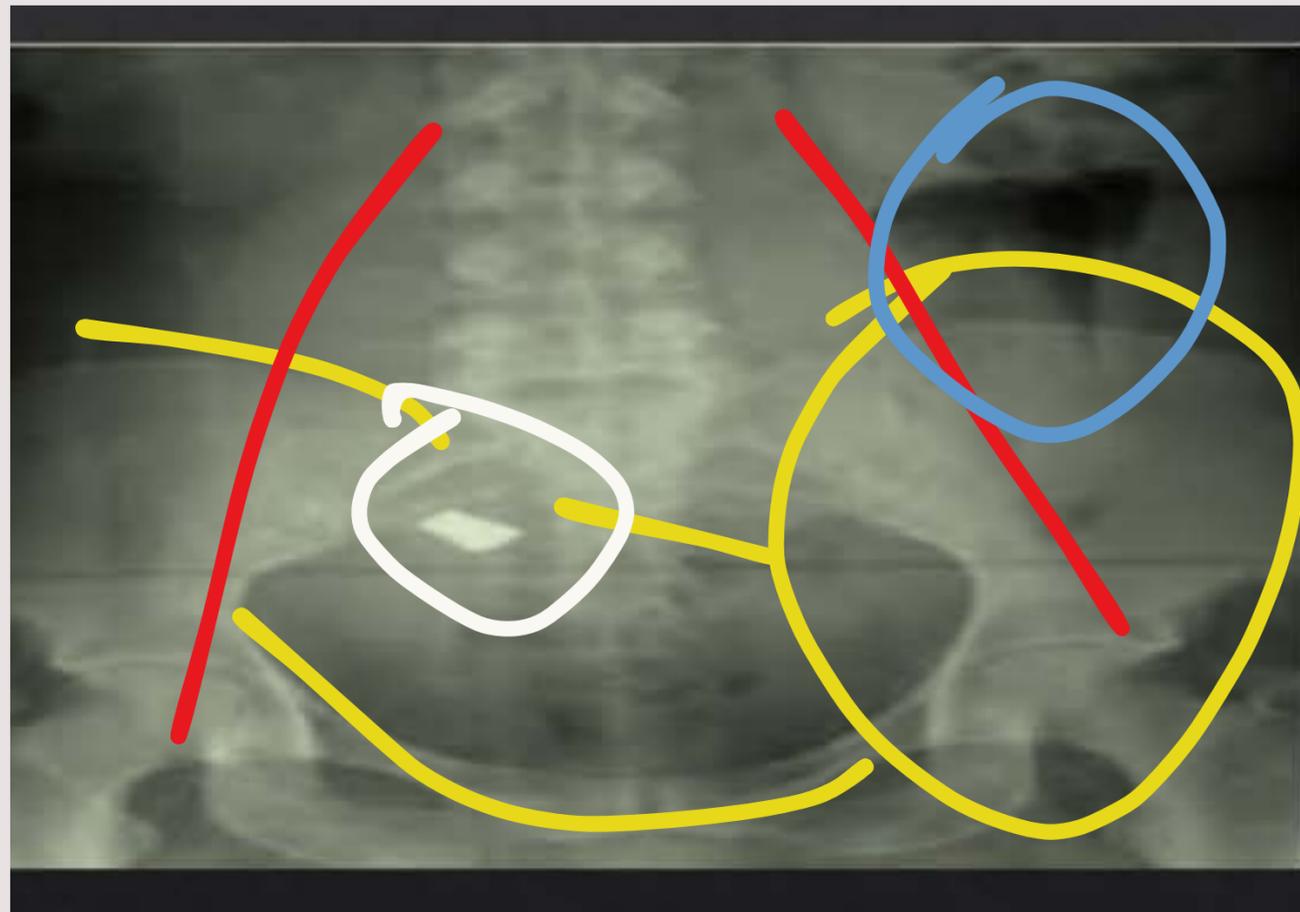

Aire	Grasa	tejido blando y Líquido.
<ul style="list-style-type: none"> • Colon sigmoides  	 <ul style="list-style-type: none"> • N/A 	  Músculo Soaps
Metal	Calcio	Radiopaco
<ul style="list-style-type: none"> • Cuerpo extraño en art. Cresta iliaca  	 <ul style="list-style-type: none"> • Pelvis   • Pubis   • Cresta iliaca  	 <ul style="list-style-type: none"> • Músculo Soaps • Pelvis • Pubis • Cuerpo extraño en art. Cresta iliaca

Radiolucido

• Colon sigmoides