



# *Interpretaciones de Radiografías*

Dr. Gerardo Cancino Gordillo

Nahara Ageleth Figueroa Caballero

4° "B"

Comitán de Domínguez chis. A 15 de marzo del 2024



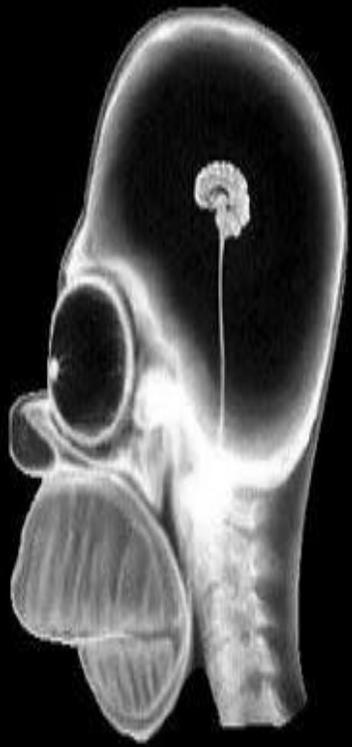

Imagen 1

Se observa una Rx lateral de la región cefálica de Homero simpson, su cráneo aparentemente completo, con un cerebro muy pequeño, región orbitaria y nasal en su posición, su dentadura esta completa, labio superior mas grande que el inferior, logramos observar parte de su columna vertebral de C-1 a C-5.

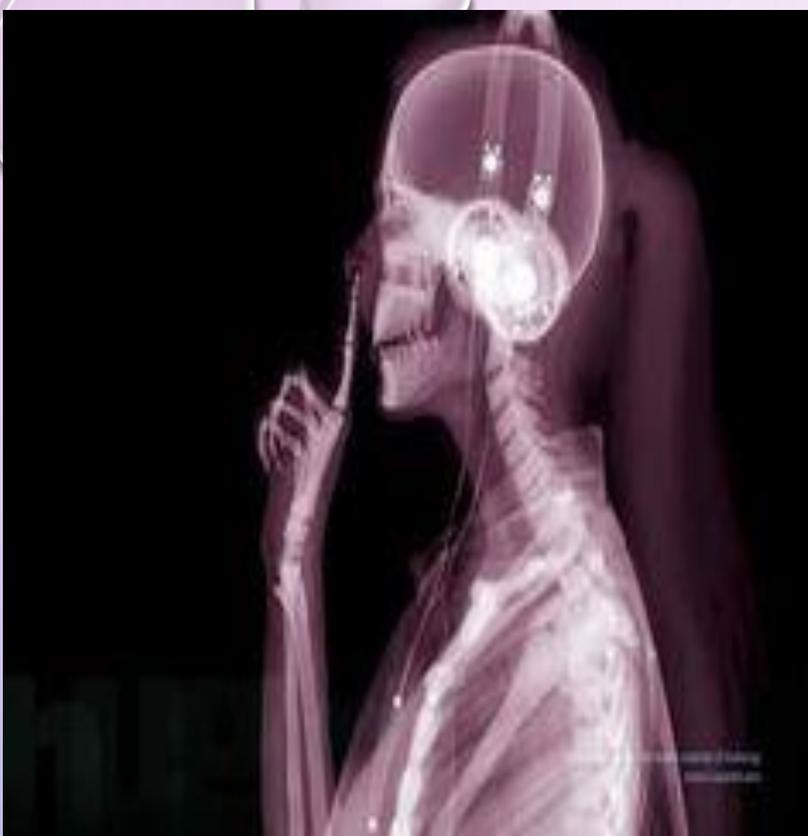

Imagen 2

Se observa una Rx lateral de un cuerpo aparentemente femenino, con unos auriculares en la región craneal, observamos también una coleta larga, región nasal en su posición y con el falange distal del dedo índice dentro de la nariz, su muñeca, radio y cubito aparentemente bien, se observa su columna cervical, y el esternón.



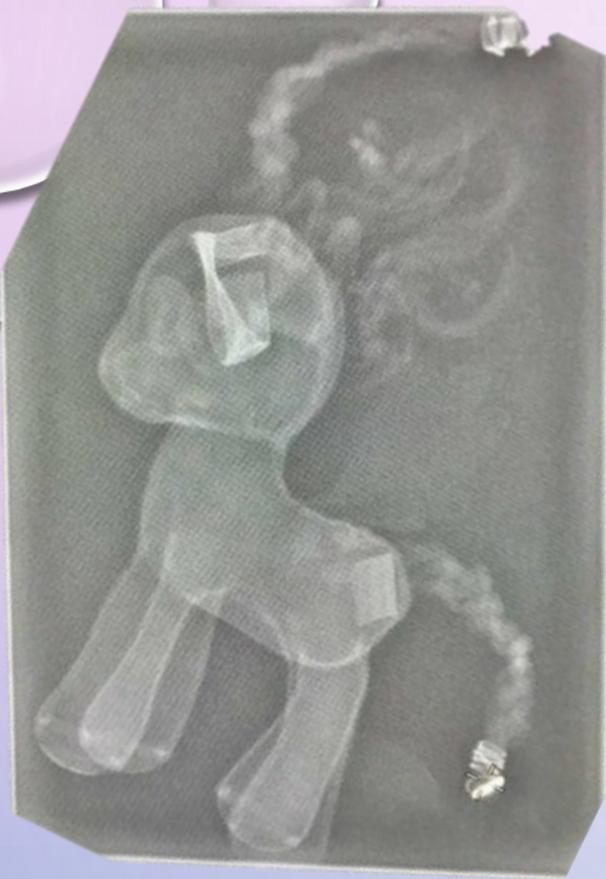

Imagen 3

Se observa una Rx lateral de un peluche, posiblemente un pony, tiene en la parte superior su pelo, que se alcanza a distinguir que tiene una parte tranzada y la otra parte suelta, luego muy ligeramente vemos sus orejas, sus ojos, trompa, su cuerpo aparentemente sano, 4 patas bien definidas y su cola, en la parte de su cola podemos alcanzar a distinguir un posible parche o una curita.



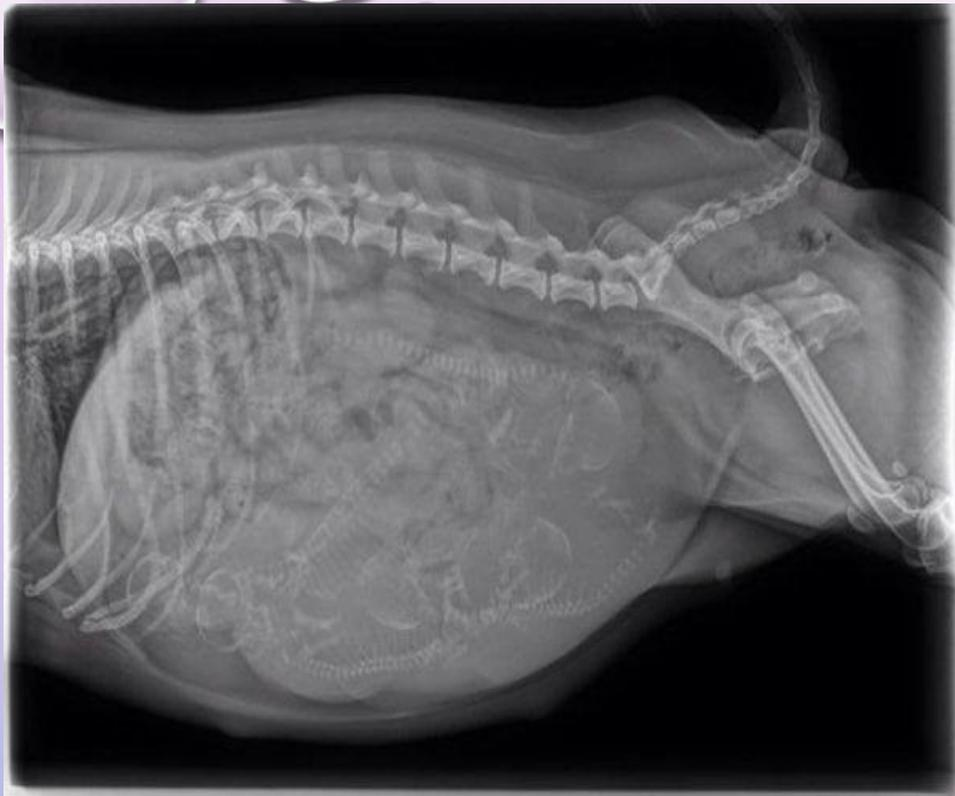

Imagen 4

Se observa una Rx lateral del cuerpo de un animal, posiblemente sea un perro, se alcanza a observar sus costillas, también muy leve se alcanzan a ver cuerpos de algunas crías, lo que puede indicarnos que es hembra, vemos también su columna, la cola, y su pata trasera.

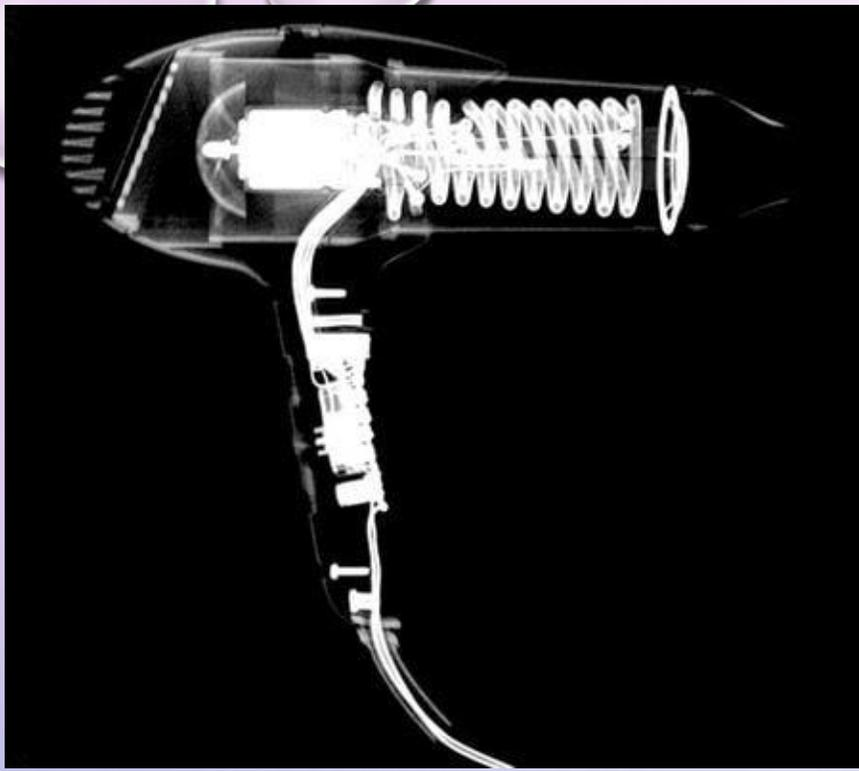

Imagen 5

Se observa una Rx lateral de una secadora de aire para cabello, de la parte superior derecha, vemos la boca de la secadora en donde expulsa el aire caliente, luego vemos lo que es un filtro, el hilo conductor, posteriormente vemos al ventilador y por la parte trasera encontramos un filtro mas que es donde expulsa el aire frio, luego vemos el cable, bajando hacia el mango o agarradera de la secadora, se ve el interruptor, y nuevamente volvemos a ver el cable de la secadora.



Imagen 6

Se observa una Rx posterior de un control de videojuegos, con sus botones en su lugar, se alcanza a ver su cable, lo que nos indica que no es un control inalámbrico.



Imagen 7

Se observa una Rx posterior de un estuche de maquillaje, logramos ver una rizador de cabello con su cable enrollado, observamos las bisagras del estuche tanto de lado derecho como izquierdo, vemos 3 envases de los que podrían ser unos perfumes, vemos un bote de crema, en la parte inferior se alcanza a distinguir un consolador, un kit de cortaúñas, la placa de lo que podría ser la mara del estuche, un cepillo de cabello, unos ganchos de cabello, unos tubos de cabello, una tableta de pastillas y un posible espejo.



Imagen 8

Se observa una Rx de una posible maleta de mano, que en su interior se observa un par de zapatos, un pato de hule, un kit de higiene personal, unas llaves y una mancuerna.

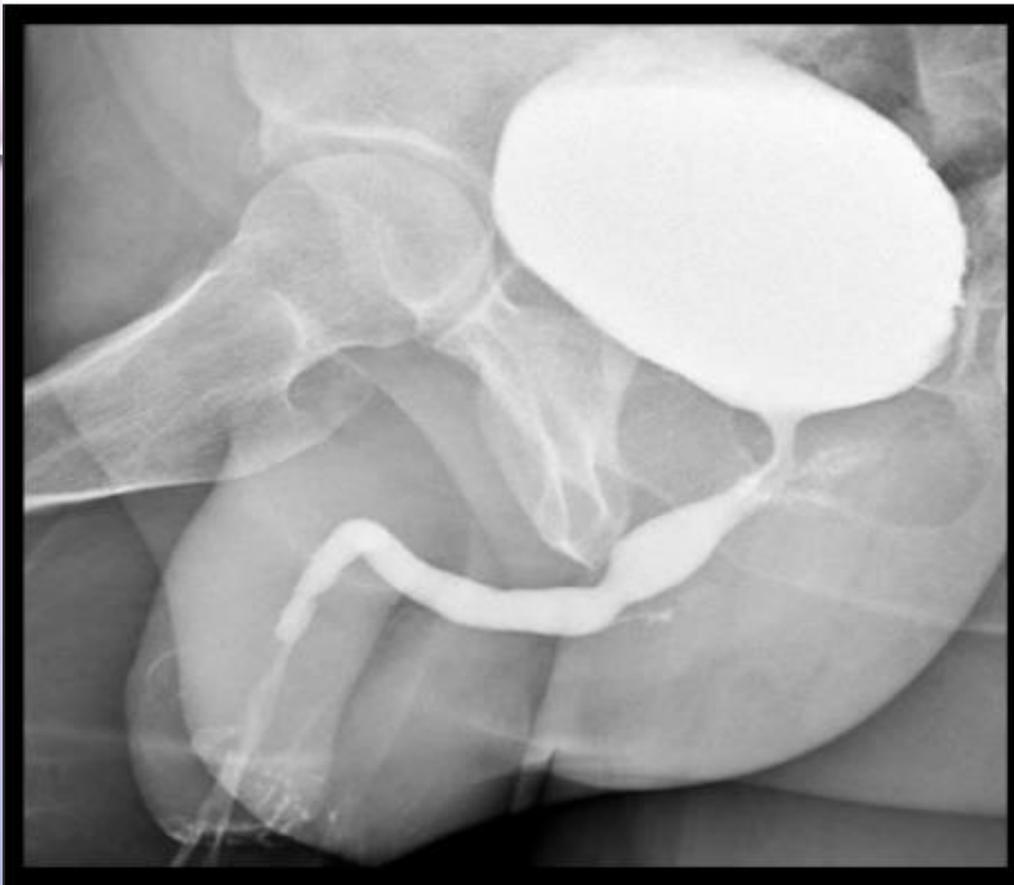

Imagen 9

Se observa una Rx lateral de un aparato reproductor masculino, con vejiga aparentemente bien y expulsando liquido (orina).

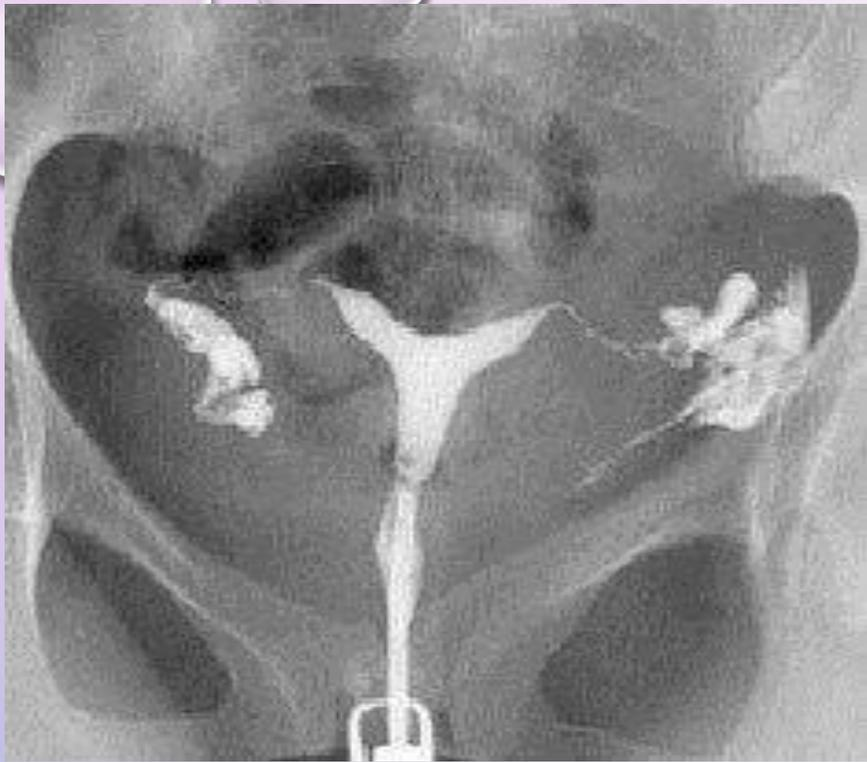

Imagen 10

Se observa una Rx frontal de un aparato reproductor femenino, con su útero, trompas de Falopio y ovarios aparentemente bien y en su posición.

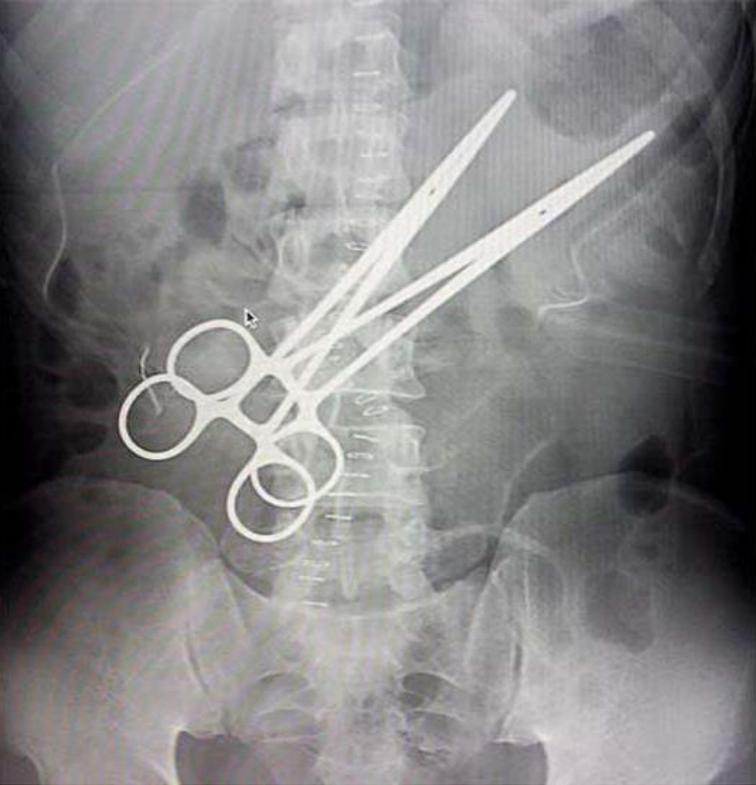

Imagen 1

## Observamos una radiografía de abdomen

AIRE	GRASA	LÍQUIDO, TEJIDO	CALCIO	METAL
<p>Burbujas de aire en pelvis y abdomen.</p> <p>Burbujas en la parte ascendente, transversa, descendente del colon.</p> <p>Flexura cólica.</p>	Grasa intra abdominal	Diafragma y Borde hepático	Pelvis, Columna, Costillas, Sacro y Articulación sacro ilíaca.	2 pinzas quirúrgicas en la región abdominal ilíaca.

### Radiolúcidas

Aire en el diafragma y parte ascendente, descendente y transversal del colon.

### Radiopacas

- Pinzas quirúrgicas
- Columna vertebral
- Fosa iliaca derecha e izquierda.
- Grapas
- Sacro
- Cresta iliaca y
- Diafragma



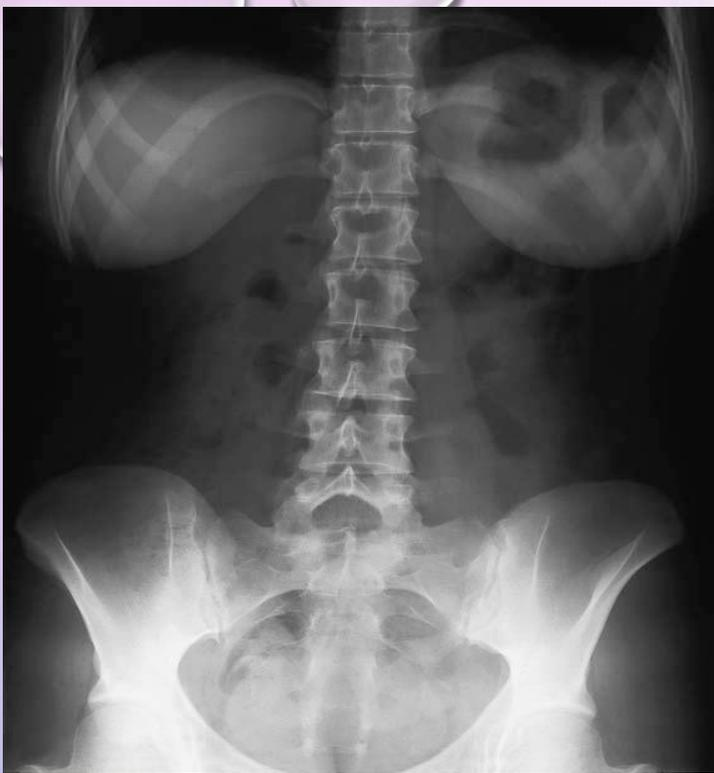

Imagen 2

### Observamos una radiografía de abdomen

AIRE	GRASA	LÍQUIDO, TEJIDO	CALCIO	METAL
Cavidad abdominal, burbuja gástrica y flexura cólica izquierda.	Grasa abdominal y en las mamas	Vejiga, Músculo psoas y tejido blando.	Columna, Costillas y pelvis	

### RADIOPACAS

Pelvis, fosa iliaca derecha e izquierda, columna, arcos costales, Lumbares derecha y izquierda

### RADIOLUCIDAS

- Pulmones
- Burbuja gástrica
- Flexura cólica izquierda



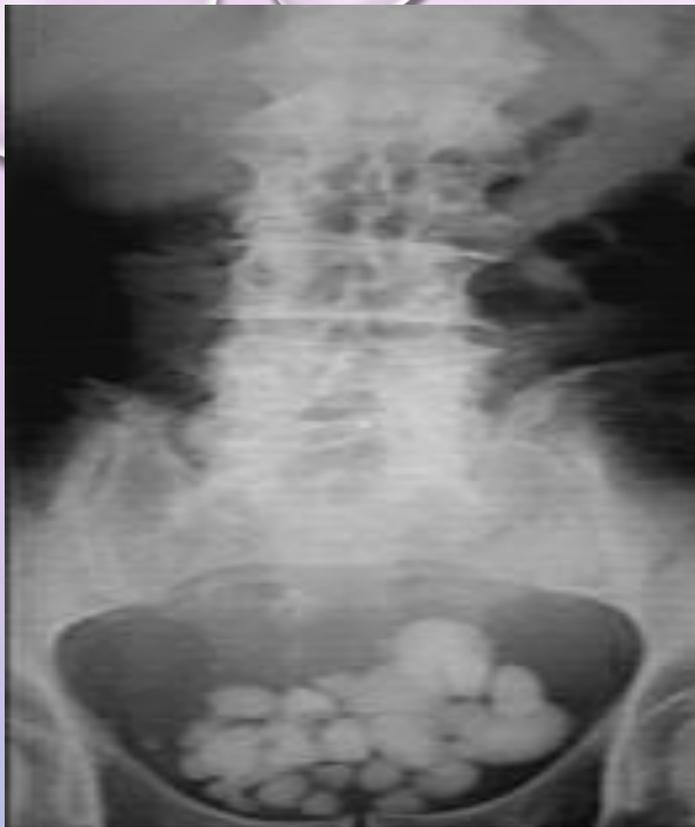

Imagen 3

## Radiografía de abdomen

AIRE	GRASA	LÍQUIDO, TEJIDO	CALCIO	METAL
Alrededor de la región abdominal y hazas intestinales.		Líquido abdominal y Vejiga con presencia de cálculos	Columna Pelvis Cálculos Cabeza del fémur y pubis	

### RADIOPACAS

Columna  
Pelvis  
Cálculos  
Cabeza del fémur  
Pubis

### RADIOLUCIDAS

Aire en la parte abdominal

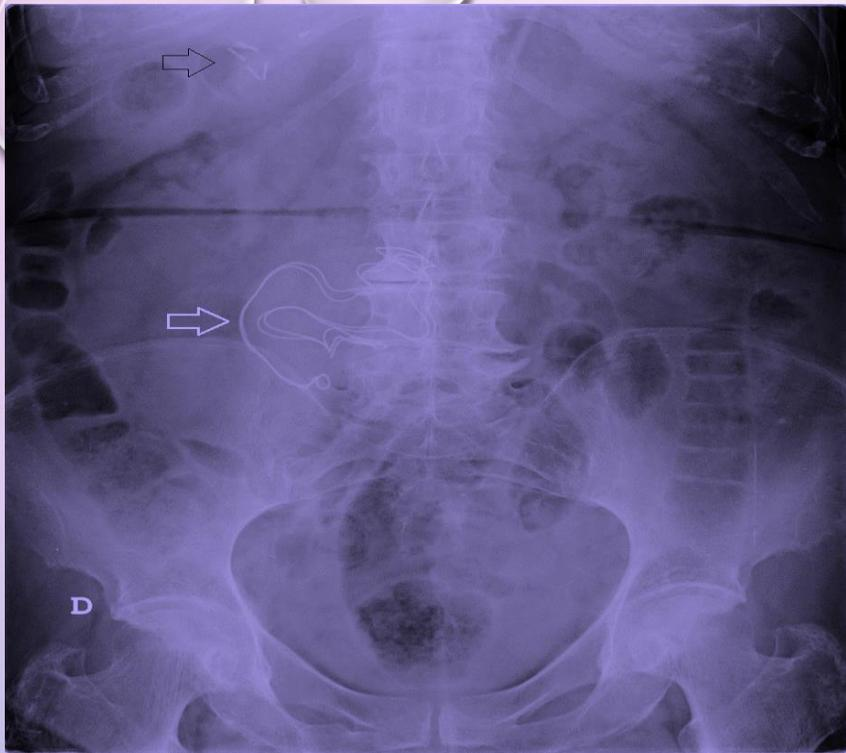

Imagen 4

Radiografía de abdomen				
AIRE	GRASA	LÍQUIDO, TEJIDO	CALCIO	METAL
Colon ascendente y descendente.  Sigmoides.	Región abdominal	Vejiga Colon sigmoides  Colon ascendente y descendente. Intestino delgado  Heces	Columna  Fosa iliaca derecha e izquierda  Fémur  Pelvis  Costillas flotantes	Grapas

RADIOPACAS	RADIOLUCIDAS
Columna Fosa iliaca derecha e izquierda Intestino delgado	Colon ascendente





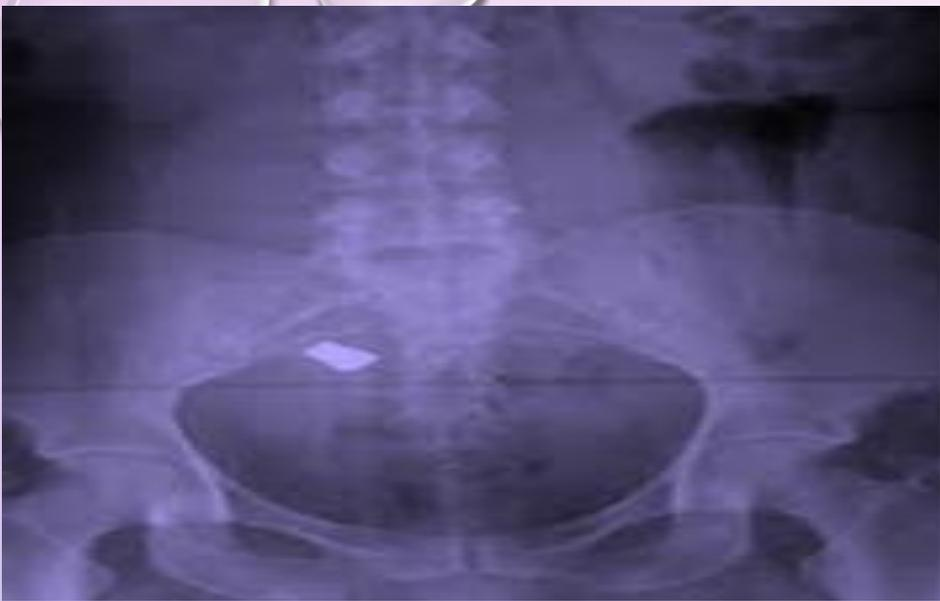

Imagen 5

Radiografía de vejiga				
AIRE	GRASA	LÍQUIDO, TEJIDO	CALCIO	METAL
	Grasa abdominal	Vejiga Recto Músculo psoas	Fosa iliaca izquierda y derecha  Fémur  Sacro  Costillas  Pelvis	Objeto de metal en la vejiga

### RADIOPACAS

Columna  
Fosa iliaca derecha e izquierda  
Fémur  
Objeto de metal en la vejiga

### RADIOLUCIDAS

