

Lizeth Guadalupe Ramírez Lozano

Dr. Gerardo Cancino

Interpretaciones radiológicas

Imagenología

4

B



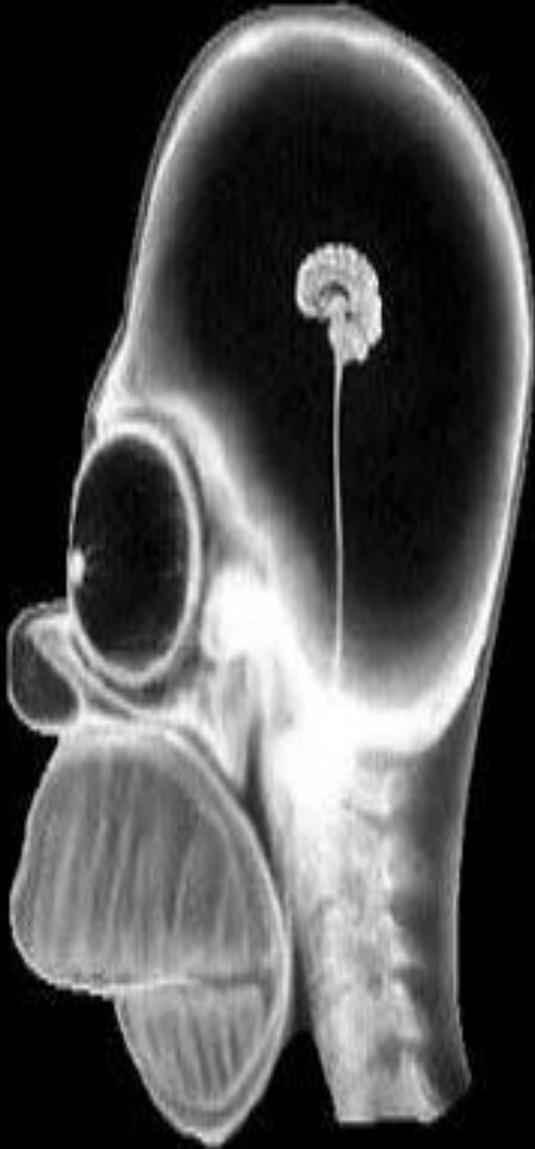

Se observa radiografía lateral de paciente masculino en donde se observa una cabeza grande, un cerebro pequeño provocando un espacio grande en el cráneo, también se observan órbitas grandes, nariz ancha, maxilar superior más grande de lo normal y maxilar inferior más pequeño de lo normal, se observan también vértebras cervicales , hueso occipital

IMG. 1



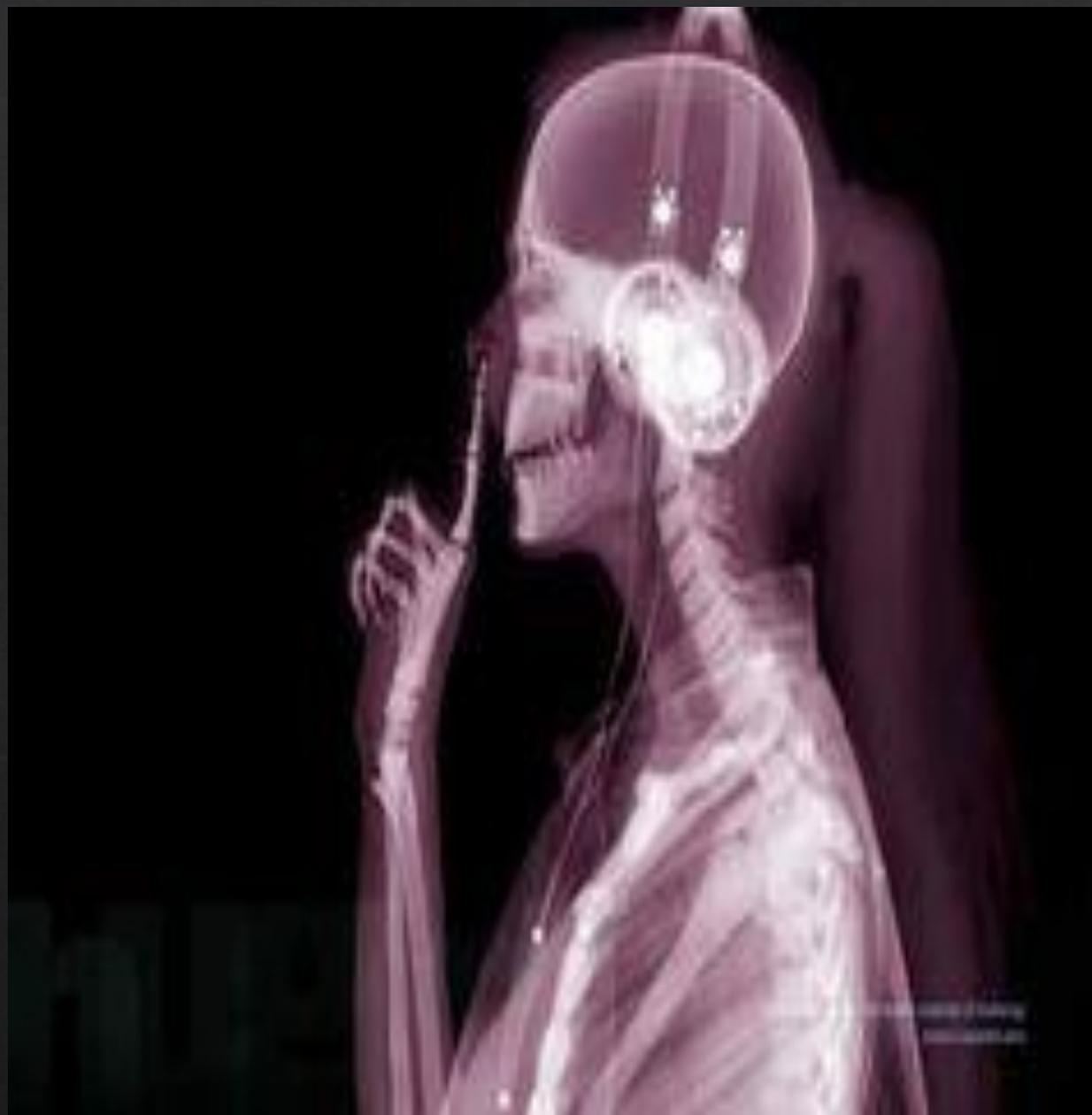

Se observa radiografía lateral de paciente aparentemente femenino debido a cabello largo y mamas, también se observa buen tamaño de la cabeza en comparación al cuerpo, órbitas de los ojos normal, cavidad nasal correcta, piezas dentales completas, maxilar superior e inferior correctos, vértebras cervicales, vértebras torácicas, costillas, húmero, radio, cubito, falanges proximal, medio y distal. Se observa que porta una camisa con cuello y unos audífonos alámbricos.

IMG. 2



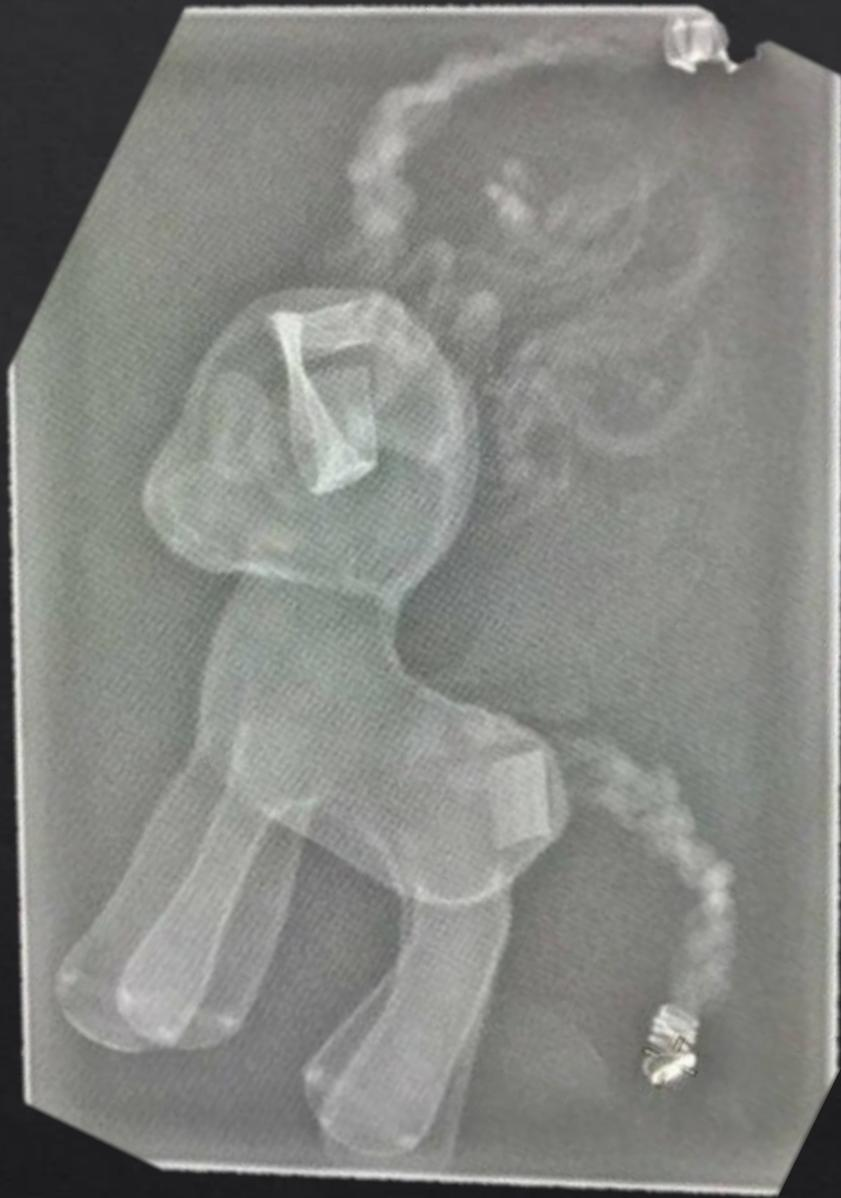

Se observa radiografía lateral de un pony de juguete el cual se observa con cuatro patas, cabeza, orejas,ojos, además de cabello trenzado y una cola con trenza y al final sujetado por ligas y un parche en la parte trasera

IMG. 3



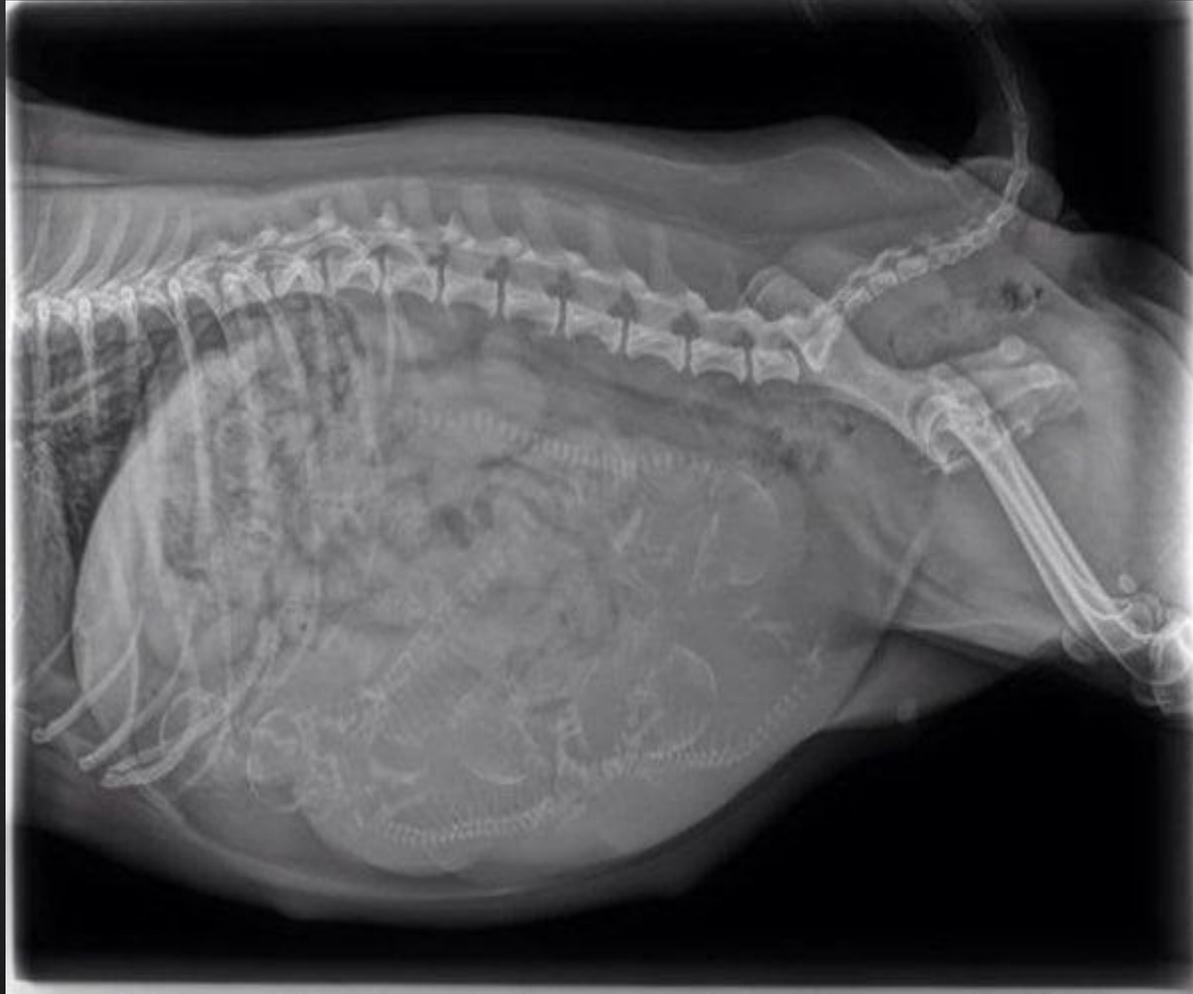

Se observa radiografía lateral de la parte abdominal de un canino, en el cual se ven, costillas, vértebras torácicas, vértebras lumbares, ilion, sacro, vértebras caudales, pubis, fémur, rótula, también se observa que en el útero se encuentran varios caninos y presencia de mamas.

IMG. 4



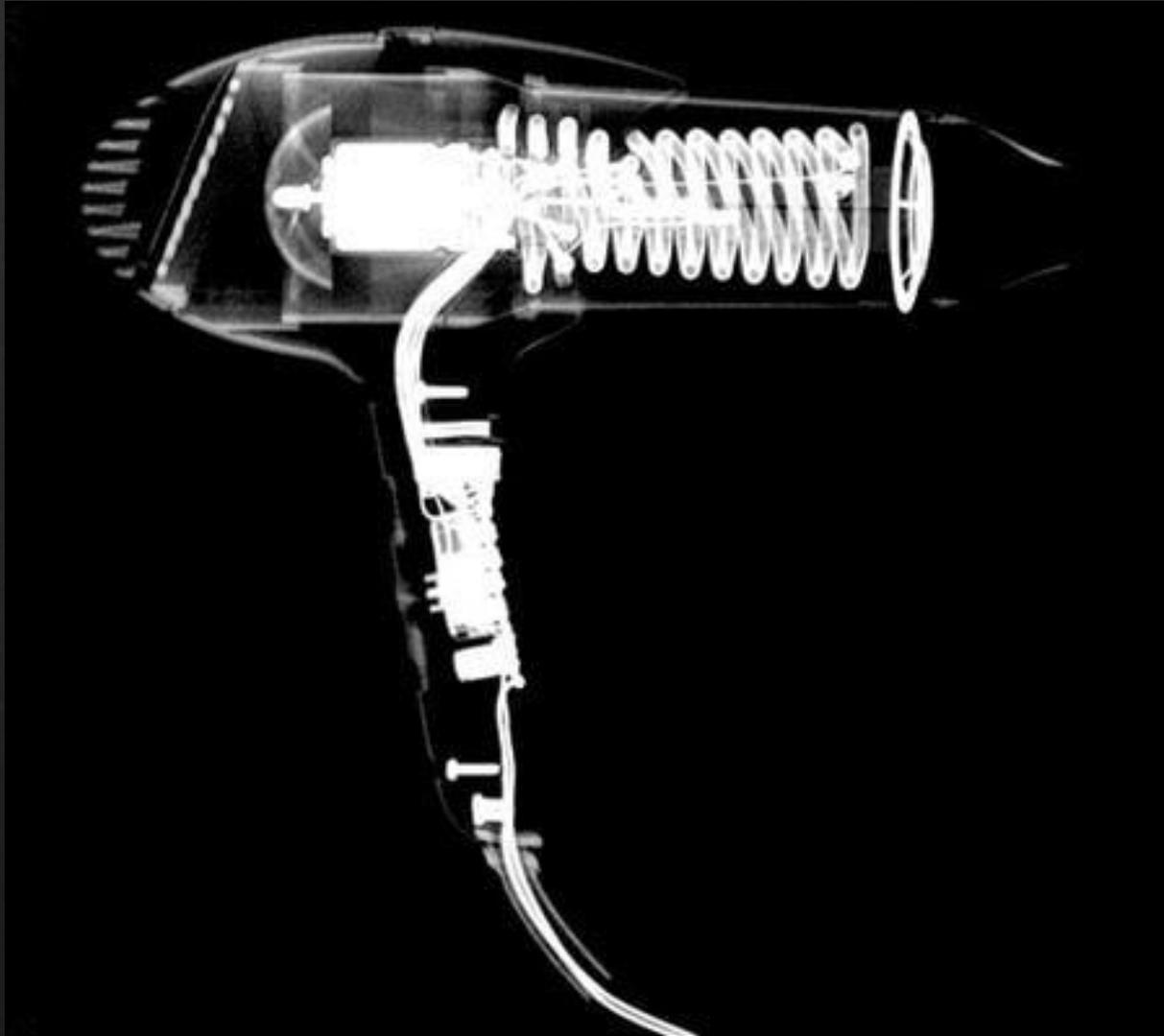

Se observa radiografía lateral de secadora de cabello en la cual se puede observar es de carcasa plástica, presenta una boquilla estrecha para la salida de aire, una rejilla para filtrar el aire, una tipo extensión para calentar, además de un motor y por la parte trasera orificios para la entrada de aire, en la parte del mango se observa el interruptor, los tornillos para sujetar la carcasa y el cable de alimentación.

IMG. 5



Se observa radiografía transversal de un control de videojuegos en donde se observa la carcasa además de 5 tornillos, se observan cables, botones y otros componentes para un buen funcionamiento.

IMG. 6



Se observa radiografía lateral de un maletín aparentemente de plástico de dos compartimentos, un mango para sujetarlo, en la parte superior se observa una rizador de cabello con su cable para conectar, además de perfumes, un frasco y las bisagras, en la parte inferior se observan pastillas, un espejo, tubos para rizar el cabello, un set de maquillaje, un peine, unos sujetadores de cabello, un kit de uñas, un consolador, además de que por la parte de afuera y abajo las patitas del maletín

IMG. 7



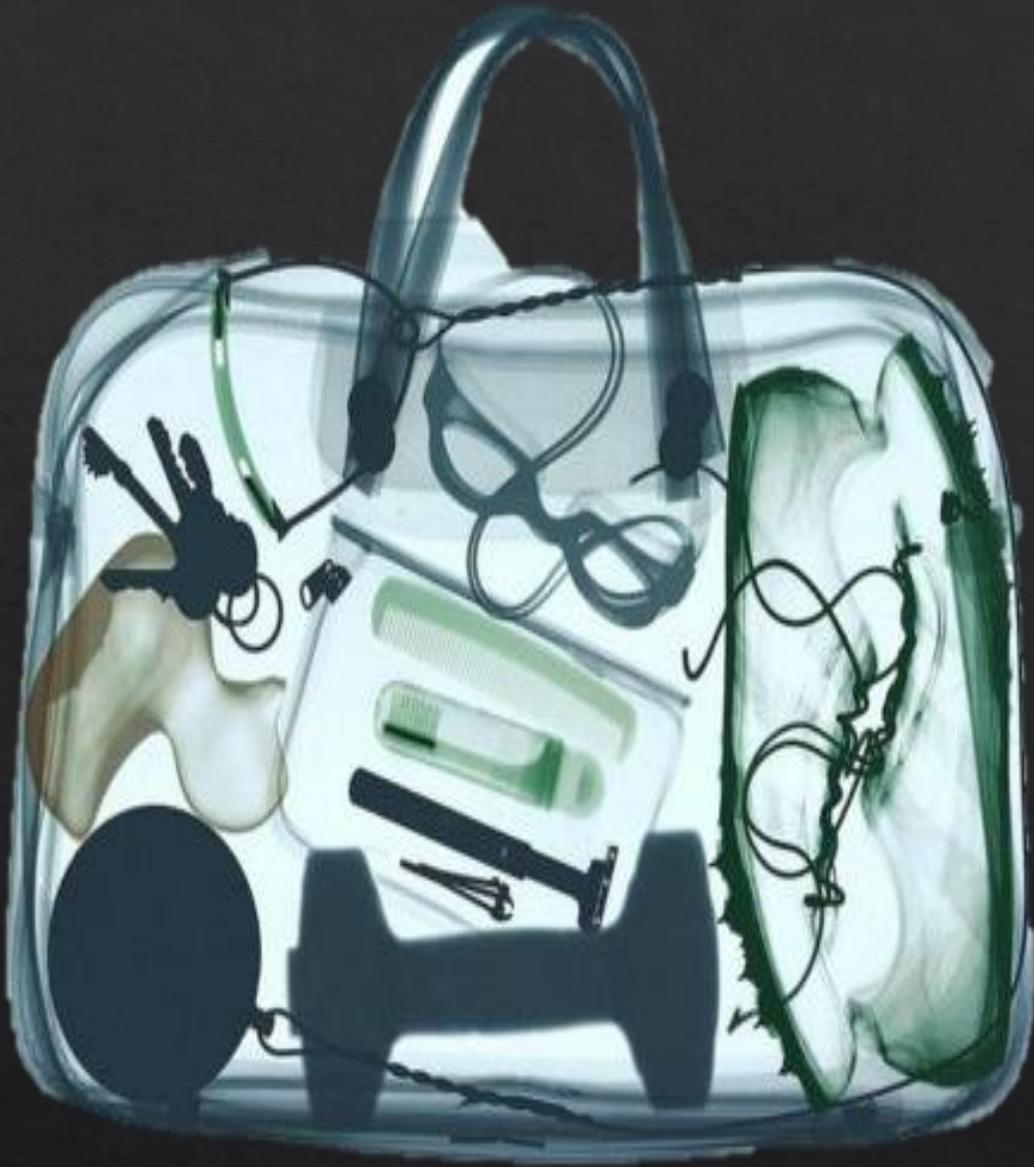

Se observa radiografía lateral de una bolsa de hombre la cual aparenta ser de cuero, cuenta con dos agarraderas, por dentro se observan un par de tenis para fútbol, una pesa, una bolsita aparentemente ziploc con un corta uñas, un rastrillo, un desodorante y un peine, también se observan unos goggles para bucear, unas llaves, un pato de juguete aparentemente de plástico y una pelota de lanzamiento.

IMG. 8



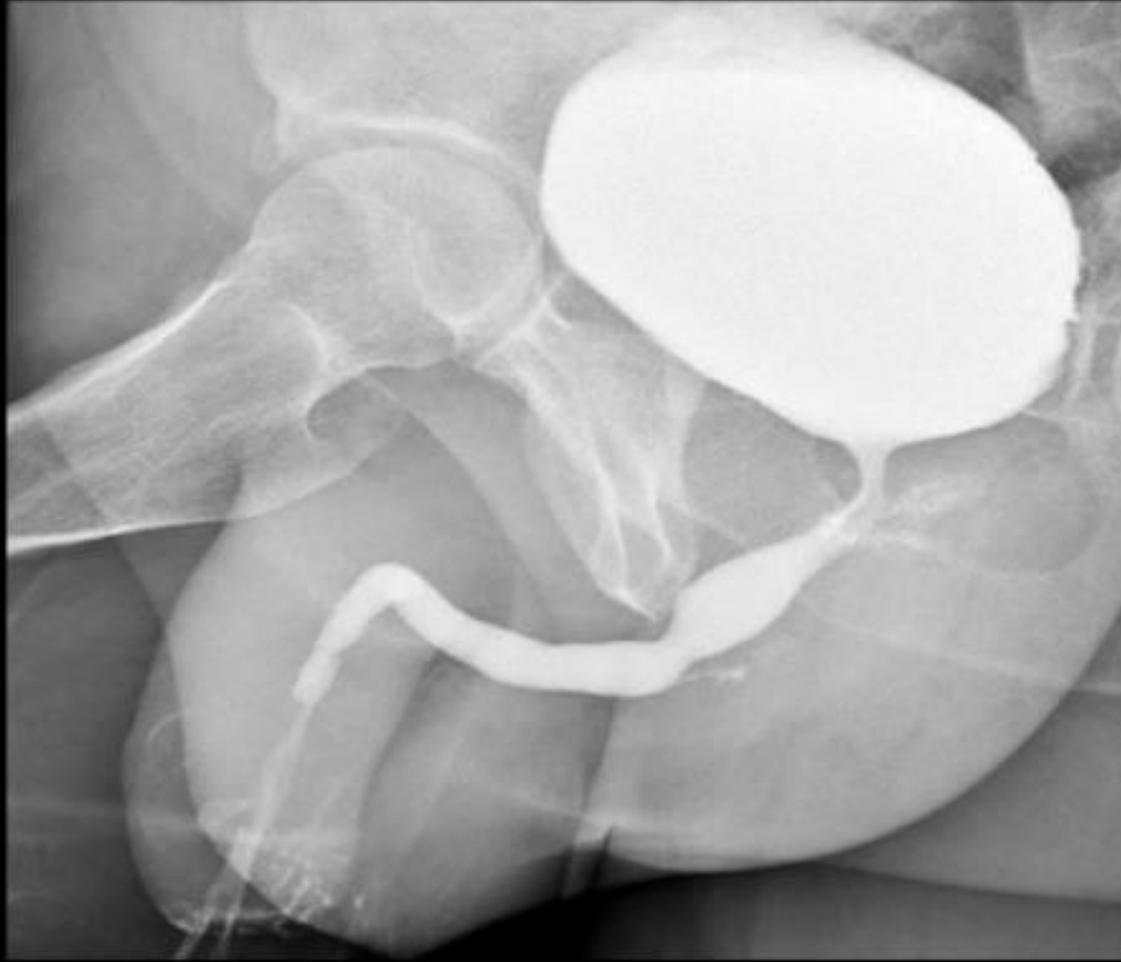

Se observa radiografía lateral de aparato reproductor masculino, en donde se observa vejiga llena con medio de contraste además de la uretral por donde se observa que hay un buen paso de contraste, también se observa pene y cabeza de fémur

IMG. 9



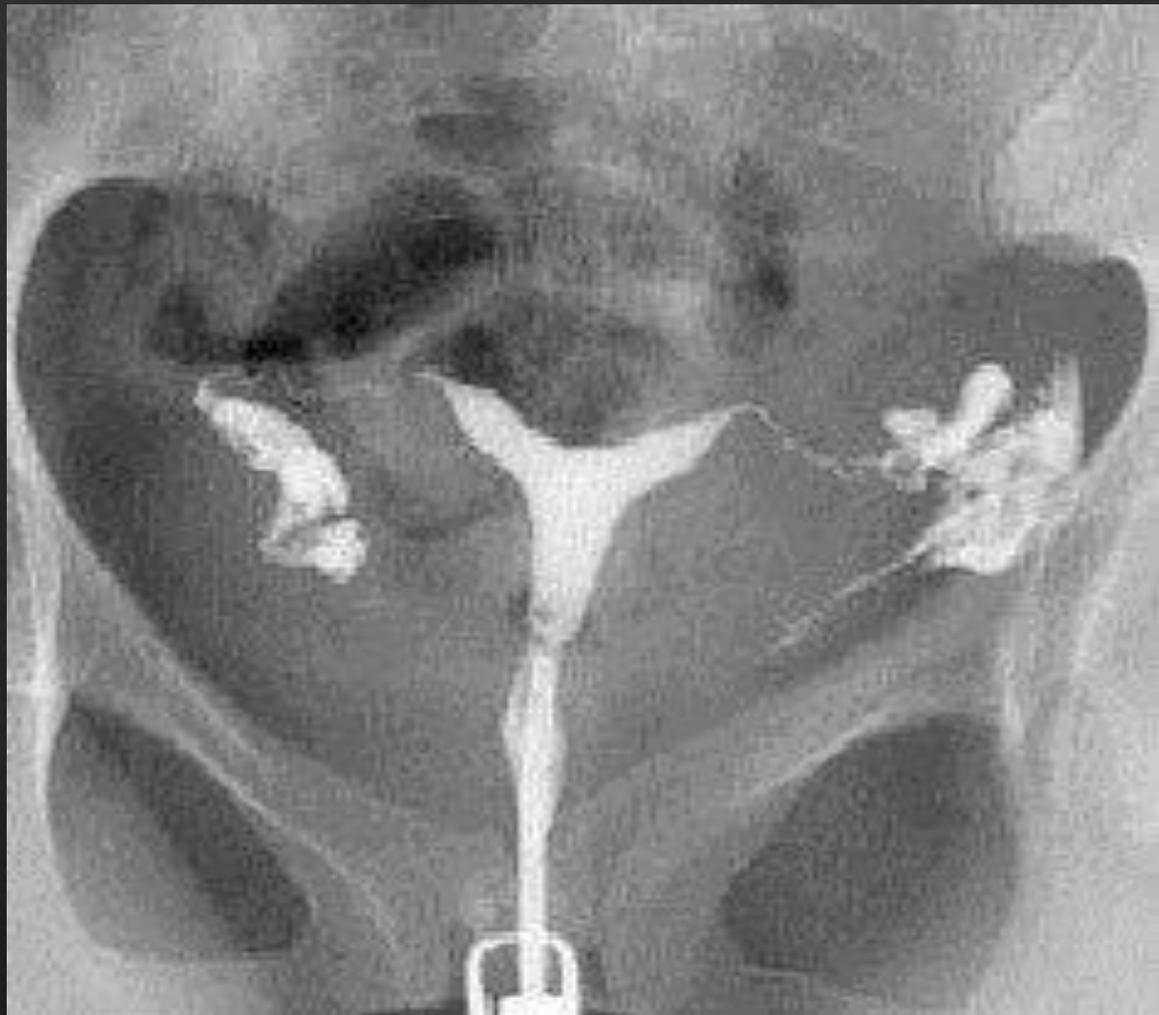

Se observa radiografía lateral de aparato reproductor femenino en donde se observa útero, trompas de falopio, ovarios, cuello uterino, además de que se ve parte del espejo vaginal.

IMG. 10

ACTIVIDAD 2

- ◆ IDENTIFICA LA IMAGEN (REGION CORPORAL, P.Ej. Radiografía abdominal)
- ◆ IDENTIFICA LAS DENSIDADES RADIOGRAFICAS QUE OBSERVAS Y NOMBRA LA ESTRUCTURA EN LA QUE SE PRESENTA
- ◆ IDENTIFICA Y CLASIFICA LAS ESTRUCTURAS RADIOOPACAS Y RADIOLUCIDAS PRESENTES EN LA IMAGEN

Región abdominal



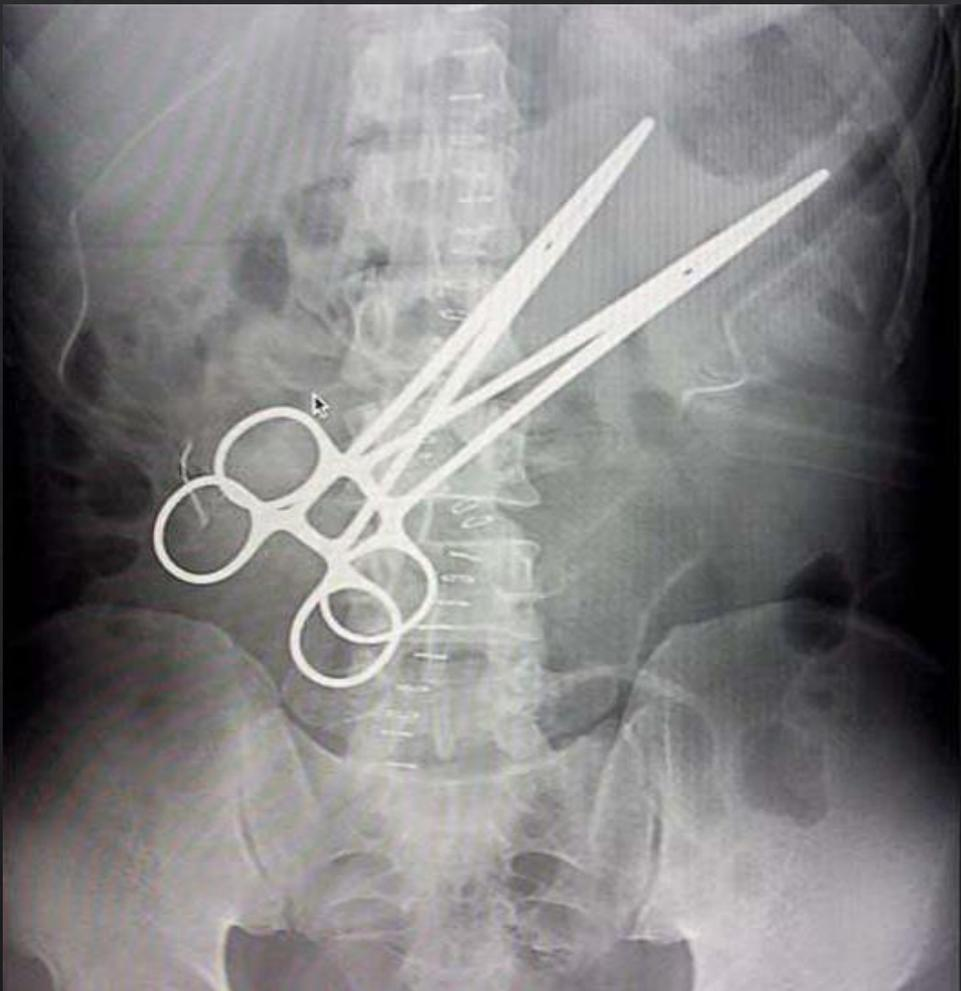

Aire	Grasa	Tejidos blandos o líquidos	Calcio	Metal
<ul style="list-style-type: none"> - Colón ascendente - Colón transverso - Colón descendente - Sigmoides - Flexura esplenica 	<ul style="list-style-type: none"> - Grasa abdominal 	<ul style="list-style-type: none"> - Borde hepático - Intestinos - Músculo psoas 	<ul style="list-style-type: none"> - Arcos costales (flotantes) - Columna vertebral (1t, 5L, sacro) - Huesos pelvicos - Cabeza de fémur - Ilion 	<ul style="list-style-type: none"> - Pinzas - Grapas - Sutura



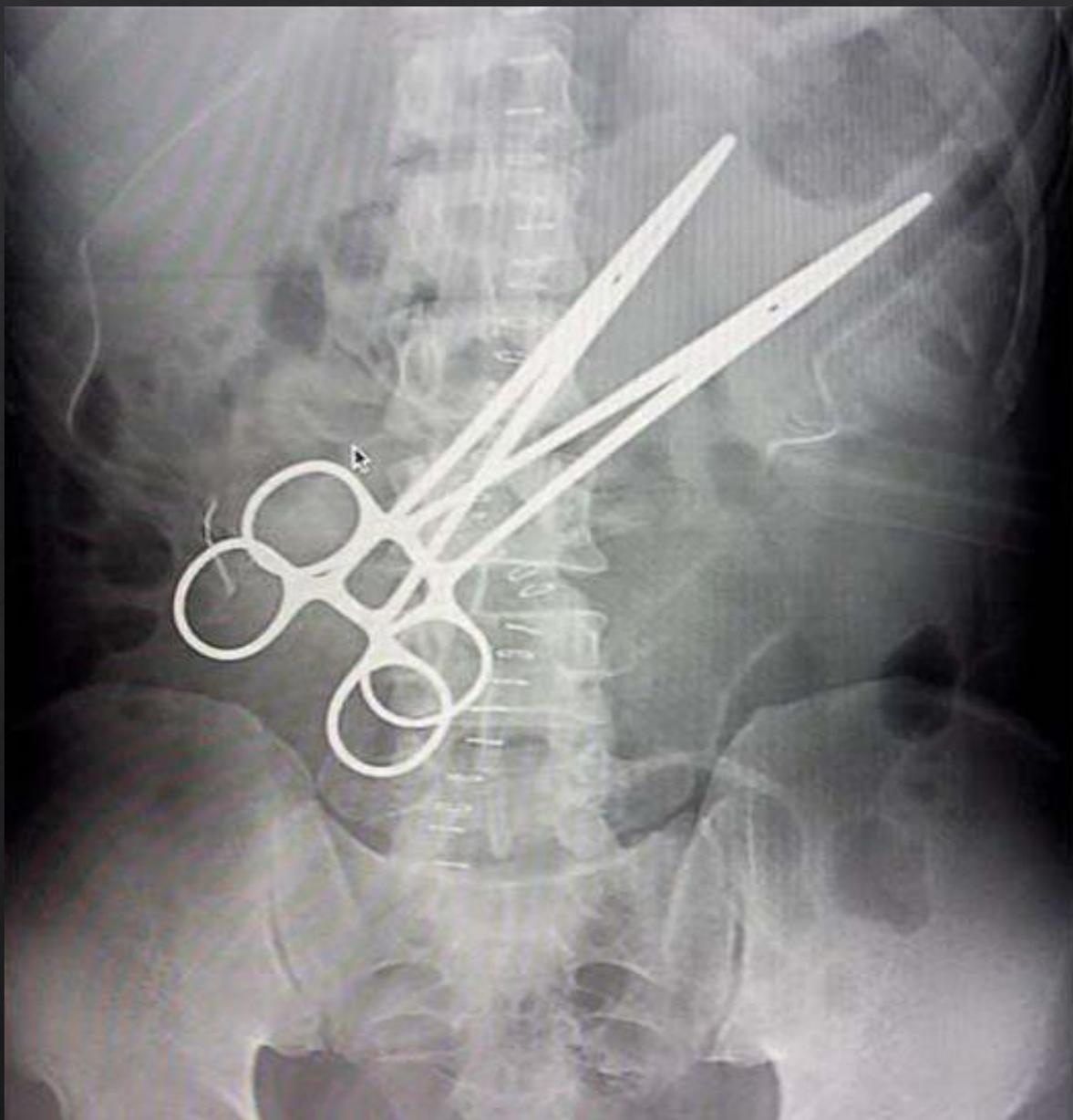

Radiopaco

- Pinzas
- Grapas
- Sutura
- Arcos costales
- Columna vertebral
- Huesos pelvicos
- Cabeza de fémur
- Ilion

Radiolucido

- Colón ascendente
- Colón transverso
- Colón descendente
- Sigmoides
- Flexura esplenica
- Grasa abdominal
- Borde hepático
- Intestinos
- Músculo psoas

Región torácica, abdominal y pélvica



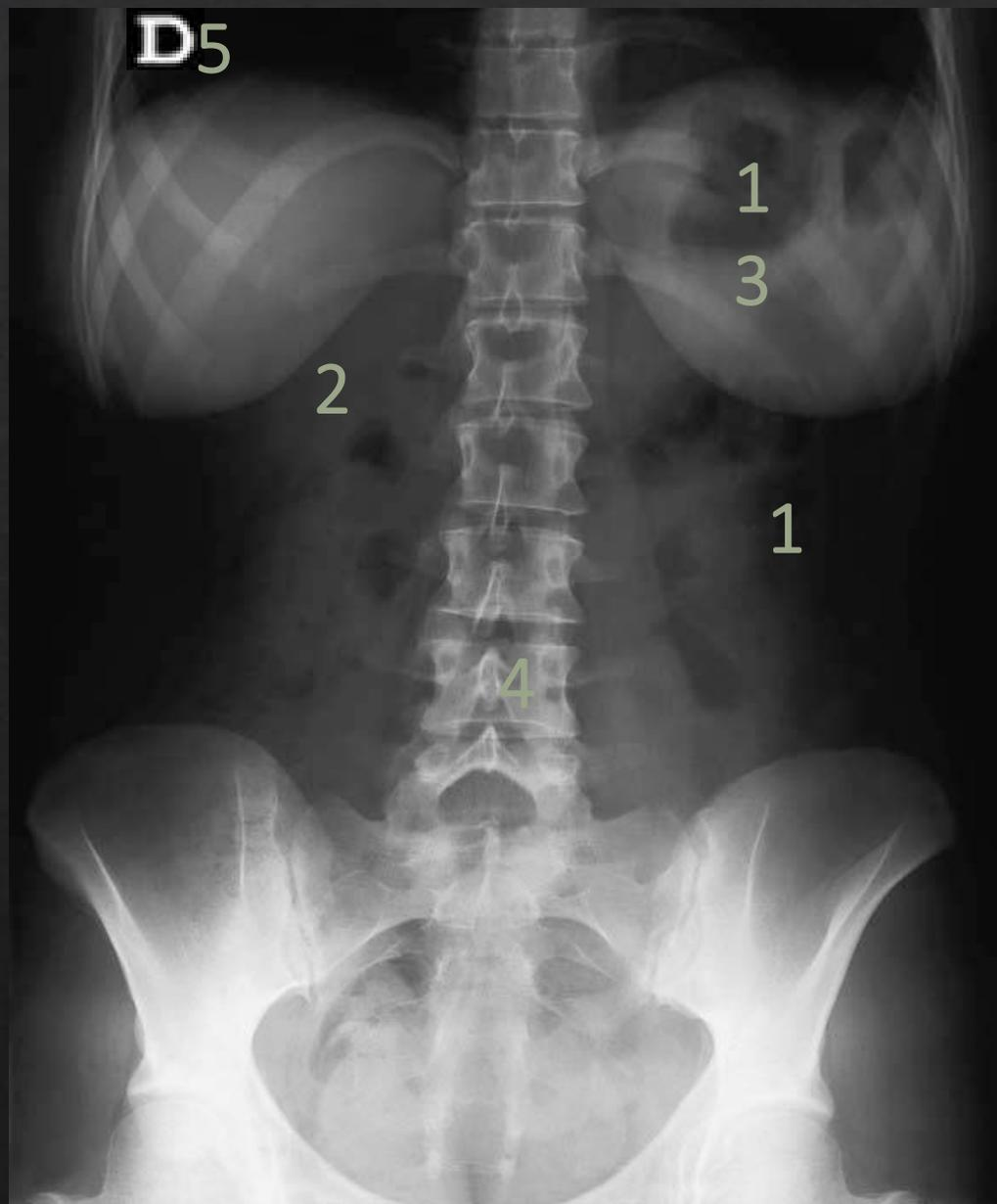

Aire	Grasa	Tejidos blandos o líquidos	Calcio	Metal
<ul style="list-style-type: none"> - Pulmones - Burbuja gástrica 	<ul style="list-style-type: none"> - Grasa abdominal - Mamas 	<ul style="list-style-type: none"> - Músculos psoas - Vejiga 	<ul style="list-style-type: none"> - Columna vertebral - Fosa ilíaca izquierda y derecha - Cresta ilíaca - Pelvis - Sacro - Cabeza de fémur - Ilion - Costillas flotantes - Costilla falsa 	<ul style="list-style-type: none"> - Letra



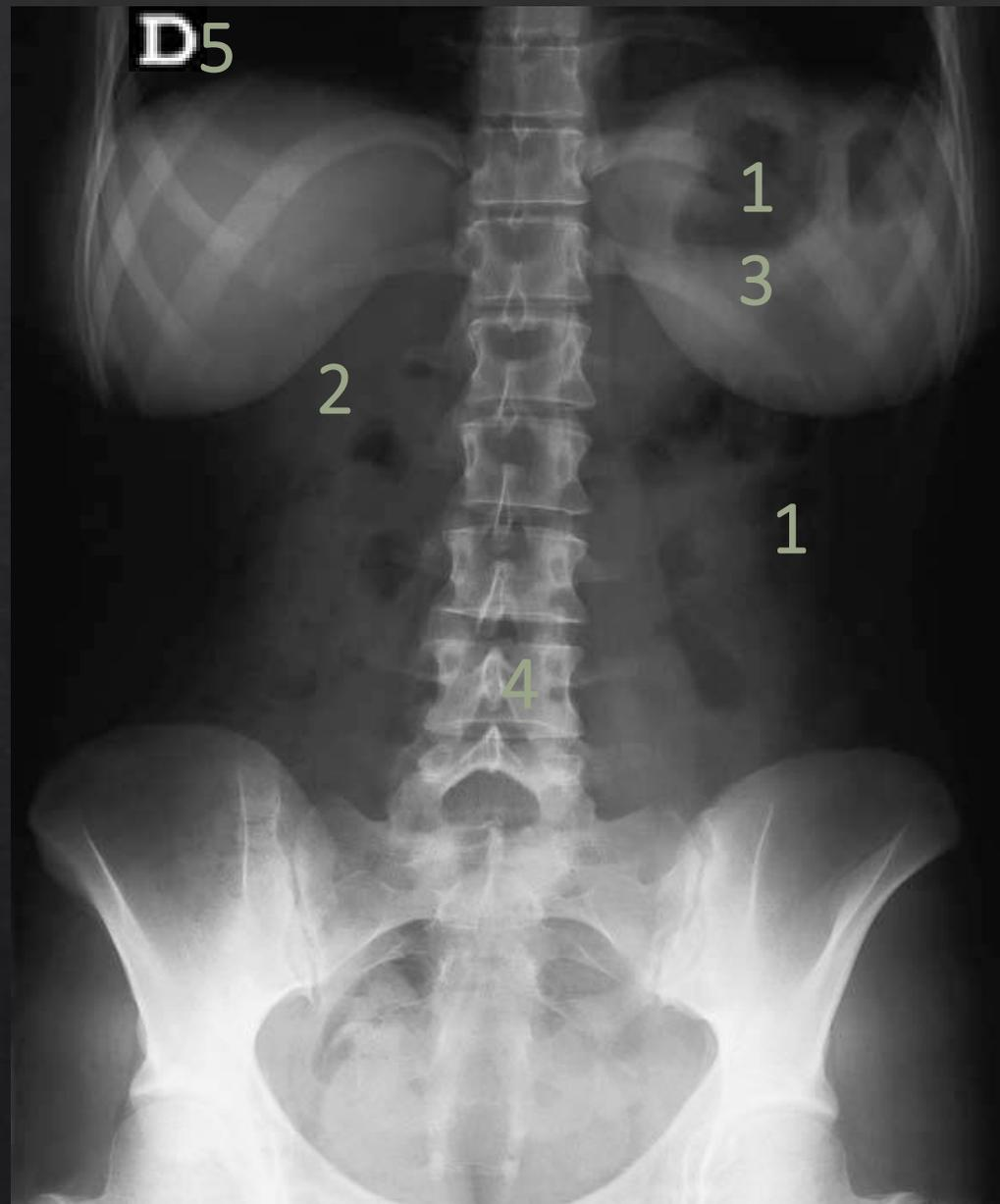

Radiopaco	Radiolucido
<ul style="list-style-type: none"> - Letra - Columna vertebral - Fosa ilíaca izquierda y derecha - Pelvis - Sacro - Cabeza de fémur - Ilion - Cresta ilíaca - Costillas flotantes - Costillas falsa 	<ul style="list-style-type: none"> - Pulmones - Burbuja gástrica - Grasa abdominal - Mamas - Músculos psoas - Vejiga

Región pelvica



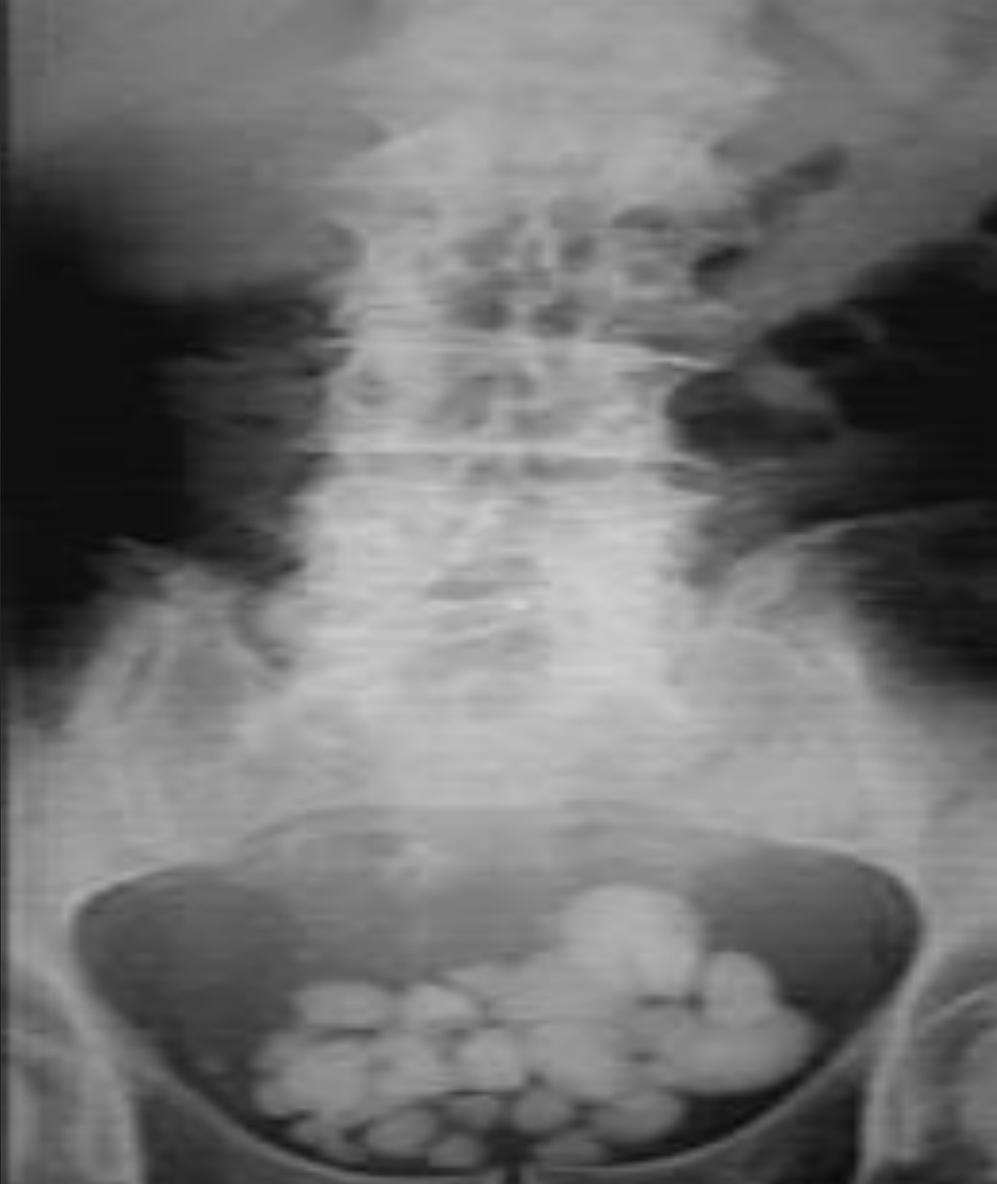

Aire	Grasa	Tejidos blandos o líquidos	Calcio	Metal
-Asas intestinales	-----	-----	- Zona pelvica - Parte de la columna vertebral - Cálculos - Cabeza de fémur - Cresta ilíaca	-----



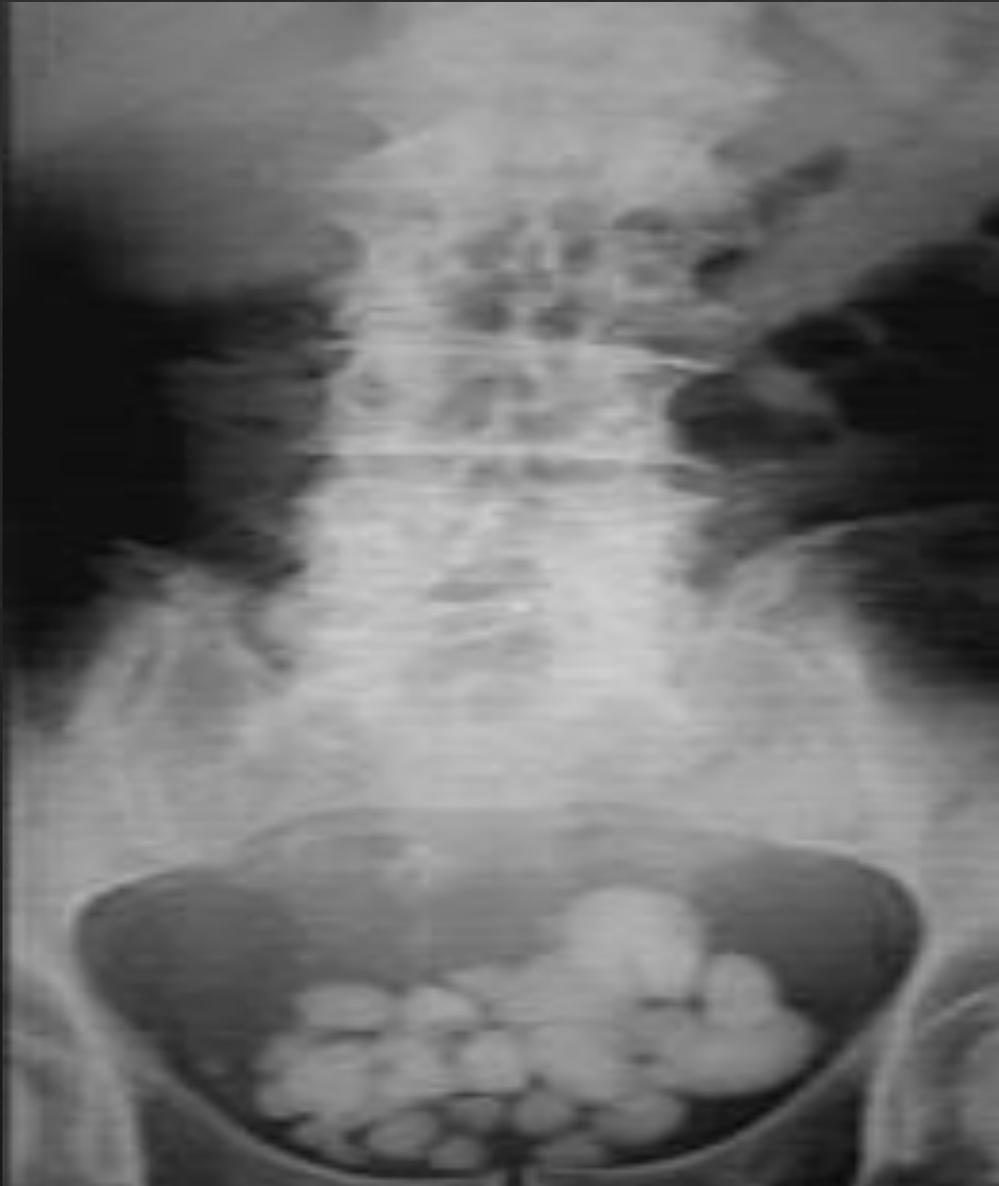

Radiopaco

- Zona pelvica
- Parte de la columna vertebral
- Cálculos
- Cabeza de fémur
- Cresta ilíaca

Radiolucido

- Asas intestinales

Región abdominal, pelvica



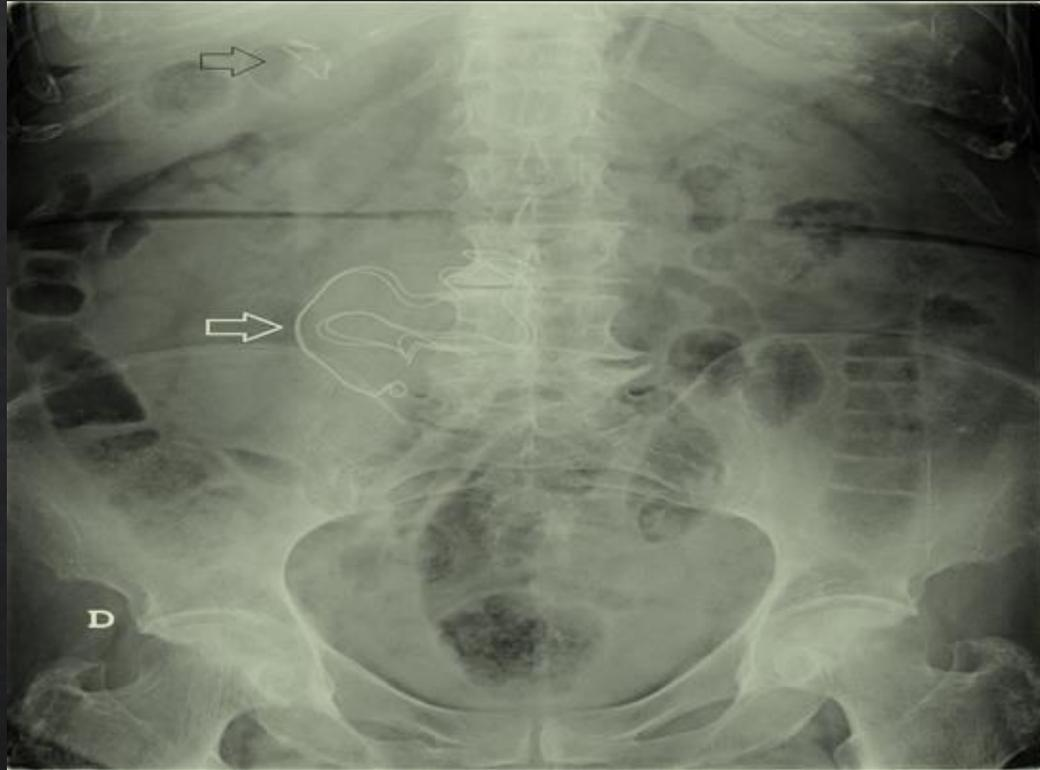

Aire	Grasa	Tejidos blandos o líquidos	Calcio	Metal
<ul style="list-style-type: none"> -Colón ascendente - Colón descendente - Colón transverso - Sigmoides 	<ul style="list-style-type: none"> - Grasa abdominal 	<ul style="list-style-type: none"> -Vejiga 	<ul style="list-style-type: none"> -Columna vertebral - Cresta ilíaca izquierda y derecha - Fosa ilíaca izquierda y derecha - Pelvis - Cabeza de fémur 	<ul style="list-style-type: none"> - Gasa con trama -Letra



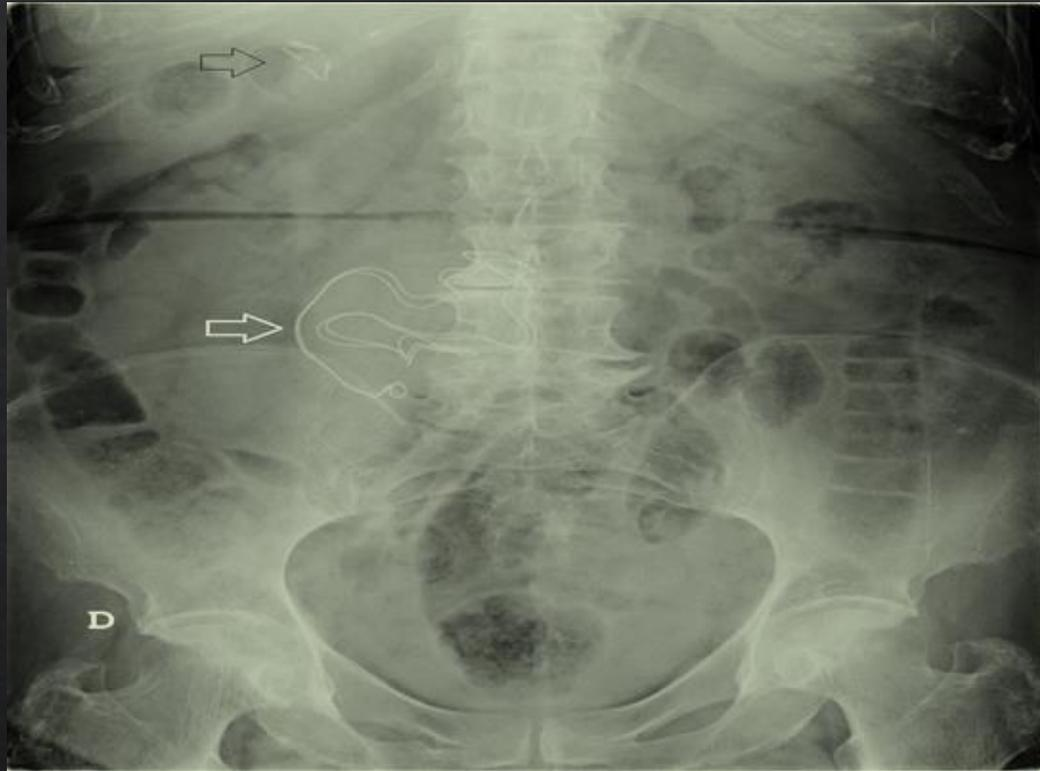

Radiopaco

- Gasa con trama
- Letra
- Columna vertebral
- Cresta ilíaca izquierda y derecha
- Fosa ilíaca izquierda y derecha
- Pelvis
- Cabeza de fémur

Radiolucido

- Colón ascendente
- Colón descendente
- Colón transverso
- Sigmoides
- Grasa abdominal
- Vejiga

Región pelvica



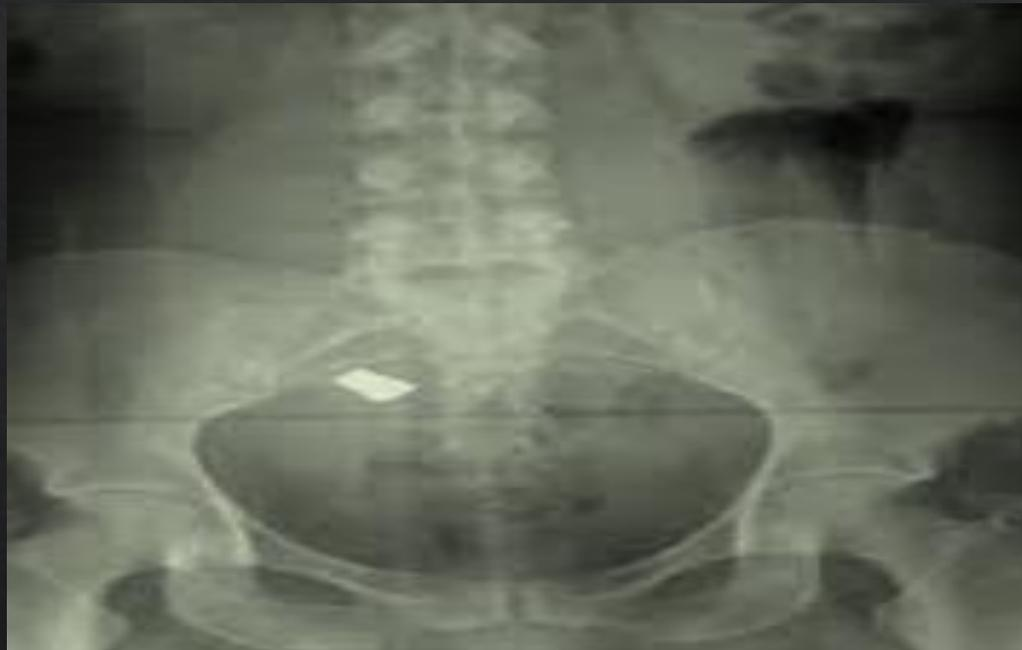

Aire	Grasa	Tejidos blandos o líquidos	Calcio	Metal
-Colón ascendente	- Grasa abdominal	-Vejiga	-Zona pelvica -Fosa ilíaca izquierda y derecha -Cresta ilíaca izquierda y derecha - Parte de la cabeza de fémur -Sacro - Columna vertebral	- Cuerpo extraño en vejiga



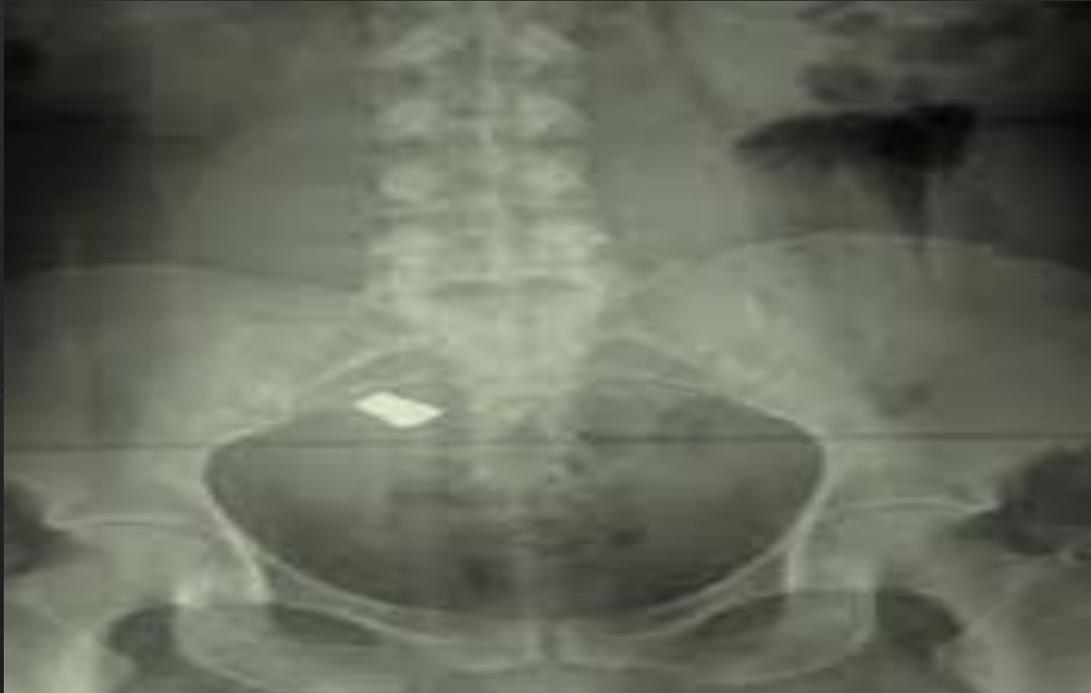

Radiopaco

- Cuerpo extraño en vejiga
- Zona pelvica
- Fosa ilíaca izquierda y derecha
- Cresta ilíaca izquierda y derecha
- Parte de la cabeza de fémur
- Sacro
- Columna vertebral

Radiolucido

- Colón ascendente
- Grasa abdominal
- Vejiga