

**Diego Caballero Bonifaz**

**Dr : Gerardo Cancino Gordillo**

**Interpretaciones Radiográficas**

**Imagenología**

**4**

**B**

**Comitán de Domínguez Chiapas 15 de marzo del 2024**



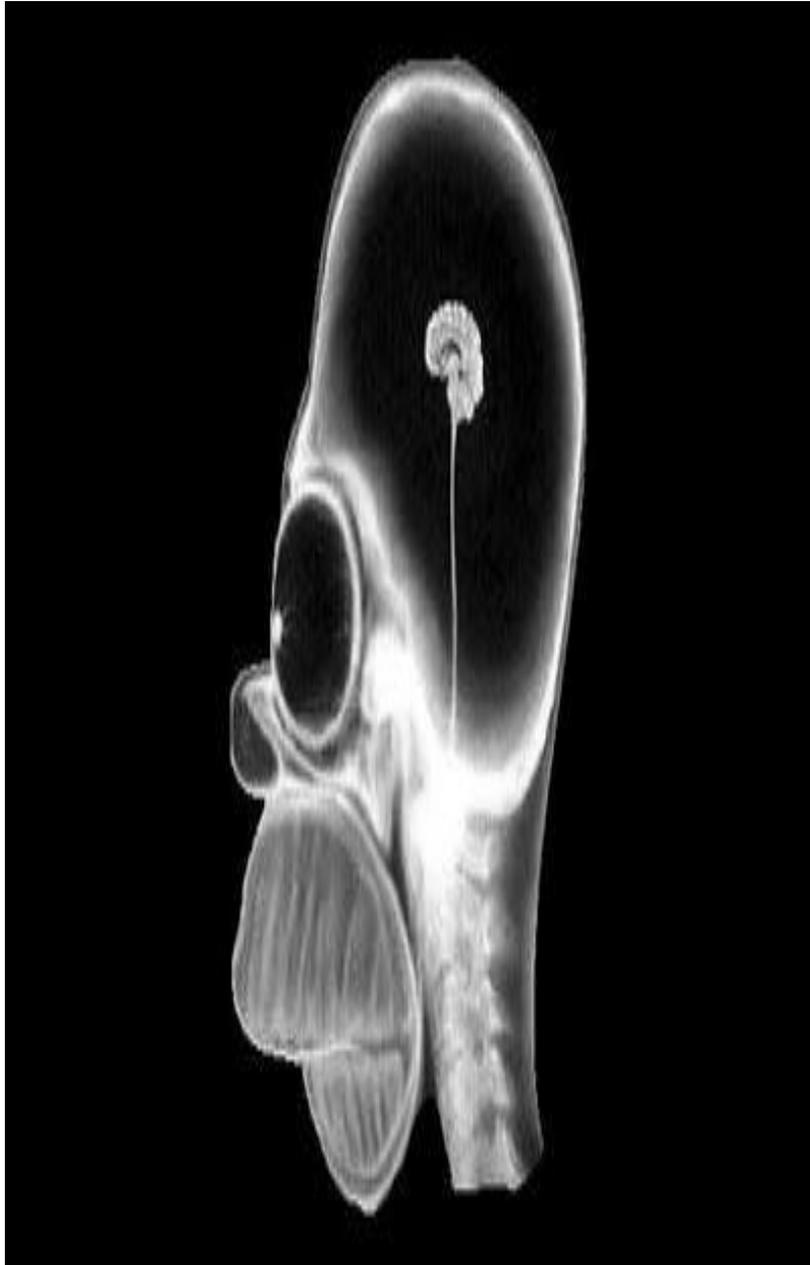

Se observa una radiografía con un cerebro con un corte lateral de Homero Simpson ,se puede observar el tallo cerebral de tamaño muy reducido, se puede observar el cráneo se puede observar las orbitas del ojo izquierdo grande, maxilar superior grande y el maxilar inferior con la mandíbula pequeña , se puede observar el tabique y los cervicales normales junto con la columna vertebral



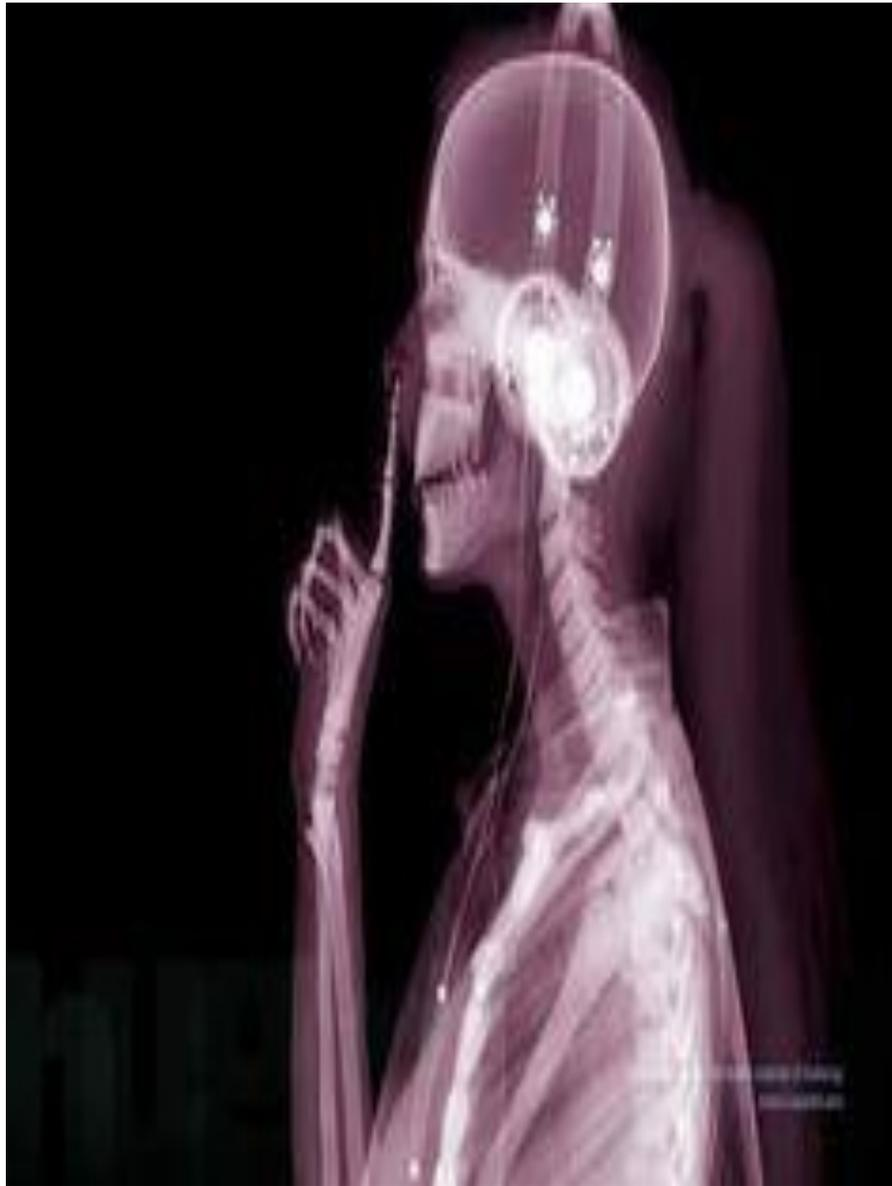

Se observa una radiografía con un corte lateral aparentemente de una mujer con un corte lateral donde se puede observar el cráneo y se puede observar su parte frontal, parietal, temporal con unos audífonos se puede observar el tabique los maxilares bien definidos de un tamaño normal con las falanges proximales, falanges medios meta carpíes y carpíes se puede observar el cubito y radio, se puede observar la espina dorsal con los arcos costales y se observar la prenda que tiene puesta.



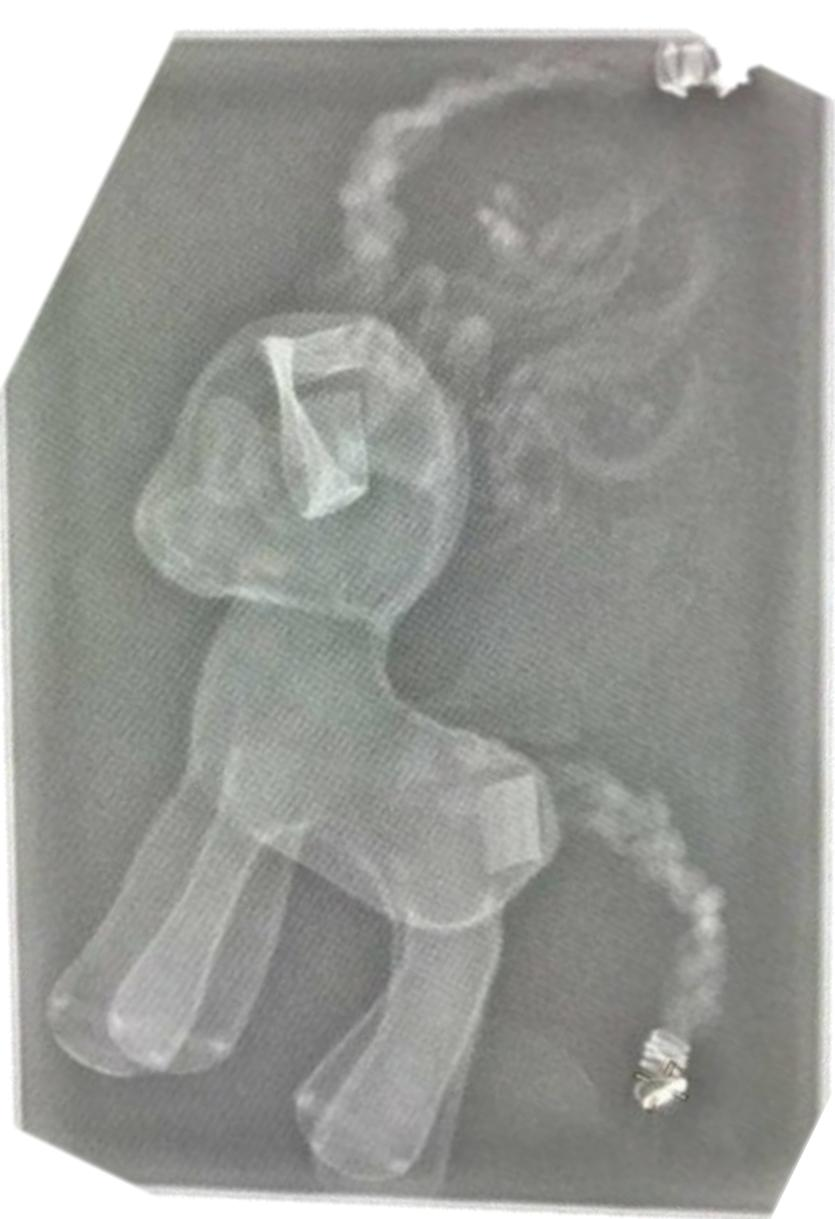

Se observa una radiografía con un corte lateral de un juguete de peluche (pony) que se puede observar su cabeza sus lentes y orejas también se puede observar sus 4 patas su oreja y la cola con un resorte



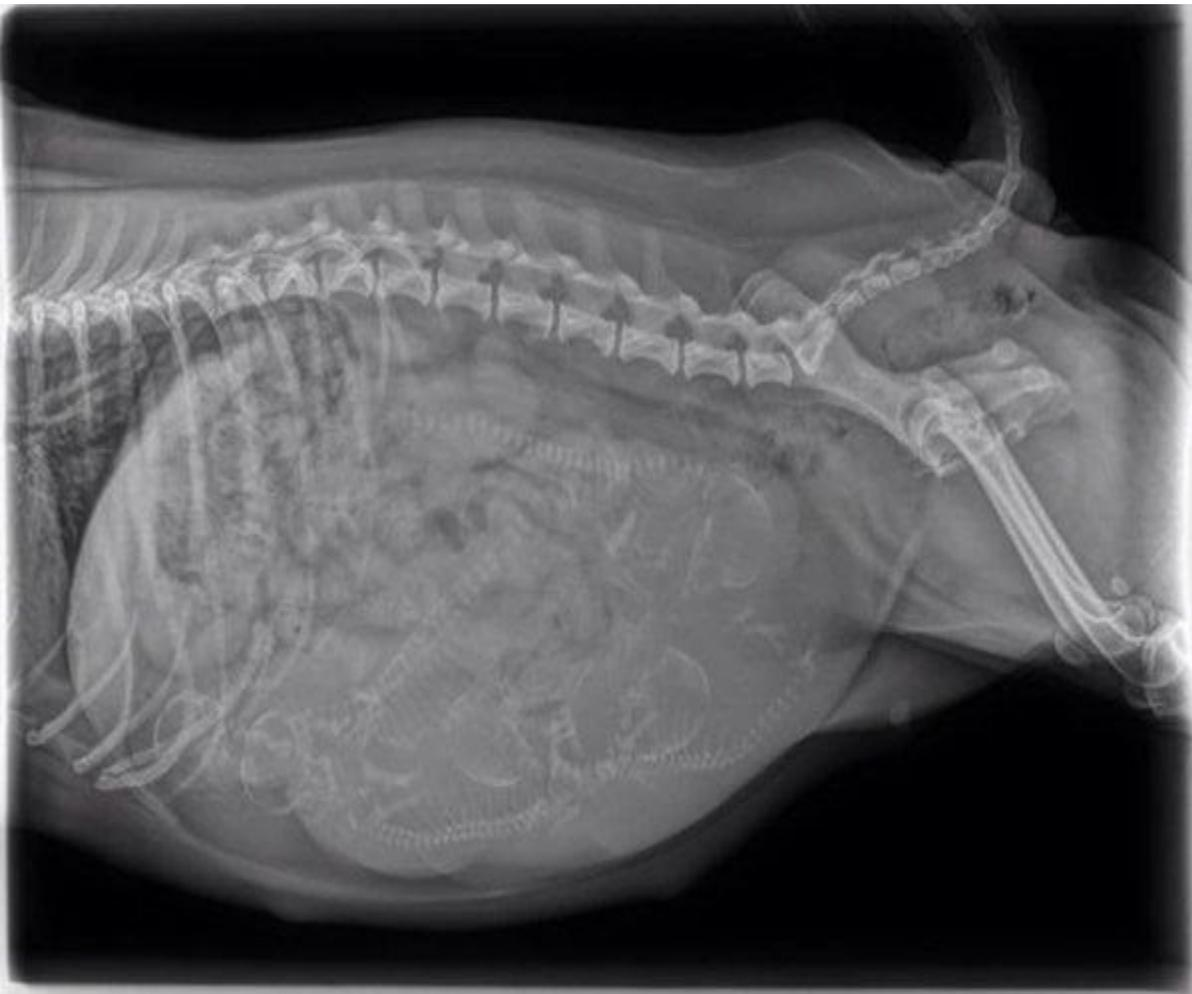

Se observa una radiografía con un corte lateral de un animal en etapa gestacional con sus crías en el se puede observar arcos costales, la espina dorsal



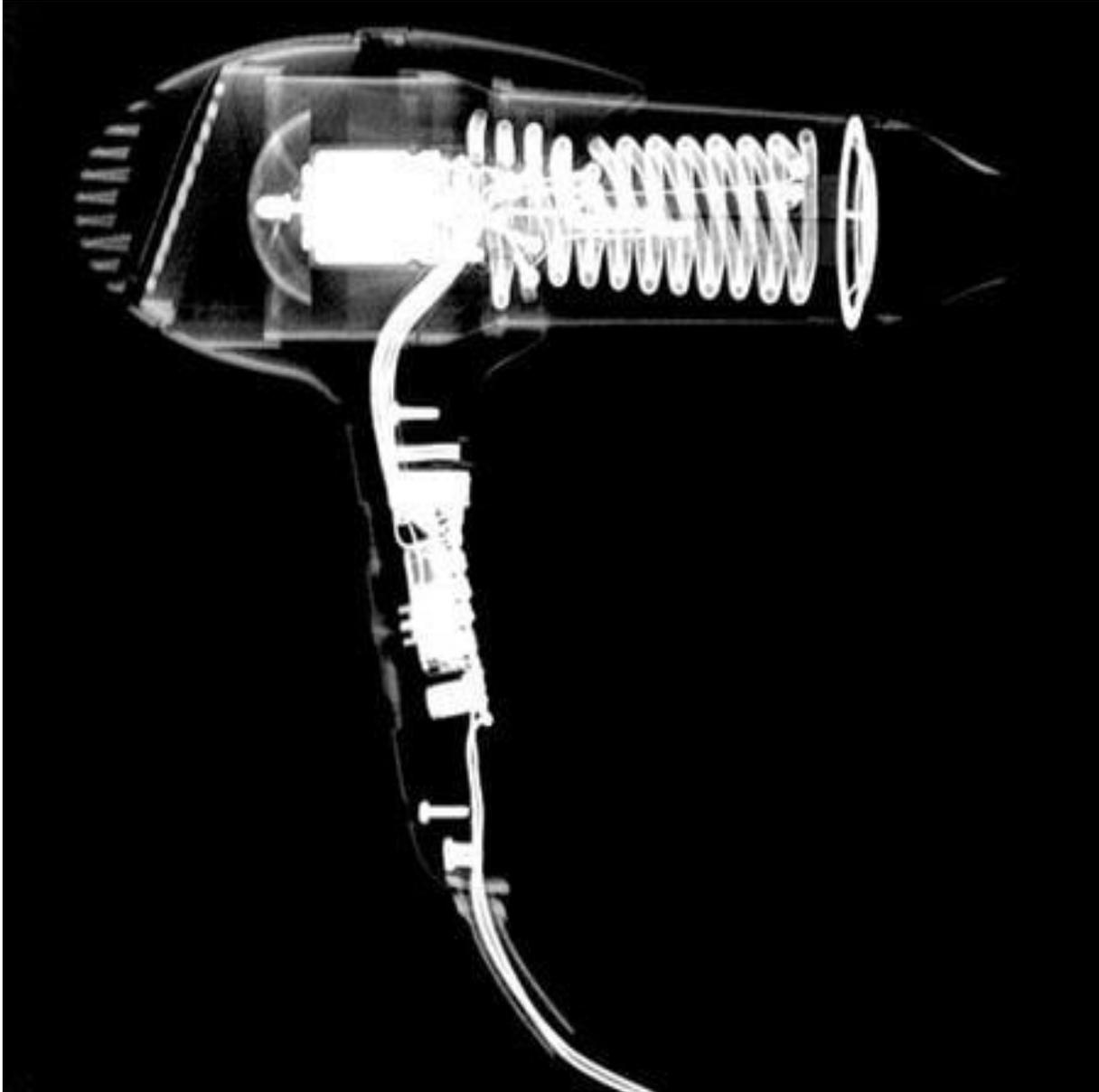

Se observa una radiografía con un corte lateral de una secadora desde el exterior podemos observar la carcasa por dentro podemos su flujo de aire la rejilla donde sale el aire se puede ver el motor eléctrico la resistencia eléctrica, las aspas se pueden ver cables el interruptor para encenderlo y apagarlo sus cables y tornillos



Se observa una radiografía con un corte coronal de un control de play station donde podemos observar los mandos los gatillos de R1 R2, L1 y L2 podemos observar los joy sticks el panel central ,podemos observar el cable inalámbrico que está conectado sus circuitos



Se observa una radiografía con un corte coronal de una maleta de 2 compartimentos uno superior que contiene lociones, unos cepillos un frasco unos peines unas lociones en el compartimento inferior un juguete sexual un estuche de limpieza personal que contiene un bisturí un corta uñas unos ganchos unas pastillas y un espejo



Se observa una radiografía con un corte coronal de una maleta donde puedes ver un antifaz un llavero un estuche con artículos de limpieza personal un rastrillo un desodorante y un peine una mancuerna y una bala y unos tenis



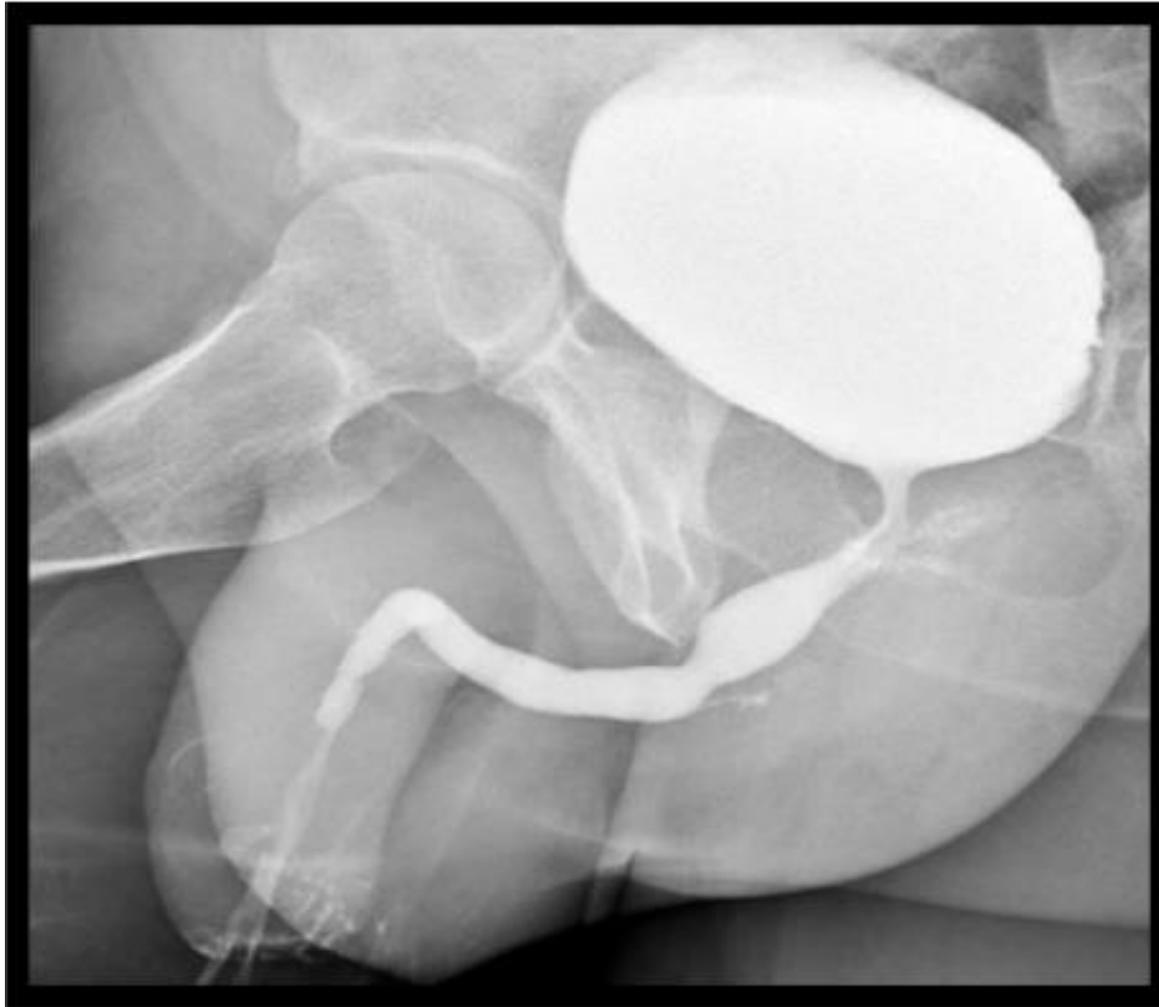

Se observa una radiografía con un corte coronal del aparato reproductor masculino donde podemos observar la vejiga el conducto deferente el hueso del pene se puede observar la cadera, la pelvis y el fémur



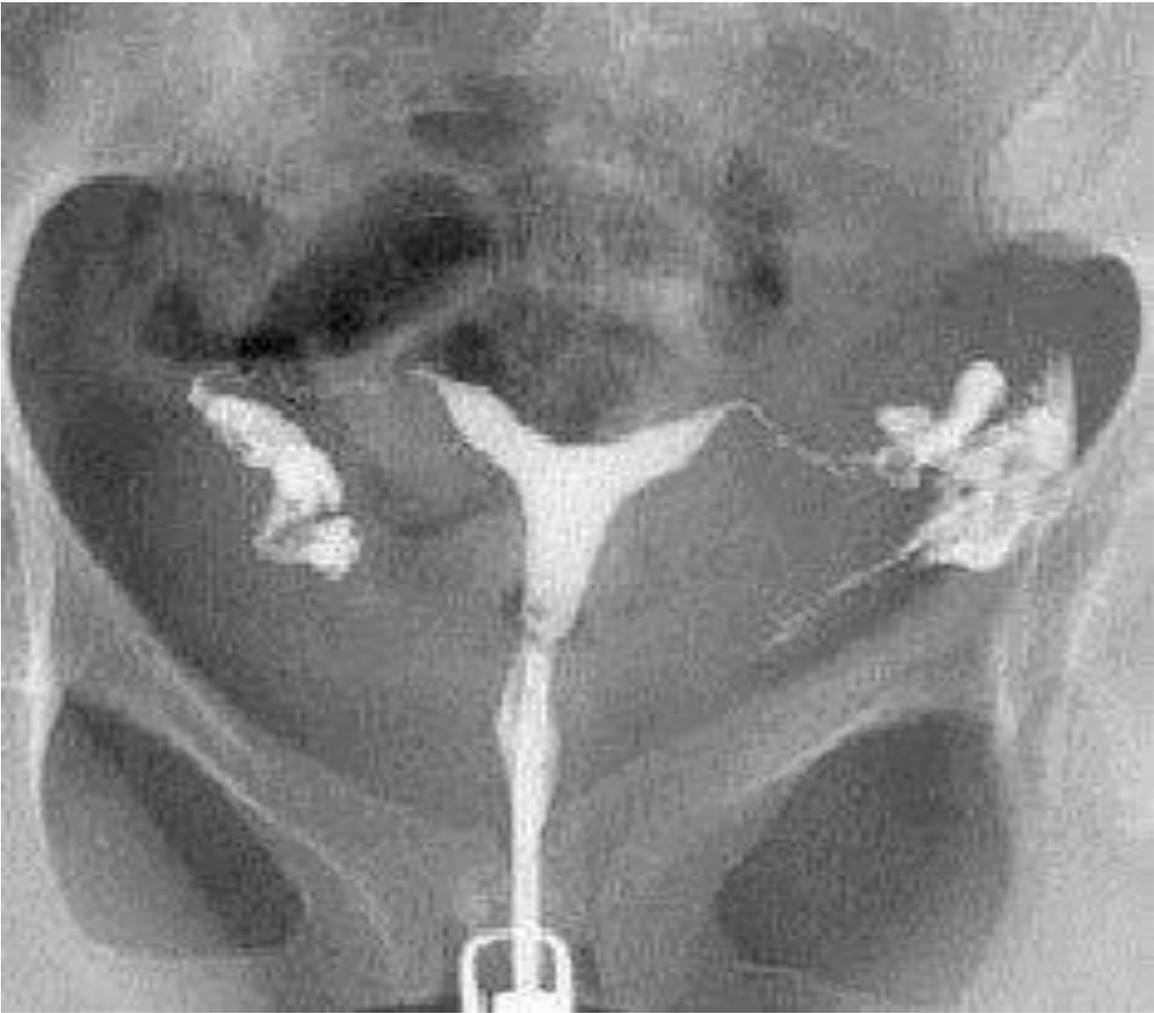

Se observa una radiografía con un corte coronal de cadera del aparato reproductor femenino se puede observar las trompas de Falopio los ovarios ,la vejiga la pelvis y el canal vaginal



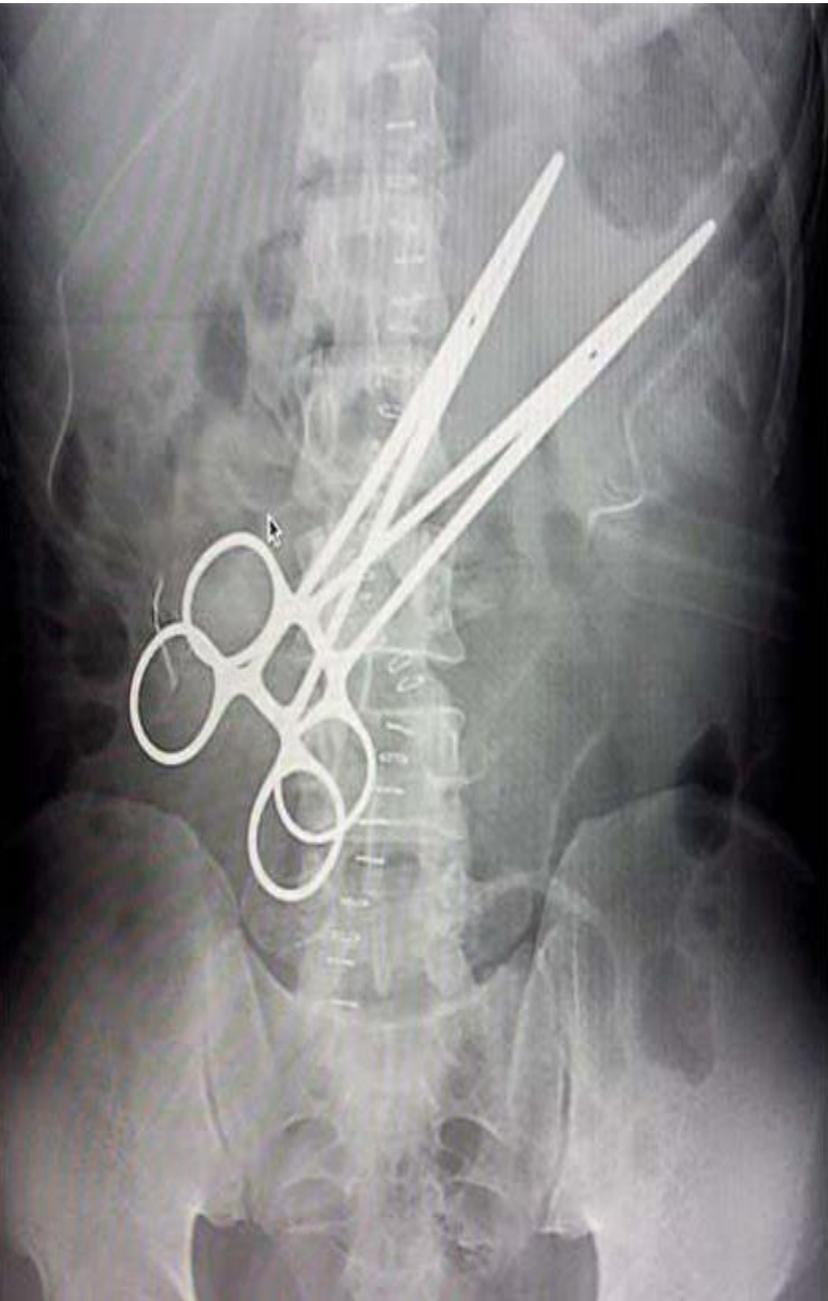

Región abdominal	Órganos y huesos
Aire	Colon ascendente, colon transverso y descendente sigmoides
Grasa	Grasa abdominal, grasa peritoneal
Liquido	
Calcio	Huesos costales , 1 vertebra torácica 5 vértebras lumbares región sacra, huesos pélvicos , cabeza del fémur cabeza del humero arcos costales
Metal	Pinzas, suturas y grapas
Radio opaco	Pinzas, Grapas, vertebras , huesos pélvicos hilo de sutura, cabeza del humero
Radio lucido	Colon ascendente, transverso y descendente



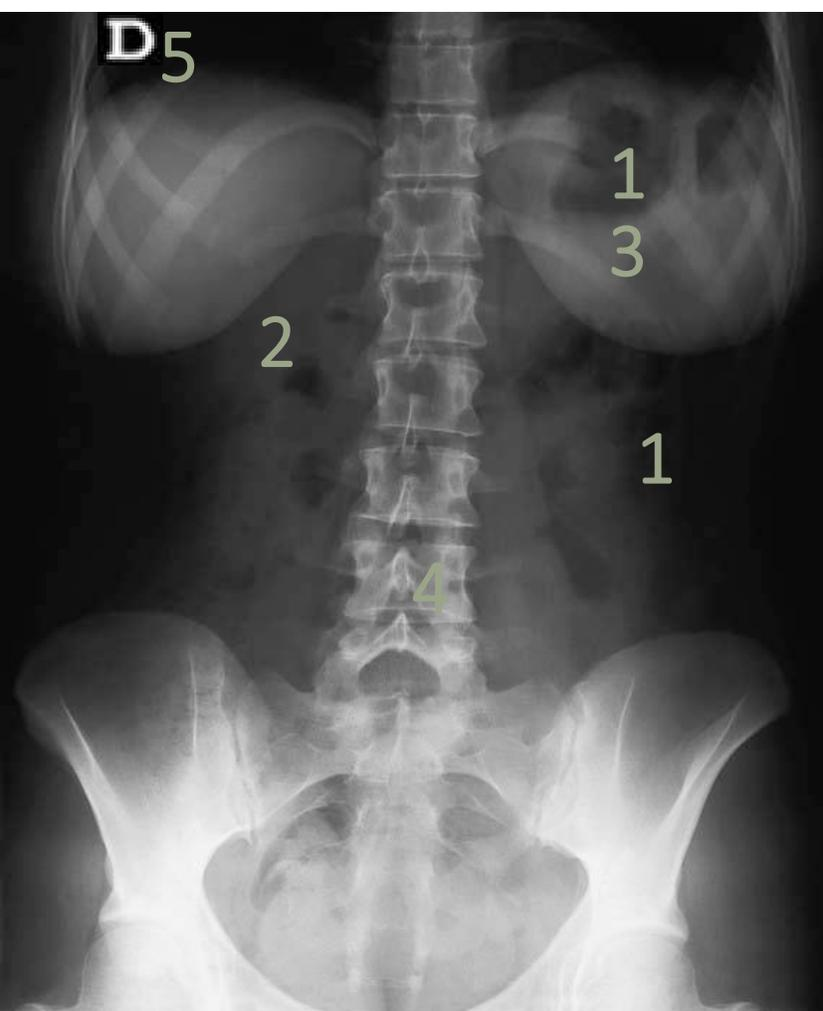

Región abdominal	Órganos y huesos
Aire	Glándulas mamarias izquierda abdomen músculos peritoneal músculos
Grasa	Glándulas mamarias
Líquido	Vejiga, sigmoides, recto, colon ascendente y descendente músculos psoas, músculos transversos, músculos oblicuos, Musculo piramidal uréter uretra
Calcio	Columna vertebral, pelvis, coxis región sacra y arcos costales
Metal	No se observa nada
Radio opaco	Glándula mamaria columna vertebral pelvis y arcos costales
Radio lucido	Vejiga , sigmoides ,recto músculos psoaps, Musculo transverso y musculo oblicuo uréter uretra colon ascendente y descendente



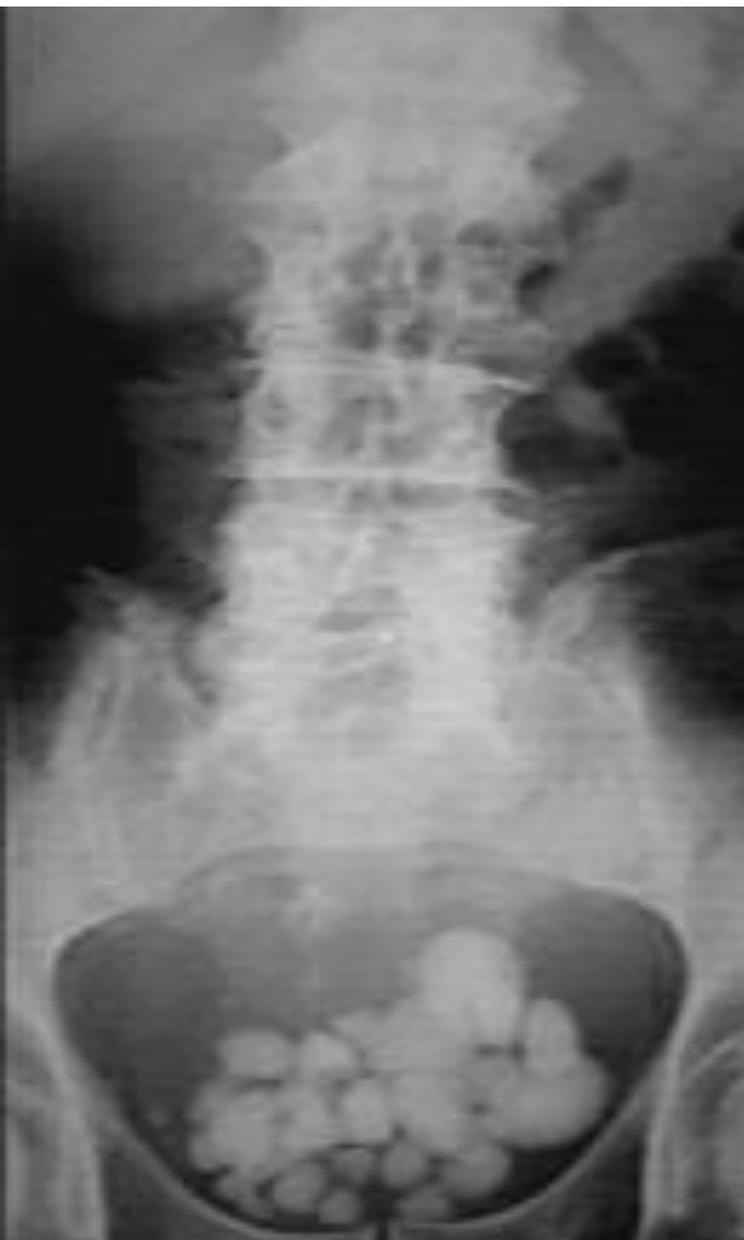

Región pelvica	Órganos y huesos
Aire	Asas intestinales colon ascendente y descendente
Grasa	Región abdominal
Liquido	Vejiga con acumulación de masas uretra
Calcio	Se observa columna vertebral las vértebras torácicas, vértebras lumbares región pélvica las crestas iliacas parte fémur y cálculos renales
Metal	No se observa nada
Radio opaco	Columna vertebral las vertebras torácicas, vértebras lumbares, región pélvica y crestas iliacas parte fémur con cálculos renales
Radio lucido	Vejiga y uréter



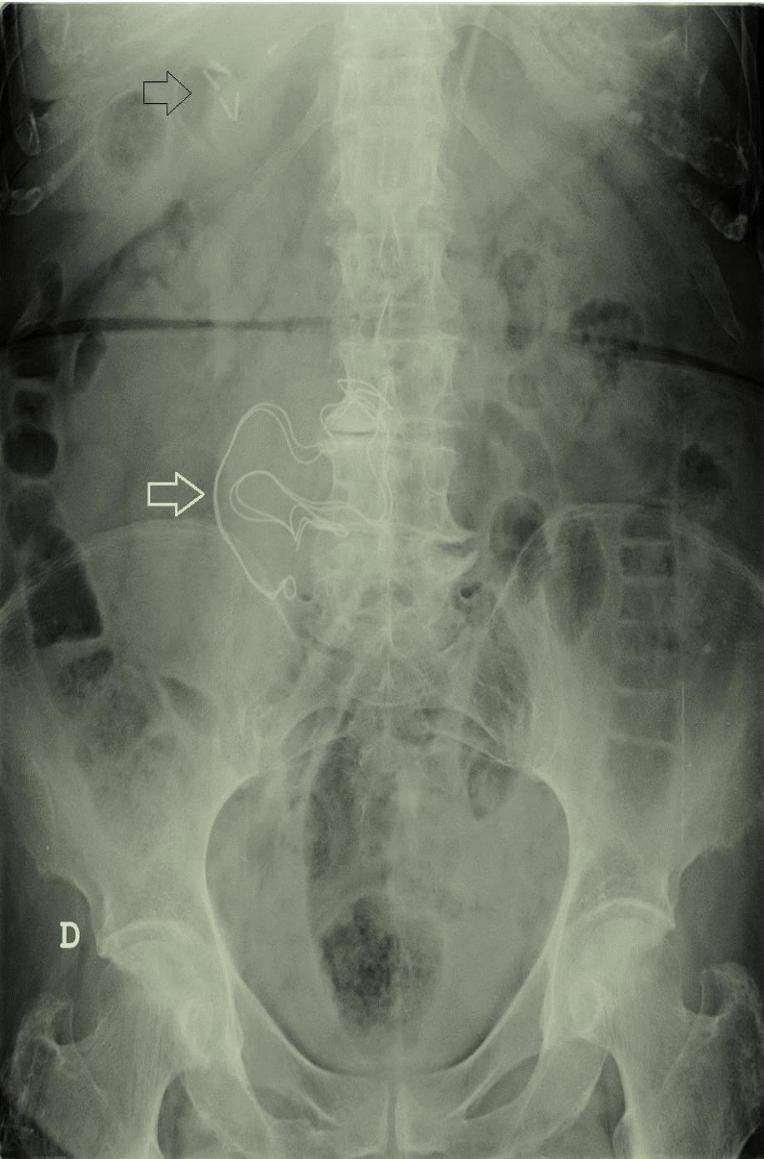

Región abdominal	Órganos y huesos
Aire	colon ascendente y descendente
Grasa	
Líquido	Vejiga
Calcio	columna vertebral, arcos costales y huesos pélvicos
Metal	Hilo de suturas y grapas
Radio opaco	Hilo de suturas, grapas, humero y columna vertebral
Radio lucido	Vejiga, colon ascendente y descendente



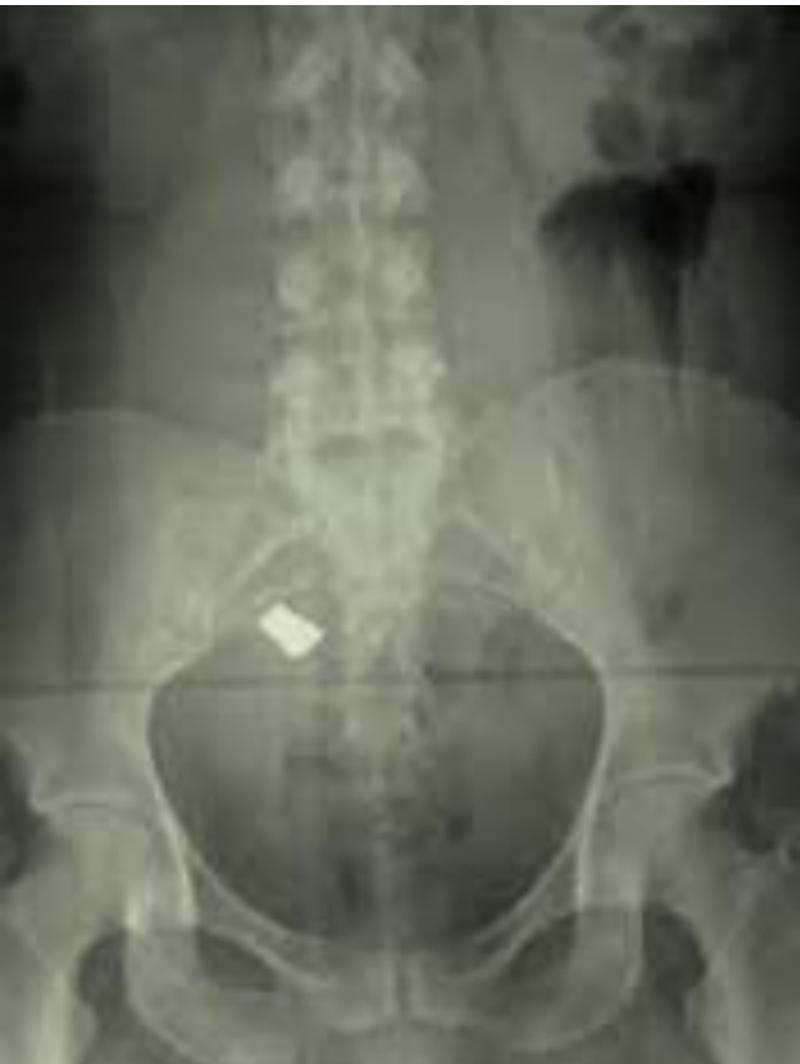

Región pélvica	Órganos y huesos
Aire	Vejiga
Grasa	
Líquido	Vejiga y músculos psoaps
Calcio	Cabeza del fémur, sacro, coxis y vertebras
Metal	Placa metal
Radio opaco	Vejiga
Radio lucido	Colon descendete