



Claudia Patricia Abarca Jiménez

Dr. Gerardo Cancino Gordillo

Interpretaciones radiológicas

Imagenología

4B

PASIÓN POR EDUCAR

Comitán de Domínguez Chiapas a 15 de marzo del 2024



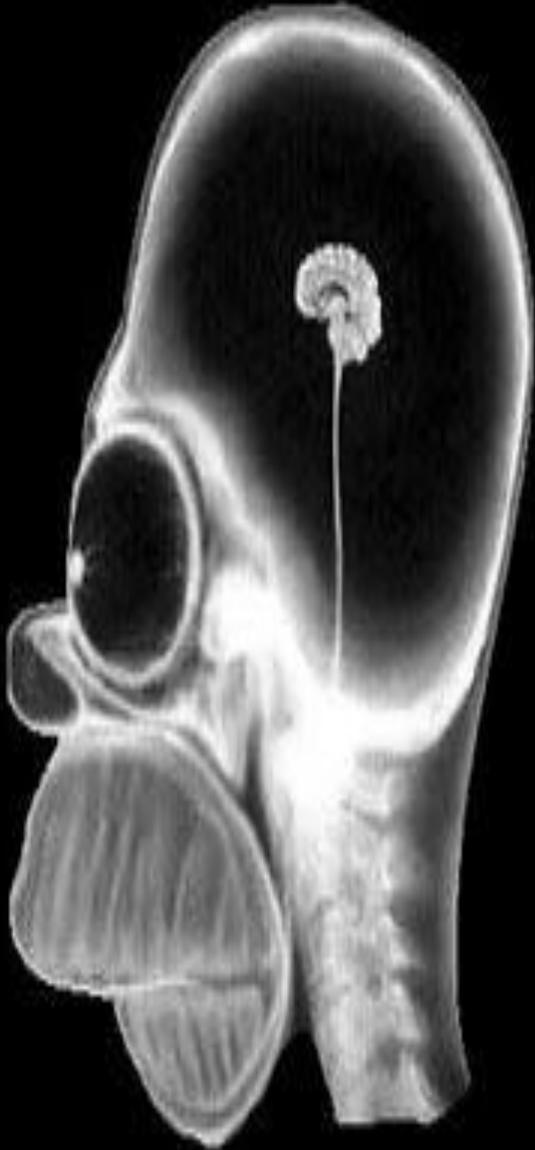

DESCRIPCIÓN 1

Se observa una radiografía lateral de cráneo con forma ovalada teniendo la parte occipital y frontal alargada, dentro de el se observa un cerebro muy pequeño con un tallo cerebral alargado, orbitas del ojo izquierdo grande, maxilar superior grande cubierto de bigote, así mismo se observa la mandíbula pequeña, presencia de cervicales

IMG. 1



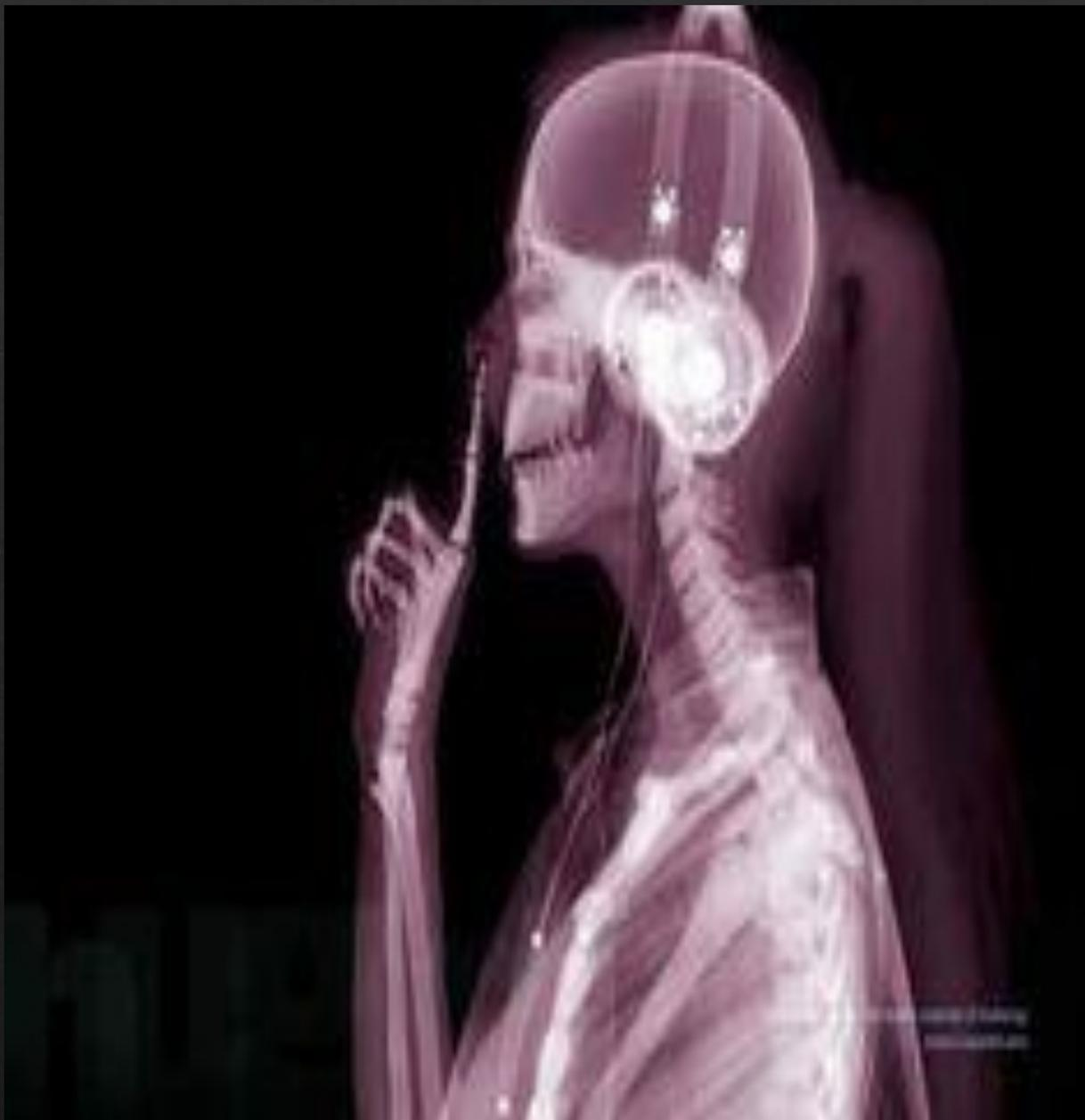

DESCRIPCIÓN 2

Se observa una radiografía lateral de X persona, apreciando un cráneo redondo con auriculares puestos, presencia de hueso nasal adecuado, orbitas adecuadas, hueso malar, maxilar superior e inferior adecuado, cervicales sin anomalías, así mismo la presencia de arcos costales, algunas vertebras torácicas, parte del humero, hueso radial y cubito elevado seguido por los huesos carpianos, metacarpianos y falanges largos; se puede observar especialmente un falange proximal y distal.

IMG. 2



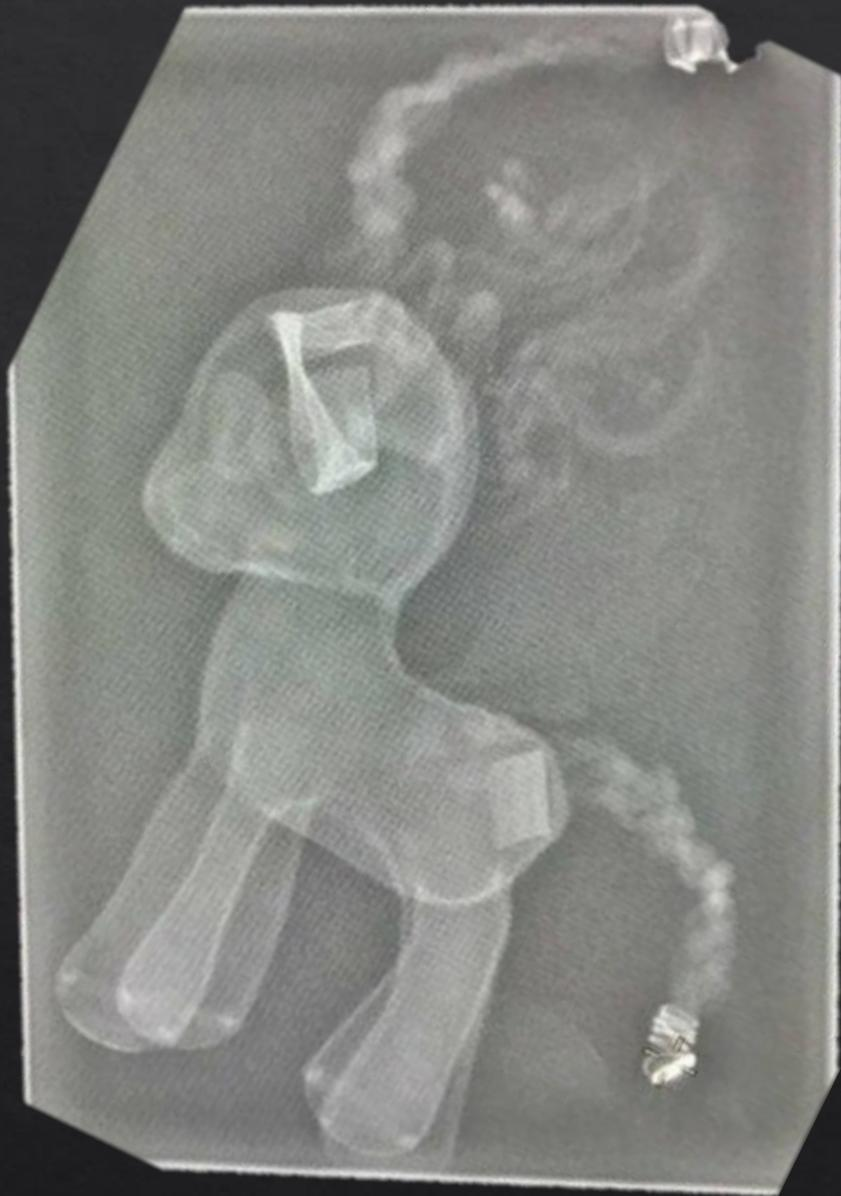

DESCRIPCIÓN 3

Se observa una radiografía de un juguete, específicamente un reno que cuneta con sus cuernos, cabeza en forma particular con un accesorio, cuerpo pequeño con 2 patas delanteras y 2 traseras, con un lazo en la parte de atrás rodeando su cuerpo.

IMG. 3



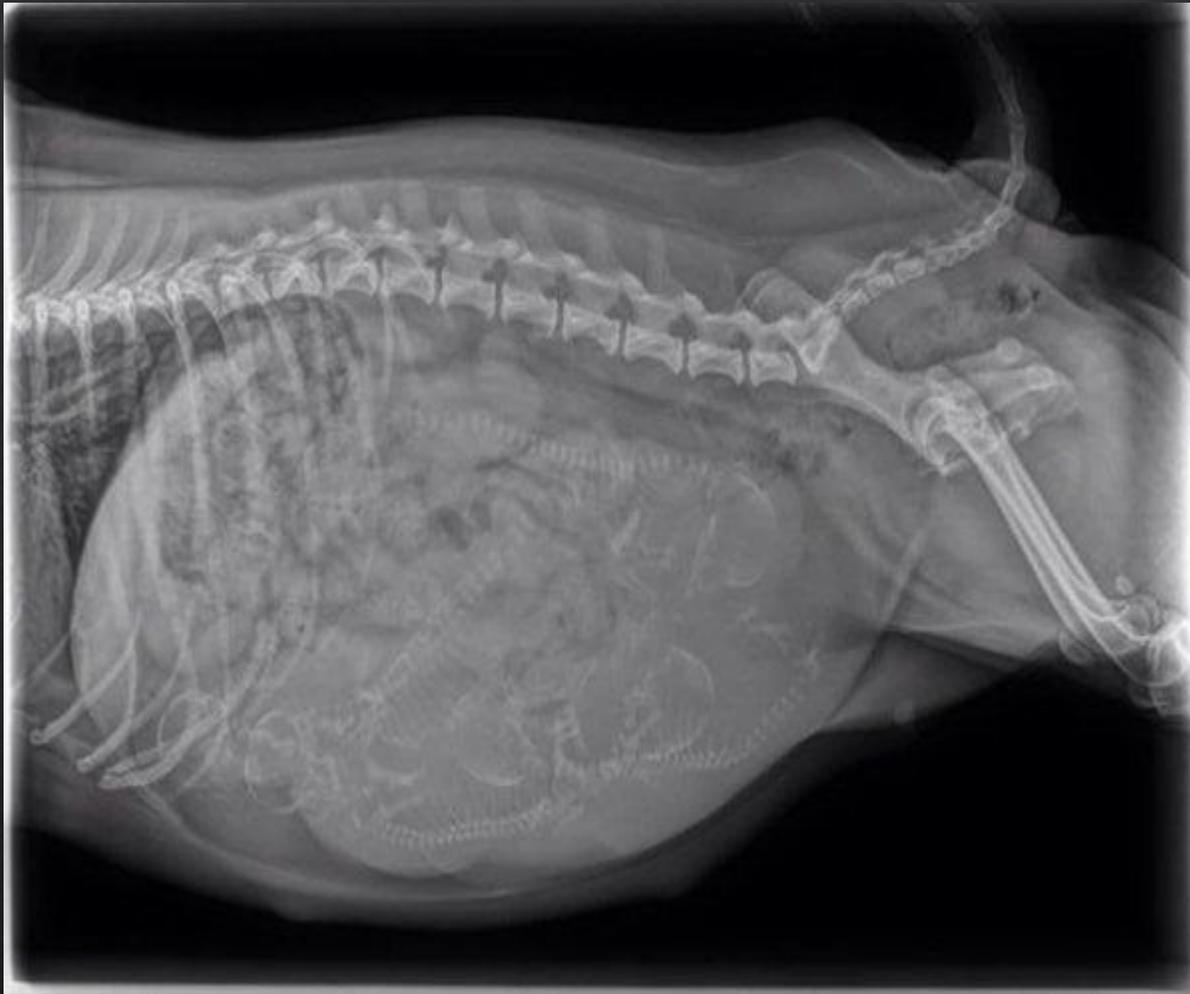

DESCRIPCIÓN 4

Se observa una radiografía lateral de un animal probablemente canino, observando aproximadamente 8 vertebras torácicas con arcos costales entre ellas 2 flotantes, posteriormente vertebras lumbares, coxígeas y sacras, así mismo se observa la cola y parte de la pelvis; en la parte del abdomen se puede observar la presencia de una gesta de al menos 6 caninos.

IMG. 4



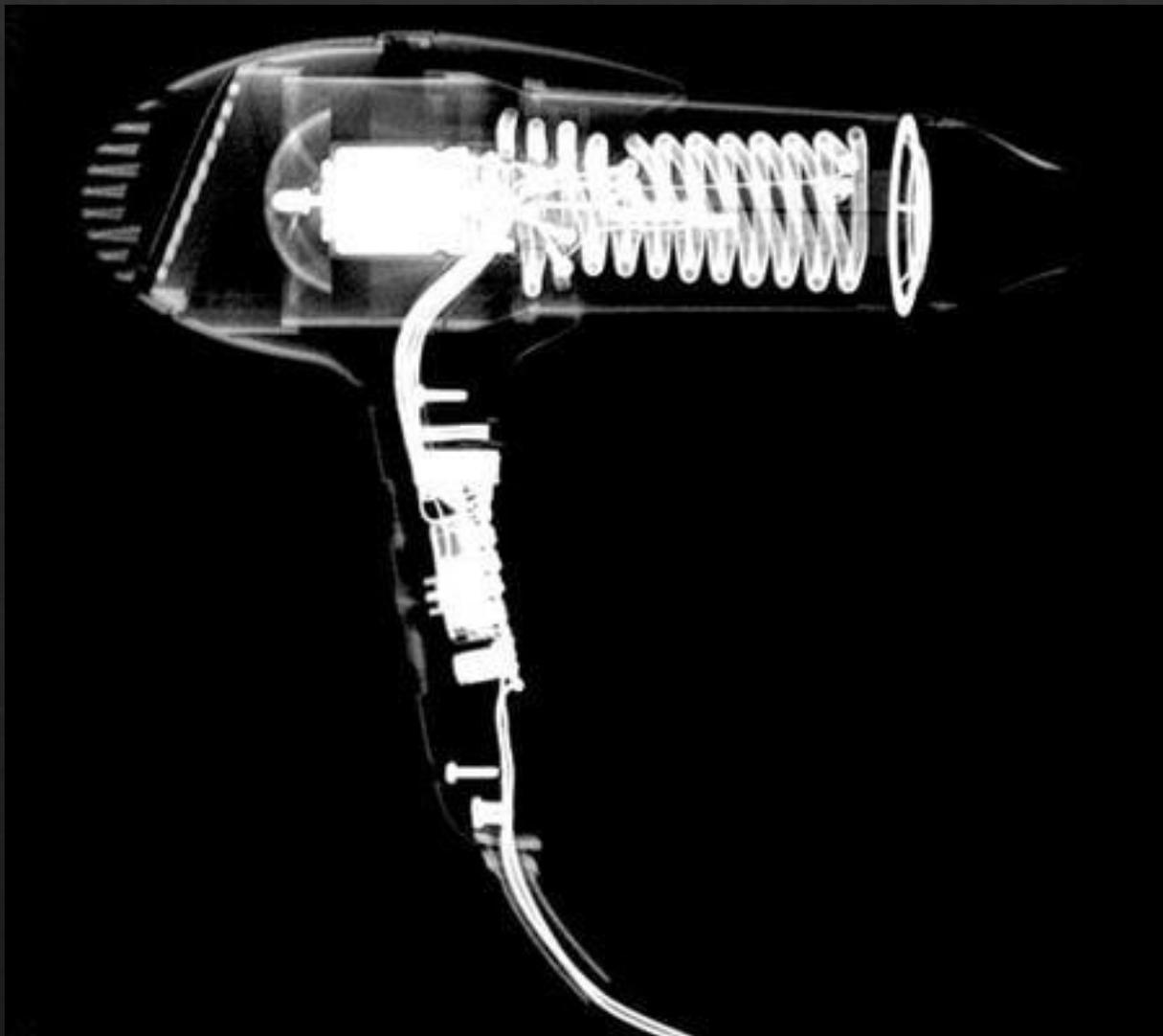

DESCRIPCIÓN 5

Se observa una radiografía de un objeto, específicamente una secadora de cabello, contando con un ventilador en la parte posterior, posteriormente encontramos el motor, en dirección vemos el hilo conductor que permite la salida del aire; en el mango de la secadora encontramos el interruptor y un cable que baja para su conexión.

IMG. 5



DESCRIPCIÓN 6

Se observa una radiografía de un control remoto que se conecta a algún tipo de consola, podemos observar 7 tornillos en las partes distales del control y diferentes botones con su función específica.

IMG. 6



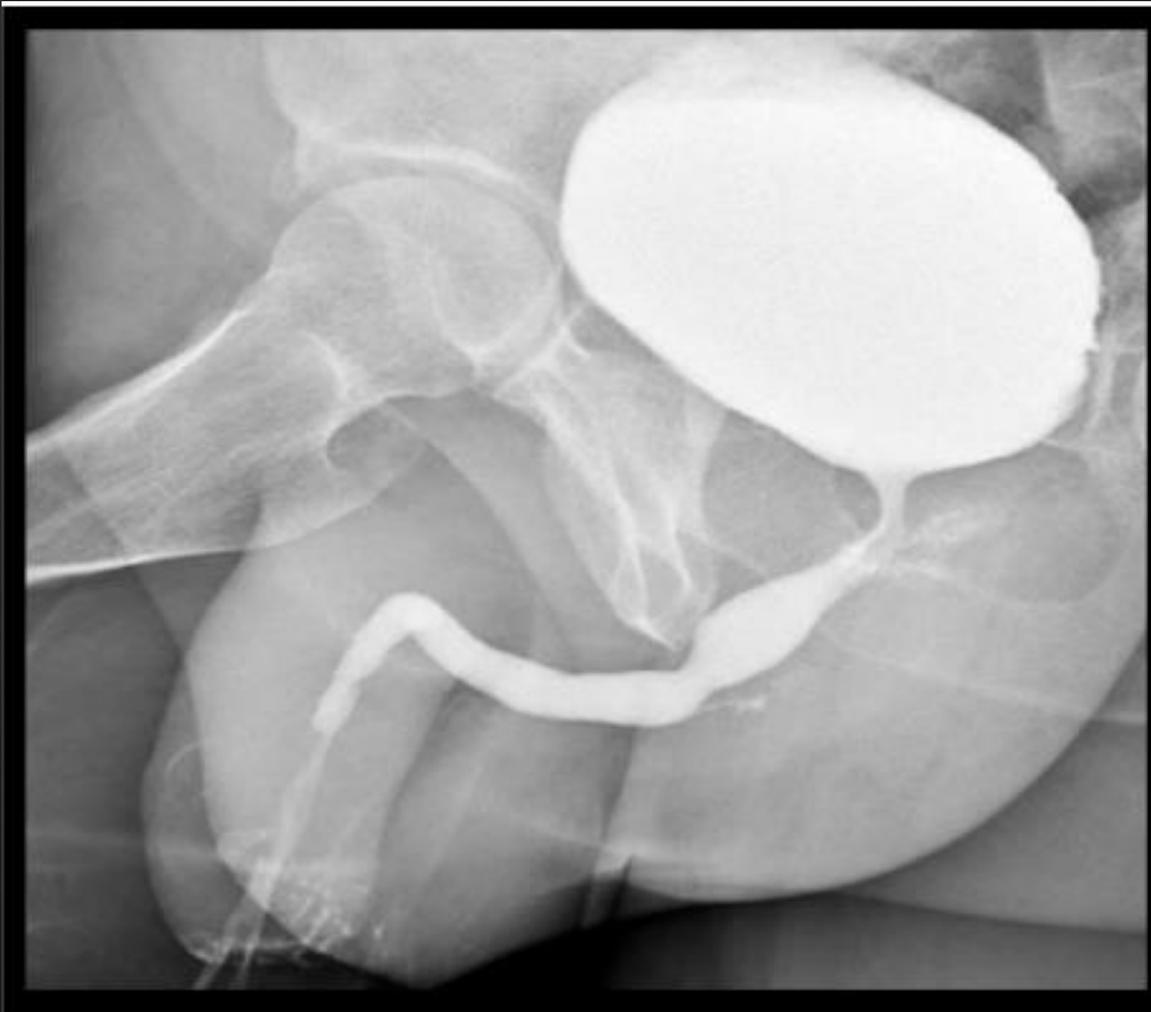

DESCRIPCIÓN 9

Se observa una radiografía de pelvis lateral masculina, en donde se puede observar la pelvis, la vejiga con un color más brillante probablemente por un contraste, se observa los conductos hacia la uretra, así mismo podemos ver parte de los glúteos y el órgano reproductor

IMG. 9



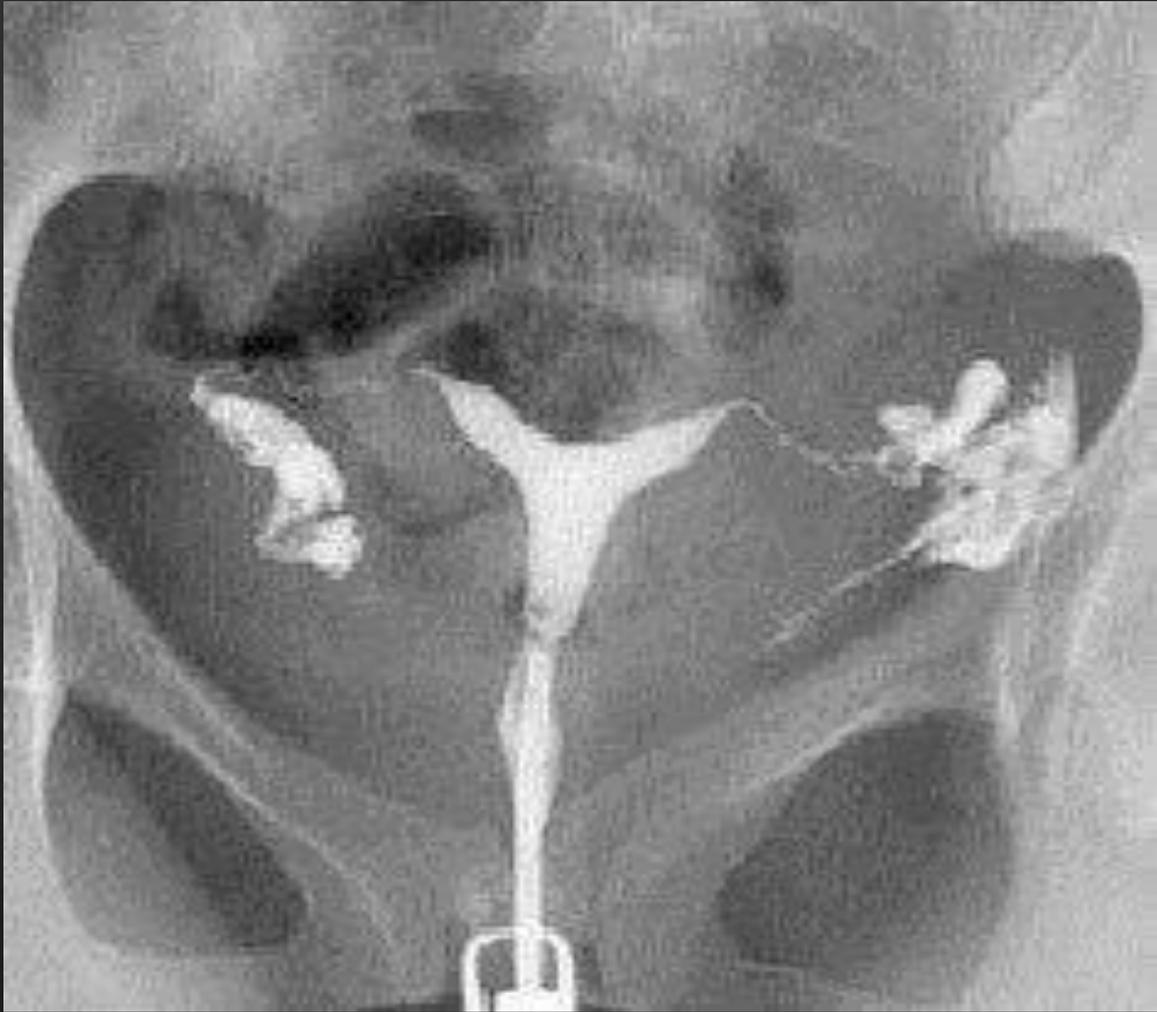

DESCRIPCIÓN 10

Se observa una radiografía frontal de paciente femenino, en donde podemos observar de un color mas oscuro la pelvis, la columna en un gris difuminado, podemos ver el útero, las tubas uterinas y el ovario un poco mas resaltado por algún tipo de contraste.

IMG. 10

ACTIVIDAD 2

- ◆ IDENTIFICA LA IMAGEN (REGION CORPORAL, P.Ej. Radiografía abdominal)
- ◆ IDENTIFICA LAS DENSIDADES RADIOGRAFICAS QUE OBSERVAS Y NOMBRA LA ESTRUCTURA EN LA QUE SE PRESENTA
- ◆ IDENTIFICA Y CLASIFICA LAS ESTRUCTURAS RADIOOPACAS Y RADIOLUCIDAS PRESENTES EN LA IMAGEN



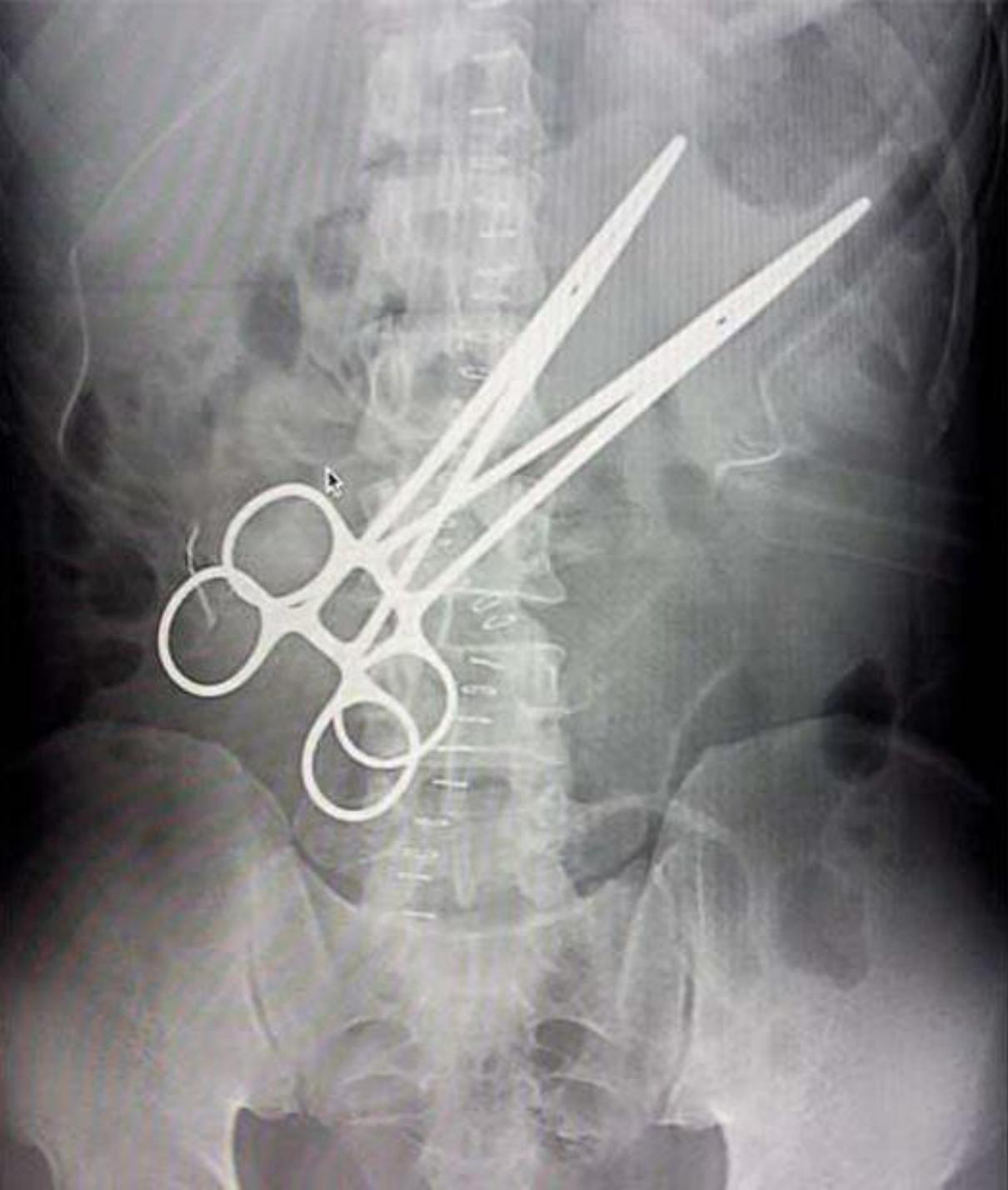

REGIÓN ABDOMINAL- PELVICA

Aire	Grasa	Tejido blando	Metal	Calcio
Pulmón intestinos	Piel Grasa abdominal	Pulmón Intestinos Borde hepático	2 pinzas	Columna vertebral Arcos costales Cresta ileaca Coxis Ileo sacrom

Radiopaco	Radiolucido
Columna vertebral Arcos costales Cresta ileaca Pinzas	Aire en intestinos Colon ascendente Colon transverso Colon descendente



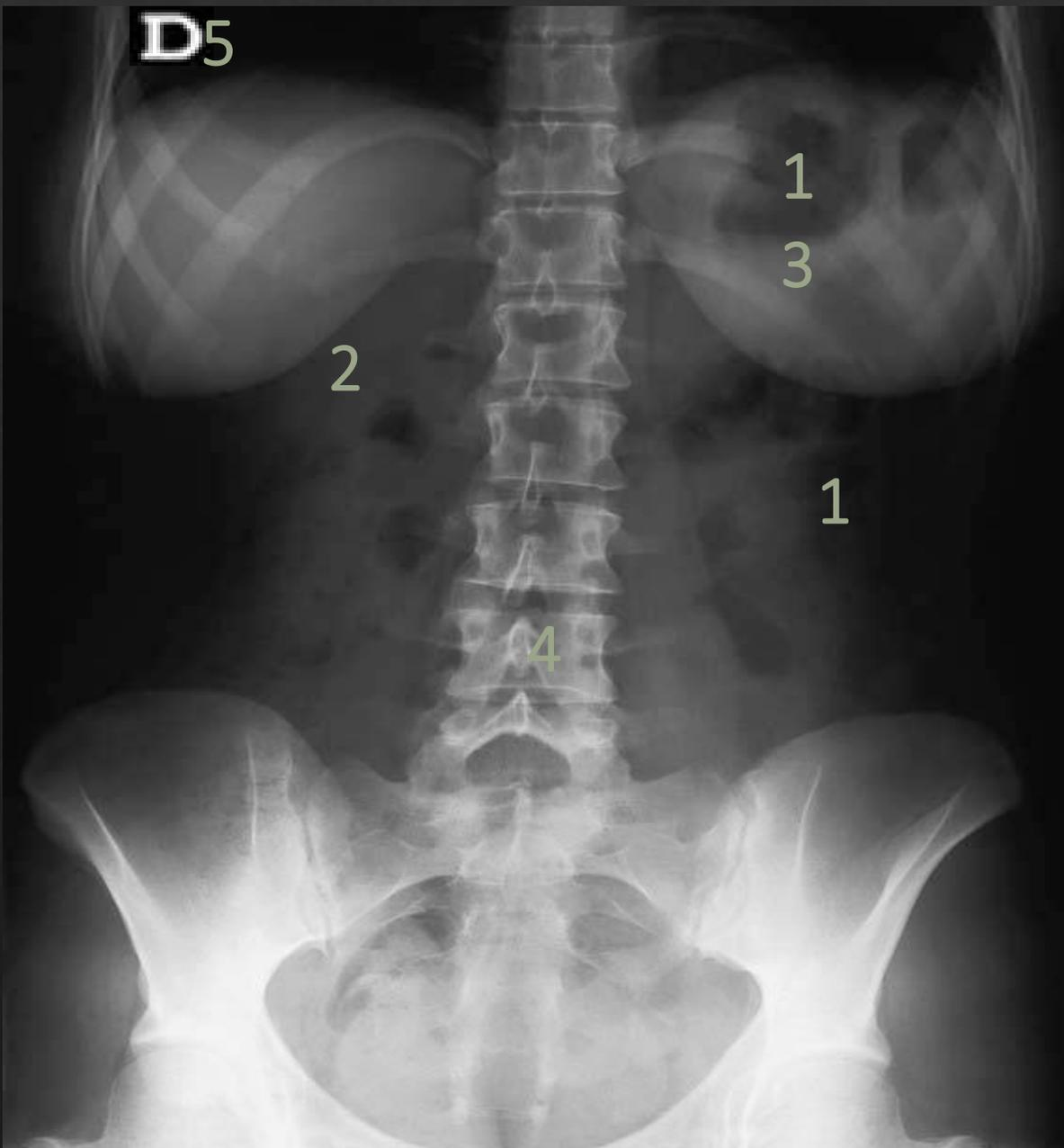

REGIÓN ABDOMINAL- PELVICA FEMENINO

Aire	Grasa	Tejido blando	Metal	Calcio
Intestinos G. mamaria	Abdominal Silueta	Intestinos G. Mamaria Musculo psoas Tubas Vejiga Útero pulmón	D	Vertebras torácicas Vertebras lumbares Vertebras coxígeas Vertebras sacras Arcos costales Cresta iliaca Fémur Cuello femoral Sínfisis de pubis pulmón

Radiopaco	Radiolucido
Columna vertebral Arcos costales Cresta iliaca Fémur Cuello femoral	Aire en intestinos Liquido en G. mamaria Grasa abdominal Pulmon

REGIÓN PELVICA

Aire	Grasa	Tejido blando	Metal	Calcio
intestinos	Abdominal	Intestinos Vejiga Músculos pélvicos Sigmoides Porción del ciego		Vertebras coxígeas Vertebras sacras Cuello femoral Cresta iliaca Parte del fémur Calculos

Radiopaco	Radiolucido
Cresta iliaca Vertebras lumbares Vertebras coxígeas Vertebras sacras Cuello femoral Cálculos	Vejiga Intestinos Músculos pélvicos





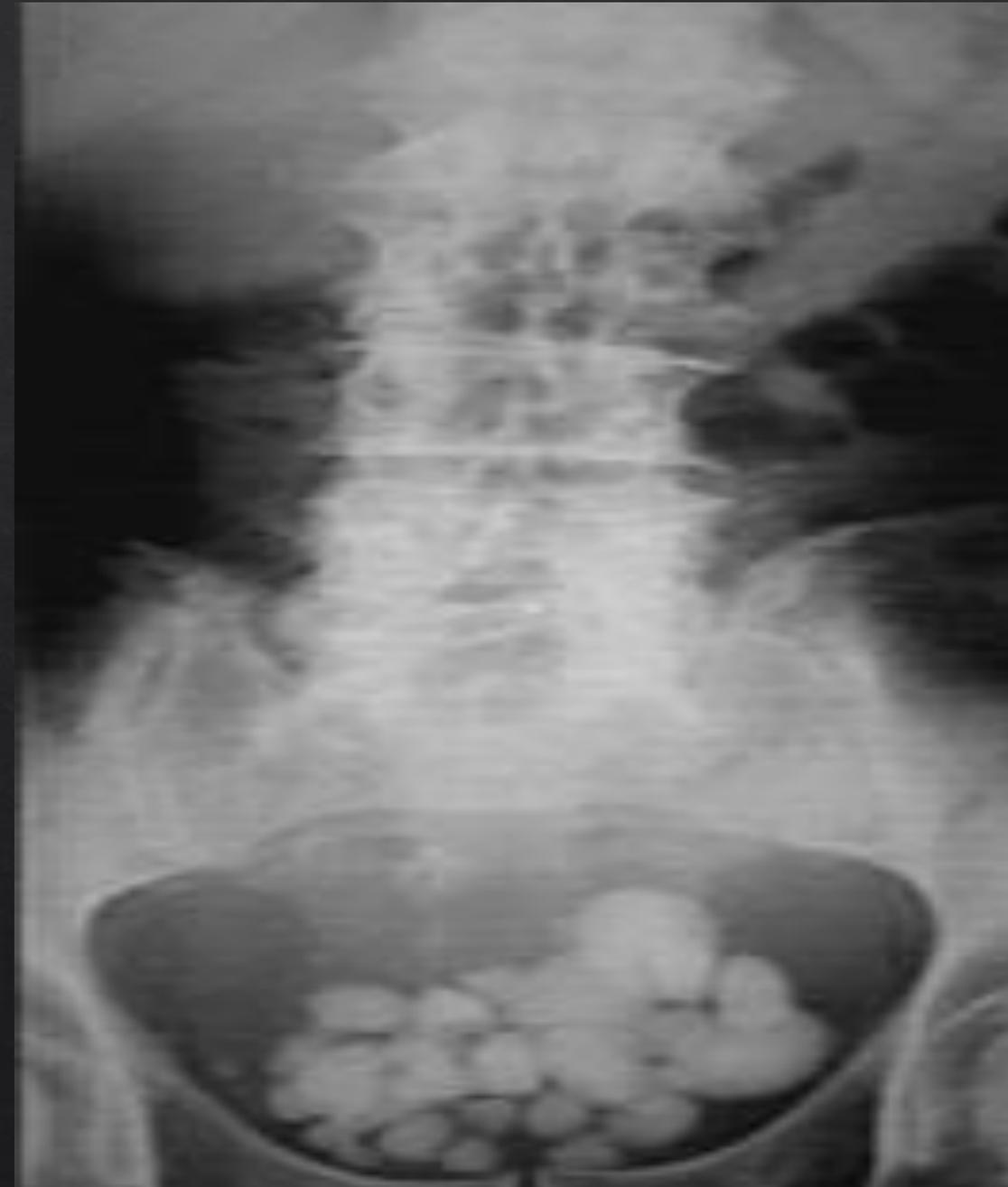

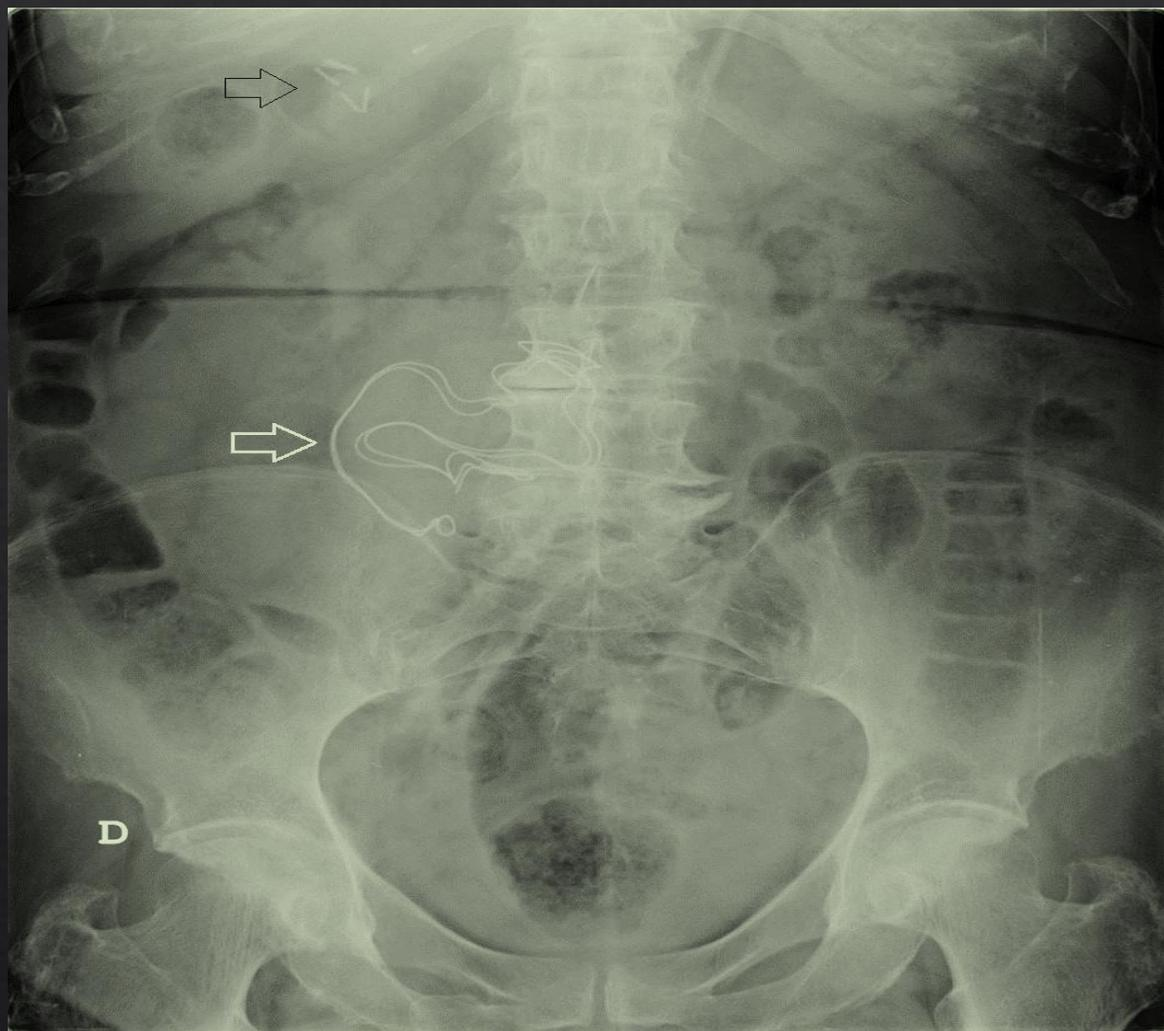

REGIÓN PELVICA

Aire	Grasa	Tejido blando	Metal	Calcio
Intestinos		Intestinos Vejiga Músculos pélvicos	Grapas Gasas	Vertebras coxígeas Vertebras sacras Cuello femoral Cresta iliaca Parte del fémur Sínfisis de pubis

Radiopaco	Radiolúcido
Columna vertebral Cresta iliaca Fémur Cuello femur	Aire Tubas Útero



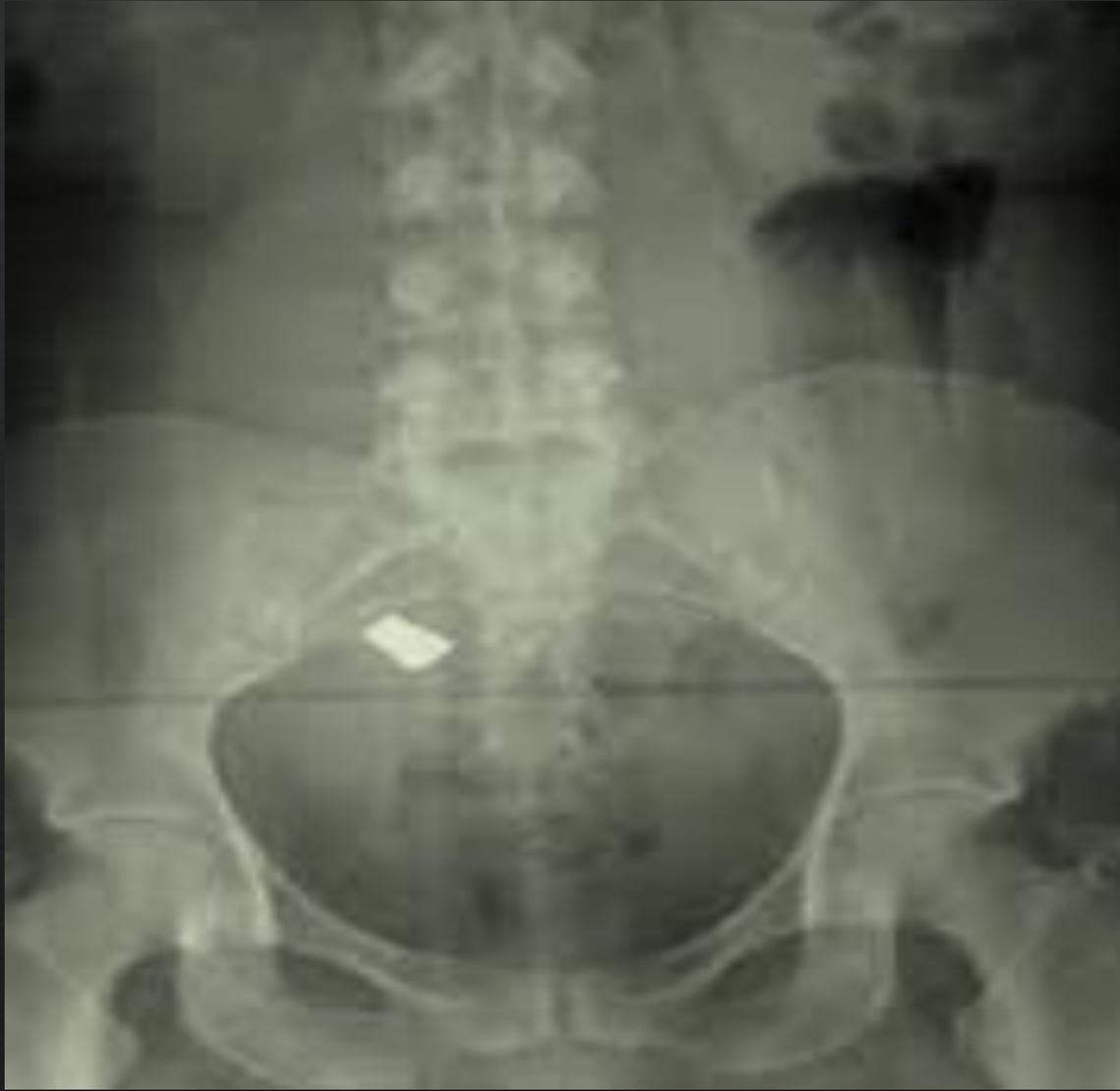

REGIÓN PELVICA

Aire	Grasa	Tejido blando	Metal	Calcio
Intestinos		Intestinos Vejiga Músculos pélvicos	Cuerpo extraño	Vertebras coxígeas Vertebras sacras Cuello femoral Cresta iliaca Parte del femur

Radiopaco	Radiolucido
Cresta iliaca Coxis Cuerpo extraño Cuello femoral Lumbares Cuello femoral Cabeza de femur	Aire en intestinos Vejiga