



UNIVERSIDAD DEL SURESTE

COMITÁN, CHIAPAS

MEDICINA HUMANA

NOMBRE DE LA ALUMNA: TANIA ELIZABETH MARTINEZ HERNANDEZ

TEMA: RADIOGRAFÍAS

PARCIAL: IERO.

MATERIA: IMAGENOLOGÍA

NOMBRE DEL DOCENTE: DR. GERARDO CANCINO GORDILLO

SEMESTRE: CUARTO SEMESTRE

IMAGENOLOGÍA

RADIOGRAFIAS

-
- Se observa en la siguiente radiografía lateral un cráneo de un ser humano en el cual en su interior presenta al sistema nervioso central diminuto en el cual se observa el encéfalo y la protuberancia o puente, en la parte exterior esta el cráneo con bordes bien definidos de una persona ficticia en la cual se observa la zona orbitaria y el globo ocular con tamaño aumentando, una nariz bien definida circular con los maxilares grandes y la mandíbula de un tamaño pequeño, se logran apreciar las cinco cervicales.



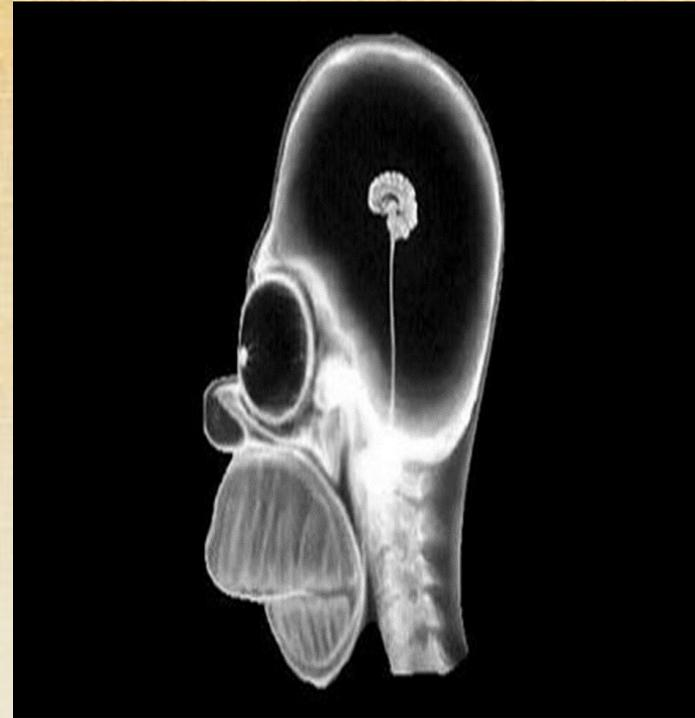

-
- Se observa en la siguiente radiografía lateral de la que aparenta ser del sexo femenino por el cabello recogido y largo, la cual sobre la cabeza trae puestos unos audífonos y portando una camisa, en la cual se observa el cráneo bien definido y se logra observar la zona orbitaria, la nariz, maxilares y mandíbula sin ninguna alteración y bien definidos, la dentadura completa y normal, se observa las vertebrales cervicales y torácica, en la cual tiene una flexión del brazo y se logra ver el humero, radio y cubito (ulna) y los huesos de la mano como el carpo, metacarpo, el ganchoso, trapecio, piramidal, y los falanges desde distal hasta proximal.



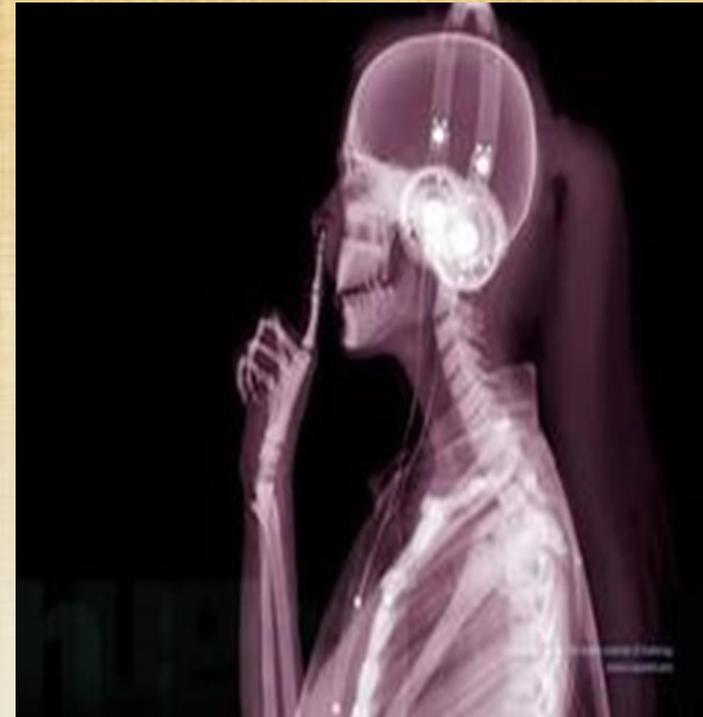

-
- Se observa en la siguiente imagen lateral la presencia de un objeto inanimado que aparenta ser un peluche, ya que no hay presencia de prominencias óseas, se observa la forma de un caballito con todos los bordes bien definidos, con un cabello trenzado en la parte superior y la presencia de un broche del lado derecho y la parte caudal también con una trenza y aparentemente utilice pilas.



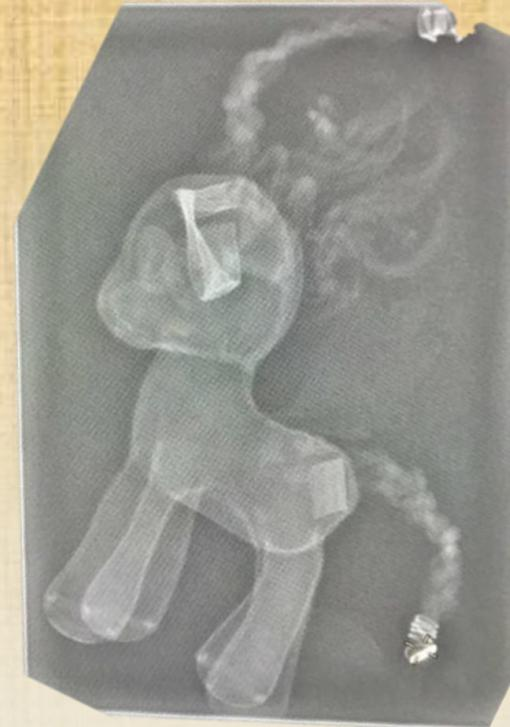

-
- Se observa en la siguiente radiografía lateral la parte abdominal del que parece ser un animal inespecífico hembra en la cual se logran ver todas las costillas completas sin ninguna alteración así como las vertebras completas hasta la parte caudal, se logra apreciar aumento de volumen en abdomen en la cual se aprecian densidades calcio de lo que parecen ser crías y también los huesos del la parte trasera.



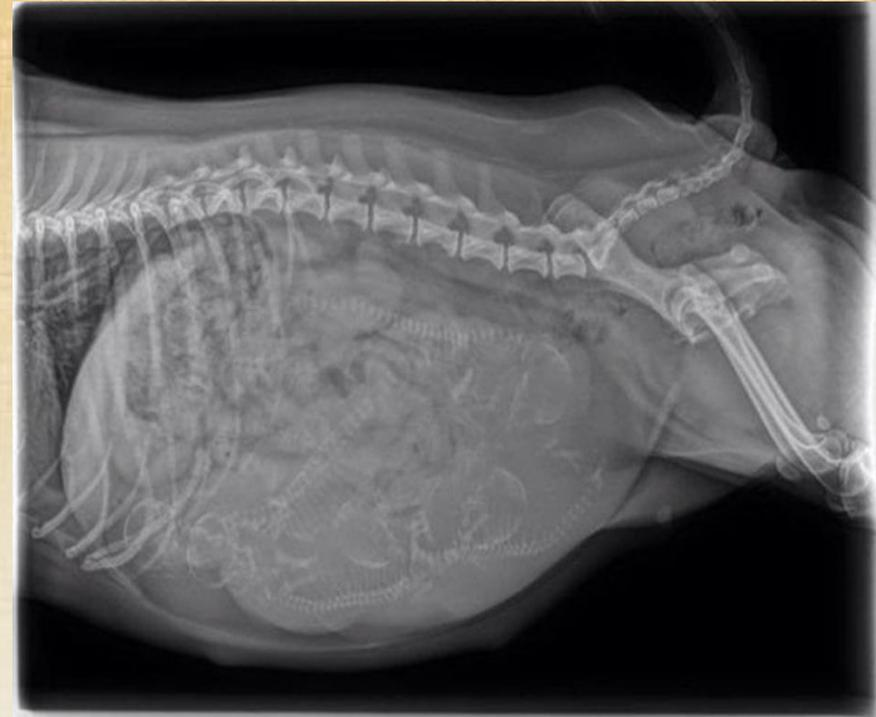

-
- Se observa en la siguiente radiografía lateral una secadora de uso cotidiano, en la cual se observa en la parte superior izquierda el motor de la secadora y la entrada de aire, así como el hilo conductor o la resistencia eléctrica y la parte de la salida del aire y el mango de la secadora donde se encuentra el interruptor y el cable de alimentación.



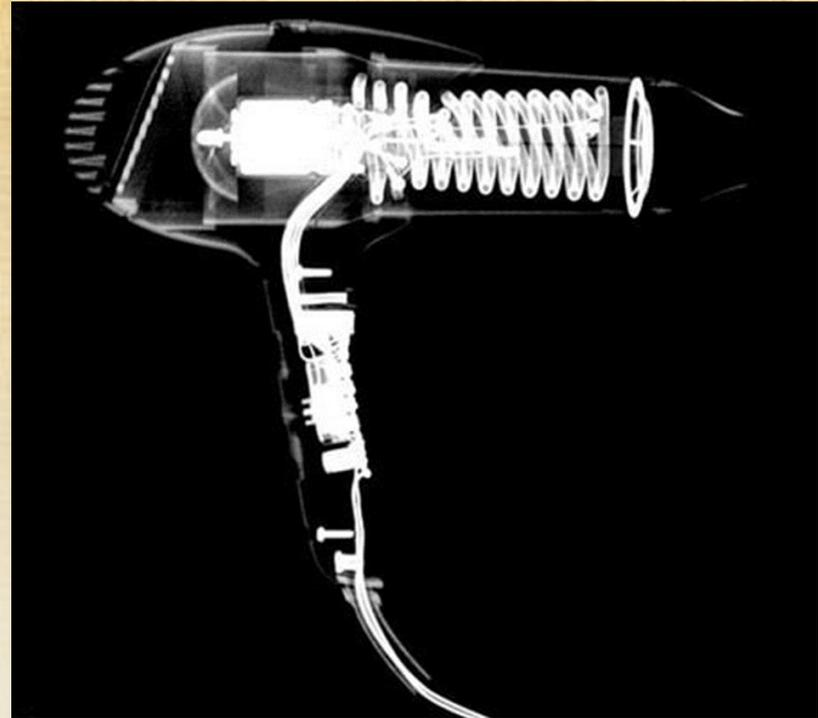

-
- Se observa en la siguiente imagen un control remoto de videojuegos que es de un uso de diversión con el cual en su interior presenta la estructura con bordes bien definidos, se logran apreciar los cables que van conectando a cada botón, se logran ver los 6 tornillos que sujetan la caratula del control, los dos pares de goma de movimiento, conectado a un cable de electricidad.



-
- Se observa en la siguiente imagen una maleta de mano con bordes bien definidos, de aparente material de plástico, en la cual tiene 3 compartimentos; unos superior donde se encuentra la plancha del cabello eléctrica, en la parte medial tenemos en la parte izquierda artículos de uso personal femenino, entre los cuales encontramos perfumes, bloqueador solar, parte del cable de la plancha, isopos, crema y en la parte inferior tenemos pastillas, ganchos para el cabello, y una bolsita con maquillaje, cepillo para el cabello, un kit de uñas, un consolador.



-
- Se observa en la siguiente imagen un bolso de mano con bordes bien definidos en la cual en su interior tiene un juego de llaves, unos googlees, un par de tenis deportivos, una pesa, una bolsa pequeña que contiene un peine, desodorante, rastrillo y un cortaúñas, un patito de hule, y una bola olímpica.



-
- Se observa en la siguiente radiografía la parte genital masculina donde se aprecia la vejiga con hiperdensidad, se logra apreciar la cabeza del fémur, así como el pene, los testículos y el uréteres.



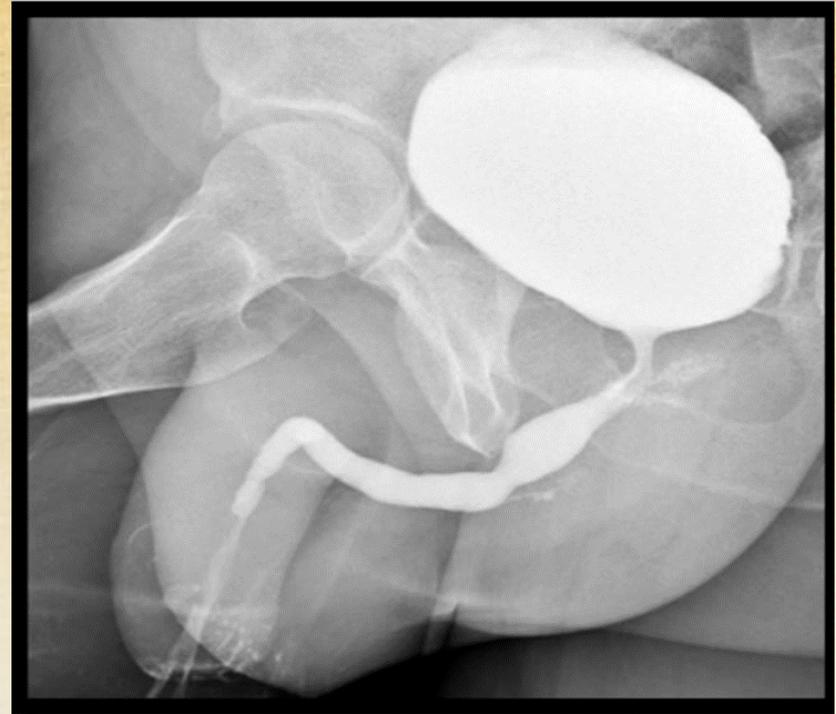

-
- Se observa en la siguiente radiografía la cavidad pélvica femenina, en la cual se observa la zona del útero donde se encuentra el aparato reproductor femenino que contiene la vejiga y la unión de trompas de Falopio o tubas uterinas con los ovarios y el cuello uterino y parte superior de la vagina, y el músculo del recto femoral.

