



# IMAGENOLOGIA

CATEDRATICO

DR.GERARDO CANCINO GORDILLO

Interpretaciones radiológicas

ALUMNO: Javier Adonay Cabrera Bonilla

GRUPO: 4 ° B



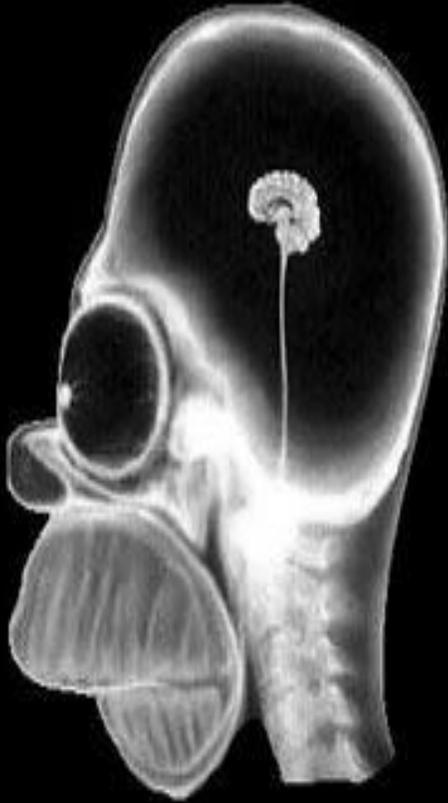

IMG. 1

Se observa imagen de radiografía de cráneo con densidades aire y calcio bien definidas, en la parte interna se puede observar un tronco del encéfalo de tamaño disminuido con implantación de la medula espinal y una cavidad craneal llena de aire, en la parte superior se puede observar el contorno de los huesos craneales, en la parte media se observa la orbita otica con una pupila en miosis en la parte interna, un tabique nasal y en la parte inferior se puede observar una estructura mentoniana y las primeras cervicales.

Se observa observa imagen radiológica de persona posiblemente femenina en la parte inferior se pueden visualizan el contorno craneal, los huesos mandibulares, los falanges y un accesorio de audio alámbrico, en la parte medial se pueden ver las cervicales y la epífisis distal del cubito y radio, en la parte inferior se pueden observar las cervicales, algunos arcos costales la clavícula y la epífisis proximal del radio y cubito



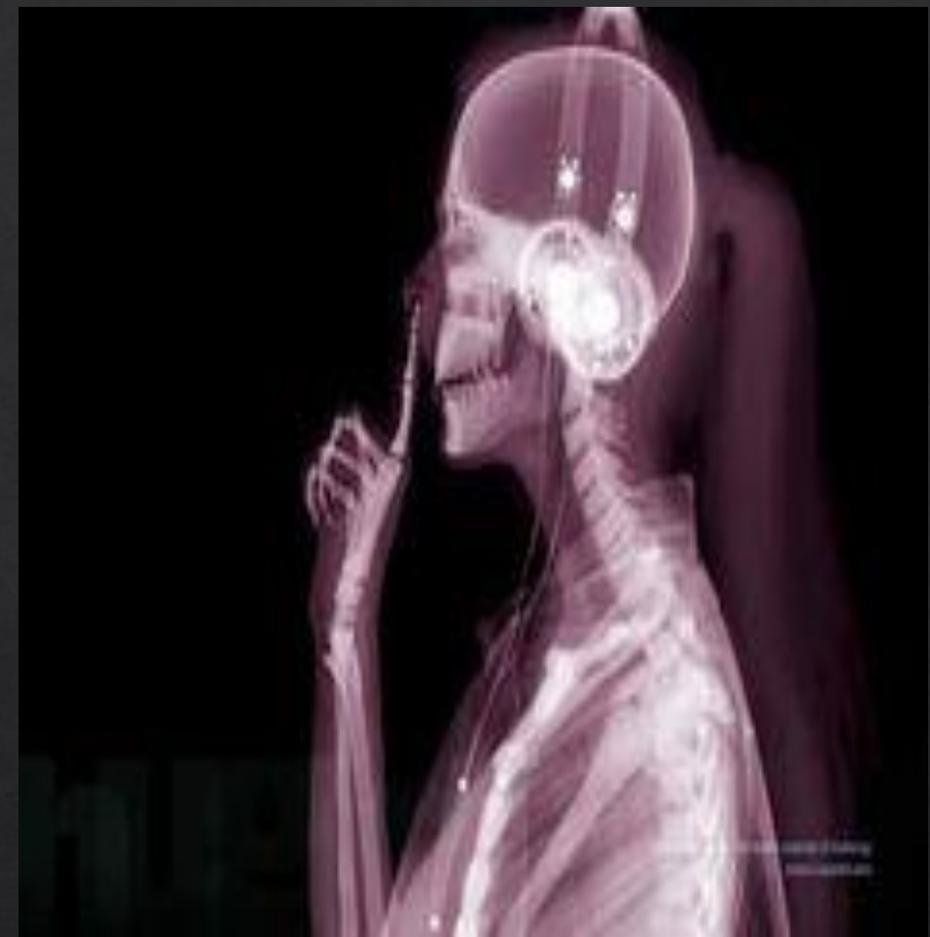

**IMG. 2**



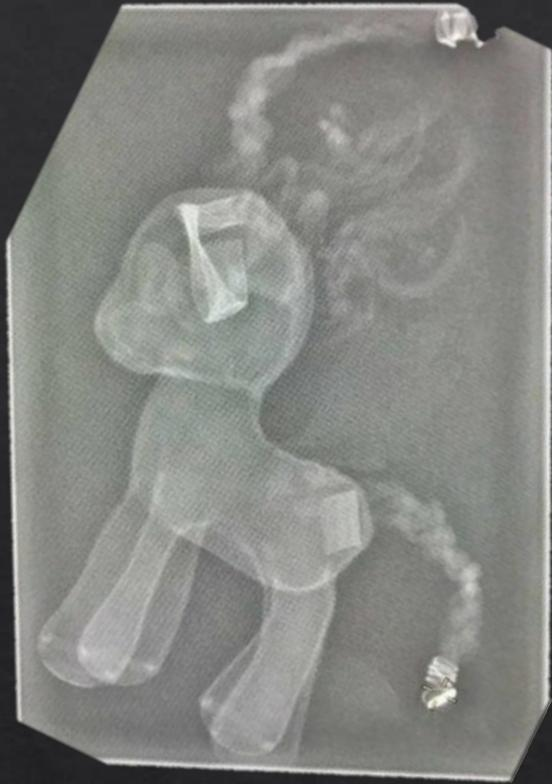

**IMG. 3**

Se observa imagen radiográfica de objeto con forma de peluche en la parte inferior se observa extensiones capilares, orejas y una estructura cefálica, en la parte medial se puede ver un cuerpo en plancha con una posible calcomanía en la parte del glúteo, en la parte inferior cuenta con cuatro extremidades dos traseras y dos delanteras y una cola con posible sujetador de cabello

Se observa radiografía de animal mamífero sin conocimiento de su especie, se observa en la parte superior cervicales y una cola, en la parte media lateral izquierda el fémur, en la parte media e inferior se pueden observar los arcos costales y embriones de con columnas definidas



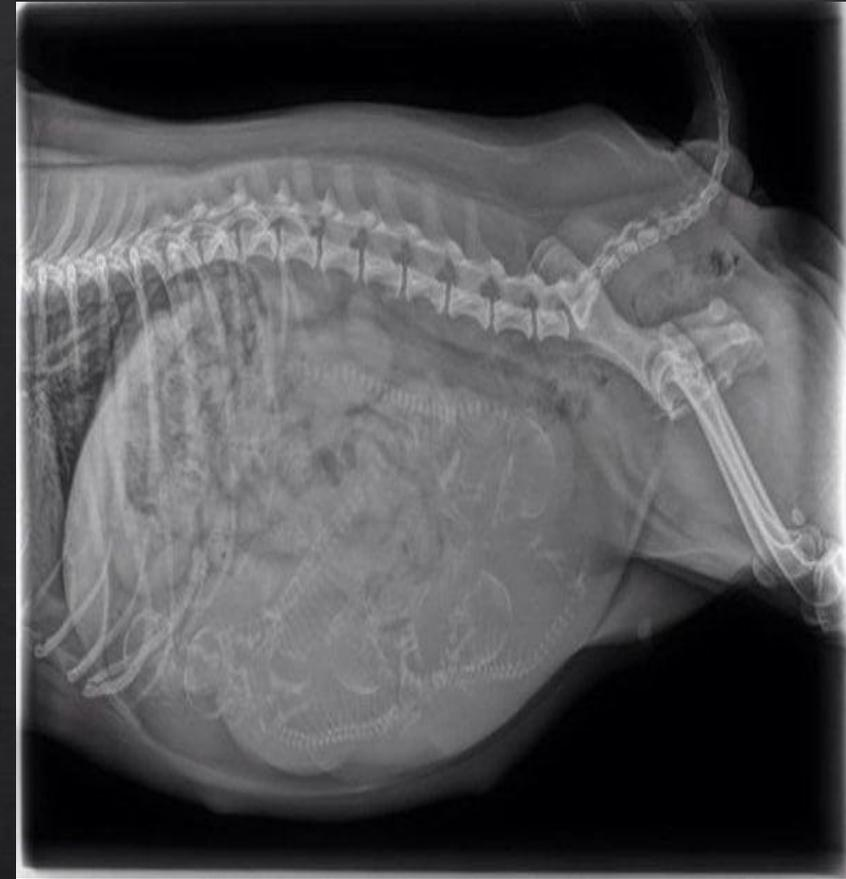

IMG. 4



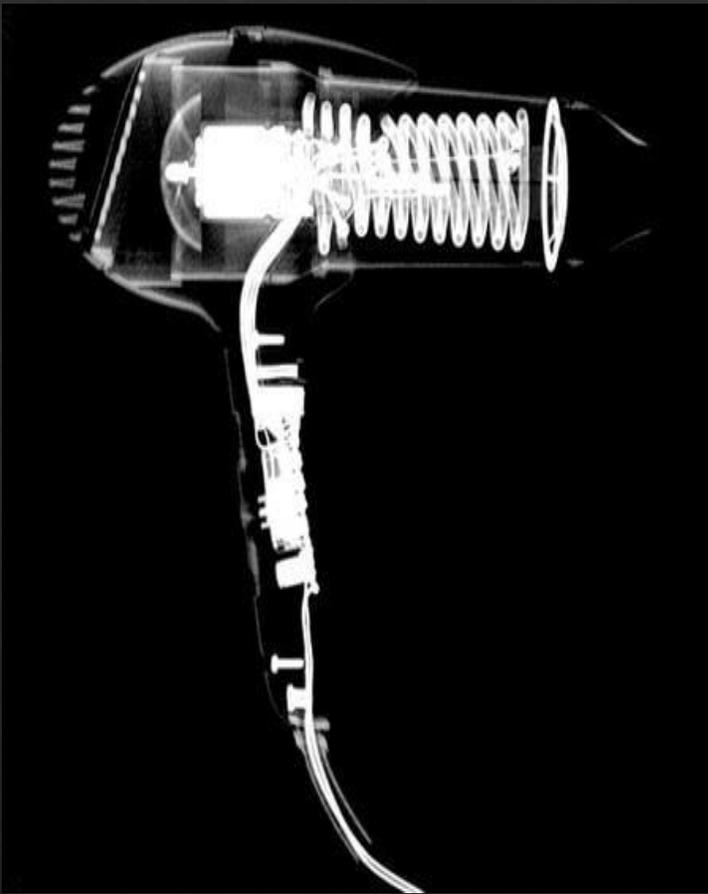

Se observa radiografía de maquina de secado manual, in la parte interna con dispositivo para la sida de aire y circuito de calentamiento de aire en forma espiral y una estructura cilíndrica, en la parte trasera se observa un panel para la introducción de aire en la parte media se observa cable para alimentación eléctrica y dispositivo de encendido y apagado y en la parte inferior se observa el mango de agarre y el acle de conexión.

IMG. 5

Se observa radiografía de control alámbrico para dispositivos de videojuegos en el cual se visualizan las estructuras internas en la parte superior se observa el cable de conexión los controles botones lateroanteriores, en la parte media se observan un conjunto de minicables y botones con tonillos de ensamblaje y en la parte inferior los botones principales y los agarres con un tornillo de ensamble en cada lado



**IMG. 6**



Se observa imagen de bolso con objetos en su interior los cuales incluyen, unos lentes de natación, llaves, un patito de hule, estuche con desodorante, rastrillo y corta uñas, zapatos, una pesa, una pesa y una mancuerna

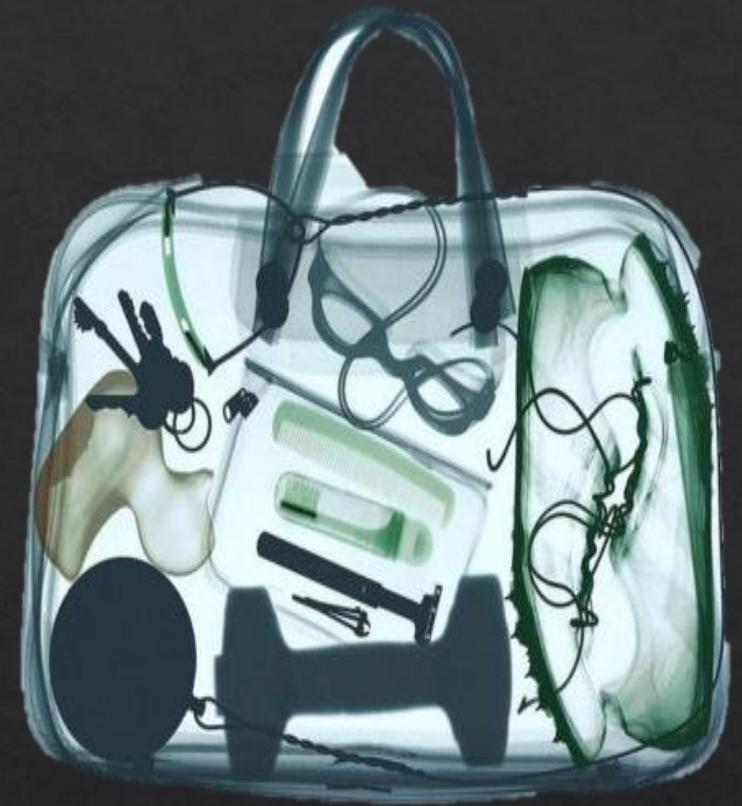

**IMG. 8**

Se observa radiografía contrastada de pelvis, en la cual se pueden apreciar los huesos iliacos, estructuras mediales radiolucidas, la contrastación de la vagina y cavidad uterina con cuellos uterinos permeables y en la parte inferior se pueden ver una sonda

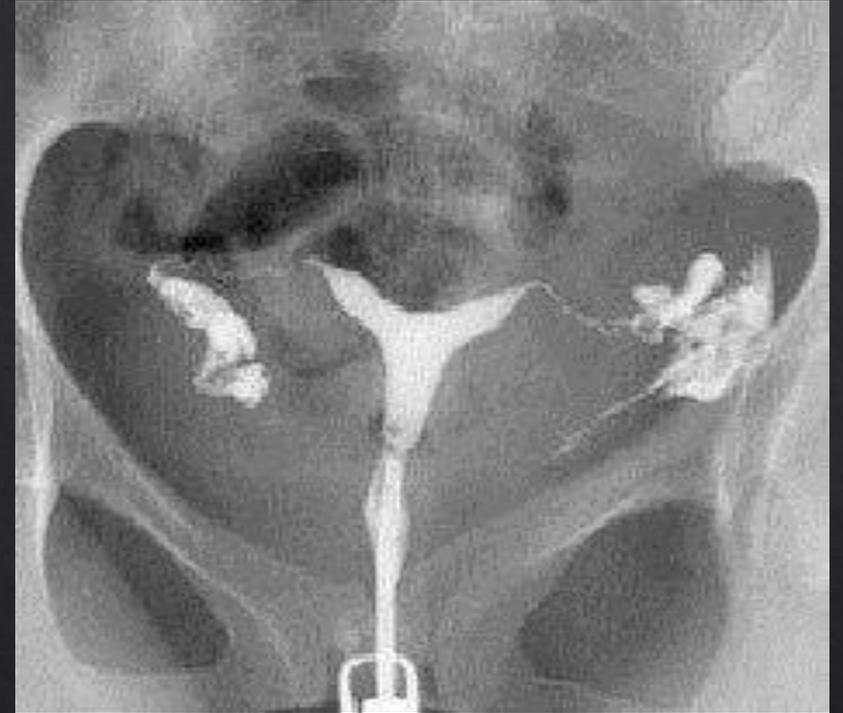

**IMG. 10**



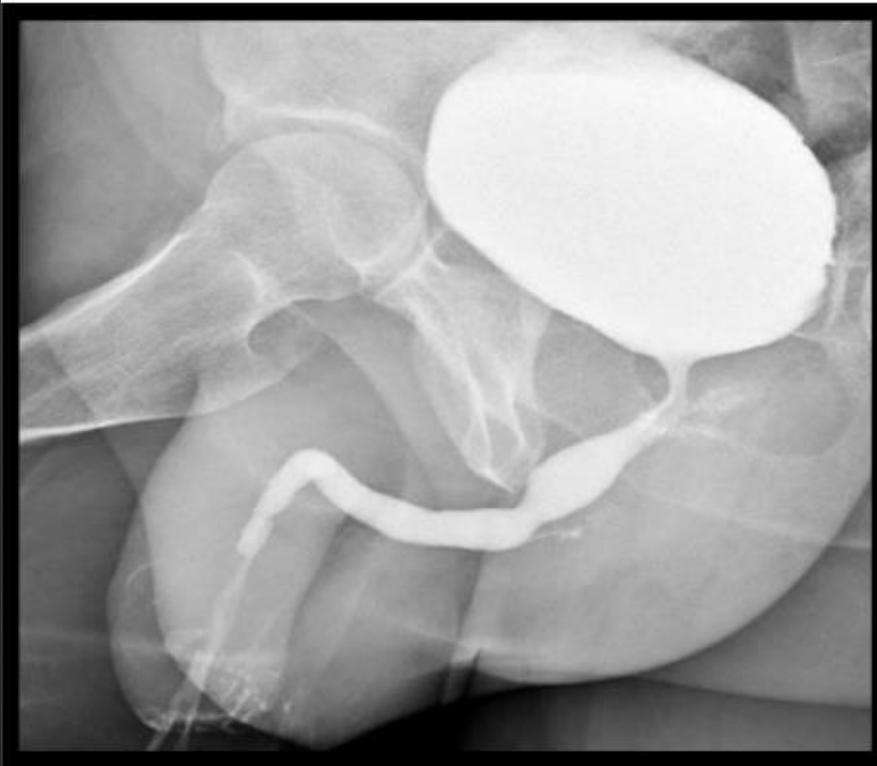

**IMG. 9**

Se observa radiografía contrastada de pelvis con uretra bien definida y estructuras radiopacas, conducto uretral permeable, se observa el pene y la cabeza del humero así como la epífisis proximal del mismo



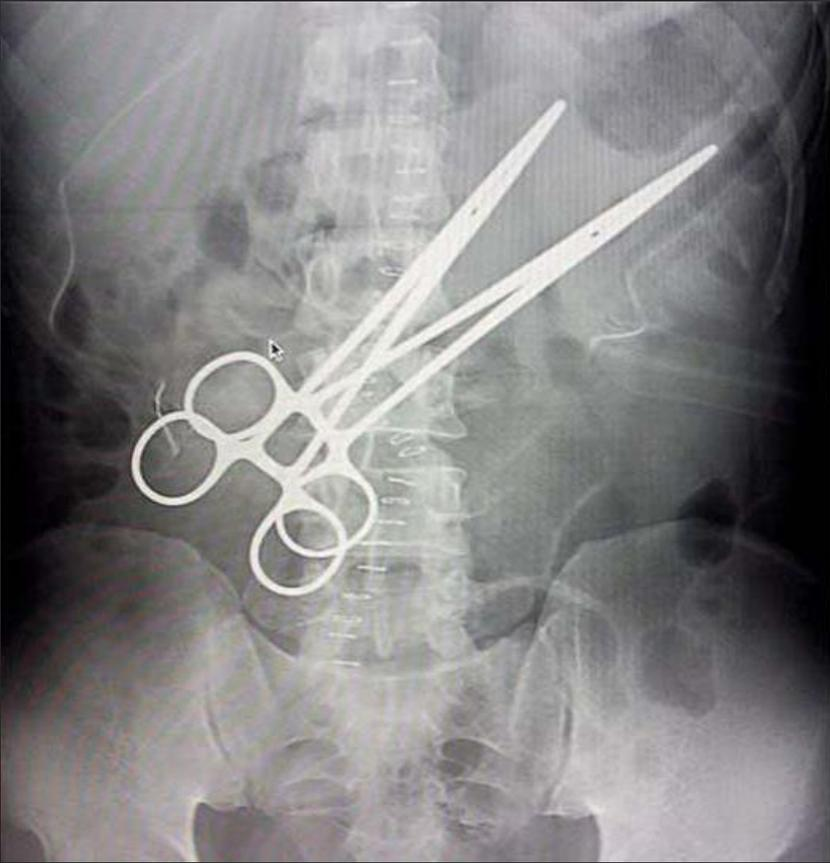

## Radiografía abomino pélvica

METAL	CALCIO	AIRE	GRASA	TEJIDO BLANDO
Pinzas en el abdomen	Arcos costales	Intestino delgado descendente	Caderas	Intestinos
	Columna vertebral			
	Coxis			
	Huesos iliacos			
	Cabeza del humero			

Estructuras	
Radiopacas	Radiolucidas
pinza quirúrgica abdomen	caderas
Arcos costales	Intestino descendente
Columna vertebral	
Coxis	
Huesos iliacos	
Cabeza del humero	



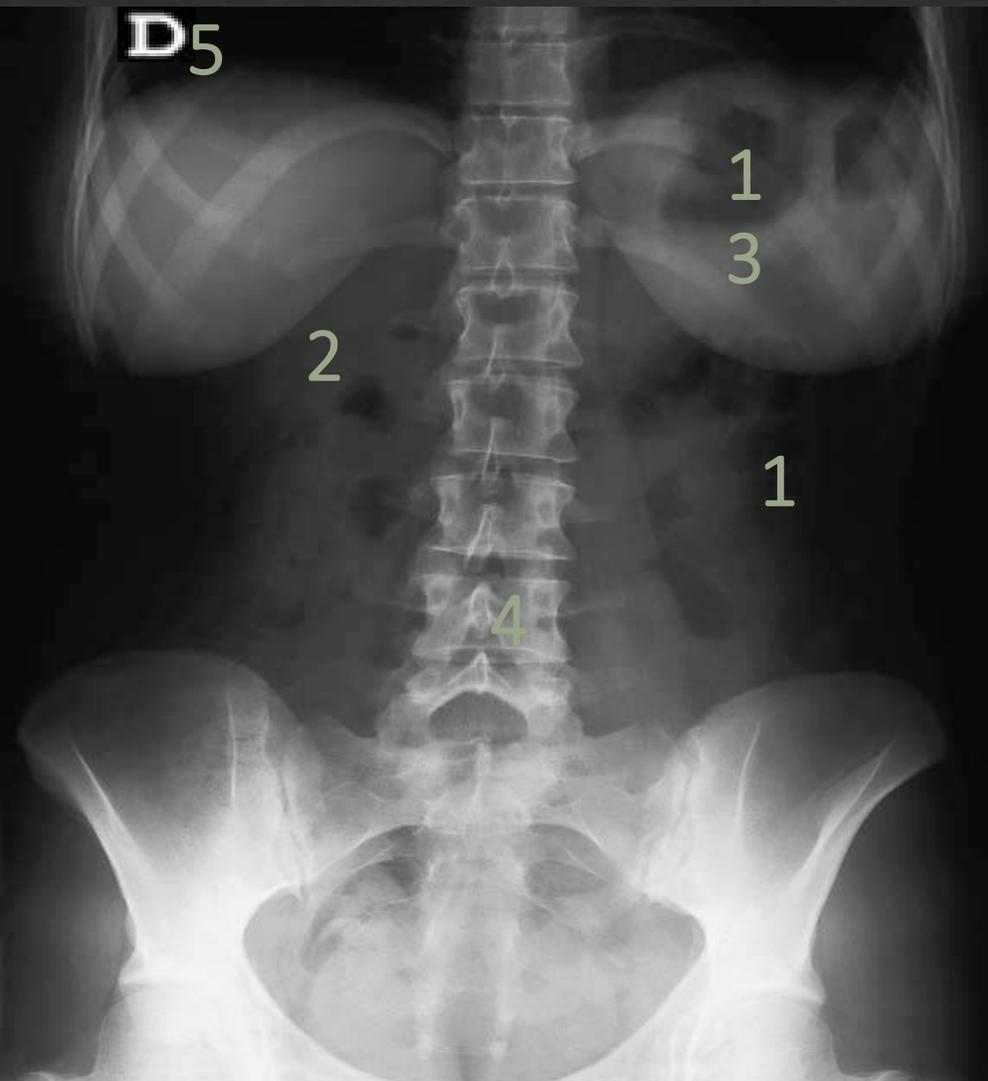

## Radiografía toracoabdominopelvica

METAL	CALCIO	AIRE	GRASA	TEJIDO BLANDO
Letra D lóbulo inferior del pulmón derecho	Arcos costales	Lóbulos inferiores de los pulmones	Caderas	Intestinos
	Columna vertebral		Grandulas mamarias (senos)	
	Cabeza del fémur			
	Huesos pélvicos			

Estructuras	
Radiopacas	Radiolucidas
letra D en hipocondría derecho	lóbulos pulmonares inferiores
Senos	Caderas
Arcos costales	
Columna vertebral	
Huesos iliacos	
Caderas	
Coxis	



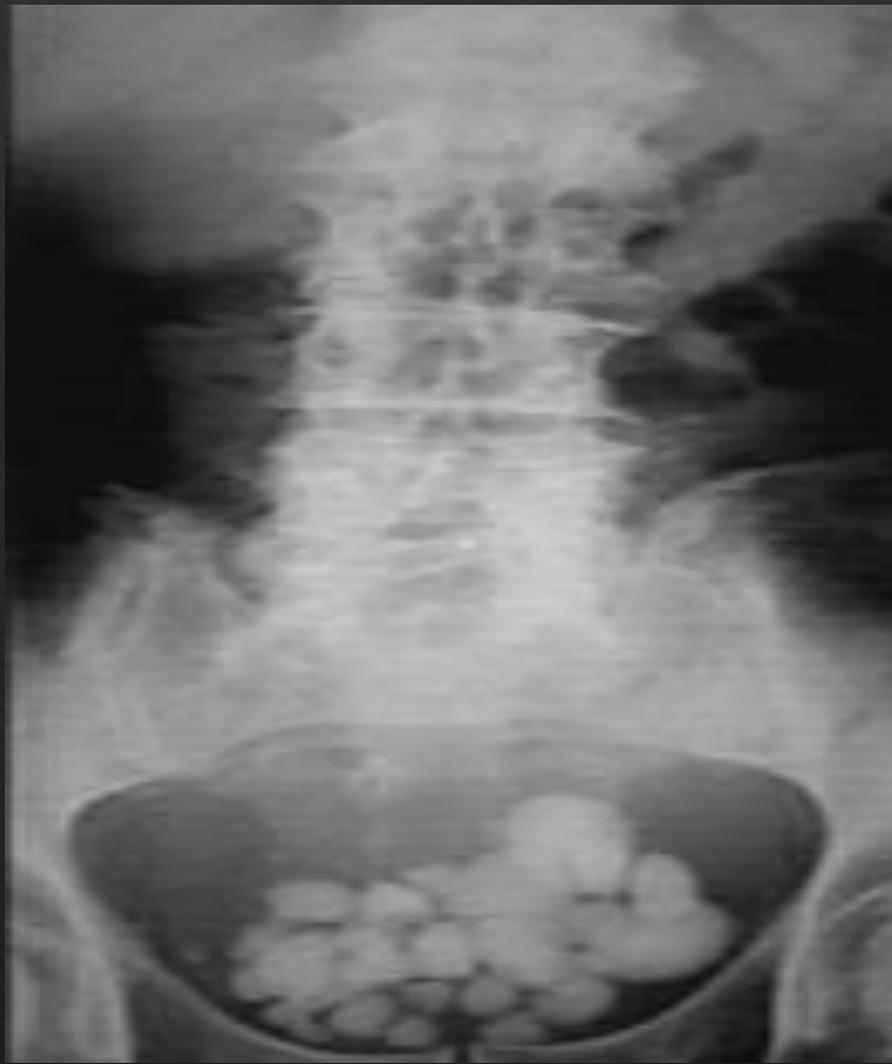

## Radiografía abdominopelvica

METAL	CALCIO	AIRE	GRASA	TEJIDO BLANDO
	Columna		Caderas	
	Huesos pélvicos			
	Litos vesicales			

Estructuras	
Radiopacas	Radiolucidas
columna	caderas
Litos	
Huesos iliacos	
Arcos costales	



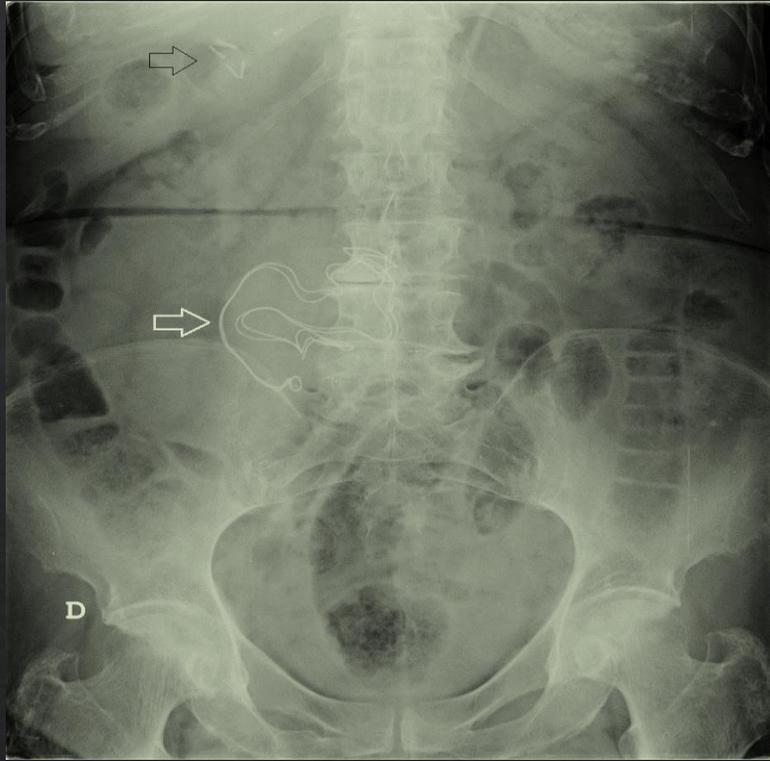

## Radiografía abdomino pélvica

METAL	CALCIO	AIRE	GRASA	TEJIDO BLANDO
Letra D fosa iliaca derecha	Arcos costales inferiores	Intestino delgado ascendente		
Material quirúrgico abdomen	Columna			
	Huesos iliacos			
	Cabeza del fémur			

Estructuras	
Radiopacas	Radiolucidas
arcos costales	intestino delgado ascendente
Columna	Caderas
Material quirúrgico	
Grapas	
Letra D	
Huesos iliacos	
Cabeza del femur	

## Radiografía pélvica



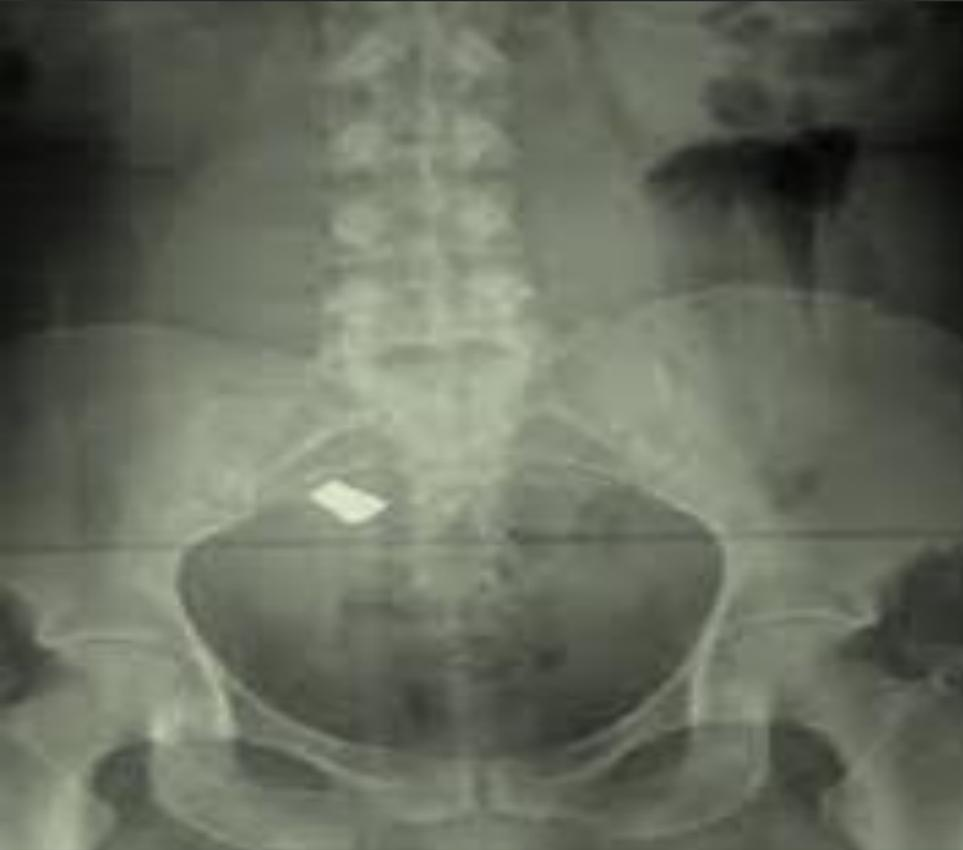

METAL	CALCIO	AIRE	GRASA	TEJIDO BLANDO
Objeto no identificado parte inferior de la coxis	Parte inferior de la columna vertebral	Burbuja gástrica	Abdomen	Estomago
			Cadera	

Estructura	
Radiopacas	Radiolucidas
columna	burbuja gástrica
Huesos iliacos	Cadera
Objeto no identificado	
Estomago	