



Carlos Alberto Hernández Meza

Dr. Gerardo cansino gordillo

Grado: 4

Grupo: B

PASIÓN POR EDUCAR



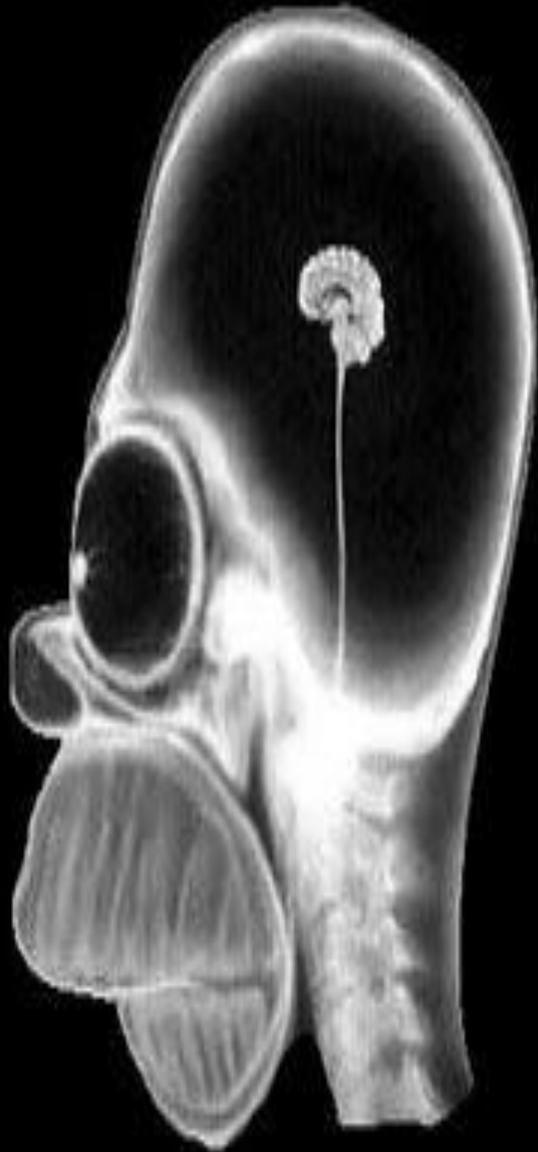

IMG. 1



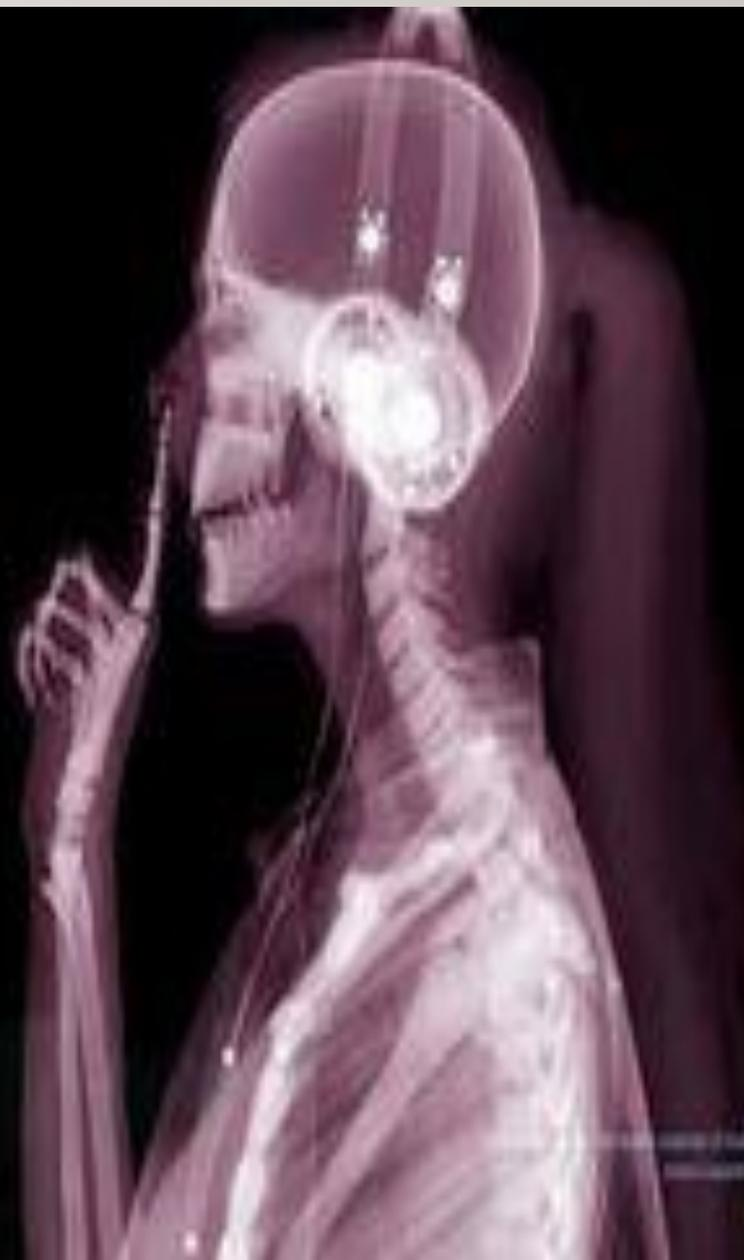

IMG. 2

1.-(imagen) se observa una radiología lateral aparentemente normal, se pueden observar las vertebras cervicales, la bóveda craneal con un cerebro pequeño en su interior, globos oculares grandes, con todos sus dientes, tabique nasal presente y aparente mente normal

2.-(imagen) se observa una radiografía lateral femenina con el cabello recogido y audífonos presentes en la cabeza, se puede observar la bóveda craneal, los maxilares con todos los dientes, visible la columna vertebral las cervicales y torácicas con los arcos costales presentes y normales



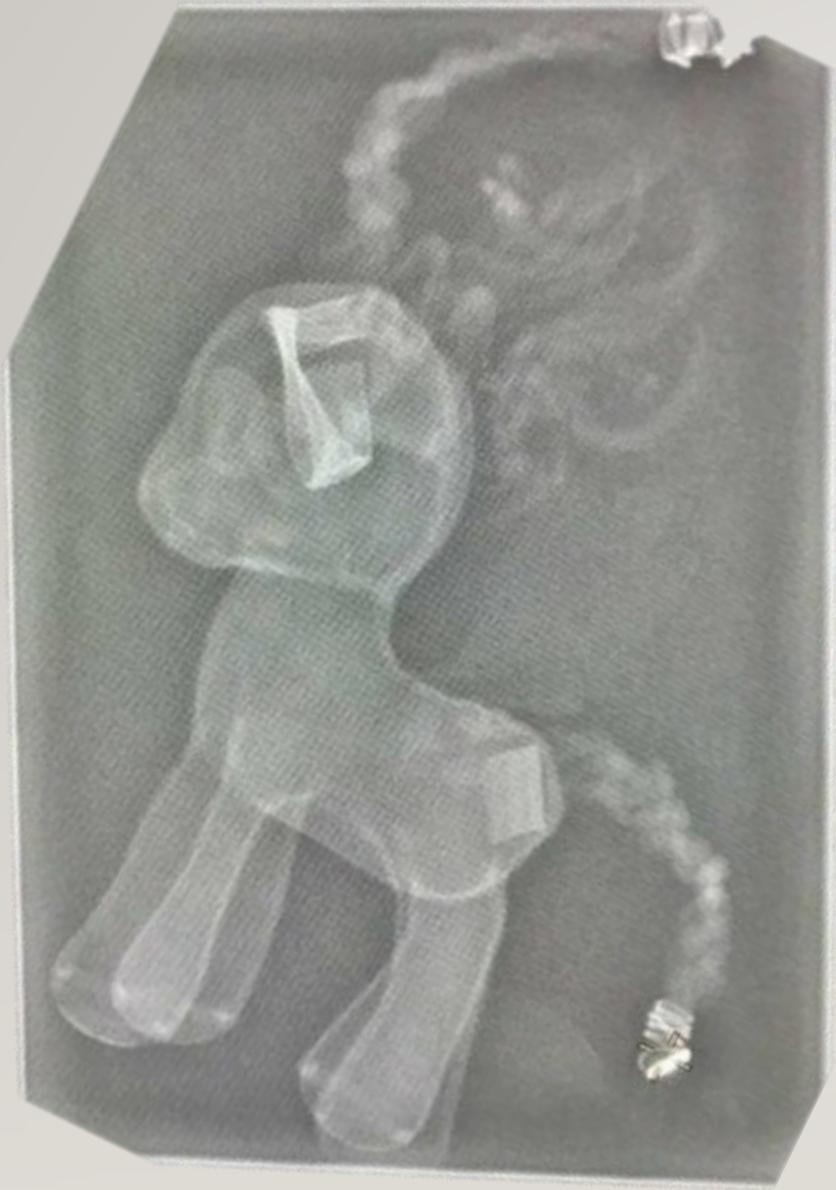

IMG. 3



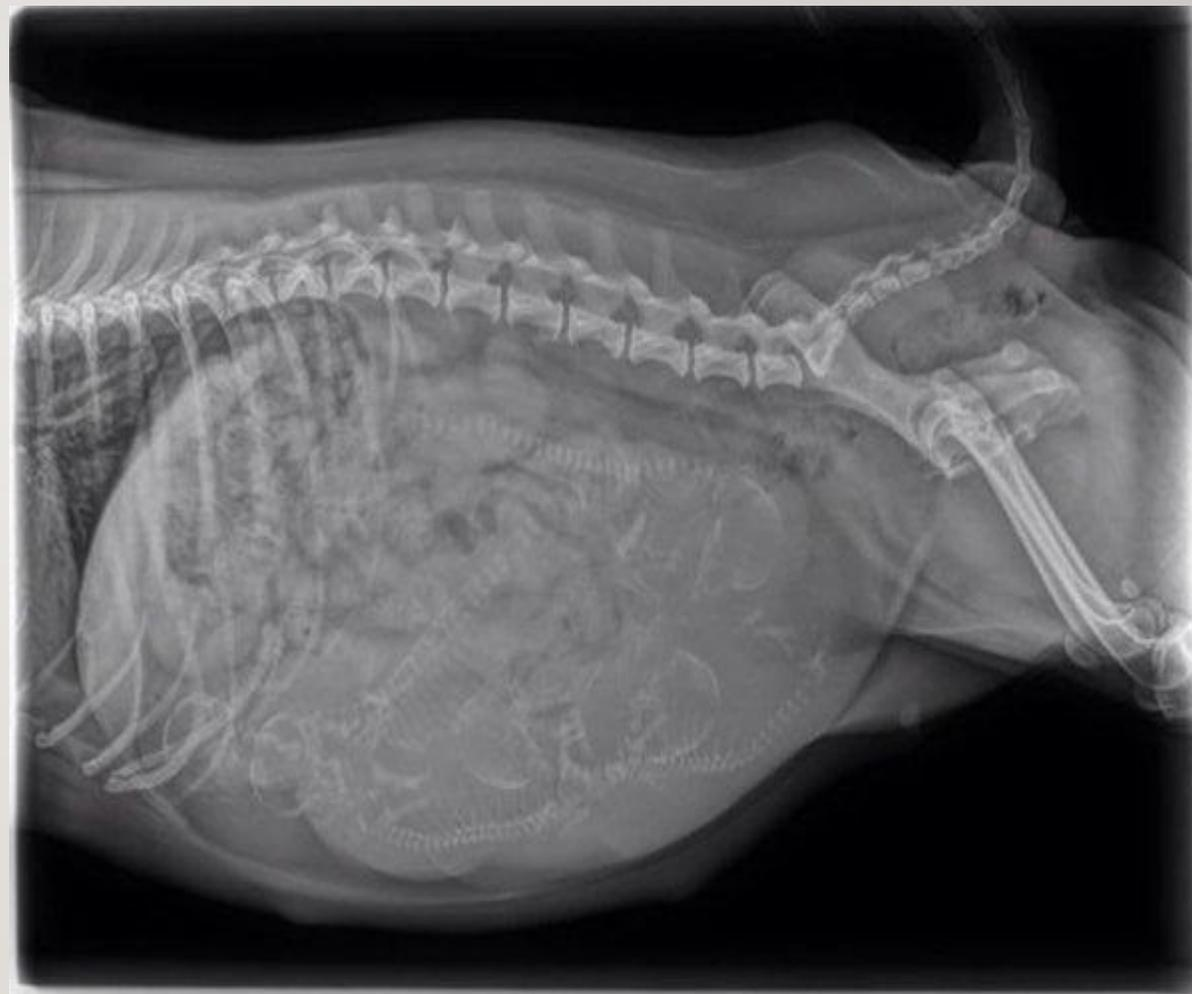

IMG. 4

3.-(imagen) se observa una radiografía lateral de un juguete peluche que tiene forma de un poni o caballo en la cabeza del se observa el cuerno de este, y una cola visible

4.-(imagen) se observa una radiografía abdominal de algún animal embarazado, se pueden observar la columna vertebral los huesos del tórax en el vientre se observan las crías y aparentan 5 crías



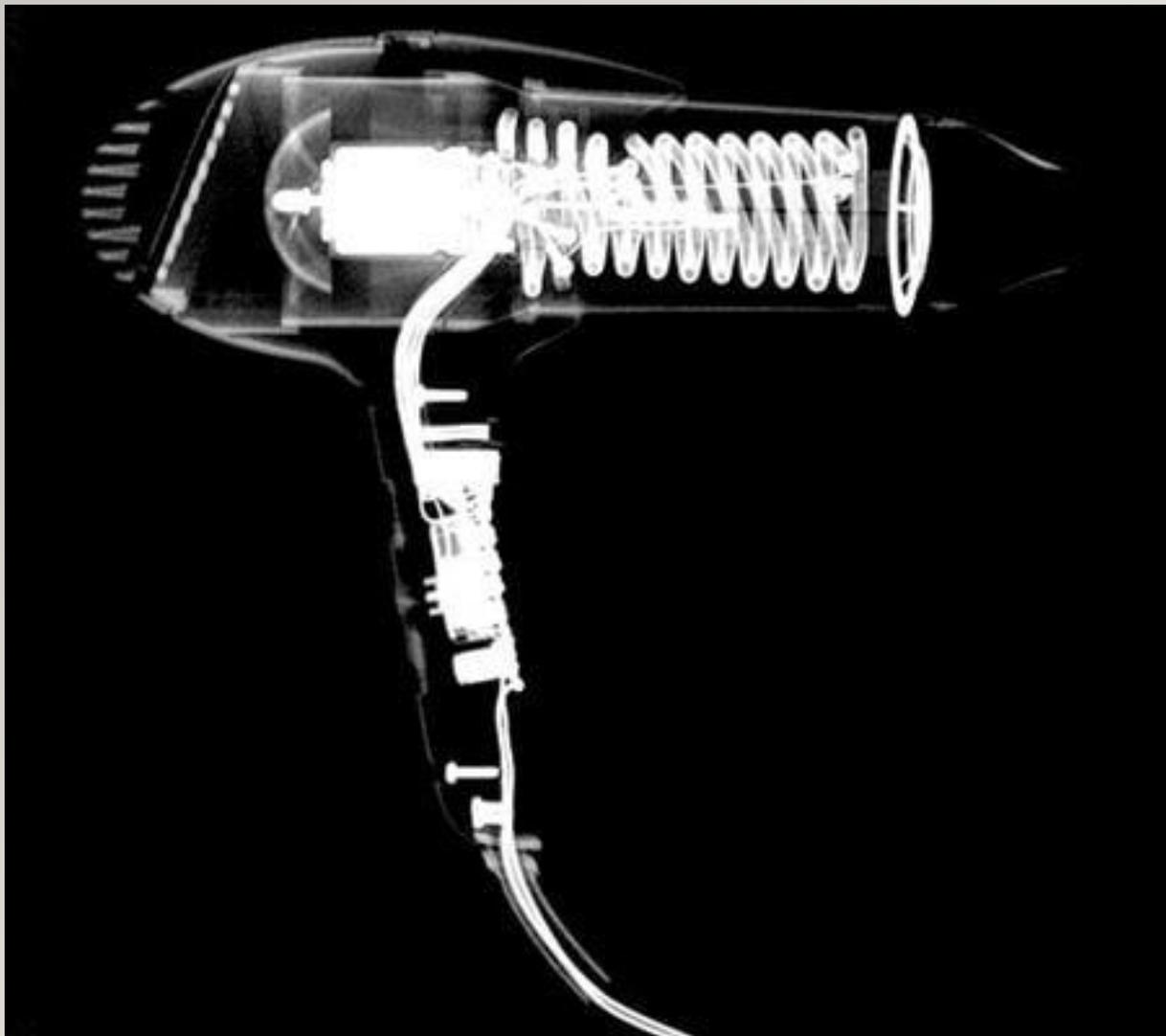

IMG. 5



IMG. 6

5.-(imagen) se observa una radiografía de un objeto aparenta una cocadora de cabello en el mango se pueden observar los botones que lo accionan el cable de corriente en la parte superior un tipo de resistencia que se calienta y hace la función

6.-(imagen) se observa nbvuna radiografía de un mando de videojuego alámbrico se observan los componentes tales como los botones, los vibradores las uniones y los tornillos que lo sujetan los gatillos y el circuito que distribuye toda su función





IMG. 7



IMG. 8

7.-(imagen)Se observa una radiografía de un equipaje aparentemente de mujer por las pertenencias observadas Cosas de higiene personal, lociones proyectos para el cabello

8.-(imagen) Se observa una radiografía de una maleta aparentemente de hombre el Cual Se pude observar objetos de higiene personal, calzado, una llaves , un pato de hule,





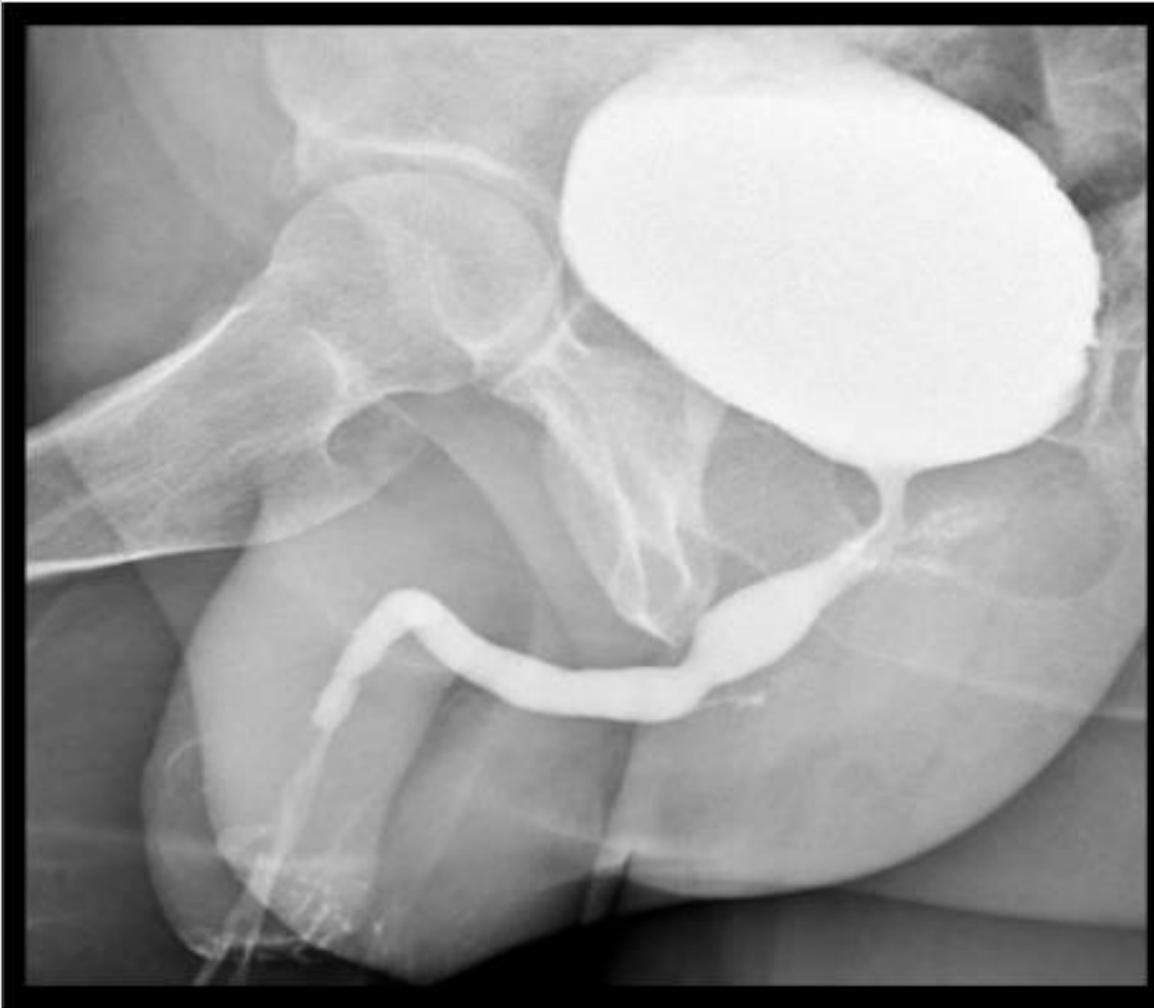

IMG. 9

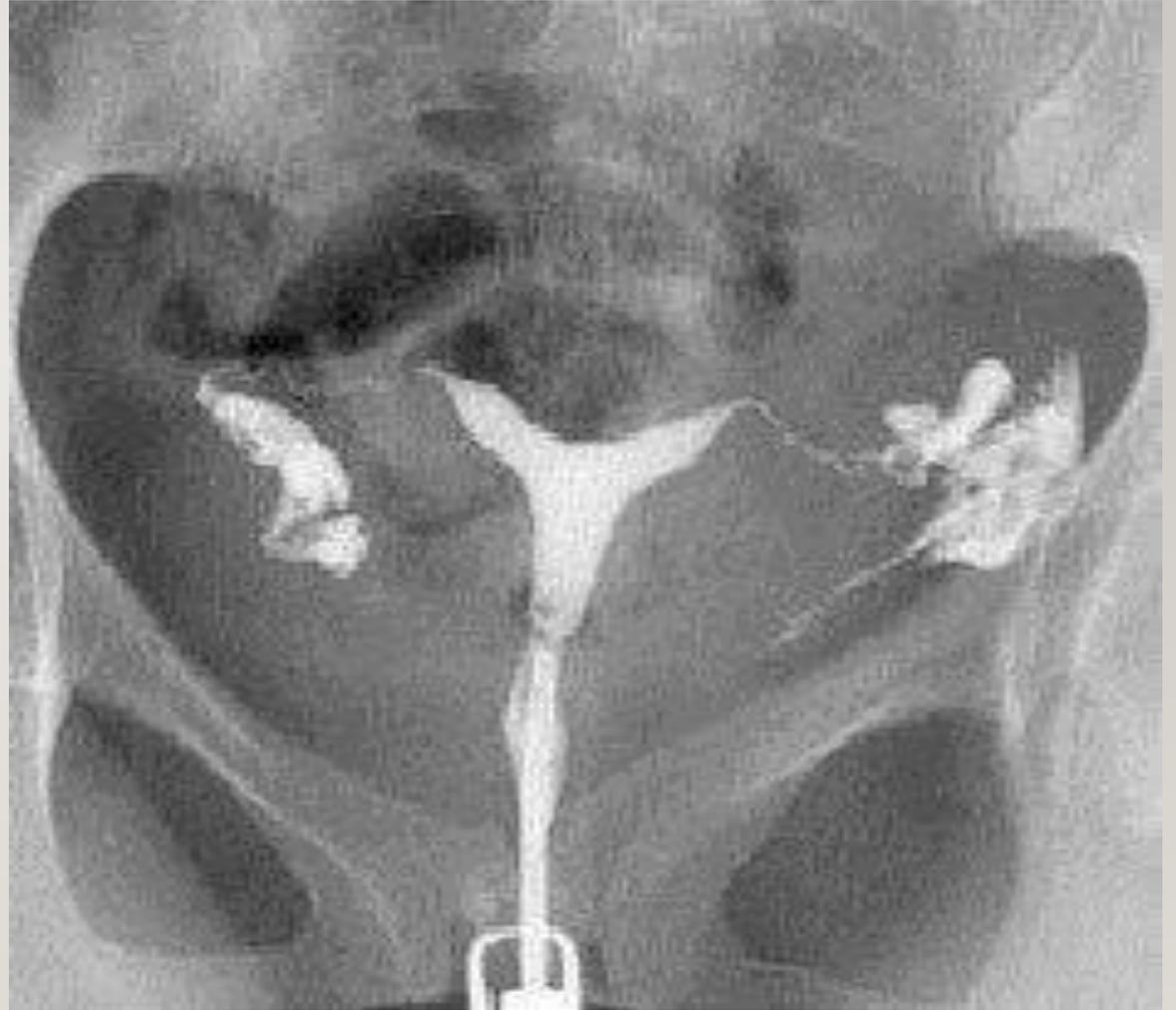

IMG. 10

9.-(imagen)Se observa una radiografía de una zona genital masculina a la Cual Se pueden observar la vejiga la cual se encuentra con líquido en su interior, cuenta con una uretra , se puede observar el pene y los testículos

10.-(imagen) Se observa una radiografía de una zona femenina, en la Cual se encuentra y se observa las huesos pélvicos, también la Zona Uterina las trompas de Falopio, el Canal Vaginal





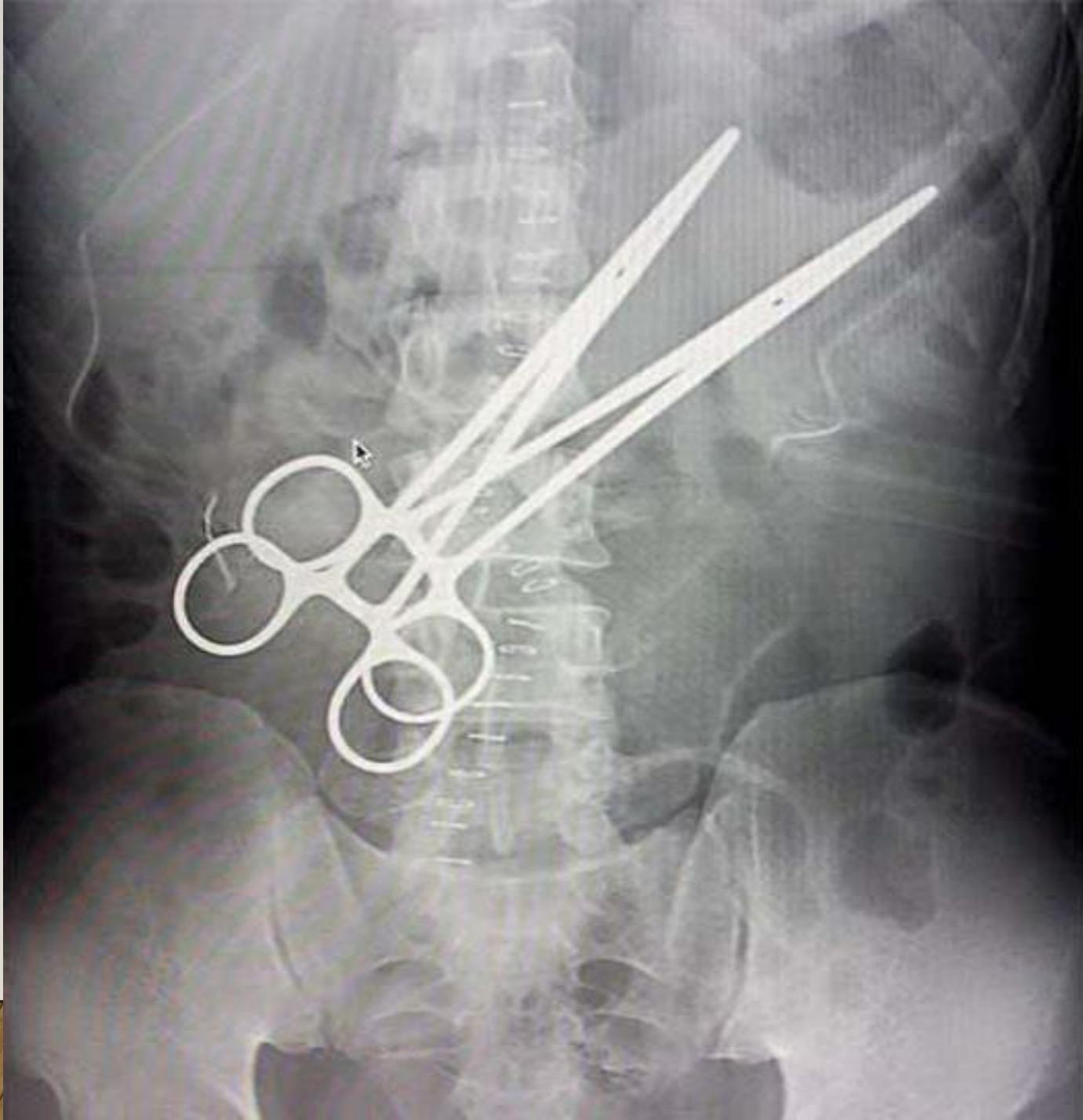

RADIOLUCIDO	RADIOPACO
En Hígado	Huesos iliacos
Porción del colon	vertebras
	pinzas
	grapapas
	suturas

GRASA	TEJIDO BLANCO	CALCIO	AIRE	METAL
Grasa abdominal proximal a las costillas y encima de las cretas iliacas	En abdomen y parte del tórax, borde hepático, intestino.	Parte de las vertebras, el cóccix, los huesos iliacos	Observo aire en la pared abdominal, en parte de las crestas iliacas, en el intestino.	Observo 2 pinzas de metal



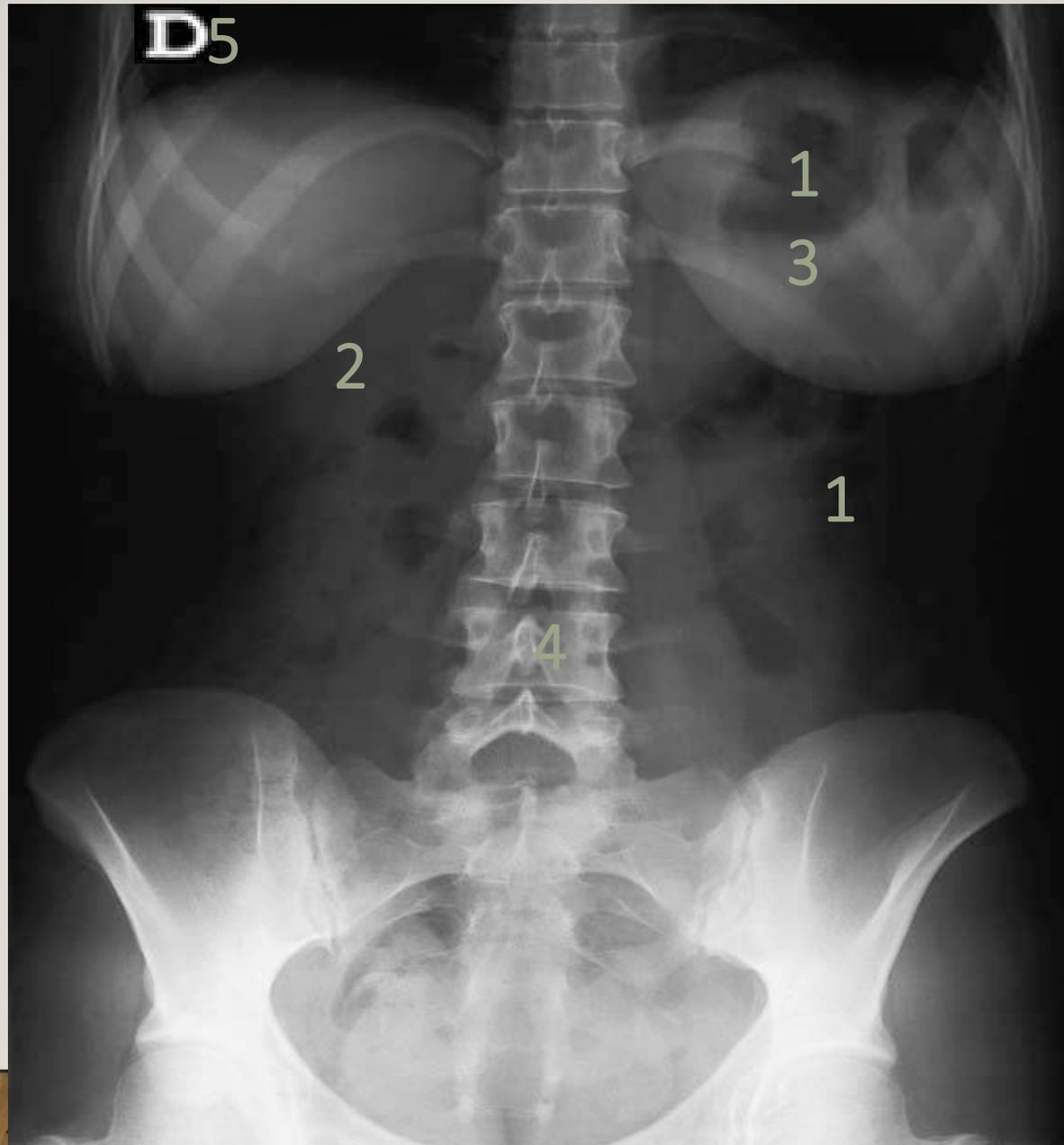

RADIOLUCIDO	RADIOPACO
Una Silueta de pulmones	Algunas costilla, observo vertebras, los huesos iliacos

GRASA	TEJIDOS BALNDOS	AIRE	CALCIO	METAL
pared torácica, juntos a los iliacos	costillas Abdomen, pelvis	pulmones y las 2 ultimas costillas flotantes, aire en intestinos y la burbuja gástrica.	2 costillas una porción de la columna vertebral, el sacro e íleon	Se Observo un metal en la parte inferior del pulmón



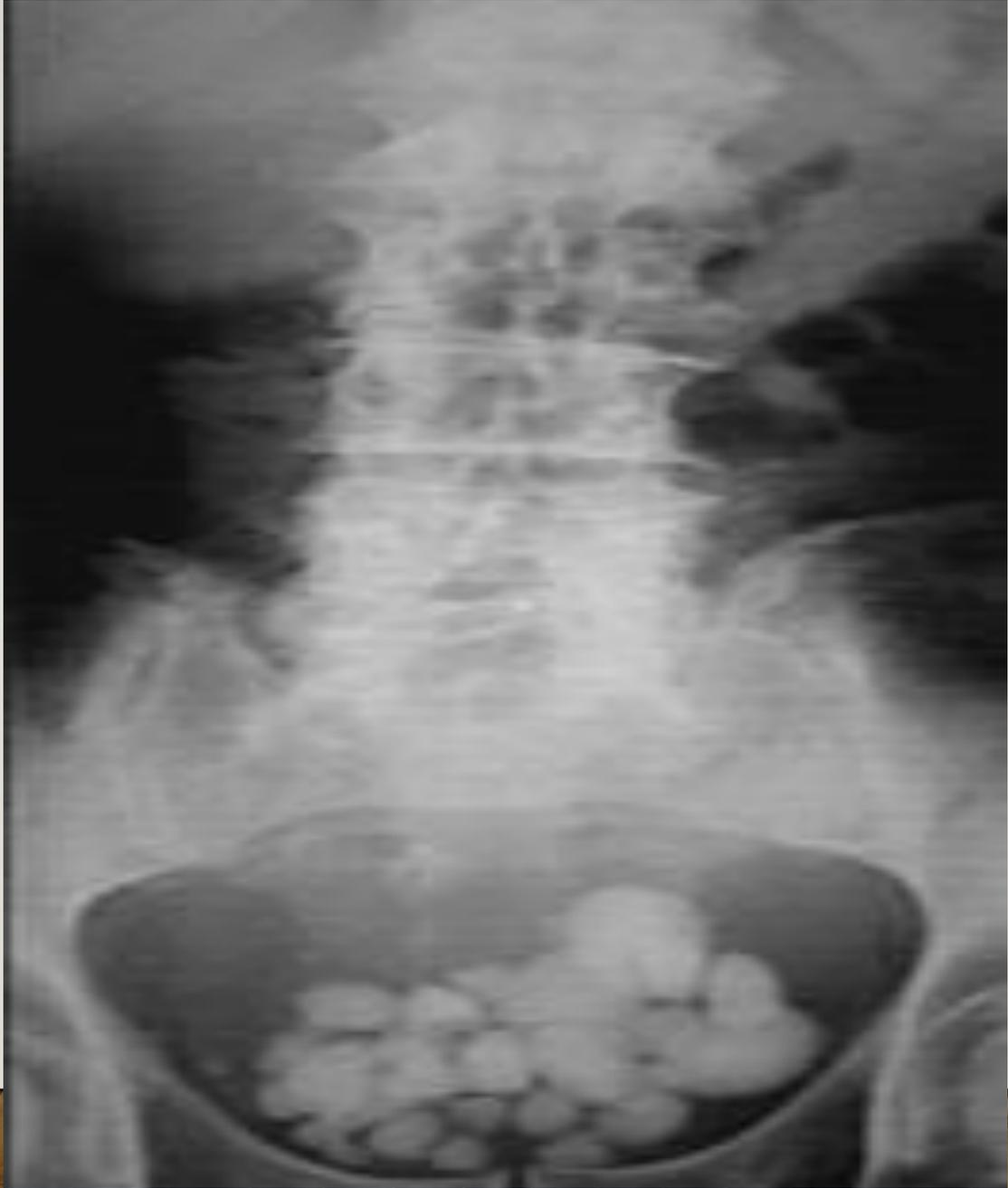

RADIOLUCIDO	RADIOPACO
Parte de la pelvis, pared del abdomen	Observo parte de la columna vertebral, tejido blanco en abdomen, crestas iliacas y calcificaciones en la región pélvica

GRASA	TEJIDO BLANCO	AIRE	CALCIO	METAL
No observo	En abdomen	En abdomen, porción de intestino	Vertebras, parte del sacro e íleon	ninguno



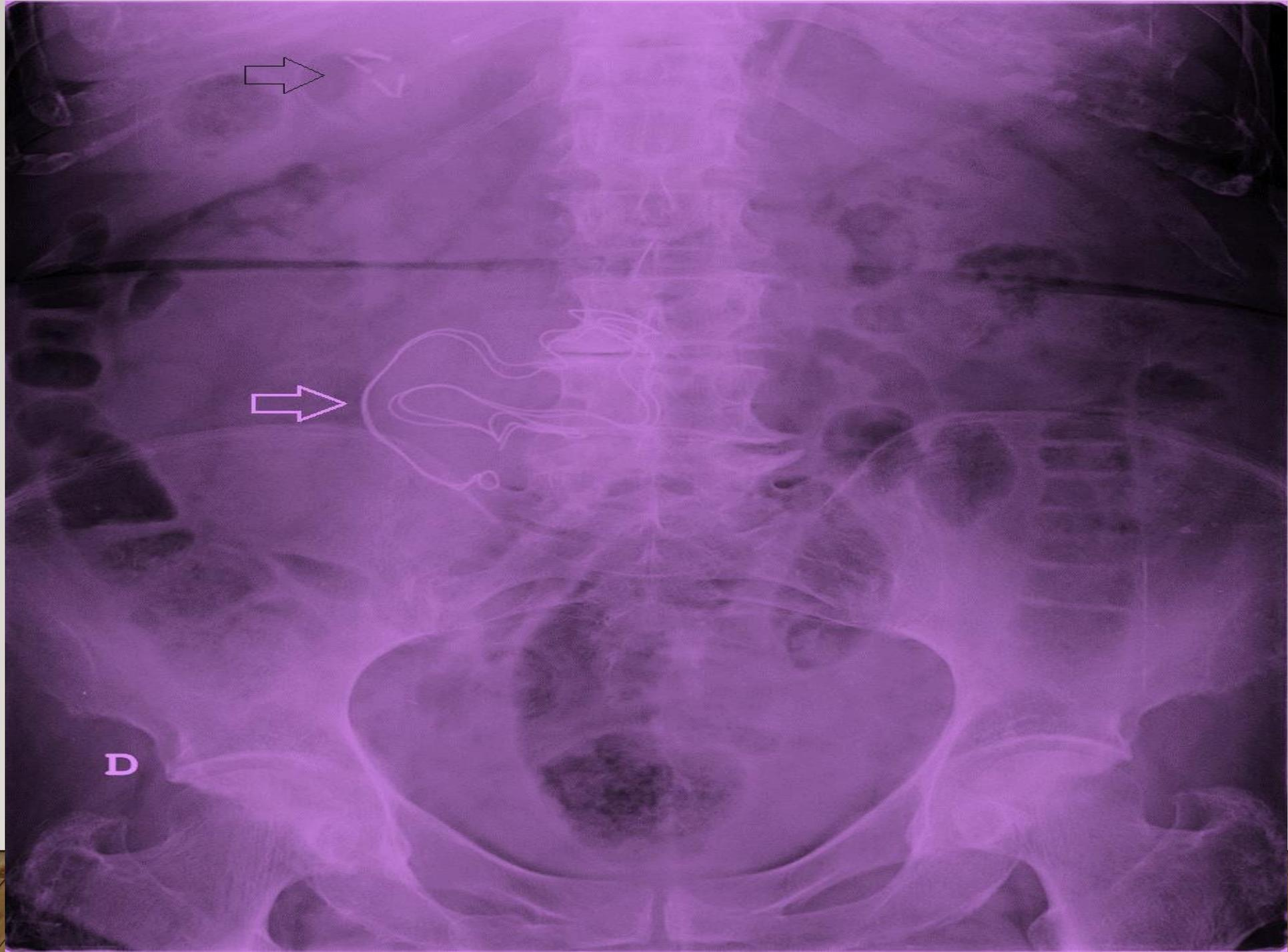

RADIOLUCIDO	RADIOPACO
Porción del colon, porción del intestino delgado y pelvis	Parte de la columna, objetos de plástico en 2 vertebras, tejido en el abdomen, íleon, isquion, cabeza del fémur

grasa	Tejidos blandos	Aire	calcio	metal
Paredes del abdomen	Parte del abdomen	Colon, intestino delgado, pelvis	Parte de la columna vertebral, huesos iliacos, cabeza del fémur, costillas.	No observo ningún metal



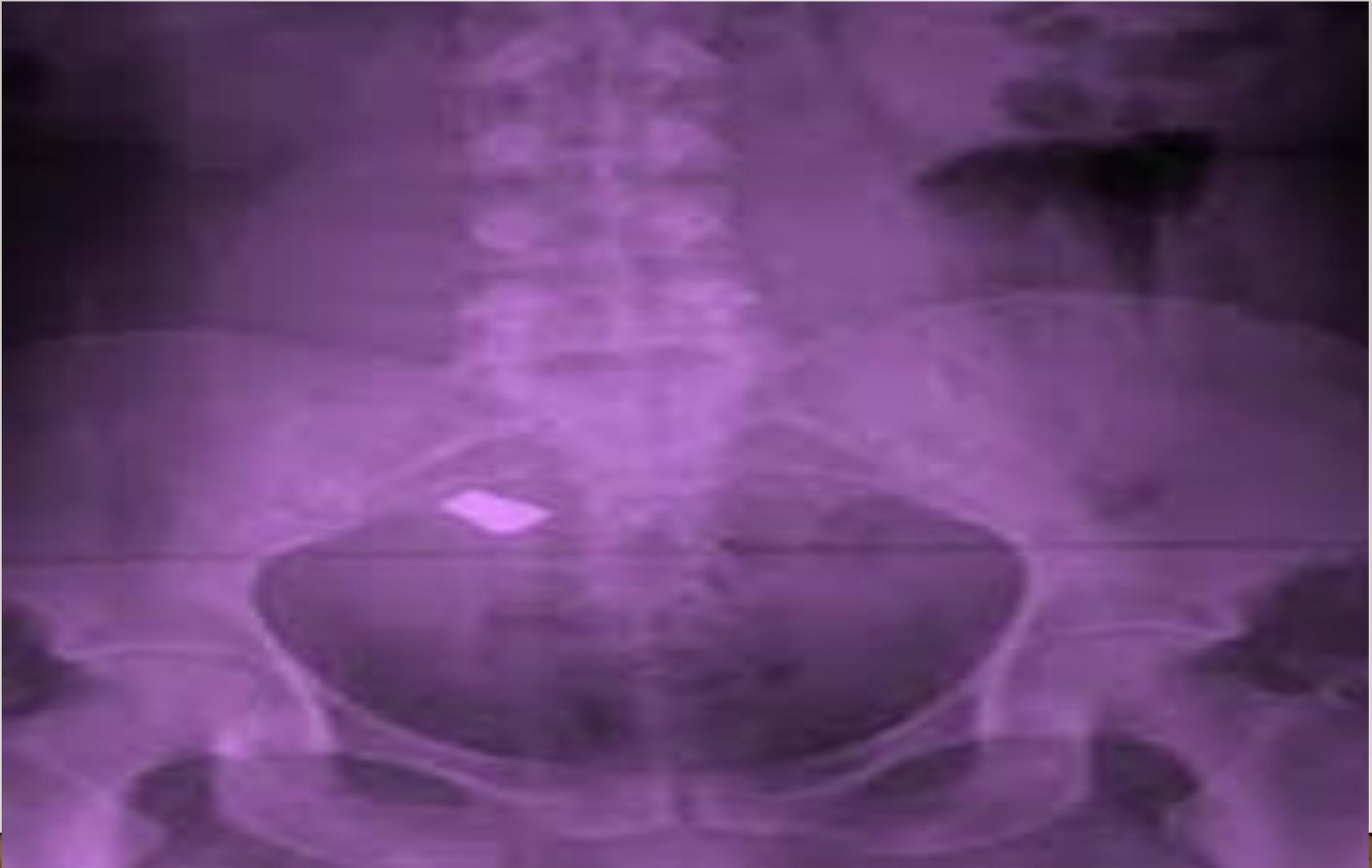

RADIOLUCIDO	RADIOPACO
Parte del colon transverso, parte de la pelvis	Pared abdominal, tejido blando, vertebras, huesos iliacos, en la parte de la cabeza del humero y objeto en pelvis

GRASA	TEJIDOS BLANDOS	AIRE	CALCIO	METAL
NO visibles	Abdomen, pubis	Una Parte del colon, pelvis	Vertebras, crestas iliacas, sacro, íleon	Objeto metálico en la región pélvica