



Universidad del sureste

Comitán, Chiapas

Medicina Humana

Nombre de la alumna: Tania Elizabeth Martinez Hernandez

Tema: Radiografías

Parcial: 1ro

Materia: Imagenología

Nombre del docente: Dr. Gerardo Cancino Gordillo

Semestre: cuarto semestre

Densidad aire	Asas intestinales, colon transversal
Densidad Liquido	Hígado, Intestino, colon ascendente, transversal, descendente, sigmoideo
Densidad Calcio	Arcos costales, columna vertebral, isquion, creta iliaca, sacro, cabeza del fémur
Densidad grasa	Intraabdominal
Densidad metal	Par de tijeras y grapas

Radiolúcido	Radiopaco
Asas intestinales, colon ascendente, transverso, descendente, sigmoideo	Arcos costales, columna vertebral, hígado, intestino, grapas, creta iliaca, sacro, isquion, pinzas de metal

Radiografía abdominal



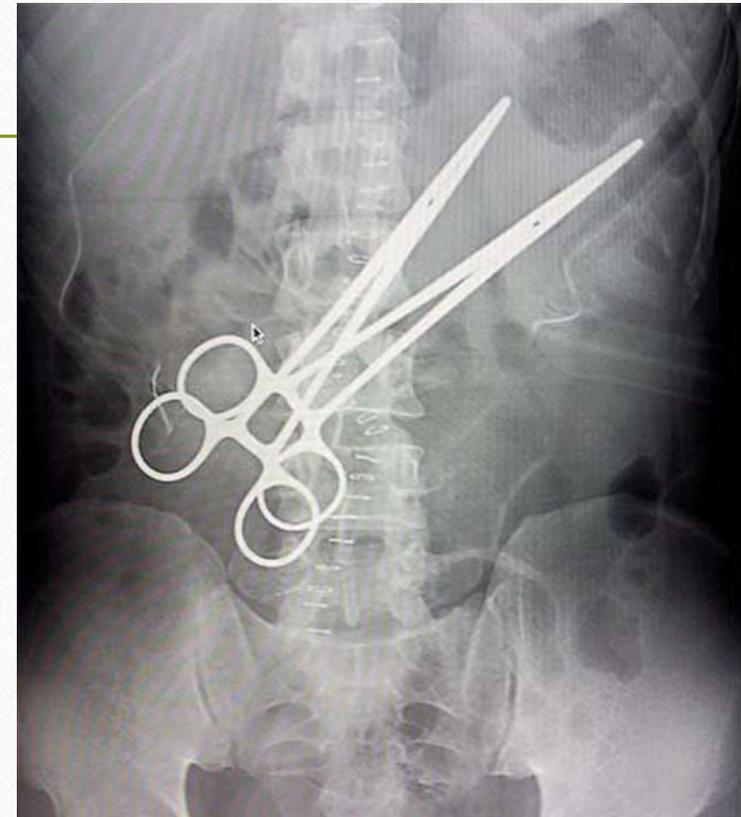

Densidad aire	Asas intestinales, fondo uterino
Densidad liquido	Pulmones, Glándulas mamarias, peritoneo, psoas, glúteo mayor
Densidad calcio	Arcos costales, columna vertebral, cresta iliaca, isquion, coxis, sacro.
Densidad grasa	Glándulas mamarias, peritoneo
Densidad metal	No detectada

Radiolúcido	Radiopaco
Pulmones	Arcos costales, columna vertebral, glándulas mamarias, peritoneo psoas, cresta iliaca, sacro, coxis

Radiografía abdominal



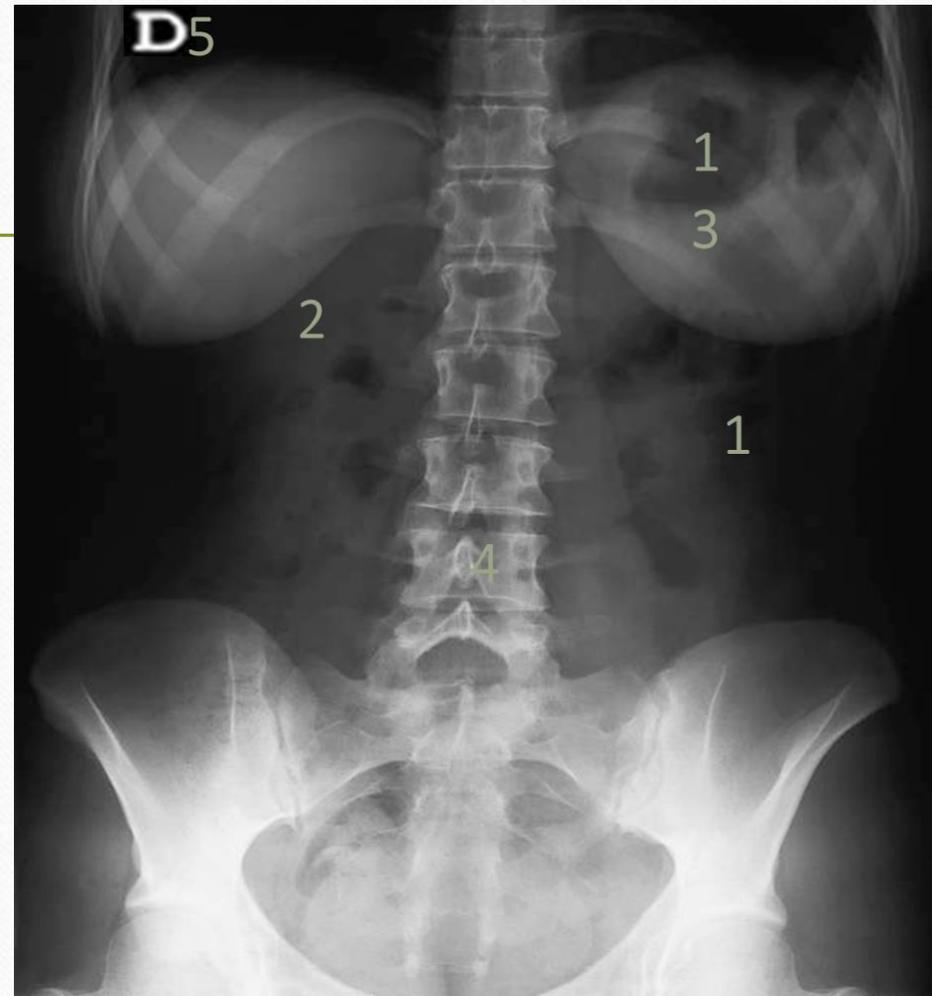

Densidad aire	Colon ascendente, transverso, hemicolon izquierdo, colon descendente, recto
Densidad liquido	Masas, asas intestinales
Densidad calcio	Costillas flotantes, Columna vertebral, cresta iliaca, sacro, cabeza del fémur, pubis
Densidad grasa	Intraabdominal, peritoneo
Densidad metal	No detectada

Radiolúcido	Radiopaco
Colon ascendente, transverso, descendente, hemicolon izquierdo, recto.	Costillas flotantes, Columna vertebral, cresta iliaca, sacro, cabeza del fémur, pubis, masas

Radiografía abdominal pélvica



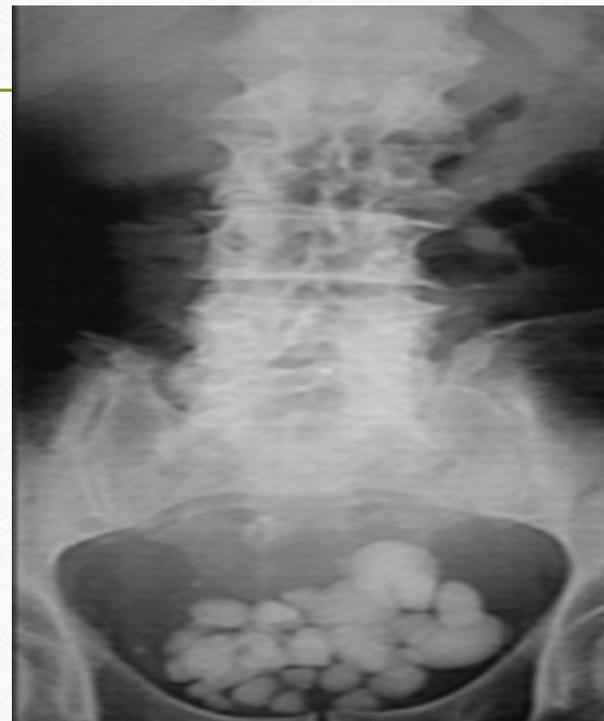

Densidad aire	Colon ascendente, transverso, descendente, heces
Densidad liquido	Peritoneo, hígado, intestino, musculo psoas.
Densidad Calcio	Columna vertebral, sacro, cresta iliaca, coxis, cabeza del fémur, pubis.
Densidad grasa	Peritoneo
Densidad metal	Presencia de imagen metálica
Radiolúcido	Radiopaco
Colon trascendente, transverso, descendente, heces.	Hígado, intestino, musculo psoas, columna vertebral, sacro, cresta iliaca, coxis, cabeza del fémur, presencia de objeto de metal

Radiografía pélvica



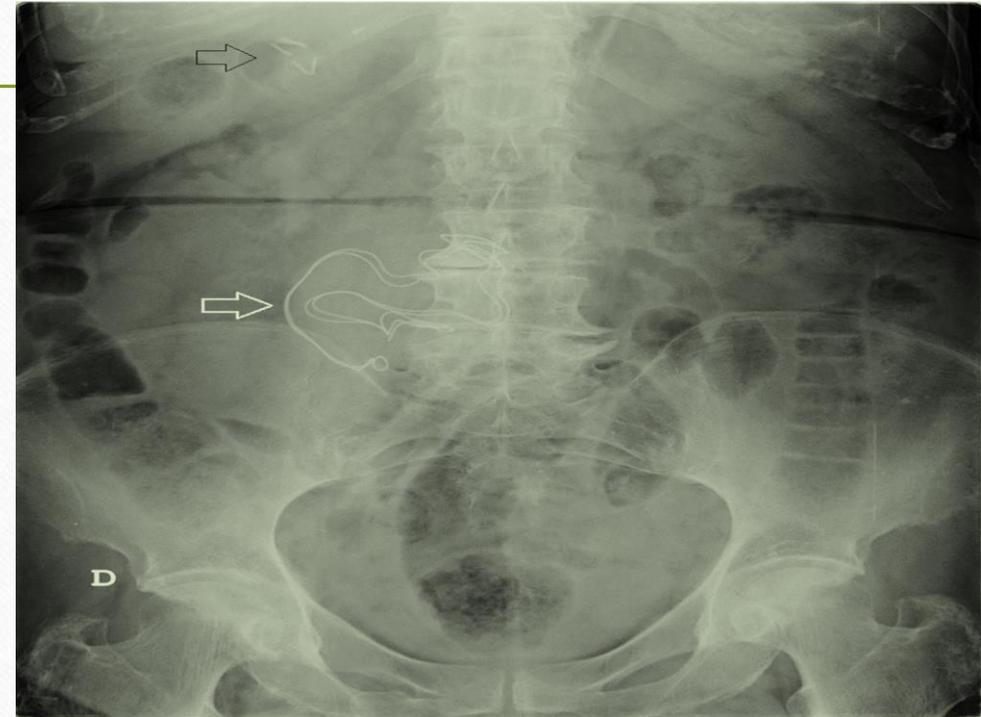

Densidad aire	Colon ascendente, descendente
Densidad liquido	Musculo psoas, colon ascendente, descendente, recto
Densidad Calcio	Columna vertebral, costillas flotantes, cresta iliaca, coxis, sacro, pubis, cabeza del fémur
Densidad grasa	Peritoneo, intrabdominal
Densidad metal	Parte objeto con bordes bien definidos

Radiolúcido	Radiopaco
Colon ascendente, descendente.	Musculo psoas, colon ascendente, descendente, recto, columna vertebral, costillas flotantes, cresta iliaca, coxis, sacro, pubis, cabeza del fémur, parte objeto de metal.

Radiografía pélvica

