

Marvin López Roblero

Dr. Gerardo Cancino Gordillo

**Interpretación de imágenes de
radiografías y tomografías**

Imagenología

4

B



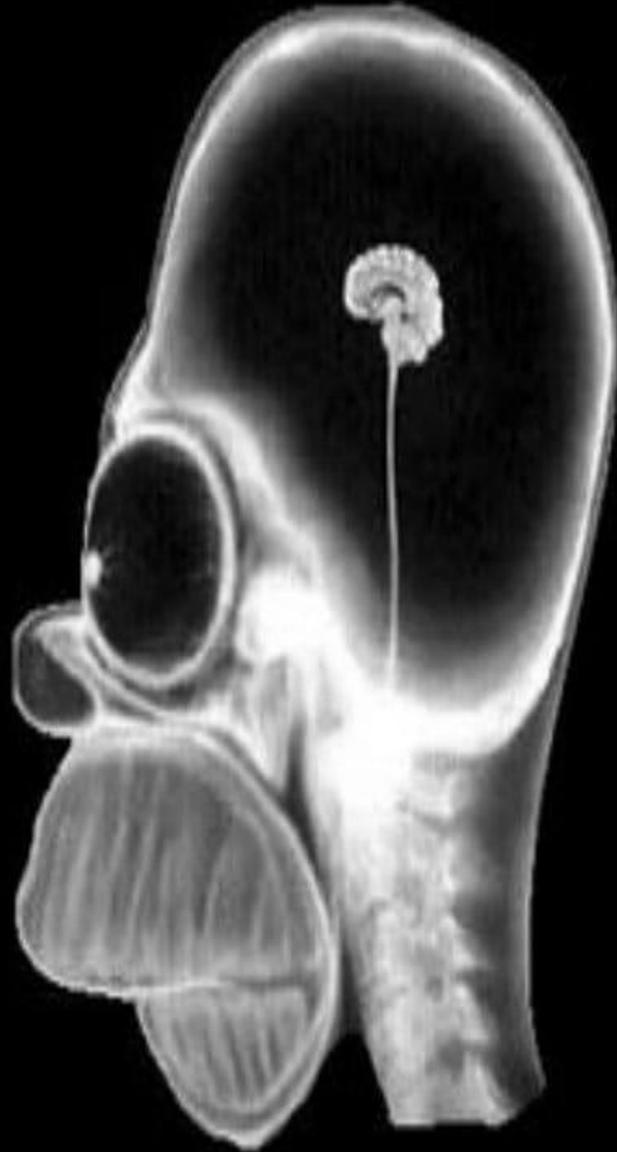

IMG. 1

IMAGEN 1

Se observa una radiografía de cráneo lateral en donde se observa un cerebro pequeño con su tronco encefálico, se observan 5 vertebras, se observa una mandíbula superior normal y una mandíbula inferior mas pequeña, las orbitas oculares, sin fracturas en cráneo, sin fracturas en mandíbulas, vertebras normales sin fracturas



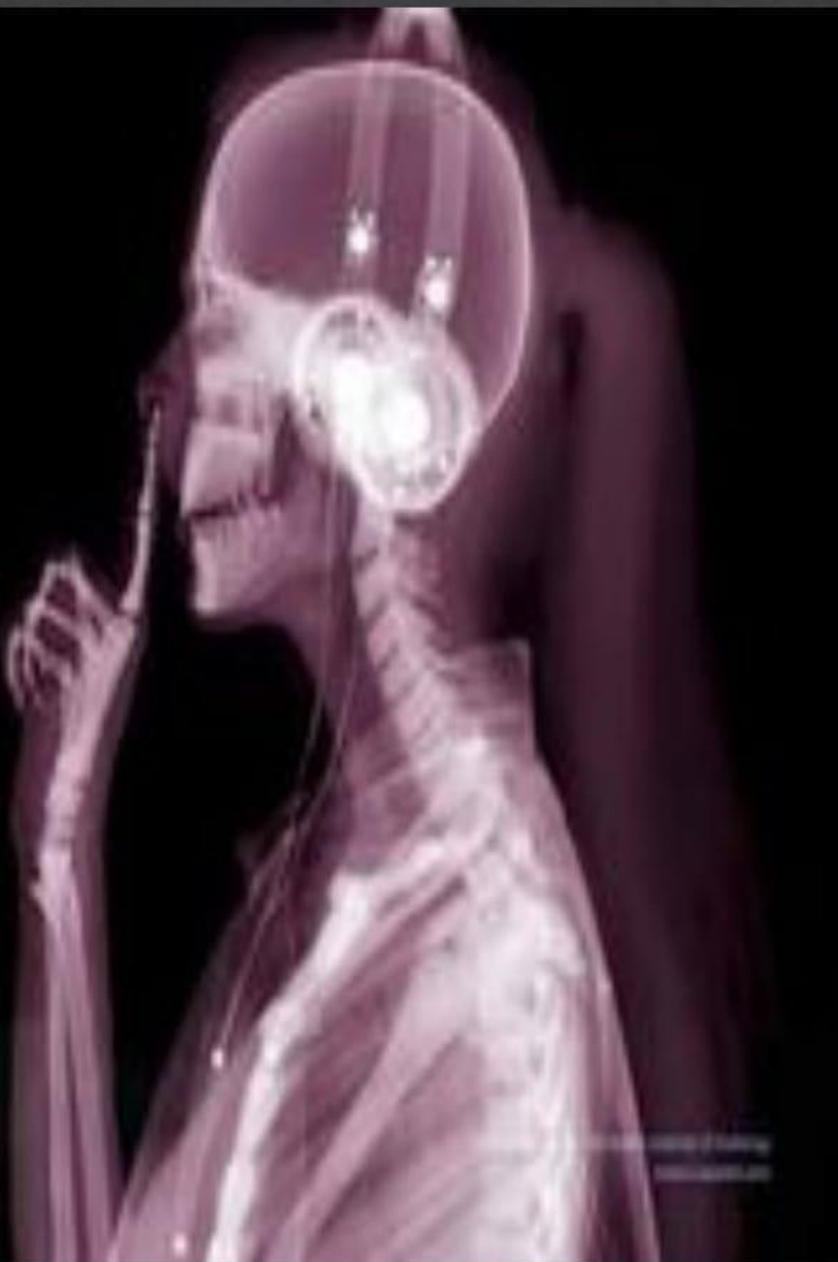

IMAGEN 2

Se observa una radiografía lateral en donde se observa un cráneo sin fracturas, orbitas oculares normales, maxilar inferior y superior normal con piezas dentales completas, se observa cabello largo y audífonos colocados en cráneo, observamos los dedos de las manos, también vemos parte del radio, cubito y a del humero.

IMG. 2



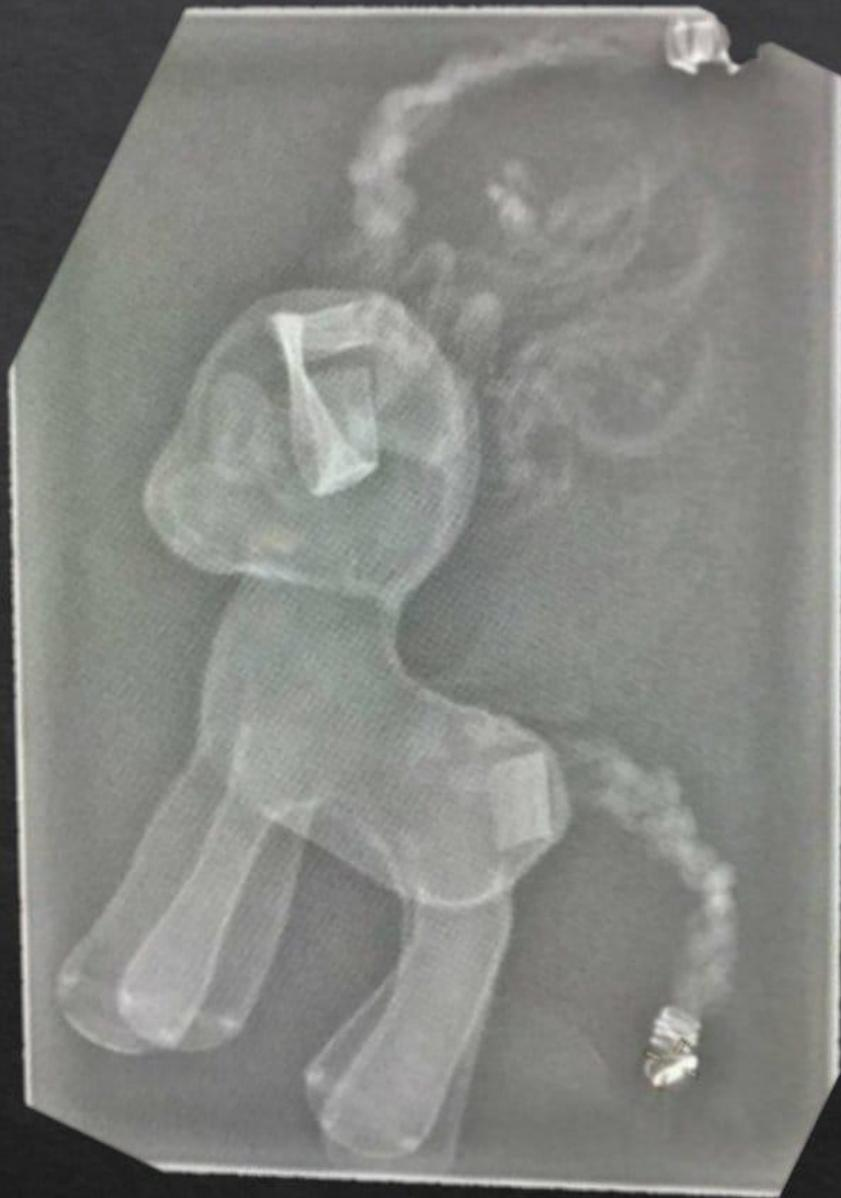

IMG. 3

IMAGEN 3

En la radiografía observamos un pony de peluche con sus 4 patas una cola, un cuerpo que en la parte trasera tiene un parche, en la parte de la cabeza observo las orbitas de los ojos con un cabello un poco largo y enredado



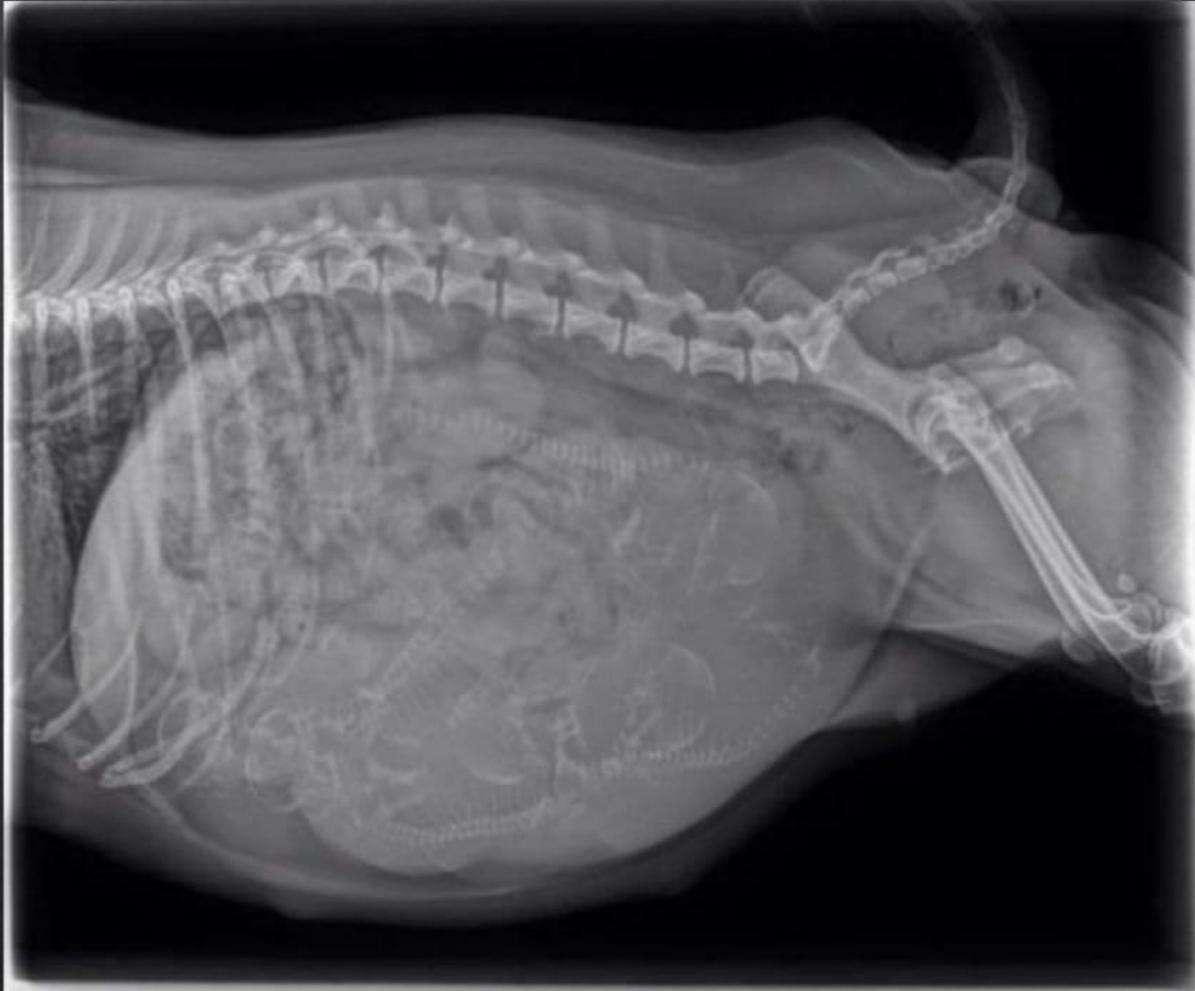

IMAGEN 4

En la radiografía observo una imagen lateral de un perro con sus rodillas y vertebras, observo una cola, con parte de sus patas, con un abdomen grande al parecer de un embarazo, observamos cráneos pequeños y vertebras pequeñas

IMG. 4



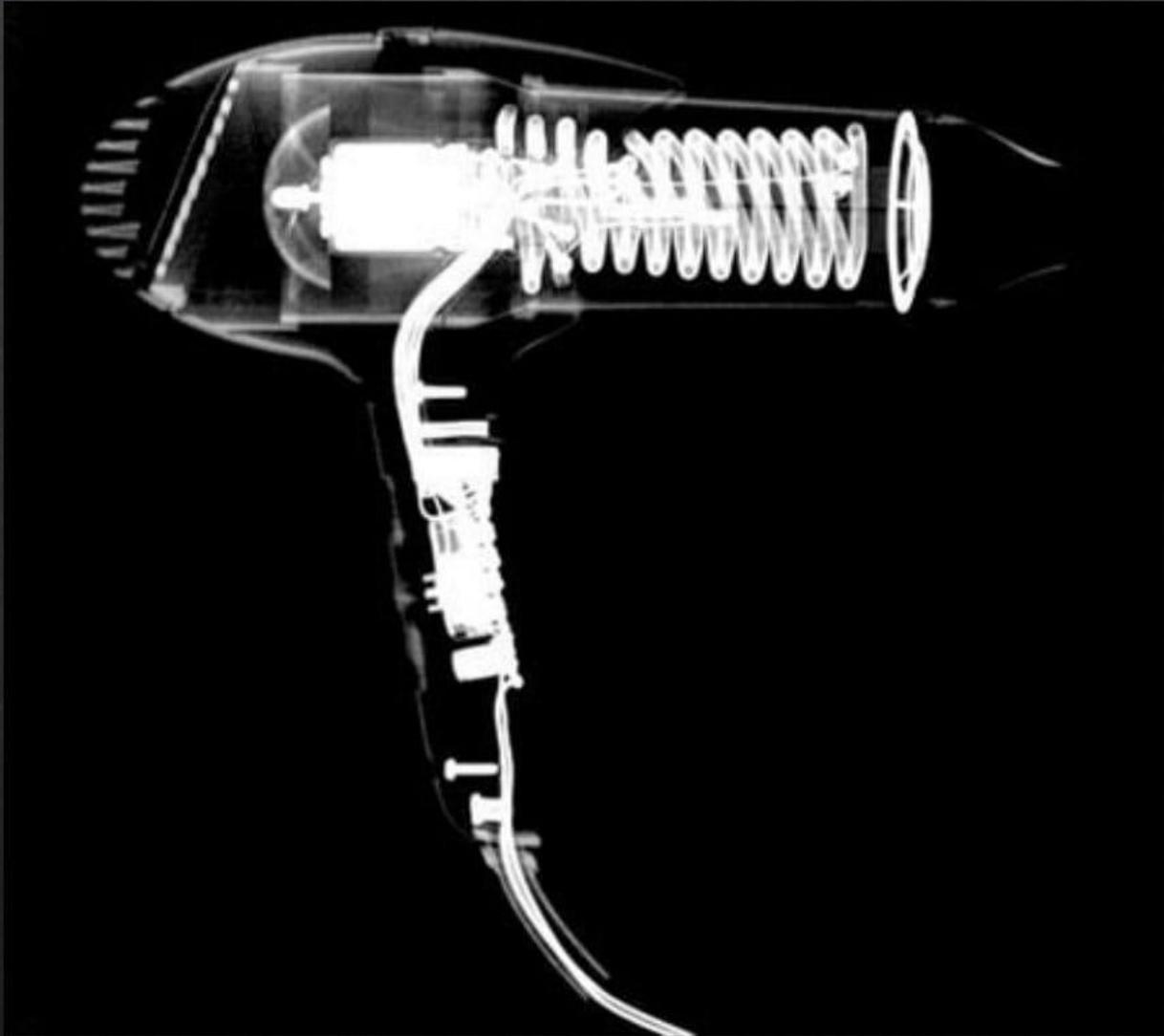

IMG. 5

IMAGEN 5

En la radiografía se observa una secadora de cabello en la parte de enfrente observo un metal redondo, en la parte central observo resortes que tienen forma circular, en la parte posterior un motor pequeño y en la ultima parte un alambre que va de la parte inferior a la superior del cuerpo de la secadora, observo también un cable y metales en donde se puede sujetar.



IMG. 6

IMAGEN 6

En la radiografía observo un control de Xbox o play con metales, tornillos, circuitos, plástico con un cable que conecta y sale al exterior del control.



IMG. 7

IMAGEN 7

Se observa una radiografía lateral de una maleta en donde observo perfumes, audífonos crema en la parte superior y en la parte inferior observo un peine, 4 resortes, pastillas, un objeto triangular, ganchos para sujetar cabello.



IMG. 8

IMAGEN 8

Se observa una radiografía lateral de un bolso de un atleta, en el interior se observa una llave, unos goggles, unos zapatos con sus cintas y una mancuerna.



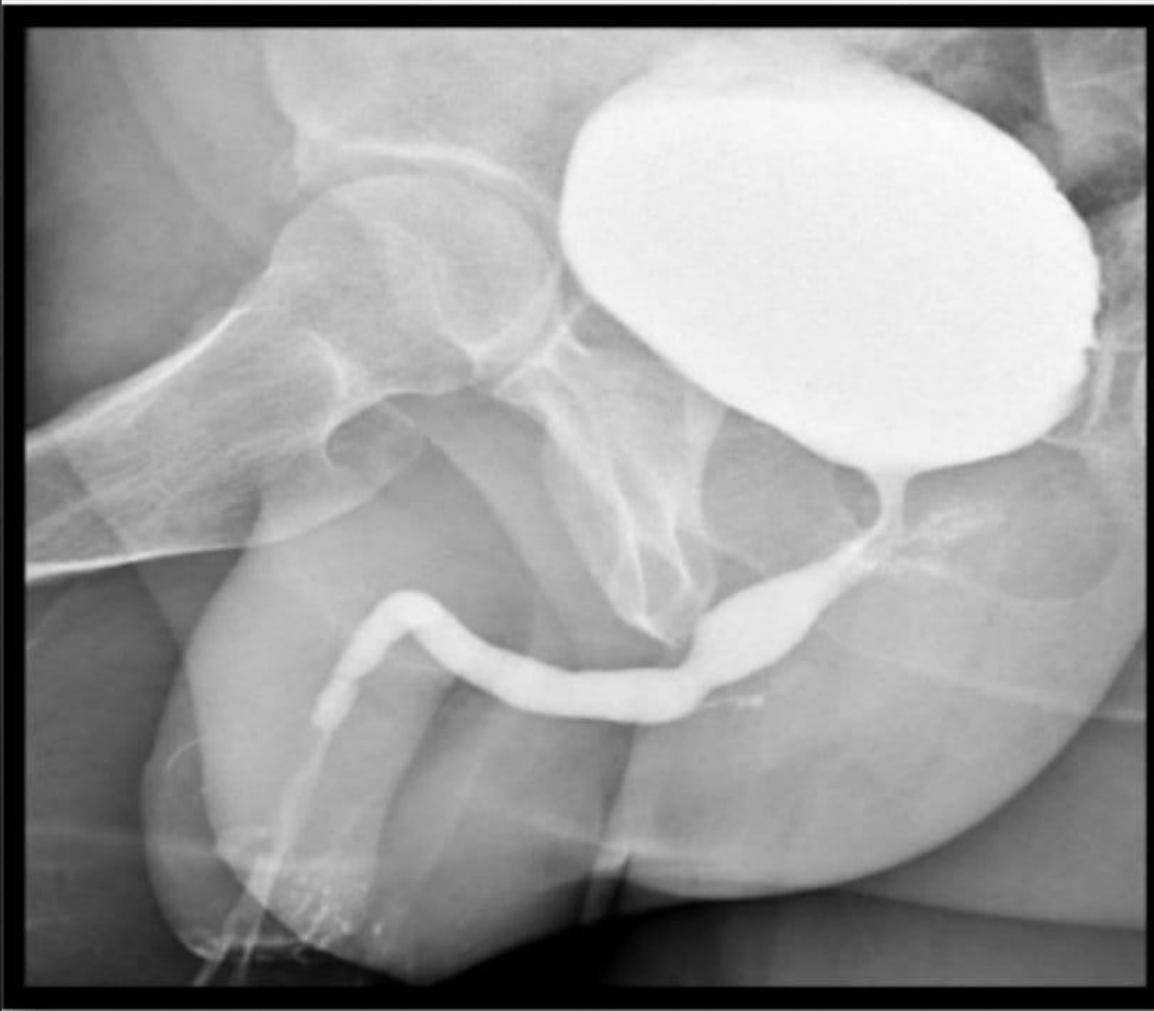

IMG. 9

IMAGEN 9

En la radiografía se observa una fracción del hueso del fémur, una vejiga y un conducto urinario, un pene y escroto.



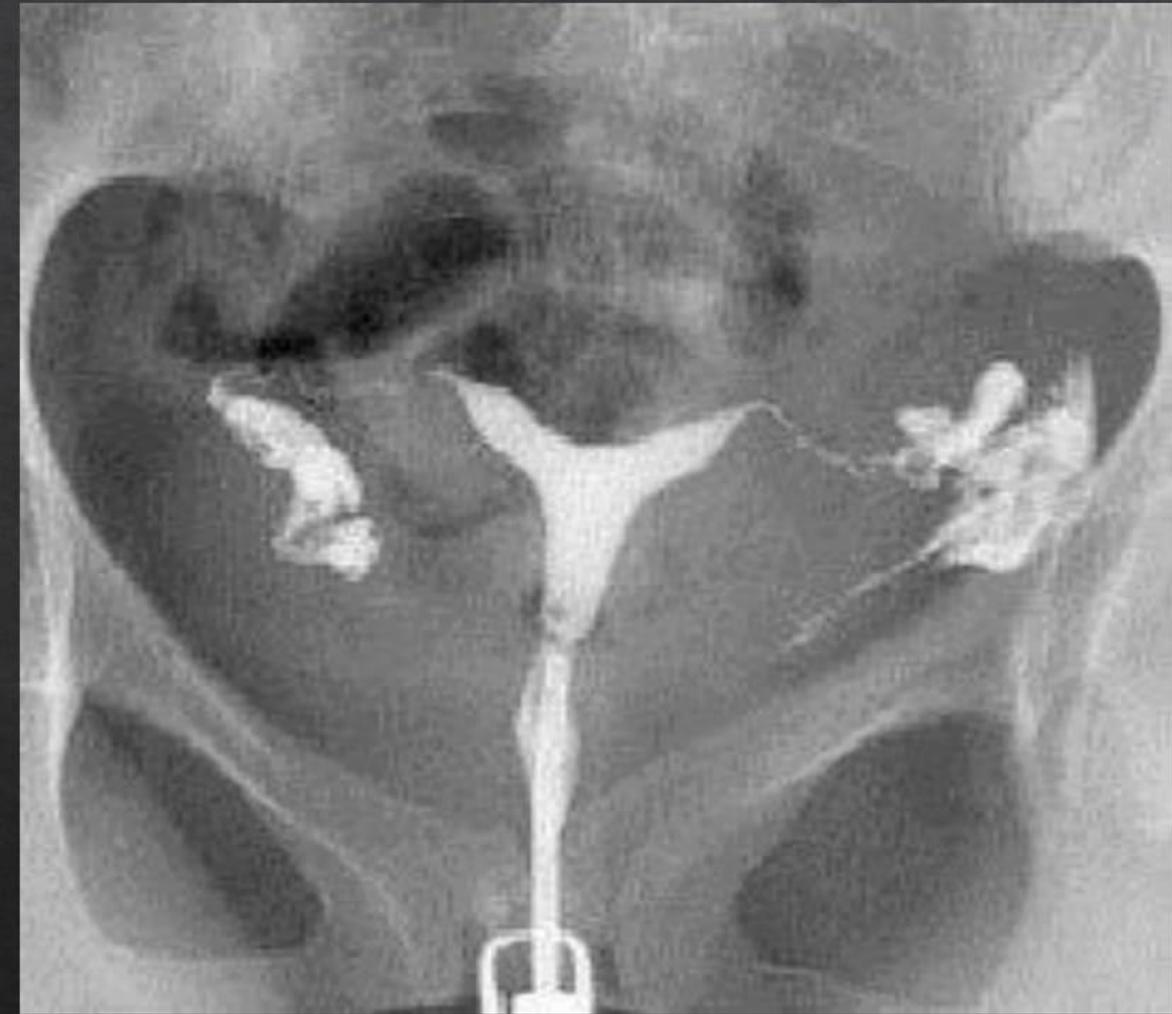

IMG. 10

IMAGEN 10

En la radiografía pelvica se observa el útero, los ovarios, el conducto vaginal, con las crestas iliacas.



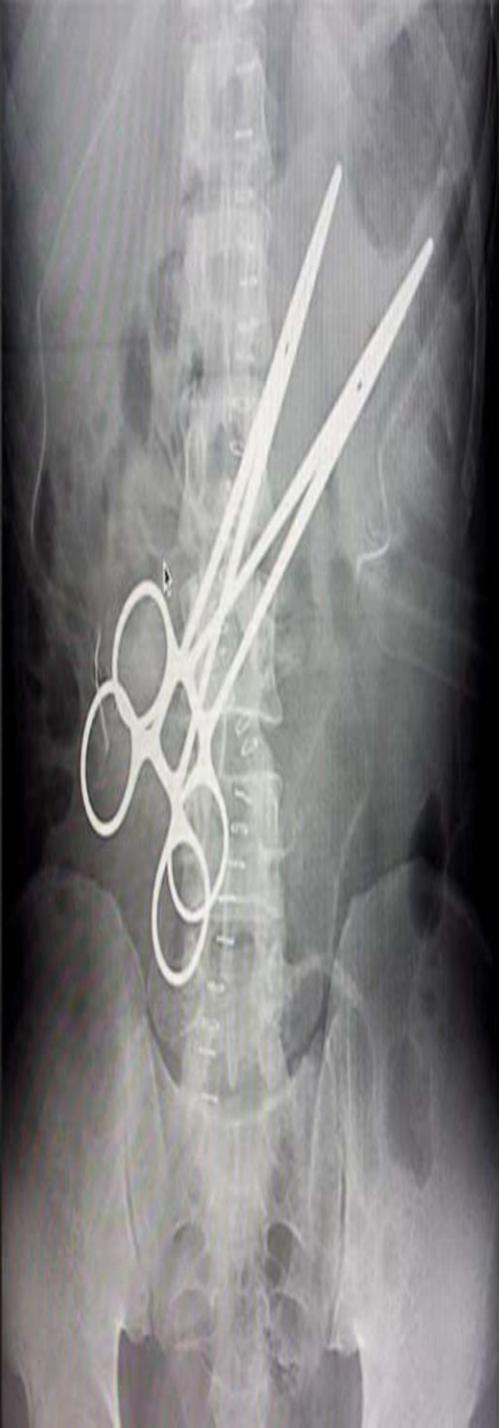

RADIOLUCIDO	RADIOPACO
Hígado	Huesos iliacos
Porción del colon	vertebras
	pinzas
	grapas
	suturas

Densidades:

GRASA	TEJIDO BLANCO	CALCIO	AIRE	METAL
Grasa abdominal cerca de las costillas y encima de las crestas iliacas	En el abdomen y parte del tórax, borde hepático, intestino.	Parte de las vertebras, el cóccix, los huesos iliacos	Observo aire en la pared abdominal, en parte de las crestas iliacas, en el intestino.	Observo 2 pinzas de metal



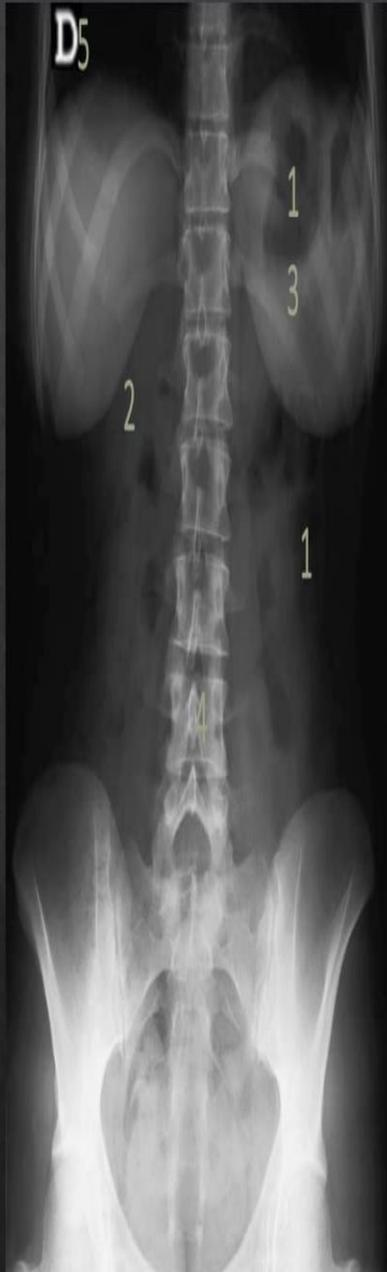

RADIOLUCIDO	RADIOPACO
Silueta de pulmones	Un par de costilla, observo vertebras, los huesos iliacos y cóccix

Densidades:

GRASA	TEJIDOS BALNDOS	AIRE	CALCIO	METAL
En la pared torácica, juntos a los iliacos	En las costillas en el abdomen en la pelvis	En los pulmones y en las 2 ultimas costillas flotantes, aire en los intestinos y la burbuja gástrica.	Observo 2 costillas una porción de la columna vertebral, el sacro e íleon	Observo un metal en la parte inferior del pulmón



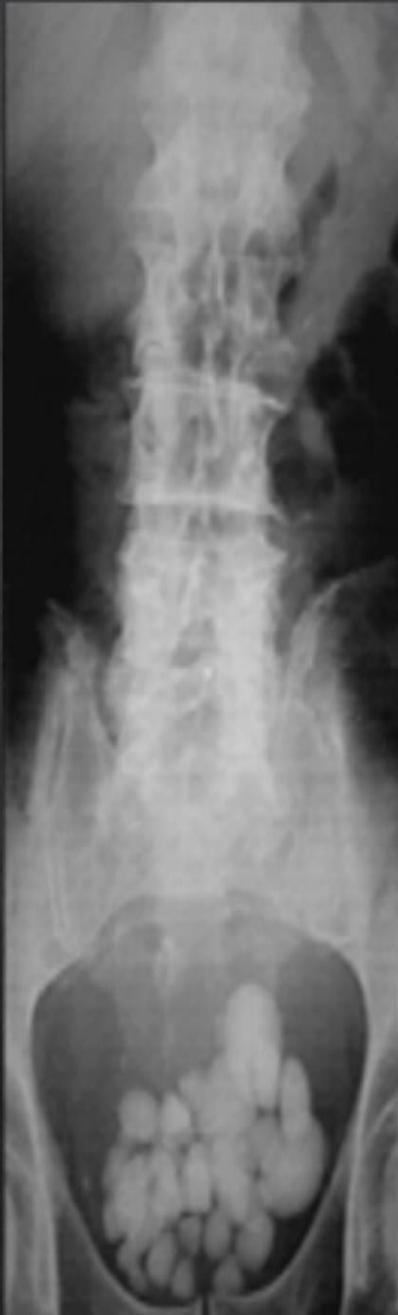

RADIOLUCIDO	RADIOPACO
Parte de la pelvis, pared del abdomen	Observo parte de la columna vertebral, tejido blanco en abdomen, crestas iliacas y calcificaciones en la región pélvica

DENCIDADES:

GRASA	TEJIDO BLANCO	AIRE	CALCIO	METAL
No observo	En abdomen	En abdomen, porción de intestino	Vertebras, parte del sacro e íleon	ninguno



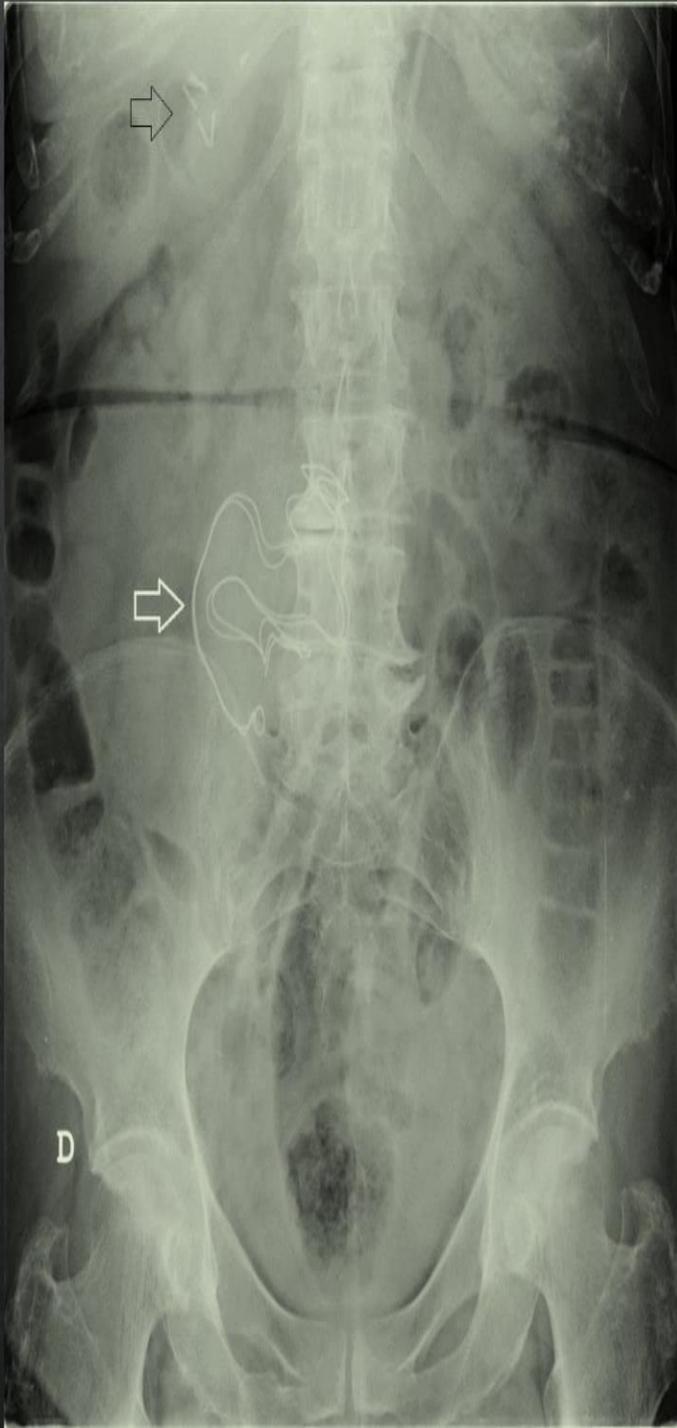

RADIOLUCIDO

Porción del colon, porción del intestino delgado y pelvis

RADIOPACO

Parte de la columna, objetos de plástico en 2 vertebras, tejido en el abdomen, íleon, isquion, cabeza del fémur

DENCIDADES:

grasa	Tejidos blandos	Aire	calcio	metal
Paredes del abdomen	Parte del abdomen	Colon, intestino delgado, pelvis	Parte de la columna vertebral, huesos iliacos, cabeza del fémur, costillas.	No observo ningún metal



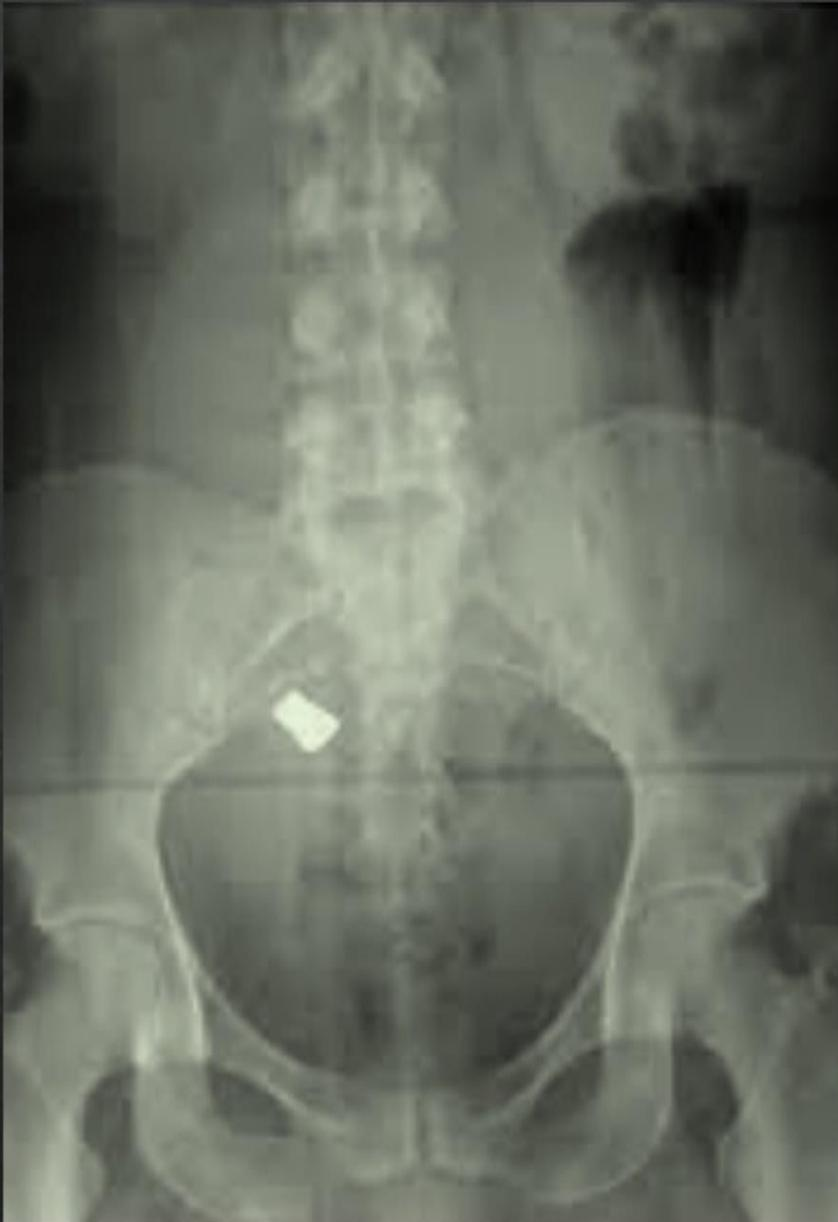

RADIOLUCIDO	RADIOPACO
Parte del colon transverso, parte de la pelvis	Pared abdominal, tejido blando, vertebras, huesos iliacos, cabeza del humero y objeto extraño en pelvis

DENCIDADES:

GRASA	TEJIDOS BLANDOS	AIRE	CALCIO	METAL
NO OBSERVO	Abdomen, pubis	Parte del colon, pelvis	Vertebras, crestas iliacas, sacro, íleon	Objeto metálico extraño en la región pélvica