



Esmeralda Jiménez Jiménez

Dra. Rosvani Margine Morales Irecta

**Oído, ojo, segmentos pluviales y focos
cardiacos y pulmonares**

**Propedeutica, Semiología y
Diagnostico Fisico**

Grado: 4°

Grupo: B

Comitán de Domínguez Chiapas a 19 de Mayo de 2024

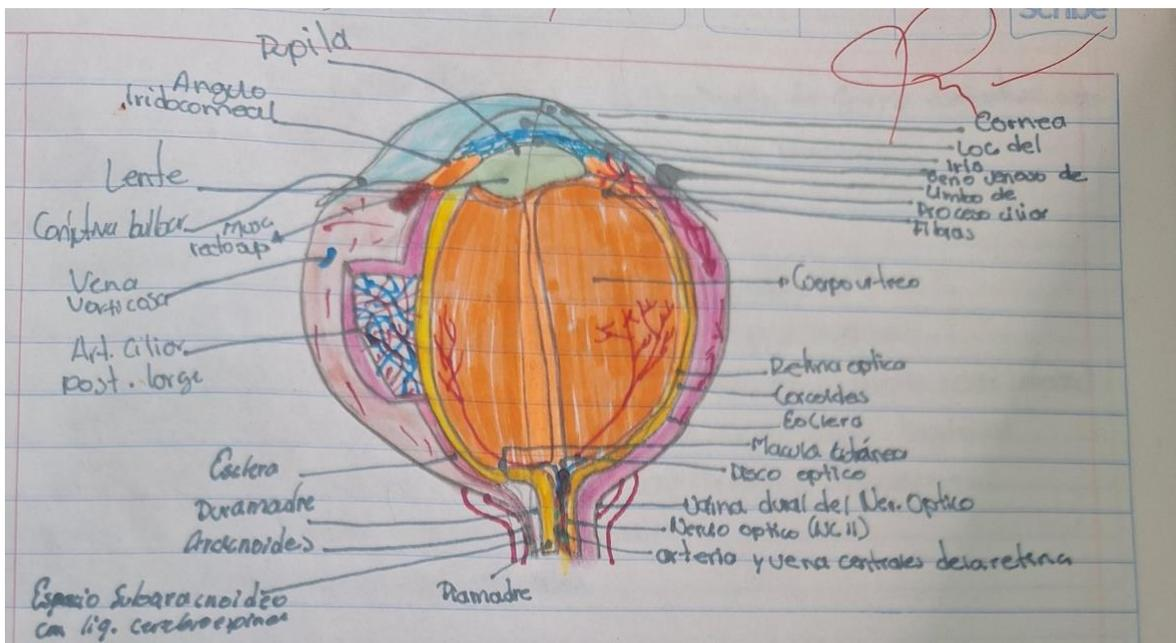

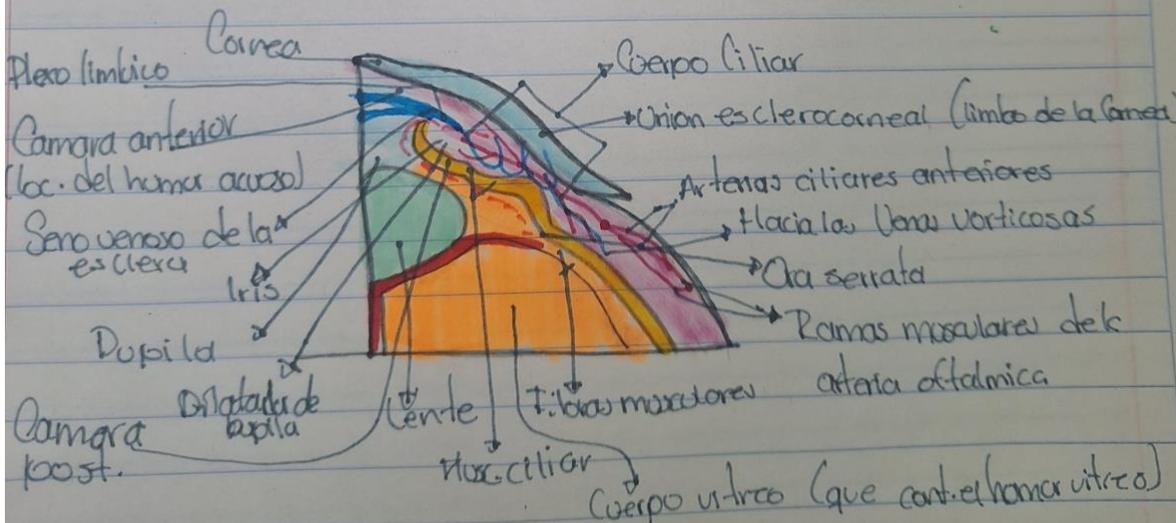

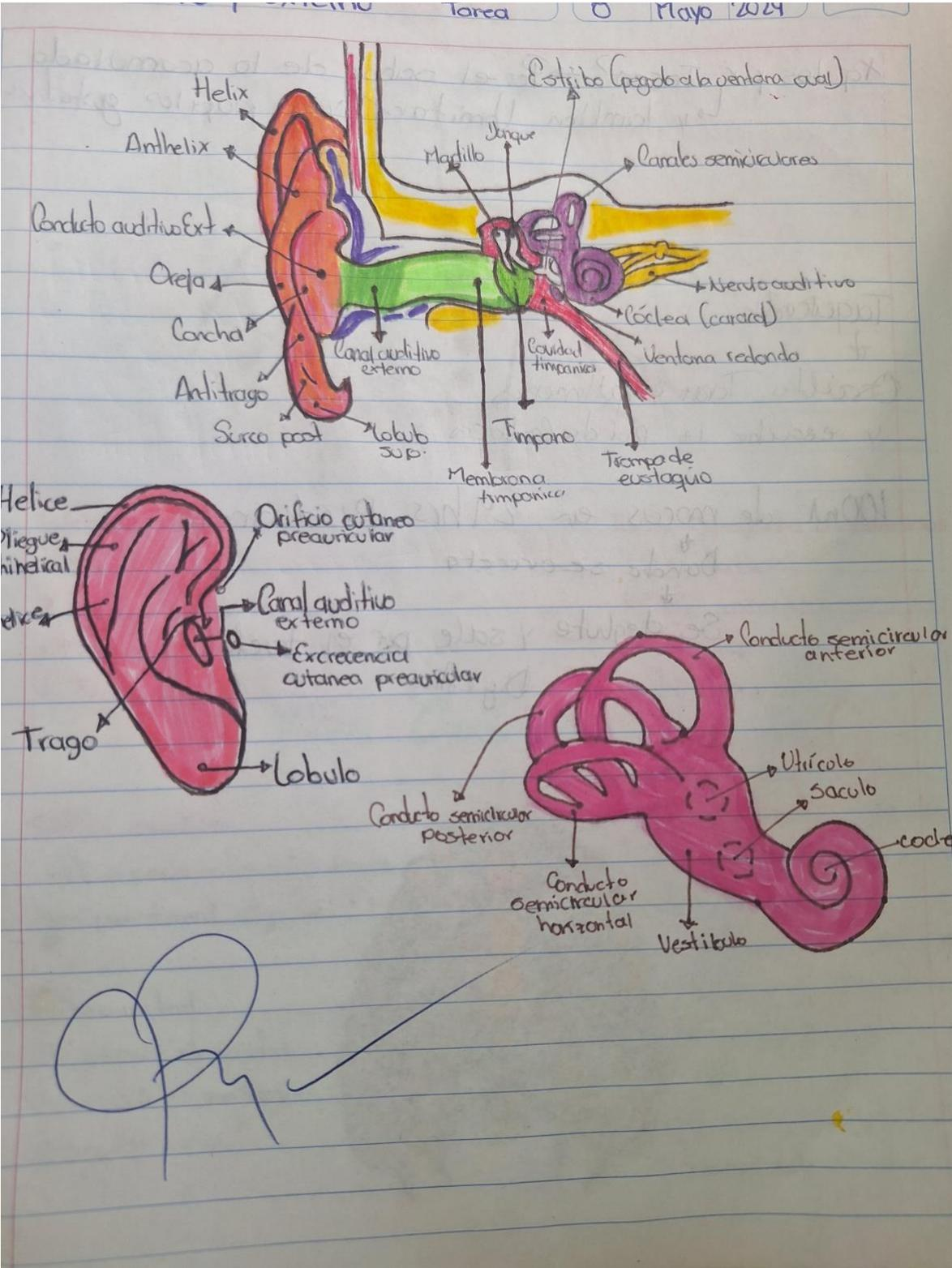

Focos Pulmonares

D M A

Scribe®



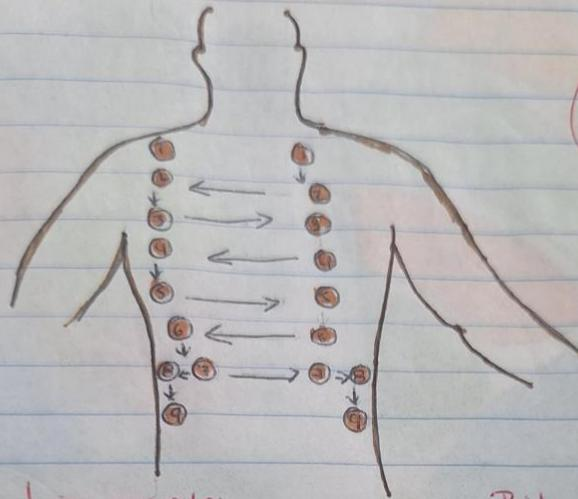

Ruidos respiratorios normales

- ▶ Ruido traqueal
- ▶ Ruido traqueobronquial
- ▶ Murmullo pulmonar
- ▶ Transmisión de la voz

Ruidos agregados o adventicios

- ▶ Crepitaciones
- ▶ Frote pleural
- ▶ Sibilancias
- ▶ Estridor

Focos Cardiacos

● Foco aórtico

- 2do espacio intercostal derecha
línea parasternal derecha

● Foco mitral

- 5to espacio intercostal
Izq en la línea medioclavicular izquierda.



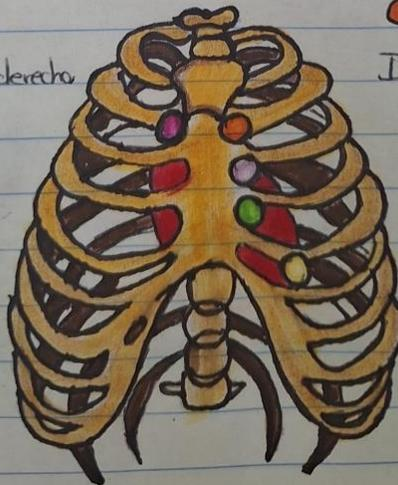

● Foco pulmonar - 2do espacio

intercostal izquierdo, línea parasternal
Izq.

● Foco aórtico accesorio

- 3er espacio intercostal izquierda
línea parasternal izquierda.

● Foco tricúspide

- 4to espacio intercostal izquierda
línea parasternal izquierda.

Segmentos Pulmonares

D 14 M Mayo A 2024

Scribe



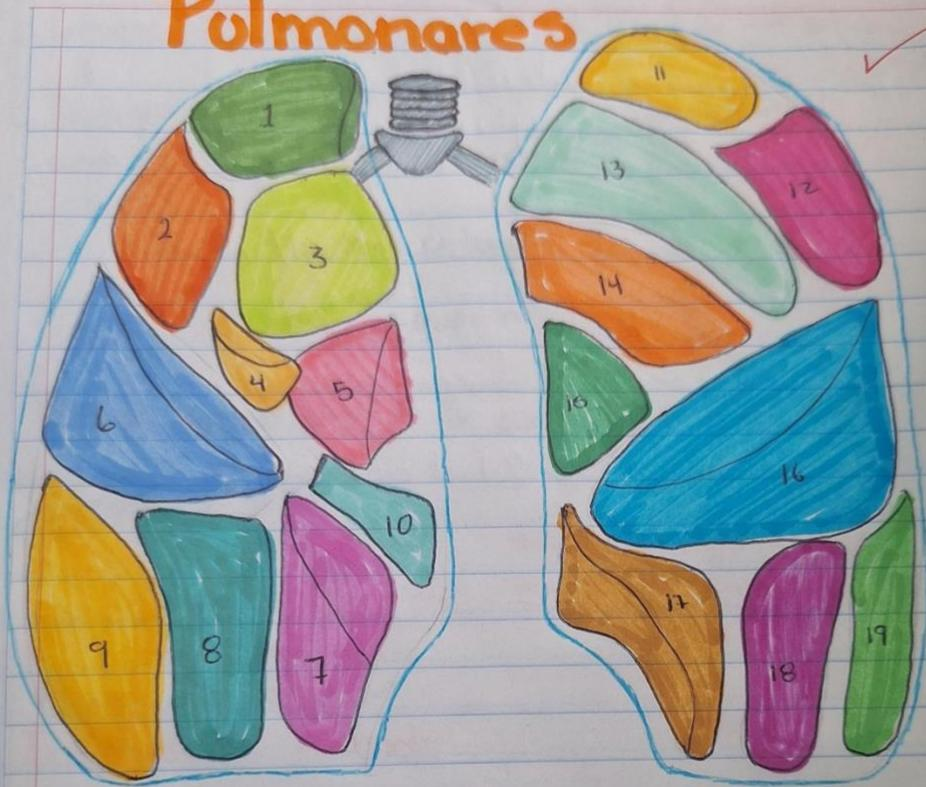

Pulmon Derecho

- | | |
|--------------|---------------------|
| 1- Apical | 6 Basal sup |
| 2- Posterior | 7- Basal medial |
| 3- Anterior | 8- Basal ant |
| 4- Lateral | 9- Basal lateral |
| 5- Medial | 10- Basal posterior |

Pulmon Izquierdo

- | | |
|------------------------|---------------------|
| 11- Apico-posterior I | 16 Basal inferior |
| 12- Apico-posterior II | 17- Basal ant |
| 13- Anterior | 18- Basal lateral |
| 14- Lingular sup | 19- Basal posterior |
| 15- Lingular infe | |

Exploración de Oído

Scribe

Exploración de la Audición

- 1- Prueba del susurro
- 2- Test de Caltrast
- 3- Prueba de Rinne
- 4- Prueba de Weber
- 5- Prueba de Schwabach
- 6- Prueba de Bing
- 7- Prueba de Bonnier

Exploración de Estructuras externas

Inspección {
• Forma, tamaño, Coloración
• Inflamación, Otorrea,
• Fosetas, apendices

Palpación {
• Presión sobre apófisis mastoideas
• Signo de trago y signo de tirón

Otoscopia

- 1- Inspección del conducto auditivo externo
- 2- Inspección del tímpano
- 3- Maniobra de Valsalva
- 4- Maniobra de Toynbee

Equilibrio

Prueba de Romberg



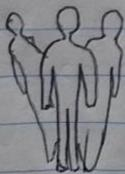

Prueba de Impulso cefálico

Maniobra de Dix-Hallpike