



Jorge Morales Rodríguez

Dr. Gerardo Cancino Gordillo.

**Normalidad en la Ecografía
Abdominal.**

Imagenología.

PASIÓN POR EDUCAR

Cuarto Semestre

“A”

Comitán de Domínguez Chiapas a 24 de mayo del 2024.

ESTUDIO ECOGRÁFICO	DIMENSIONES NORMALES	CARACTERÍSTICAS NORMALES ECOGRÁFICAS	IMAGEN
Ecografía de partes Blandas (Hígado)	<ul style="list-style-type: none"> • Longitud de 13-15 cm • Medio clavicular AP de 8.1-9.9 cm • Línea Media Longitudinal de 8.3-10 cm • Línea Media AP de 5.7-7.2 cm 	<ul style="list-style-type: none"> • Densidad Homogénea • Hiperecogénico • Mas Hiperecogénica que la corteza al Bazo • Grano Ecográfico fino 	
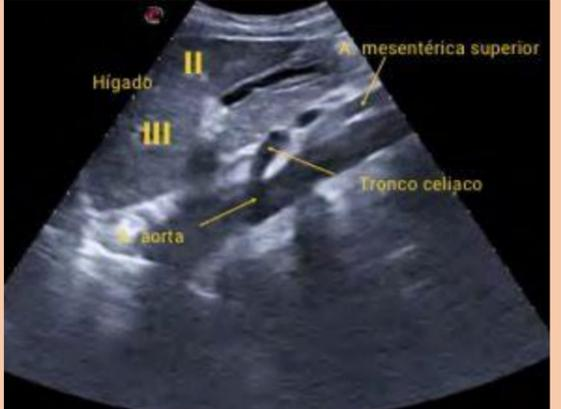

Ecografía de partes Blandas (Vesícula Biliar y Vías Biliares)	<ul style="list-style-type: none"> • Diámetro Longitudinal de 8-10 cm • Diámetro Transversal de 4-6 cm • Pared Biliar, grosor 4-6 mm • Conducto Intrahepático derecho < 3 mm • Conducto Intrahepático izquierdo < 3 mm • Conducto colédoco < 6 mm 	<ul style="list-style-type: none"> • Ecolucida • Anecoica • Forma Ovalada • Localización Intrahepático 	
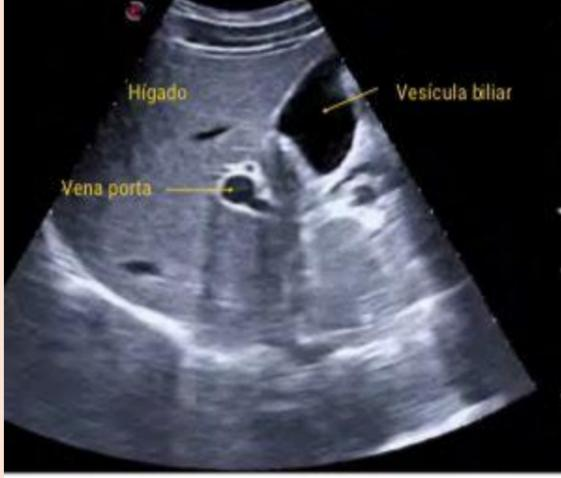

Ecografía de partes Blandas (Páncreas)	<ul style="list-style-type: none"> • Cabeza del Páncreas < 30 mm • Cuerpo del Páncreas < 25 mm • Cola del Páncreas < 25 mm • Conducto del Páncreas < 2 mm 	<ul style="list-style-type: none"> • Ecolucida • Hipoecoica • Heterogénea 	
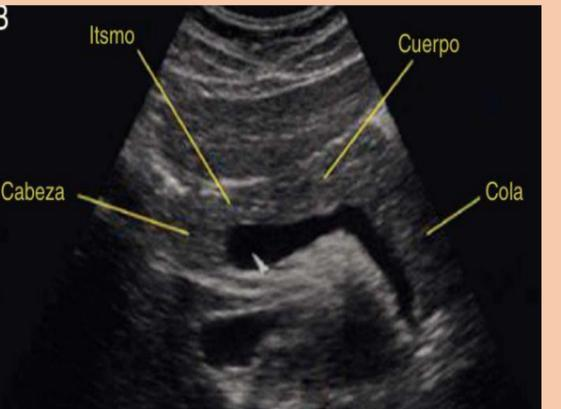

Ecografía de partes Blandas (Renal)	<ul style="list-style-type: none"> • Longitud de 100-120 mm • Ancho de 50-70 mm • Parénquima Renal de 13-25 cm • Cálculos y Pelvis Renal < 1 mm 	<ul style="list-style-type: none"> • Ecolucida • Hipoecoica • Heterogénea 	
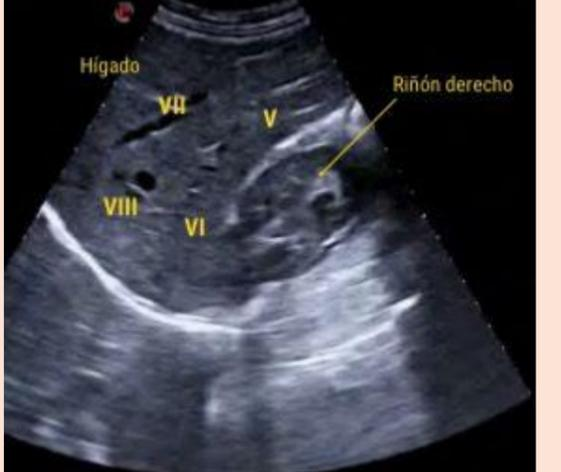

Ecografía de partes Blandas (Bazo)	<ul style="list-style-type: none"> • Longitud < 110 mm • Ancho < 40 mm • Hilio Esplénico < 25 mm 	<ul style="list-style-type: none"> • Ecolucida • Hipoecoica • Heterogénea 	