



Karla Beatriz Cruz Martínez

Dr. Gerardo Cancino Gordillo

**Normalidad de la ecografía
abdominal**

Imagenología

PASIÓN POR EDUCAR

4

“A”

Comitán de Domínguez Chiapas a 26 de mayo de 2024.



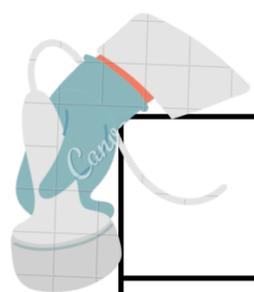

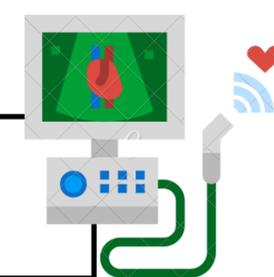

Estudio Ecográfico	Dimensiones Normales	Características Ecográficas Normales
Ecografía de Hígado 	 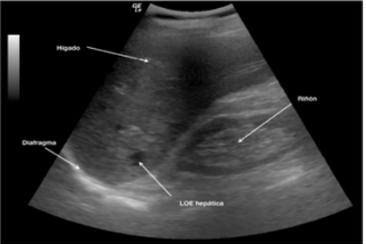 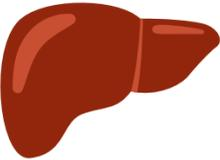 Longitud: 15-17 cm Lóbulo derecho: 13-15 cm Lóbulo izquierdo: <7 cm	<ul style="list-style-type: none"> - Ecogenicidad homogénea - Bordes lisos - Sin masas focales - Venas hepáticas visibles - No dilatación de vías biliares intrahepáticas
Ecografía de Vesícula Biliar y Vías Biliares 	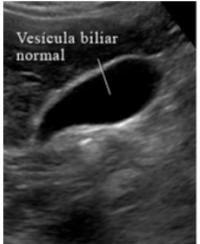 Vesícula Biliar: Longitud: 7-10 cm Diámetro: 3-4 cm Pared: <3 mm Vía Biliar Principal: <6 mm	<ul style="list-style-type: none"> - Vesícula anecoica - Paredes delgadas - Sin litiasis - Vía biliar principal no dilatada - No se observan pólipos ni engrosamiento de la pared 
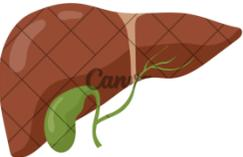

Ecografía Pancreática 	 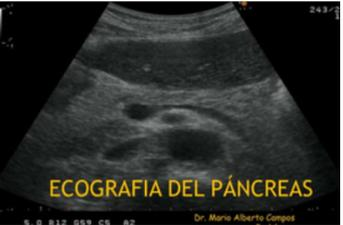 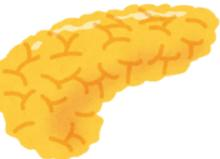 Cabeza: 2.5-3.5 cm Cuerpo: 1.5-2.5 cm Cola: 1-2 cm	<ul style="list-style-type: none"> - Ecotextura homogénea - Bordes lisos - Sin masas - Conducto pancreático no dilatado (diámetro <3 mm) - No calcificaciones
Ecografía Renal 	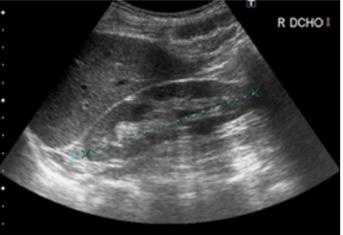 Longitud: 9-12 cm Ancho: 4.5-6 cm Espesor: 2.5-4 cm	<ul style="list-style-type: none"> - Corteza de ecogenicidad homogénea - Diferenciación corticomedular clara - Senos renales ecogénicos - No litiasis - Sistema pielocalicial no dilatado 
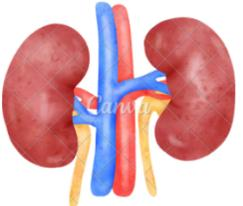

Ecografía Esplénica 	 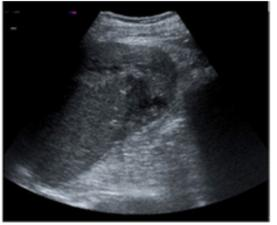 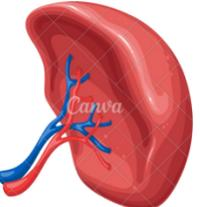 Longitud: 11-13 cm Ancho: 6-7 cm Espesor: 4-5 cm	<ul style="list-style-type: none"> - Ecogenicidad homogénea - Bordes lisos - Sin masas focales - Vena esplénica no dilatada - No esplenomegalia

