



**UNIVERSIDAD DEL SURESTE
MEDICINA HUMANA
IMAGENOLOGIA
4 "A"**

DESCRIPCION RADIOGRAFICAS

**CATEDRATICO:
DR. GERARDO CANCINO GORDILLO**

**ALUMNA:
MARIA CELESTE HERNANDEZ CRUZ**

**COMITAN DE DOMINGUEZ, CHIAPAS;
14/03/2024**



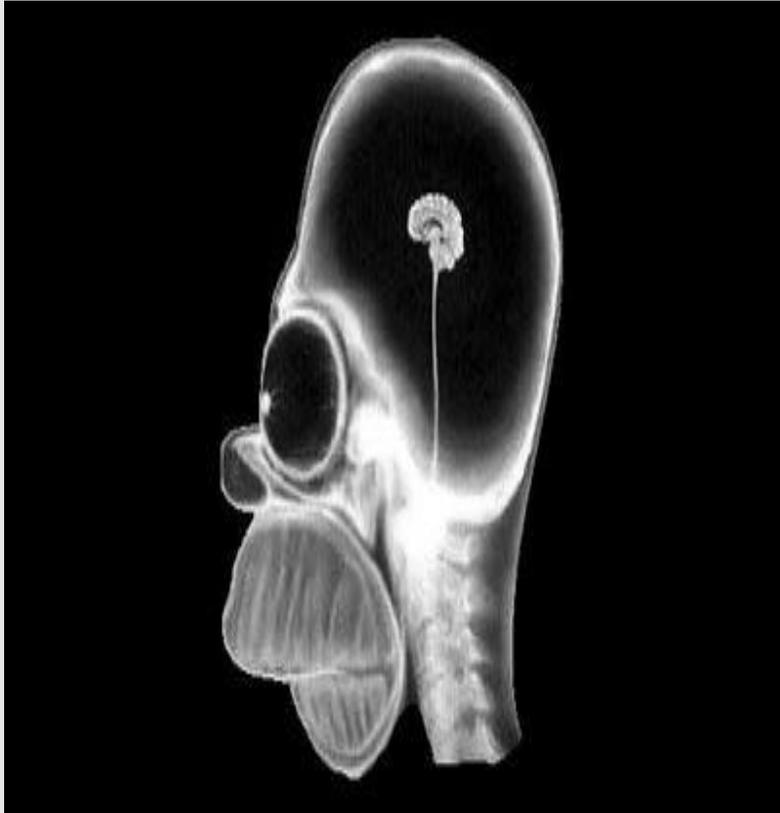

Se observa una radiografía, en donde se puede ver una imagen de Homero Simpson, se observa el cráneo con tamaño aparentemente grande , su cerebro de tamaño pequeño,, con ojos grandes, dientes grandes y alargados, se puede observar la parte mandibular.



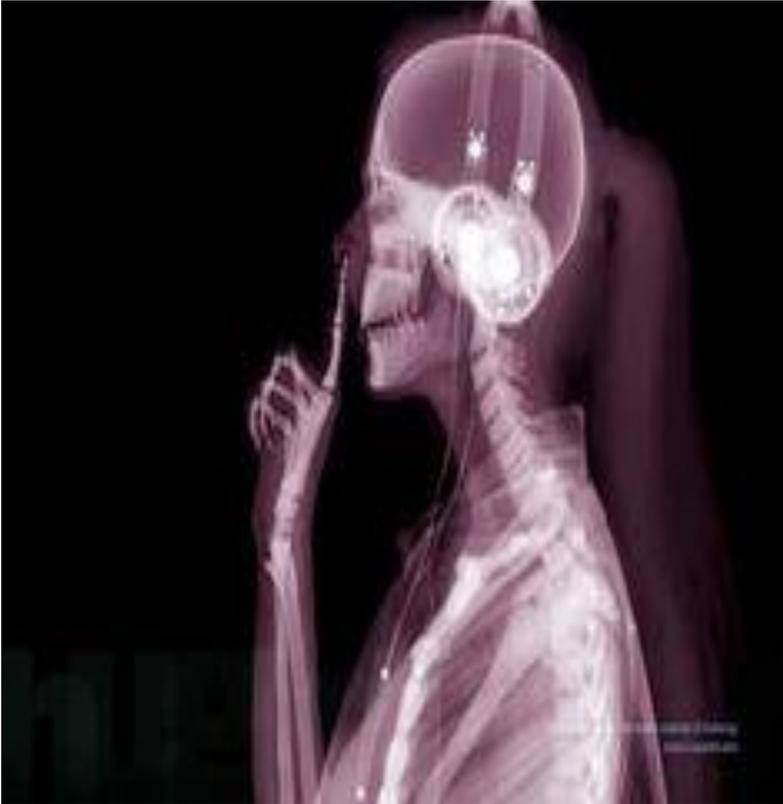

Se observa una radiografía en plano sagital lateral, de una paciente femenina, se observa cabello largo, audífonos puestos se puede observar el cráneo de forma normal (normocéfalo) se puede observar parte de la región ocular, se observa la nariz, dientes, región mandibular y maxilar, se observa parte del brazo (radio y cubito), vertebras cervicales, los huesos de la mano (falanges, metacarpianos y carpianos)



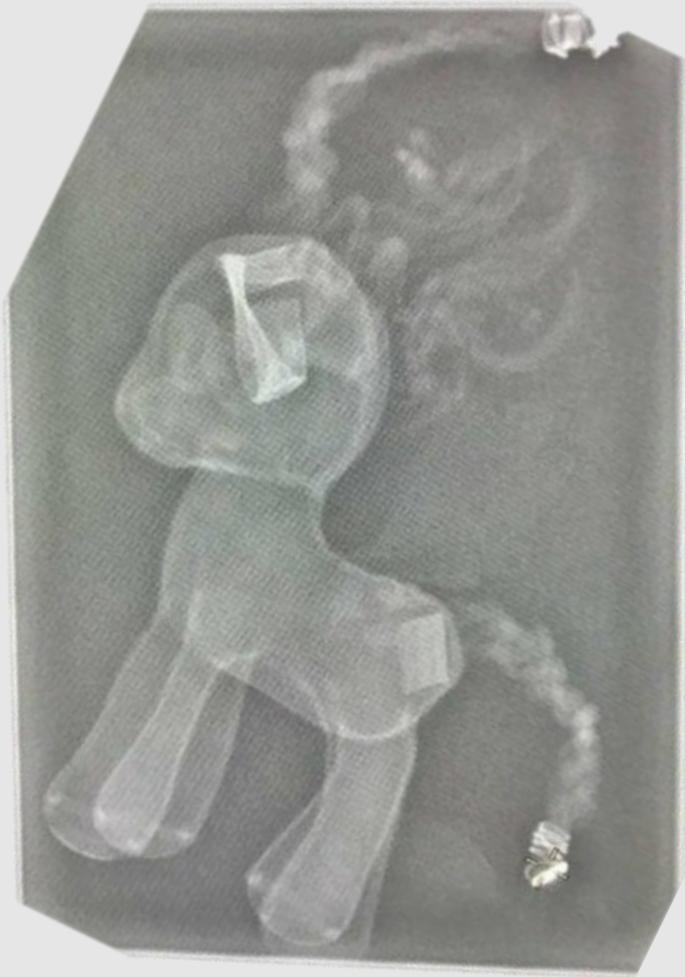

Se observa una radiografía aparentemente de un peluche, ya que no presenta huesos, se puede observar su cola, sus patas y parte del cuerpo del peluche.



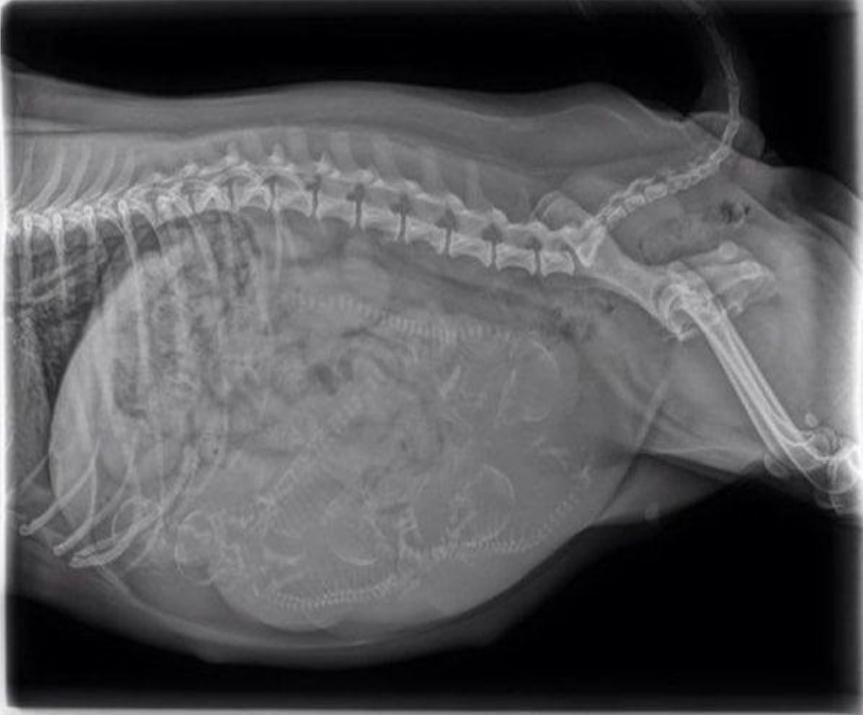

Se observa una radiografía, aparentemente de un animal (perro hembra), en donde se ve huesos de la columna vertebral (cuerpos vertebrales), parte de las costillas, su abdomen en donde se puede observar que esta probablemente embarazada.



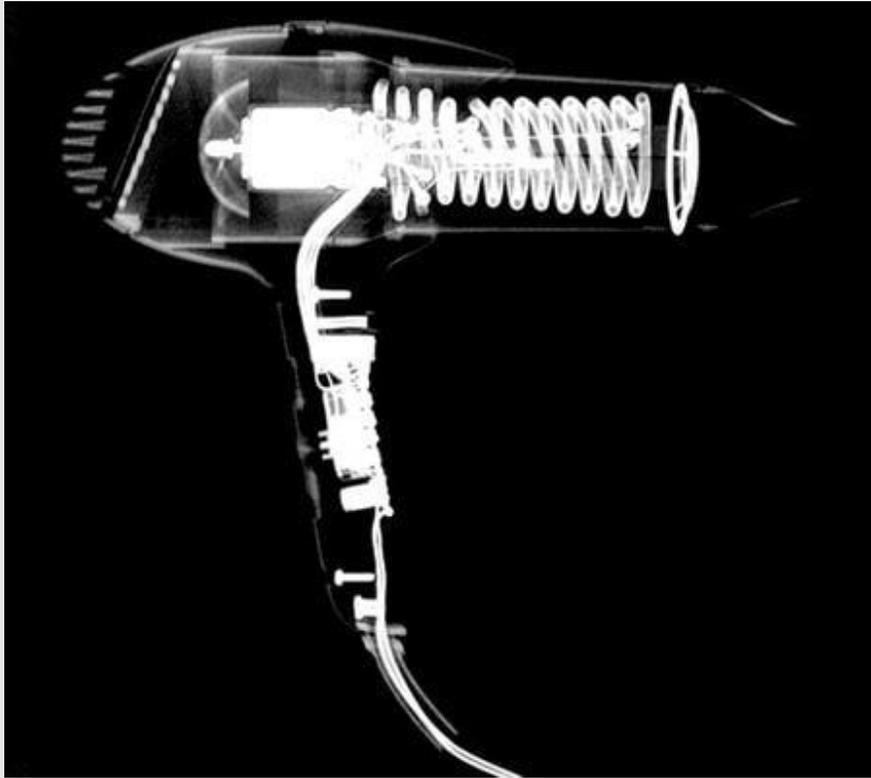

Se observa una imagen radiográfica de una secadora de cabello, en donde se observan sus partes funcionales, como el ventilador para el aire, y así poder realizar su función, se observan los espirales que es donde pasa el aire, y se puede ver el cable para conectar.



Se observa una imagen de un control remoto para videojuegos de x-box, que tienen dos partes iguales en cada lado los mismos materiales funcionales para esto, probablemente de la parte trasera del control en donde se observan sus partes funcionales, como, los controles para moverlo, las teclas, y la parte de cableado



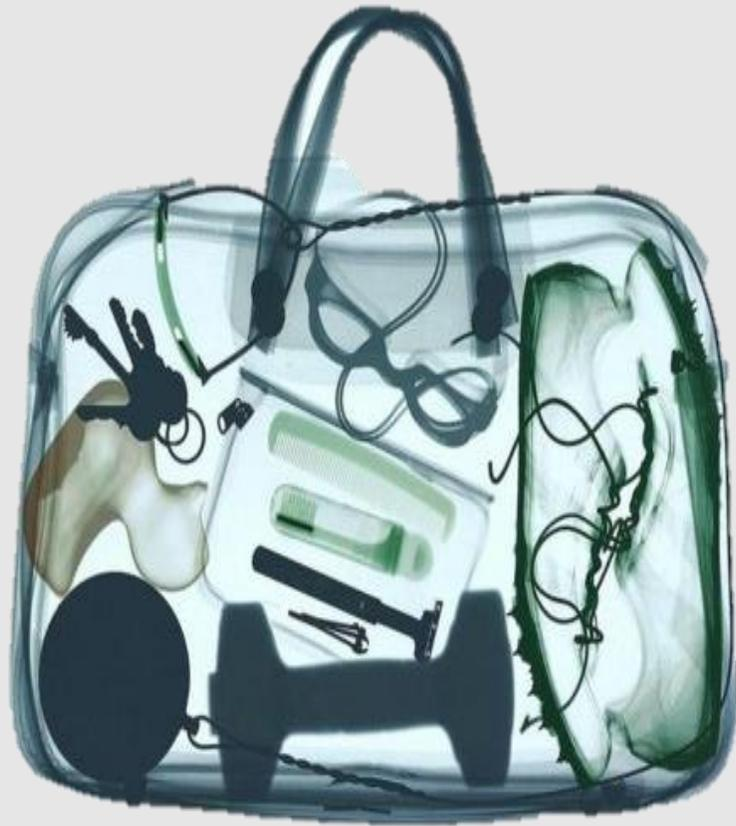

Se observa una maleta con cosas personales de sexo masculino, se pueden ver unos tenis para jugar futbol americano, una mancuerna, unas llaves, unos lentes para nadar, y un estuche donde contiene un peine, rastrillo, crema para afeitarse.



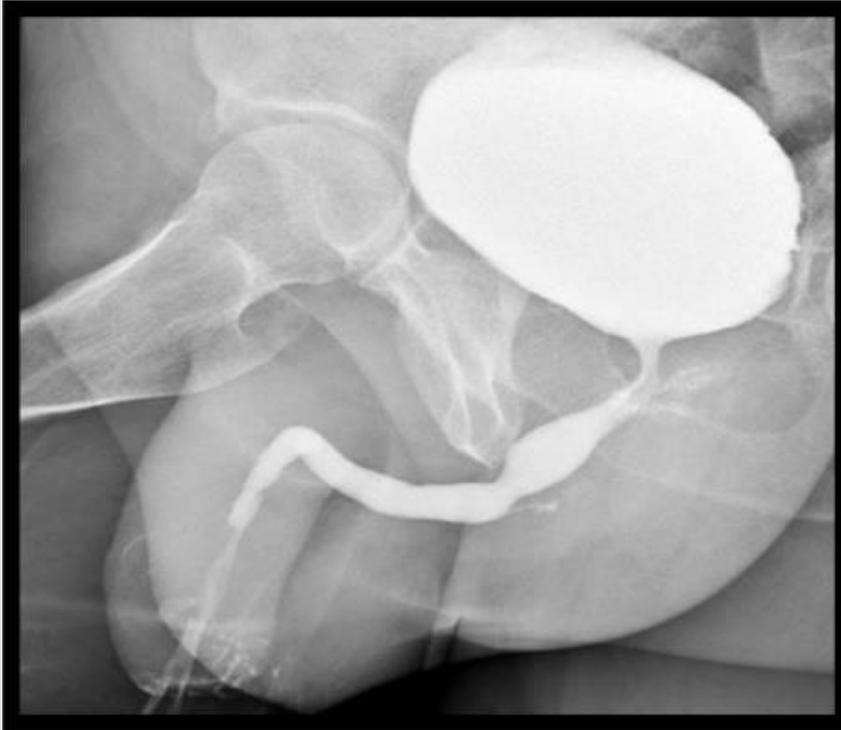

Se observa imagen radiográfica, de procedencia masculina, en donde se puede observar la vejiga, los conductos urinarios y el recto.



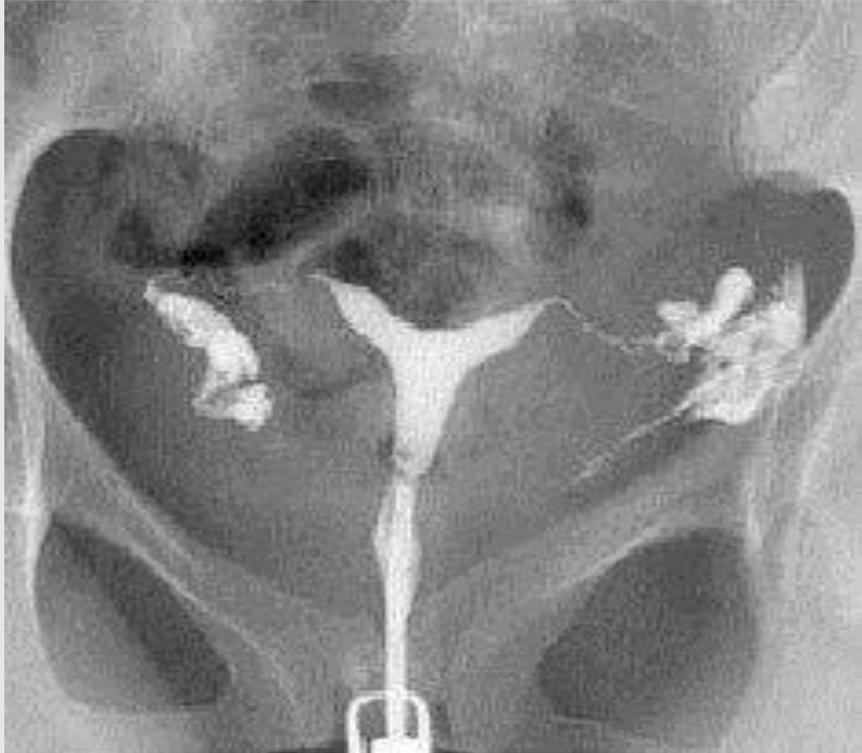

Imagen radiográfica femenina donde se observa parte de la pelvis, el útero y las trompas de Falopio.



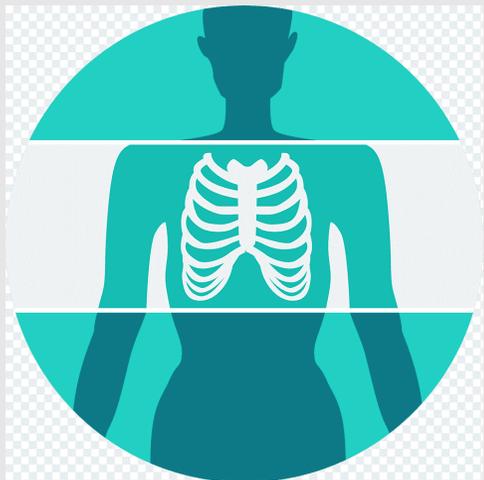

DENSIDADES RADIOLOGICAS



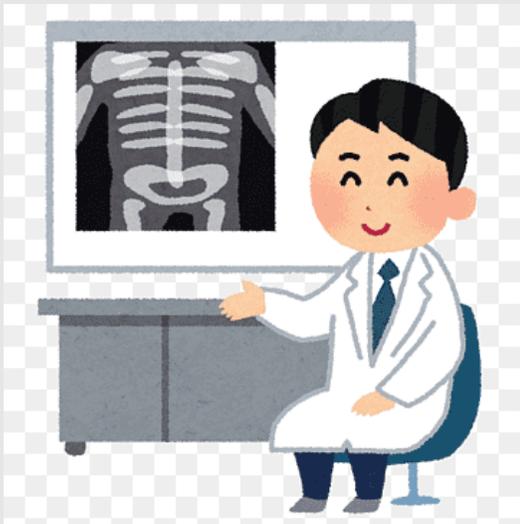

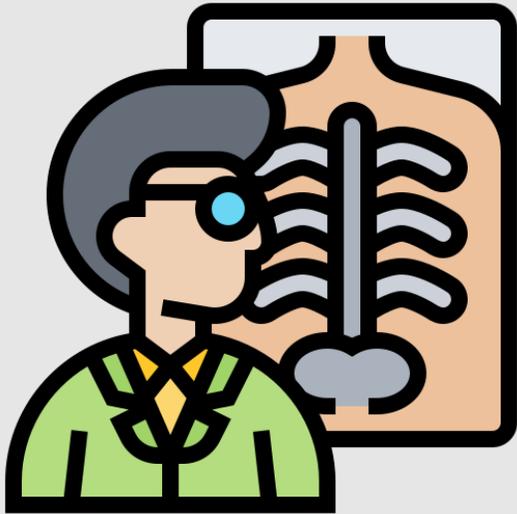

Radiografía abdomen-pélvica



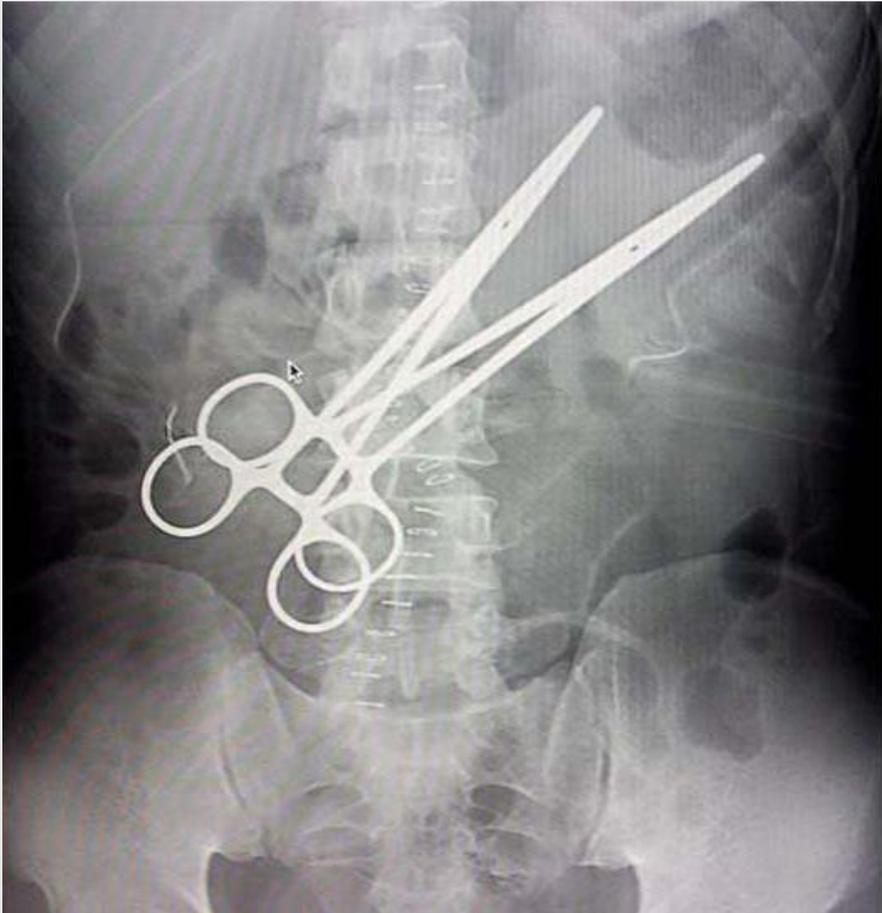

AIRE	GRASA	AGUA	CALCIO	METAL
Intestinos, se observa una masa como de aire	Tejido subcutáneo	Sin observación alguna	Pelvis, cuerpos vertebrales, y arcos costales.	Se observan unas pinzas de disección, un tipo de hilo y grapas

RADIOLUCIDO	RADIOPACO
Región intestinal y burbujas gástricas	Vertebras, pelvis arcos costales.

Radiografía Abdomen-pélvica



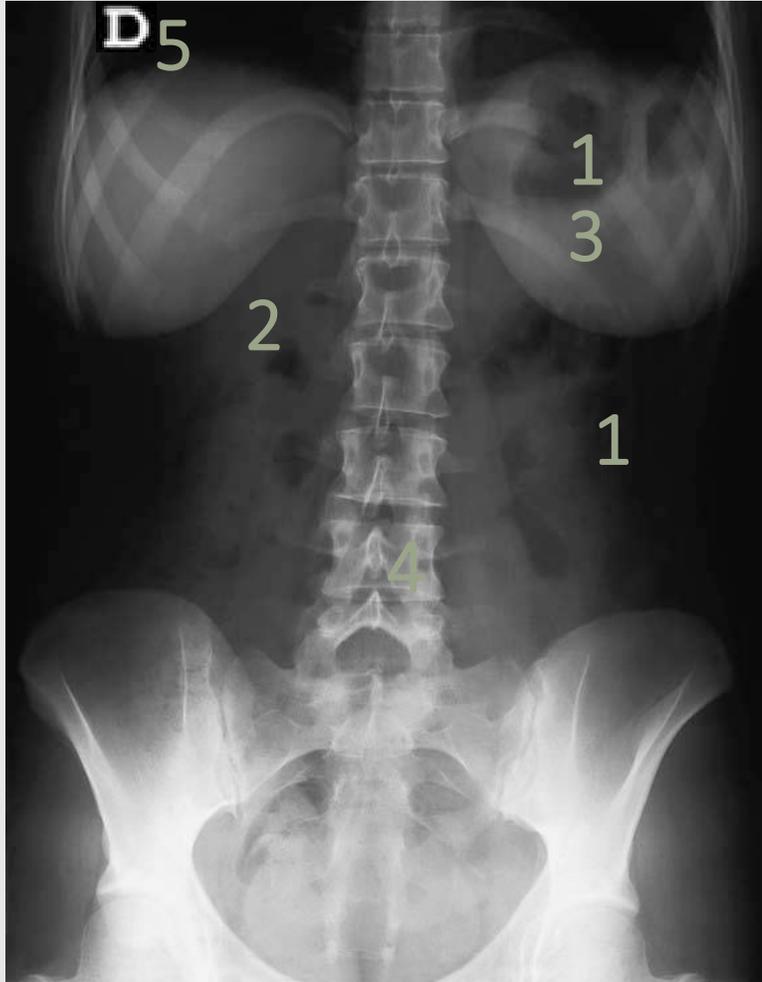

AIRE	GRASA	TB	CALCIO	METAL
1 Burbuja gástrica, presencia de gases o cólicos intestinales, y bases pulmonares.	3,1 Glándulas mamarias (tejido adiposo), grasa intraabdominal.	2 Musculo psoas derecho	4 Cuerpos vertebrales y pelvis.	D5

RADIOLUCIDO	RADIOPACO
Burbuja gástrica	Cuerpos vertebrales y pelvis.



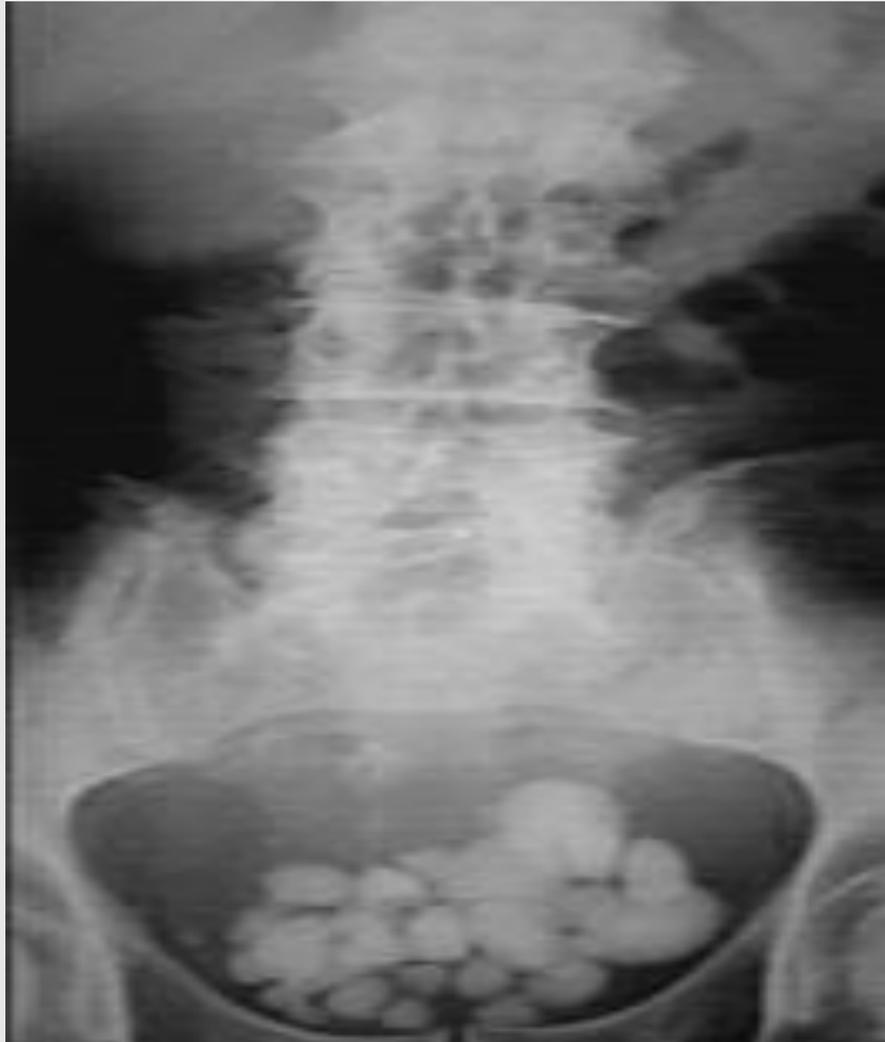

AIRE	GRASA	TB	CALCIO	METAL
Fosas intestinales, gas abdominal.	Grasa intraabdominal.	Borde hepático	Pelvis, litos, cuerpos vertebrales.	Sin observación alguna.

RADIOLUCIDO	RADIOPACO
Región intestinal	Cuerpos vertebrales, parte de la pelvis

Radiografía abdomen-pelvica



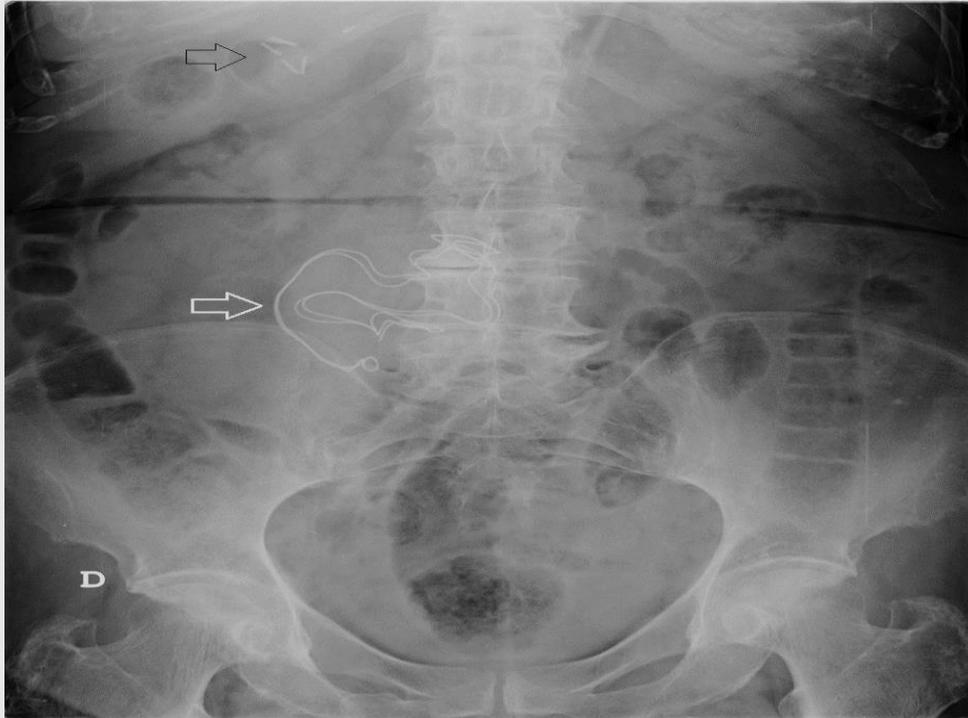

AIRE	GRASA	TB	CALCIO	METAL
Intestinos con presencia de gases ascendente y descendente	Grasa abdominal, tejido subcutáneo	Borde hepático	Cuerpos vertebrales, arcos costales, pelvis, sacras, cuello femoral.	Material medico-quirúrgico, grapas

RADIOLUCIDO	RADIOPACO
Gases intestinales, grasa abdominal.	Cuerpos vertebrales, pelvis, arcos costales.



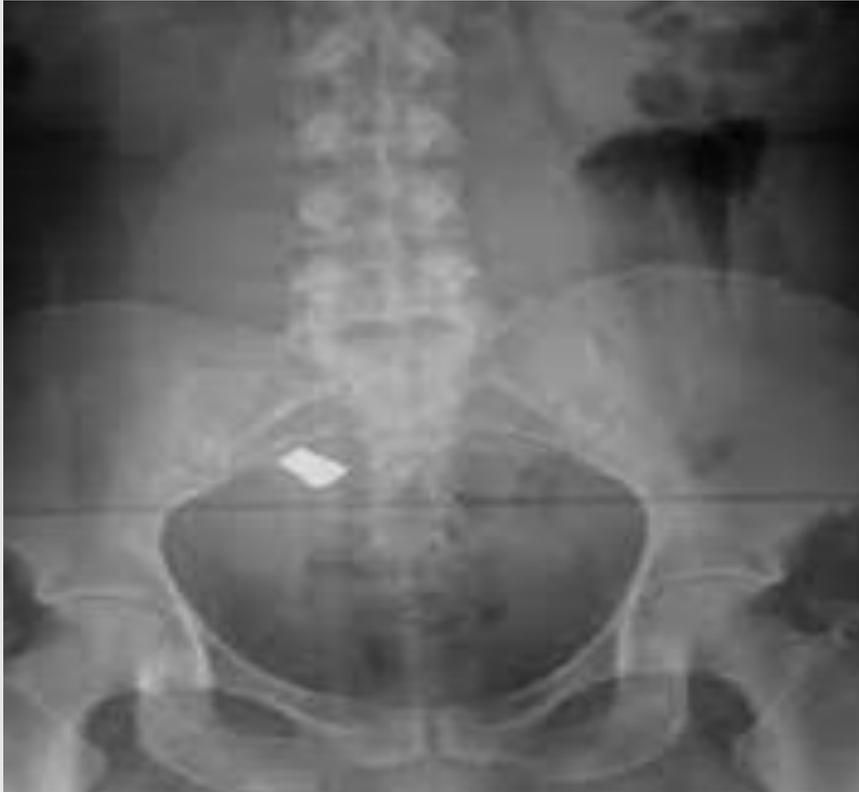

AIRE	GRASA	TB	CALCIO	METAL
Artefacto de movimiento, burbuja gástrica.	Grasa abdominal.	Borde hepático.	Parte de los cuerpos vertebrales, pelvis, cóccix, femur derecho e izquierdo.	Cuerpo extraño.

RADIOLUCIDO	RADIOPACO
Grasa abdominal	Cuerpos vertebrales, pelvis, cóccix.