

# UDS

## Mi Universidad

**Medicina Humana**

**Técnicas Quirúrgicas**

**Dra. Katia Paola Martínez López**

**Unidad II**

**Incisiones**

**Judith Anahí Díaz Gómez**

**6° Semestre**

**San Cristóbal De Las Casas Chiapas, A 27 De Abril Del 2024.**

# INCISIONES

Sección metódica de las partes blandas con instrumentos cortantes.

Orientación de los tipos de incisiones según el Médico Cirujano lo considera.



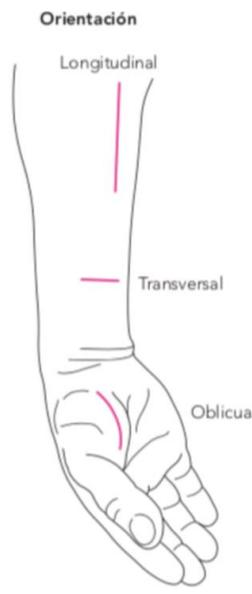

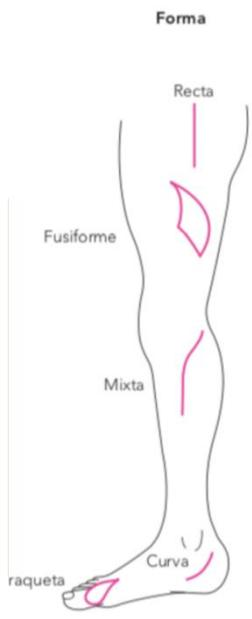

Forma de las incisiones según sea la necesaria.

## INCISIONES EN CRÁNEO Y CARA

En las craneotomías, las incisiones son semicirculares y adoptan la forma de una herradura o de un arco.



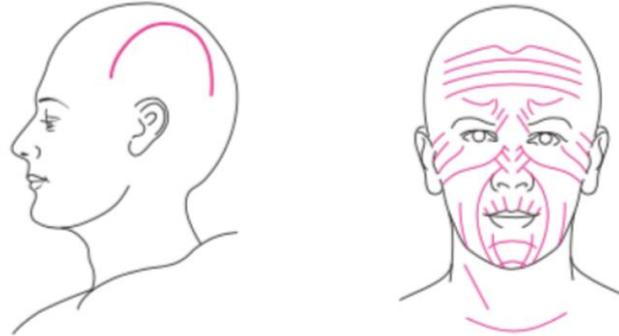

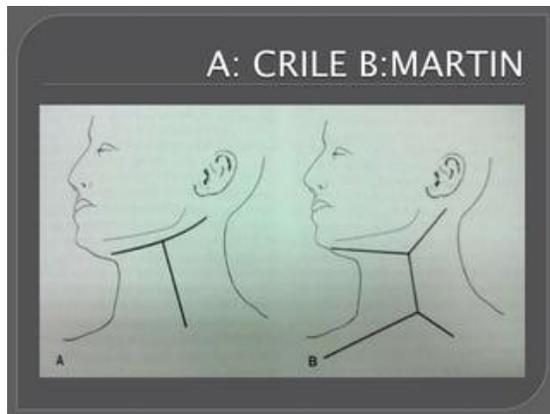

Incisión de CRILE, que tiene forma de letra T; en la que su rama transversa sigue de cerca el borde del maxilar inferior, o las incisiones de MARTIN, WARD y MacFee, que tienen formas diversas

Para

- Traqueotomía
- Tiroidectomía
- Tumores de cuello

## INCISIONES EN TORAX

1. Media longitudinal.
2. Anterolaterales o posterolaterales.
3. Huso o arciforme.

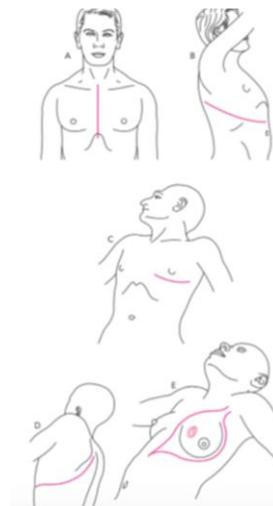

## INCISIONES ABDOMINALES

- Incisión media.
- Incisión paramedia, Derecha e izquierda.
- Jalaguier.
- Bayoneta.
- T o Marwedel.
- Transversa suprapúbica (Pfannenstiel).
- Incisión oblicua para hernioplastia.
- Incisión de McBurney.
- Incisión subcostal derecha de Kocher.
- Incisión de lumbotomía.

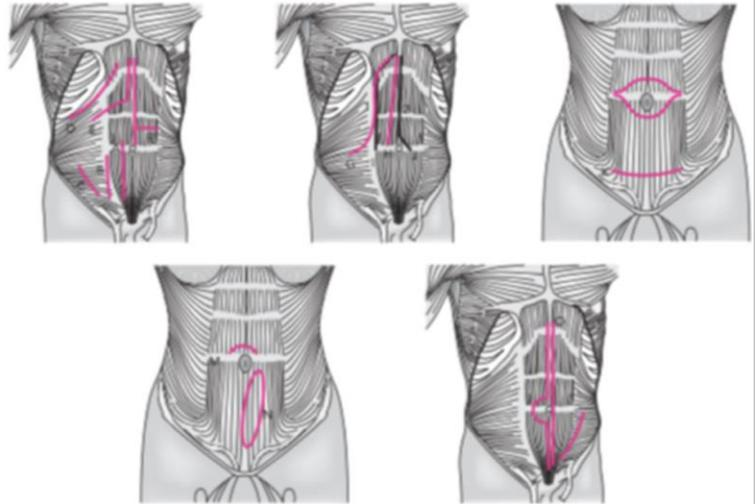

## INCISIONES EN EXTREMIDADES



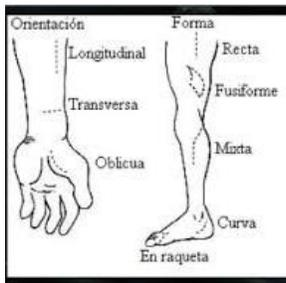

- Longitudinal u oblicua.
- Transversa o diagonal (codo y hueco popíteo).
- Mixtas y oblicuas (en la mano).
- Neutrales (para la porción lateral de los dedos).

En amputaciones



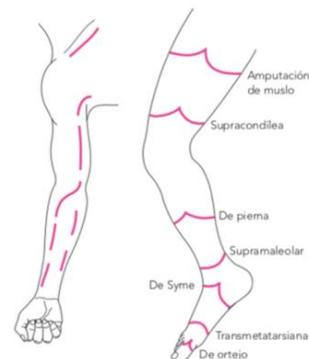

Bibliografía:

*TEMA 1. LA CIRUGÍA GENERAL.* (s/f). Salusplay.com. Recuperado el 27 de abril de 2024, de <https://www.salusplay.com/apuntes/quiropano-y-anestesia/tema-1-la-cirurgia-general>