



Nombre del alumno: Carlos
Fabrizio García Arias

Nombre del profesor: Samantha
Guillén Pohlenz

Nombre del trabajo: Supernota

Materia: Patología y Técnicas
quirúrgicas en Pequeñas
especies

Grado: 5°

Grupo: "B"

CIRUGIAS

ECTROPIÓN

- Es la eversión del párpado y del borde palpebral
- El párpado inferior cae, dejando al descubierto la conjuntiva.
- Es un trastorno muy común en razas 'de ojos caídos' como cocker, mastín, dogo.
- La corrección quirúrgica consiste en eliminar una cuña de tejido del párpado inferior y unir los bordes incididos



PROLAPSO VAGINAL

- Presenta una masa rosada que protuye a través de la vulva
- TX: conservador para hembras gx o el dueño rechaza la realización de técnicas quirúrgicas, sólo se mantiene el tejido prolapsado limpio, húmedo y protegido para evitar traumatismos y lesiones
- Overactomia: para hembras no gx



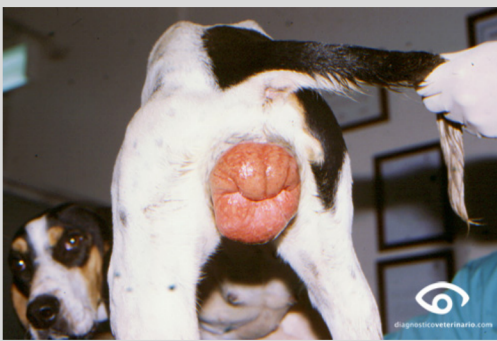

OTOHEMATOMA

- Es un acúmulo de sangre localizado a nivel subcondral o intracondral del pabellón auricular
- La incidencia es mayor en , Machos que en hembras y en animales de edad avanzada que en jóvenes
- El tratamiento del Otohematoma, además de resolver el problema en sí, debe solucionar la causa subyacente del mismo



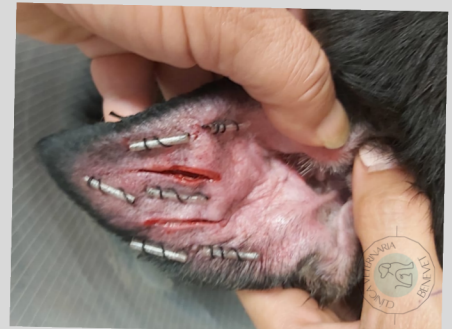

FÍSTULA PERIANAL

- Es el cúmulo de secreciones y proliferación de bacterias que afectan las glándulas sudoríparas apocrinas muy numerosas en la zona perianal
- Hay diferentes cirugias como: La resección quirúrgica de las lesiones, Técnicas de criocirugía Cauterización química y eléctrica o amputación de la cola y antibioterapia durante algunas semanas



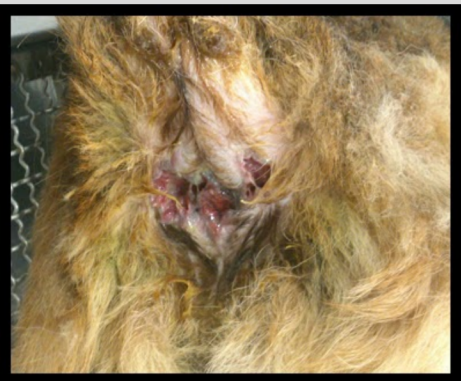

ENTROPIÓN

- Es una inversión hacia el interior del borde libre del párpado Puede ser tanto del párpado inferior como del párpado superior
- TX: Consiste en Resección de un triángulo de piel, Plastía de Y a V o Cantoplastia lateral

