



**Mi Universidad**

## **Mapa conceptual**

**NOMBRE DEL ALUMNO:** Liliana Tomas Morales

**TEMA:** Exploración física del niño y el adolescente, Sonometría del niño y el adolescente.

**PARCIAL:** 2

**MATERIA:** enfermería del niño y del adolescente.

**NOMBRE DEL PROFESOR:** Lic. Elizabeth Guadalupe Espinosa López

**LICENCIATURA:** Enfermería

**CUATRIMESTRE:** 5

# EXPLORACIÓN FÍSICA DEL NIÑO Y EL ADOLESCENTE.

Se clasifica en:

Mi Universidad



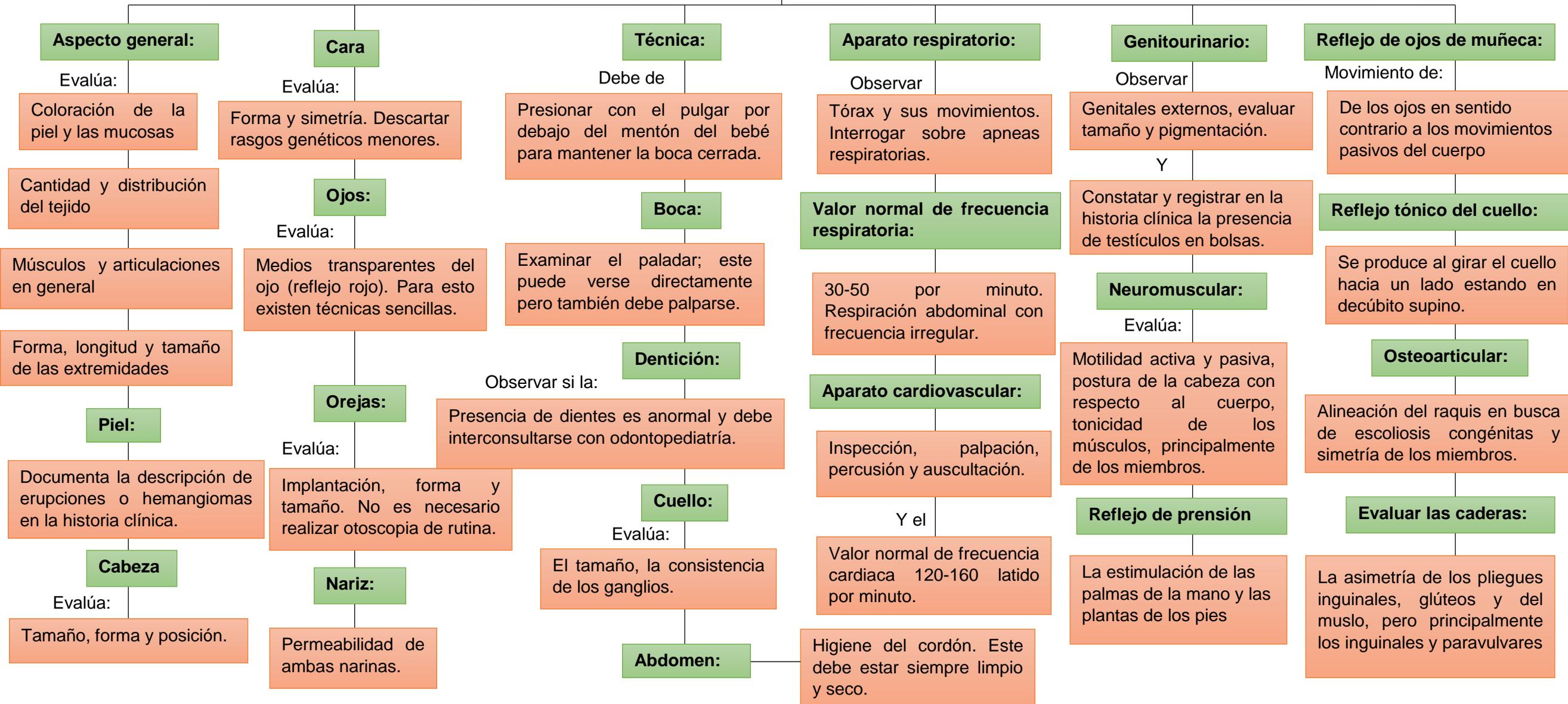

# SONOMETRÍA DEL NIÑO Y EL ADOLESCENTE.

Mi Universidad  
Es

El conjunto de maniobras para obtener medidas precisas de las ideas corporales de una persona.

Se clasifica en:

Se utiliza

En las disciplinas biológicas, antropológico, paleontológico.

Y forma:

Parte de la antropología física, ocupándose de las mediciones del cuerpo humano.

Se refiere a peso, talla e índice de masa corporal.

Signos vitales y el registro de la somatometría.

Es

Parte sistemática e ineludible de toda exploración física y forma parte del examen clínico general.

Porque

Son manifestaciones de vida humana, su presencia confirma la vida y su ausencia la muerte.

## EXAMEN FÍSICO DE LOS PACIENTES

Es

Frecuente que se obtengan cuando menos tres parámetros:

Peso (formalmente masa), estatura y presión arterial.

- Lanugo: vello fino que cubre la piel especialmente de hombros y espalda
- Cutis marmórea: moteado transitorio de la piel, de color violáceo
- Millium facial: punteado minúsculo que es fácil observar en cara y nariz

## SOMATOMETRÍA

- Peso 2,500 – 4,000 kg
- Talla 48 – 52 cm
- Perímetro cefálico 32 –36 cm
- Perímetro torácico 31 - 35 cm.
- PIEL
- Coloración de rojo intenso ha sonrosado en el segundo día
- Vérnix Caseosa: Sustancia nutriente de color blanquecino que recubre la piel.

Más abundante en el prematuro:

- Mancha mongólica: mancha de color azul, a veces de gran extensión.
- Nevus y angiomas: malformaciones vasculares frecuentes y de localización diversa.

## CABEZA

- Suturas: zonas de tejido cartilaginoso que unen los huesos craneales del recién nacido
- Fontanelas: espacios de tejidos membranosos, no osificados
- Cefalohematoma: hemorragia de uno de los huesos craneales.

## OJOS

- Edema palpebral
- Esclerótica blanca
- Sin producción efectiva de lágrimas
- Hemorragias conjuntivales

## OJOS

- Pabellón auricular en línea recta con el ojo
- Respuesta auditiva

## NARIZ

- Permeabilidad nasal
- Estornudos
- Mucosidad blanca y acuosa

## BOCA

- Salivación mínima
- Paladar arqueado,

## ABDOMEN

- Macroesplácnico: abdomen grande y distendido.
- Cordón umbilical

## GENITALES FEMENINOS

- Labios y clítoris
- Membrana himeneal
- Vérnix caseosa

## GENITALES MASCULINOS

- Pene de 3 a 4 cm
- Escroto pigmentado y rugoso
- Adherencias balanoprepuciales
- Hidrocele: colección líquida.