

Alumno

**Leslie Abigail García
López**

5° cuatrimestre

**Lic. Medicina veterinaria y
zootecnia**

Materia

**PATOLOGIA Y
TECNICAS
QUIRURGICAS DE
EQUINOS**

Docente

**MVZ Roberto García
Sedano**

Actividad

Cuadro sinoptico

Fecha

**09 de Febrero de
2024**



Laminitis

Infosura



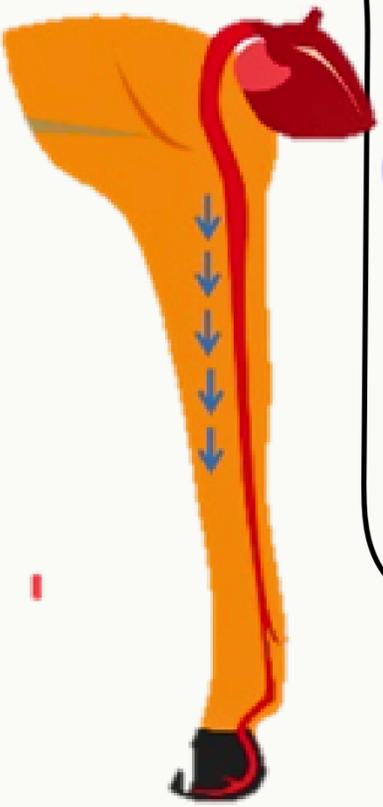

ALTERACIONES METABOLICAS QUE GENERAN DESTRUCCION DE LA MEMBRANA BASAL

ETIOLOGÍA

- Ingesta excesiva de carbohidratos
- Cambios repentinos de alimentos
- Cólico
- Diarrea
- Obesidad
- Estrés
- Retención placentaria
- Distocia

PATOGENIA

Hiperfusión sanguínea (disminución del flujo de sangre) hacia la células de la lamina que mantienen adherida la tercera falange.
alteraciones hídricas, electrolíticas o del sistema ácido - base trastornan el sistema nervioso causando un taponamiento de venas

SIGNOS

- Claudicación
- Dolor
- Se rehúsa a caminar, camina lento
- El casco se deforma en forma de zapato
- Se forman unas líneas/anillos en el casco color café, negro o blanco



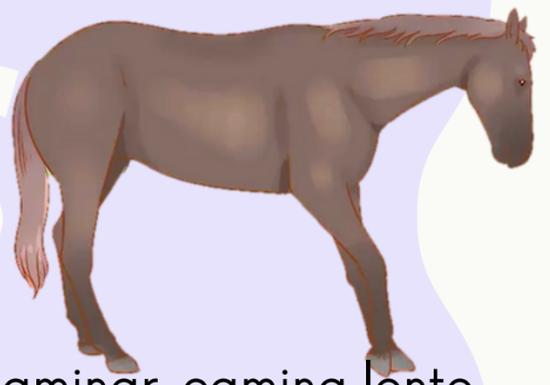

DIAGNOSTICO

- Sintomatología: dolor, claudicación
- Anillos en la pared de los cascos
- Suelas con moretones / zapatazos
- Suela caída o suelas planas
- Cascos deformes

TRATAMIENTO

- Restringir la dieta; evitar dar grano.
- Alimento solamente pasto.
- aplicar frío en el tejido
- Intervención quirúrgica para reorientación
- Antibióticos para combatir la infección
- Anticoagulantes y vasodilatadores para reducir la presión arterial y mejorar el flujo sanguíneo

PREVENCIÓN

Reducir carbohidratos/ azúcares
uso de herraje ortopédico



Bibliografía

Laminitis / AAEP. (s. f.).

<https://aaep.org/issue/laminitis#:~:text=La%20laminitis%20resulta%20por%20de,a%20la%20pared%20del%20casco%20>.

Galecio S, G.Fortini, I Gonzalez, H Bustamante, B Menarim. 2012. Descripción de casos.

17° Congreso Chileno de Medicina Veterinaria, Valdivia, Chile, Pp 368.