



Licenciatura en Medicina Veterinaria Y Zootecnia

Reyna González David Antonio

Microbiología y Veterinaria

Súper nota “Hongos dermatofitos”

MVZ. Arreola Rodríguez Eti Josefina

“2º. B”

Viernes 5 de abril del 2024

Hongos Dermatofitos

PATOLOGIA

El herpes circinado, es una lesión firme del contorno redondeado más o menos pruriginosa de evolución centrífuga por un borde activa de Tiñas.

MORFOLOGIA

La pared le da forma y resistencia al cuerpo del hongo, permeabilidad celular y regula la presión osmótica, además interacciona con el sustrato de su ambiente externo.

EPIDERMOPHYTON

Tiñas, infección, dermatofitosis: micosis superficiales que pueden afectar a distintas partes del cuerpo (pelo, piel, uñas) recibiendo distintos nombres en función de la zona afectada.



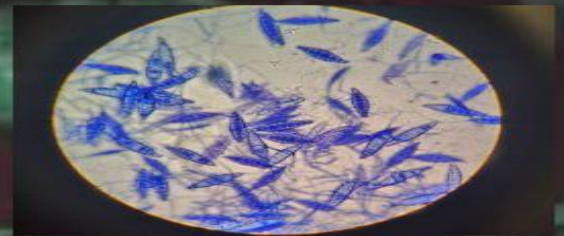

TRICHOPHYTON

es un complejo de hongos dermatofitos que provoca micosis superficiales. Este hongo presenta colonias algodonosas de color blanco o parduzco.



MICROSPORUM

Las colonias son generalmente de color crema y polvorosas. Es el agente Etiológico más común de dermatofitos en gatos y es el hongo más aislado de la piel y del pelo de este Felino.

