

PATOLOGIA Y TECNICAS QUIRURGICAS DE
OVINOS Y CAPRINOS

MATERIA

5°B

CUATRIMESTRE

SERGIO CHONG VELAZQUEZ

MEDICO

PARATUBERCULOSIS

TEMA

ALEJANDRA GUADALUPE PEÑA RUIZ

ALUMNO

LIC. MEDICINA VETERINARIA Y ZOOTECNIA

Paratuberculosis ovina

QUE ES?

También conocida como enfermedad de Johne, es una infección crónica causada por *Mycobacterium avium* subespecie paratuberculosis que afecta principalmente a rumiantes, causando emaciación progresiva y diarrea grave.



FUENTES DE INFECCIÓN

Ingestión de alimentos Y agua contaminada con material fecal, leche o calostro contaminado.



TRANSMISION

La bacteria es resistente, se elimina durante la fase clínica y contamina praderas e instalaciones ganaderas. Se adquiere principalmente al ingerir materia fecal, leche o calostro contaminados, siendo más común la ingestión de fecas de animales infectados.



SINTOMATOLOGÍA

En ovinos, la enfermedad es clínicamente caracterizada por la pérdida progresiva de peso, heces sueltas y a veces diarrea intermitente, que puede ocurrir a partir de 2 años de edad. Los casos se presentan de forma esporádica o por goteo, debido al carácter crónico y progresivo de la enfermedad.



LESIONES

En el ganado ovino las lesiones macroscópicas se asemejan a las del ganado bovino (engrosamiento de la mucosa intestinal asociada a linfadenopatías). Las lesiones se circunscriben al fleon terminal aunque también pueden afectar al yeyuno, ocasionalmente al duodeno, extendiéndose hasta el colon.



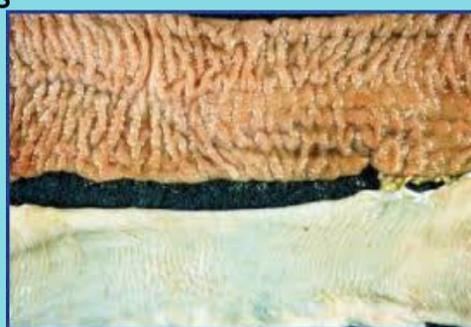

DIAGNÓSTICO DIFERENCIAL

Cualquier enfermedad progresiva debilitante, parasitismo, malnutrición crónica, linfadenitis caseosa, neumonía ovina progresiva cáncer.



Fuente

- https://www.sag.gob.cl/sites/default/files/f_tecnica_paratub_ov_ca_pr_mz-2016.pdf
- https://www.google.com/imgres?q=paratuberculosis%20en%20ovinos&imgurl=https%3A%2F%2Fcdn.bmeditores.mx%2F2022%2F10%2FParatuberculosis-ovina-1.jpg&imgrefurl=https%3A%2F%2Fbmeditores.mx%2Fganaderia%2Fparatuberculosis-ovina%2F&docid=m3XfAS8HqvrAiM&tbnid=qTIS_GodvFRrhM&vet=12ahUKEwjm6ea48quFAxUqLEQIHkWC88QM3oECGEQAA..i&w=450&h=319&hcb=2&ved=2ahUKEwjm6ea48quFAxUqLEQIHkWC88QM3oECGEQAA
- <https://www.google.com/imgres?q=paratuberculosis%20en%20ovinos&imgurl=https%3A%2F%2Fcdn.bmeditores.mx%2F2022%2F10%2FParatuberculosis-ovina-4.jpg&imgrefurl=https%3A%2F%2Fbmeditores.mx%2Fganaderia%2Fparatuberculosis-ovina%2F&docid=m3XfAS8HqvrAiM&tbnid=S8ojDEGvs-mbgM&vet=12ahUKEwjm6ea48quFAxUqLEQIHkWC88QM3oECBcQAA..i&w=450&h=327&hcb=2&ved=2ahUKEwjm6ea48quFAxUqLEQIHkWC88QM3oECBcQAA>