



Mi Universidad

Mapa conceptual

Nombre del Alumno: Jazmin Gómez Diaz

Nombre del tema: Unidad 11 “Sistema Muscular y Sistema Nervioso”

Parcial:1 (Actividad 2)

Nombre de la Materia: Anatomía y Fisiología

Nombre del profesor: Jaime Heleria Cerón

Nombre de la Licenciatura: Lic. Enfermería

Cuatrimestre: 1



Pichucalco, Chiapas; a 08 de octubre del 2023

SISTEMA MUSCULAR

Músculos que existen en el cuerpo humano, conjunto de tejidos con la capacidad de cambiar de forma

Músculos del tronco

Músculos

Espalda

Tórax

Abdomen

Cabeza

Cuello

Extremidad Superior

Se agrupan en tres planos: Profundo, Intermedio y Superficial

PROFUNDO:
Músculos intercostales

Intercostal íntimo:
El más profundo

Intercostal interno:
Superficial al anterior

Intercostal externo:
El más superficial

INTERMEDIO:
Músculos serratos:
Superficiales a las costillas desde la cara interior hasta insertarse en el borde medial de la escápula

MÚSCULOS SUPERFICIALES:

1. Pectoral menor:
desde la apófisis hasta la cara lateral.

2. Pectoral mayor:
por detrás de las glándulas mamarias

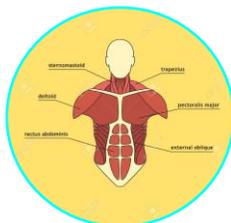

MUSCULOS DE LA PARED POSTERIOR:

Cuadrado lumbar:
Desde la cresta ilíaca hasta la última costilla.

Psoas mayor:
Desde las apófisis transversas de las vértebras hasta insertarse en el trocánter menor del fémur.

Iliaco:
Tapiza la cara interna del hueso.



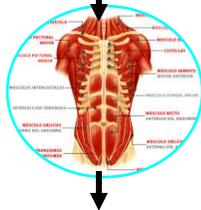

MUSCULOS DE LA PARED ANTERO LATERAL DEL ABDOMEN:

Músculos rectos del abdomen:
Son 2 músculos largos y aplanados a cada lado de la línea media del abdomen.

Músculos piramidales:
Son 2 músculos pequeños y triangulares por delante de los rectos en su parte inferior.

Músculos anchos del abdomen:
Músculos planos.

Transverso del abdomen:
Músculo plano.

Oblicuo menor:
Músculo intermedio.

Oblicuo mayor:
Es la más superficial



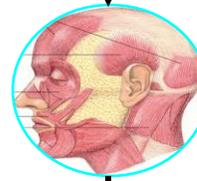

MUSCULOS MIMICA:

occipitofrontal:
Pasan por debajo del cuero cabelludo y llegan hasta la frente.

Orbicular de los ojos:
Alrededor de las órbitas y los párpados.

Nasal:
Musculares de la nariz.

Orbicular de los labios:
Musculares que rodean la boca.

Elevador del labio superior:
Desde el borde infraorbitario hasta el labio superior.

Cigomático mayor y menor:
Desde el arco cigomático hasta la comisura de los labios.

Buccinador:
Musculares transversales que forman las mejillas.

Depresor del labio inferior o depresor del ángulo de la boca:
Parte de la barbilla y del mentón.

MUSCULATURA MASTICADORA:

Temporal:
A los lados del cráneo.

Masetero:
Desde el arco cigomático a la cara externa.

Pterigoideos:
Son 2 músculos interno y externo

En el cuello se aloja un hueso pequeño llamado hioides

MUSCULOS PROFUNDOS:

Escalenos:
Tres músculos a cada lado del cuello; escaleno anterior, medio y posterior.

Prevertebrales:
En la cara posterior del cuello.

Supra hioides:
Desde el hioides hasta la mandíbula

MUSCULOS SUPERFICIALES:

Platisma:
Desde la zona clavicular hasta la base de la mandíbula.

Esternocleidomastoideo:
Situado en la parte lateral del cuello.

Infrahioideos:
En la cara anterior del cuello

MUSCULOS DEL ANTEBRAZO:

Músculos de la cara anterior:
Flexor común profundo de los dedos, flexor largo del pulgar y flexor común superficial de los dedos. Superficiales: Pronador redondo, palma mayor y menor y cubital anterior.

Músculos de la cara posterior:
Profundos: Separador largo, extensor corto y largo y extensor índice. superficial: Cubital posterior, extensor del meñique y extensor común de los dedos.

Músculos de la cara lateral:
Supinador largo, primero y segundo radial

MUSCULOS DEL HOMBRO:
Son músculos que mueven el brazo.

Músculos de la cara dorsal o posterior:
Músculo supraespinoso, infraespinoso, redondo menor y mayor.

Músculos de la cara ventral o anterior:
Subescapular, deltoides

MUSCULOS DEL BRAZO:
Son músculos flectores.

Músculos de la cara anterior:
coracobraquial, braquial anterior, músculo bíceps braquial

Músculos de la cara ventral o posterior:
Son músculos extensores: Tríceps braquial; cabeza larga del tríceps, vasto interno y externo del tríceps

Bibliografía

KENHUB. (2023). *Anatomía de Cabeza y cuello* . Obtenido de KENHUB:

<https://www.kenhub.com/es/library/anatomia-es/anatomia-de-la-cabeza-y-el-cuello>

KENHUB. (2023). *Músculos de extremidad superior*. Obtenido de KENHUB:

<https://www.kenhub.com/es/library/anatomia-es/anatomia-de-la-extremidad-superior>

KENHUB. (2023). *Músculos del tronco*. Obtenido de KENHUB:

<https://www.kenhub.com/es/library/anatomia-es/musculos-del-tronco>