



*Nombre del Alumno: María José López Surian*

*Nombre del tema: sistema muscular y sistema nervioso*

*Parcial: I*

*Nombre de la Materia : anatomía y fisiología*

*Nombre del profesor: Jaime Jeleria ceron*

*Nombre de la Licenciatura : enfermería*

*Cuatrimestre: I*

# Ensay

## Músculo de tronco

### Espalda

Se agrupan en tres planos:  
profundo , intermedio y  
superficial

Músculo profundo: son  
músculos encargados de  
mantener la posición  
eréctil y la cabeza derecha.

Músculo intermedio: Son  
músculos planos y finos  
que intervienen en la  
respiración tirando de las  
costillas y ampliando la  
caja torácica

Músculo superficial: romboide: uno superior y  
romboide menor y otro inferior y romboide mayor.

Músculo dorsal ancho o latismo del dorso: Es un  
músculo amplio en forma de abanico q se inserta en la  
apófisis espinosas torácicas ,lumbares sacras y en la  
cresta iliaca.

Músculo trapecio: es el músculo más superficial de la  
espalda. Son dos músculos en forma triangular.

### Tórax

Presenta varios edificios  
para el paso de estructuras  
desde el tórax y abdomen  
destaca el orificio de la  
aorta ,el orificio esofágico o  
hiato y el orificio de la vena  
cava inferior.

### Abdomen

Músculo recto del abdomen: son dos  
músculos largos y aplanados situados  
a cada lado de la línea media del  
abdomen la línea media interior del  
abdomen que pasa por el ombligo se  
llama LÍNEA ALBA

Músculo piramidales: Son dos  
músculos pequeños y  
triangulares que están por  
delante de su parte en su recta  
superior.

Músculos anchos del  
abdomen: son músculos  
planos q ocupan el espacio  
que está por detrás de la  
columna, lateral de la  
costilla y cresta iliaca.



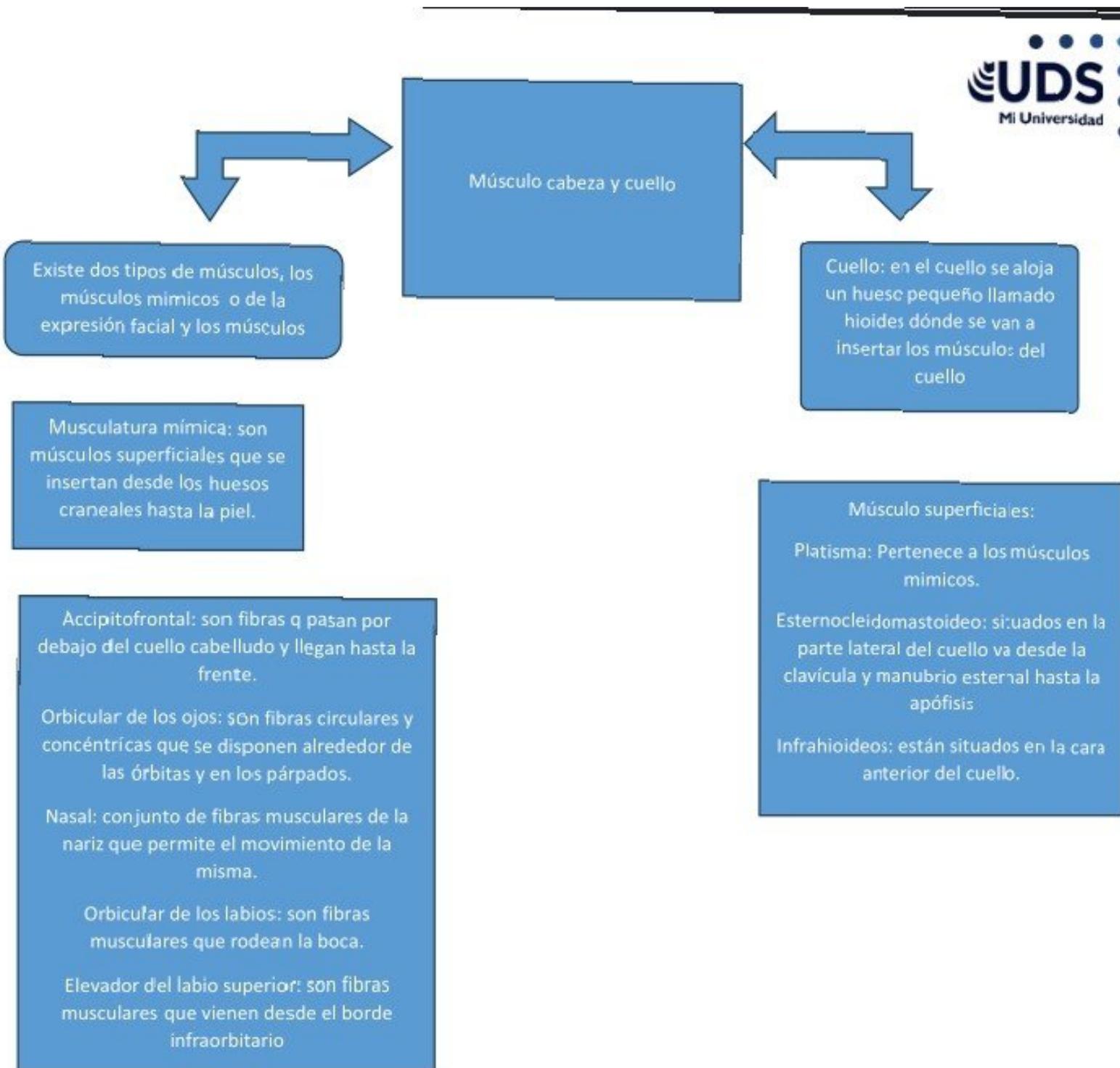

Músculo de la extremidad superior

Músculo del hombro

Músculos de la cara dorsal o posterior:

Músculo supraespinoso: va desde la fosa supraespinosa.

Infraespinoso: va desde la fosa infraespinosa por debajo de la espina escapular.

Redondo menor: va desde el borde lateral de la escapula trocitél del húmero.

Mayor: por debajo del redondo menor.

Músculo del brazo

Músculo del antebrazo:

Músculo de la cara anterior:

Coracobraquial: es un músculo profundo que va desde la apófisis coracoides de la escapula hasta la cara anterior del humano.

Braquial anterior: Es el más profundo va desde la mitad de la cara anterior del humano hasta la apófisis coronoides del cúbito.

Bíceps braquial: es superficial al braquial anterior

Músculo antebrazo:

Profundos:

Flexor común de los dedos, cara anterior del cúbito hasta la base de los falanges distales.

Largo del pulgar: alado del anterior y va desde la cara anterior del radio hasta el dedo pulgar.

Común superficial de los dedos: anteriores y va desde la cara anterior del radio hasta inserción de sus tendones

Músculo del antebrazo

Profundos:

Flexor común profundo de los dedos: va desde la cara anterior del cúbito hasta la base de las falanges distales.

Largo del pulgar: se sitúa al lado del anterior y va desde la cara anterior del radio hasta el dedo pulgar.

Común superficial de los dedos:

Es superficial a los anteriores y va desde la cara anterior del radio hasta los tendones del dedo excepto el pulgar