

**Tema:**

**Fotos del video de los 12 pares craneales**

**Nombre de la alumna:**

**Paola Isabel Díaz Sánchez**

**Grado: 5**

**Grupo: A**

**Materia:**

**Medicina Física y rehabilitación**

**Nombre del docente:**

**Dra. Ariana Morales Méndez**

**I:Olfatorio:** Único nervio sensorial que no tiene una conexión precordial con el tálamo.



**II: Optico:** Va de las dos retinas hasta la corteza visual:



**III: Oculomotor:** constituido por varios grupos de células nerviosas.

**IV: Troclear:** Origen real en el mesencéfalo especialmente a nivel de los cólicos inferiores

**VI: Abduces:** Sale del cráneo a través de la fisura orbitaria superior.



**V: Trigemino:** Nervio mixto que recoge la sensibilidad de las mucosas nasales.

**Motora:** aprieta los dientes

**Sensitiva:** Picar la cara en línea recta

**Refleja:** pasar algodón cerca del ojo



**VII: Facial:**

**Motora:** Fungir cejas, rechinar los dientes, y inflar las mejillas

**Sensitiva:** poner sal y azúcar en la lengua.

**Vegetativa:** producción de saliva y lagrimas



**VIII vestibular** se hace con la prueba de Rinne y Weber, a falta del aparatito lo simulamos con el lápiz de color morado.



**IX Y X Glossofaríngeo y Vago** : se checa la úvula haciendo el sonido de la A



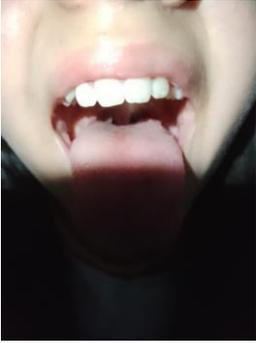

**XI espinal accesorio:** en esta se presiona la cabeza al costado.

**XII hipogloso:** es el movimiento de la lengua.

