



Nombre del alumno:

Cesar Enrique Utrilla Dominguez

profesor: Dra. Morales Méndez Ariana

Póster científico

Medicina física y rehabilitación

Grado: 5°

Grupo: A

Trauma raquimedular

Cesar Enrique Utrilla Dominguez

¿Qué es?

Daño a la medula espinal la cual presenta un tipo de trauma físico extremadamente grave que probablemente tendrá un impacto duradero y significativo en la mayoría de los aspectos de la vida cotidiana

características

se presenta mas en pacientes con mayor frecuencia en el genero masculino y en un rango de edad de los 30 - 45 años de edad.

El TRM incluye todas las lesiones traumáticas que afectan las diferentes estructuras de la columna vertebral.

que estudios pedir

pedir radiografías en 3 posiciones, anteroposterior (AP), lateral (L), tomografía axial computarizada (TAC), resonancia magnética (RM) junto con una evaluación neurológica



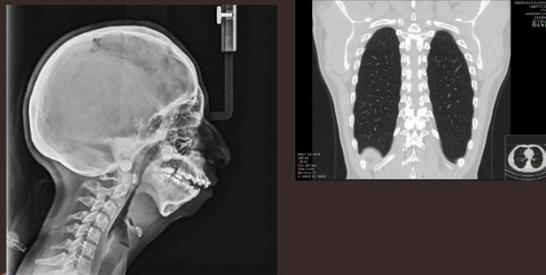

Cada vez que optamos por papel reciclado, estamos contribuyendo a construir un futuro más verde

que es lo provoca o es mas comun

- accidentes automovilísticos
- caídas
- heridas por armas de fuego/armas blancas
- accidente en clavadistas
- accidentes en motociclismo
- traumatismos de nacimiento
- lesiones industriales triturantes

clasificación

se puede clasificar en 3:

- fracturas - luxaciones
- fracturas puras
- luxaciones puras



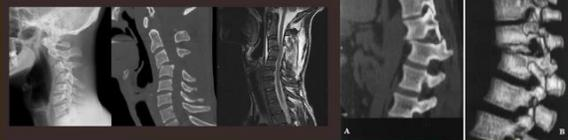

4 tratamiento y escalas a usar

escala de frankel
incompleta/completa

farmacos
metilprenisolona intra
venosa; 30mg/kg seguida
de 5.4 mg/kg c/8hrs
gangliosido G de 100 mg
intr venosa

Gracias