



## MEDICINA HUMANA

Hernández Morales Jazmín

Dr. Cruz Domínguez Jesús Eduardo

“HISTORIA CLINICA

PASIÓN POR EDUCAR

Clínicas medicas complementarias

7°B

Comitán de Domínguez Chiapas a 13 de octubre del 2023

### HISTORIA CLÍNICA DE GINECOLOGÍA

Ficha de Identificación: Tipo de Interrogatorio: Directo  Indirecto

Nombre: Trinidad Morales Aguilar

Género: Femenino Edad: 68 Etnia:

Religión: Católica Escolaridad: Ninguna

Dirección: Santa Domingo las granadas

Acompañante: Desconocido

Fecha de elaboración: 13 / 10 / 2023

Antecedentes Heredofamiliares: Negados

#### Antecedentes Personales No Patológicos:

Habitación:

Eliminación de Excretas: Fecalismo  Letrina  Tipo Inglés

Agua Intradomiciliaria: Si  No

Convivencia con Animales: Si  No  Cuáles: Gato, Vaca,

Piso de Casa: Tierra  Cemento

Número de Cuartos en la casa 5 Número de Personas que duermen en casa 2

Tabaquismo/Alcoholismo/Toxicomanías: Negado

Alimentación

Carne (días por semana) 2 Huevo:  Frutas: 4 Cereales:  Verduras: 5

Leguminosas:

#### Antecedentes Personales Patológicos:

Alergias: Si  No  Cuáles: Penicilina

Cirugías: Si  No  Cuáles: Laparoscópica

Hospitalizaciones: Si  No

Transfusiones: Si  No  Otros:

#### Antecedentes Ginecoobstétricos:

Menarca: 12 años Ritmo: regular Inicio de Vida Sexual: 25 Parejas S.: 1

Método Anticonceptivo: Si  No  Cuál:

Fecha última Menstruación:  Gesta:  Para:  Cesáreas:  Aborto:

Complicaciones de embarazos previos:

#### Perinatales:

Embarazo No.  Curso normal: Si  No

Control prenatal: Si  No  Total de consultas:  Folatos: Si  No

Ingesta de Hierro: Si  No  Aplicación de Toxolde Tetánico: Si  No  Cuántas:

Complicaciones en el embarazo actual:

### HISTORIA CLÍNICA DE GINECOLOGÍA

Padecimiento Actual: (Signos y síntomas; enumerar de acuerdo a la fecha de aparición.)

Diabetes de 20 años de evolución

Aparatos y Sistemas.

Digestivo:

Respiratorio: campos pulmonares bien ventilados, entrada adecuada de aire y salida, sin compromiso respiratorio

Cardiocirculatorio: sin ninguna complicación

Renal: sin complicación

Endócrino: sin complicación

Sistema Nervioso y locomotor: Extremidades integrales.

Hematológico:

Exploración Física:

T/A: 110 / 60 mm/Hg FC: 65 X' Fr: 20 X' Temp: 36 °C Peso: 47 kg Talla: 1.50 cm  
SaO<sub>2</sub>: 96 %

paciente consciente, orientada con escala de glasgow de punta 15, hidratada, con adecuada coloración de tegumentos y mucosas, pulmonares sin compromiso, abdomen integral, extremidades integrales, sin edema.

Resultado de estudios de Gabinete y laboratorios:

Terapéutica Empleada:

pioglitazona 30mg, citrato de magnesio (diapora), Acemetacina 90 mg, orange lart caps 200, pregabalina caps 75 mg.

Linaagliptina 5mg, complejo B sol. iny.

Diagnósticos: Diabetes Mellitus tipo I

Pronóstico: a evolución

Elaboró: dozmin Hernandez Morales

Supervisó:

Cédula:

Firma: [Firma]



# "Praga"

**LABORATORIO DE ANALISIS CLINICOS**  
Q.F.B. Yaneth del Socorro Aguilar Cruz  
Ced. Prof. 8981800  
Laboratoriopraga1106@hotmail.com



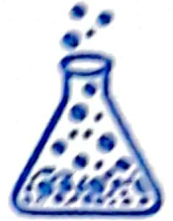

**PACIENTE:** TRINIDAD MORALES AGUILAR      **EDAD:** 77 AÑOS      **SEXO:** FEMENINO  
**MEDICO:** ANTONIETA GORDILLO MORALES      **FECHA:** 21 DE JULIO 2023

## UROCULTIVO

### RESULTADO:

100,000 UFC/ML DE Escherichia coli

### ANTIBIOGRAMA:

**SENSIBLE:** CIPROFLOXACINO, CLORANFENICOL, NITROFURANTOINA, CEFOTAXIMA,  
AMIKACINA, GENTAMICINA, NETILMICINA, NORFLOXACINO,  
TRIMETROPRIM/SULFAMETOXAZOL.

**RESISTENTE:** AMPICILINA, CEBEENICILINA

\*VALORES MAYORES A 100,000 SON INDICADORES DE INFECCION  
\*VALORES MENORES DE 10,000 INDICAN CONTAMINACION URETRAL O VAGINAL  
\*VALORES ENTRE 10,000 Y 100,000 NECESITAN SER EVALUADOS EN BASE AL CUADRO CLINICO

ATTE

Q.F.B. YANETH DEL SOCORRO AGUILAR CRUZ  
CED. PROF. 8981800 UNACH

5a Calle Norte Oriente #117-c Barrio el Cedro, Comitán de Domínguez, Chiapas  
Tel: (963) 136-7198



# “Praga”

## LABORATORIO DE ANALISIS CLINICOS



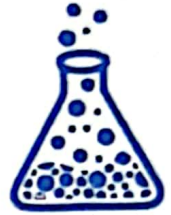

Q.F.B. Yaneth del Socorro Aguilar Cruz  
Ced.Prof. 8981800  
Laboratoriopraga1106@hotmail.com

**PACIENTE:** TRINIDAD MORALES AGUILAR      **EDAD:** 77 AÑOS      **SEXO:** FEMENINO  
**MEDICO:** ANTONIETA GORDILLO MORALES      **FECHA:** 21 DE JULIO 2023

### E X A M E N   G E N E R A L   D E   O R I N A

EXAMEN MACROSCÓPICO	RESULTADOS	EXAMEN MICRÓSCOPICO	RESULTADOS
COLOR:	AMARILLO	LEUCOCITOS	12-15 X CAMPO ✓
OLOR:	CARACTERISTICO	ERITROCITOS	2-3 X CAMPO ✓
ASPECTO:	TURBIO	BACTERIAS	ABUNDANTES ✓
SEDIMENTO:	ABUNDANTE	LEVADURAS	NO SE OBSERVAN
		CÉLULAS URETRALES (URETRA)	MODERADAS ✓
		CÉLULAS UROTELIALES (VEJIGA)	NO SE OBSERVAN
		CÉLULAS RENALES	NO SE OBSERVAN
		CILINDROS	NO SE OBSERVAN
		FILAMENTOS MUCOIDE	NO SE OBSERVAN
<b>EXAMEN FÍSICO-QUIMICO</b>	<b>RESULTADOS</b>	<b>CRISTALES</b>	
GLUCOSA	POSITIVA (+) ✓	URATOS AMORFOS	NO SE OBSERVAN
PIGMENTOS BILIARES	NEGATIVOS	ÁCIDO ÚRICO	NO SE OBSERVAN
CUERPOS CETONICOS	NEGATIVOS	OXALATOS DE CALCIO	NO SE OBSERVAN
DENSIDAD	1.015	FOSFATOS AMORFOS	NO SE OBSERVAN
HEMOGLOBINA	POSITIVA (+) ✓	FOSFATOS TRIPLES	NO SE OBSERVAN
PH	6.5		
PROTEINAS	NEGATIVAS	<b>OTROS:</b>	
UROBILINOGENO	NORMAL		
NITRITOS	POSITIVOS		
LEUCOCITOS	POSITIVOS (++) ✓		

METODO: FOTOMETRIA DE REFLECTANCIA Y MICROSCOPIA DE LUZ  
ANALIZADOR MISSION U120 ULTRA  
TINCION: STERNHEIMER-MALBIN

ATTE

Q.F.B. YANETH DEL SOCORRO AGUILAR CRUZ  
CED. PROF. 8981800 UNACH

**5a Calle Norte Oriente #117-c Barrio el Cedro, Comitán de Domínguez, Chiapas**  
**Tel: (963) 136 71 98**