



**Mi Universidad**

**Flashcards**

*Jhoana Guadalupe Arreola Mayorga*

*Otorrinología*

*4to parcial*

*Clínicas médicas quirúrgicas*

*Adriana Bermúdez Avendaño*

*Medicina Humana*

*7mo semestre*



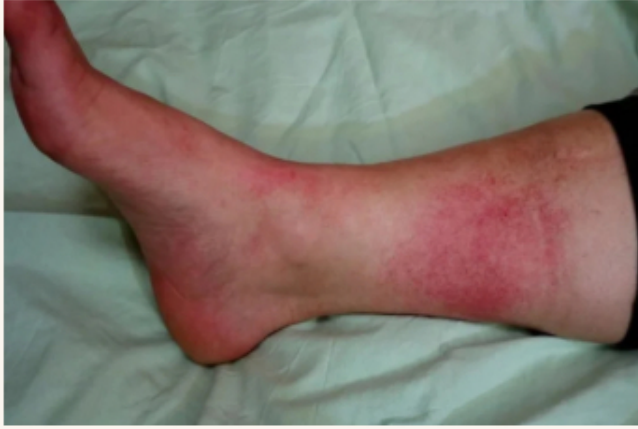

# Erisipela

## ¿Qué es?

Dermoepidermitis del pabellón y de la región preauricular, roja, caliente y con bordes elevados, cursa además con adenopatías satélites, fiebre y malestar general.

## Factores de riesgo

- Linfedema
- Lesiones cutáneas locales
- Úlceras

## Diagnostico

- Clínica (fiebre/escalofrío, úlcera cutánea con borde definido y elevado, inflamación, puede formarse ampollas)
- Generalmente de diagnostica por la apariencia de la piel, no necesita biopsia

## Tratamiento

Penicilinas resistentes a la penicilinasa, tipo cloxacilina, amoxicilina-ácido clavulánico o clindamicina. En casos graves resistentes, se recomienda la vancomicina intravenosa.

**Transmisión por heridas**  
**Agente: Streptococcus de grupo A, Staphylococcus aureus**

