



**Universidad del sureste
Campus Comitán
Medicina Humana**



Xóchitl Monserrath Jiménez del Agua y Culebro.

Imagenología.

4°

“A”

Dr. Gerardo Cancino Gordillo.

Comitán de Domínguez Chiapas a 15 de octubre de 2023



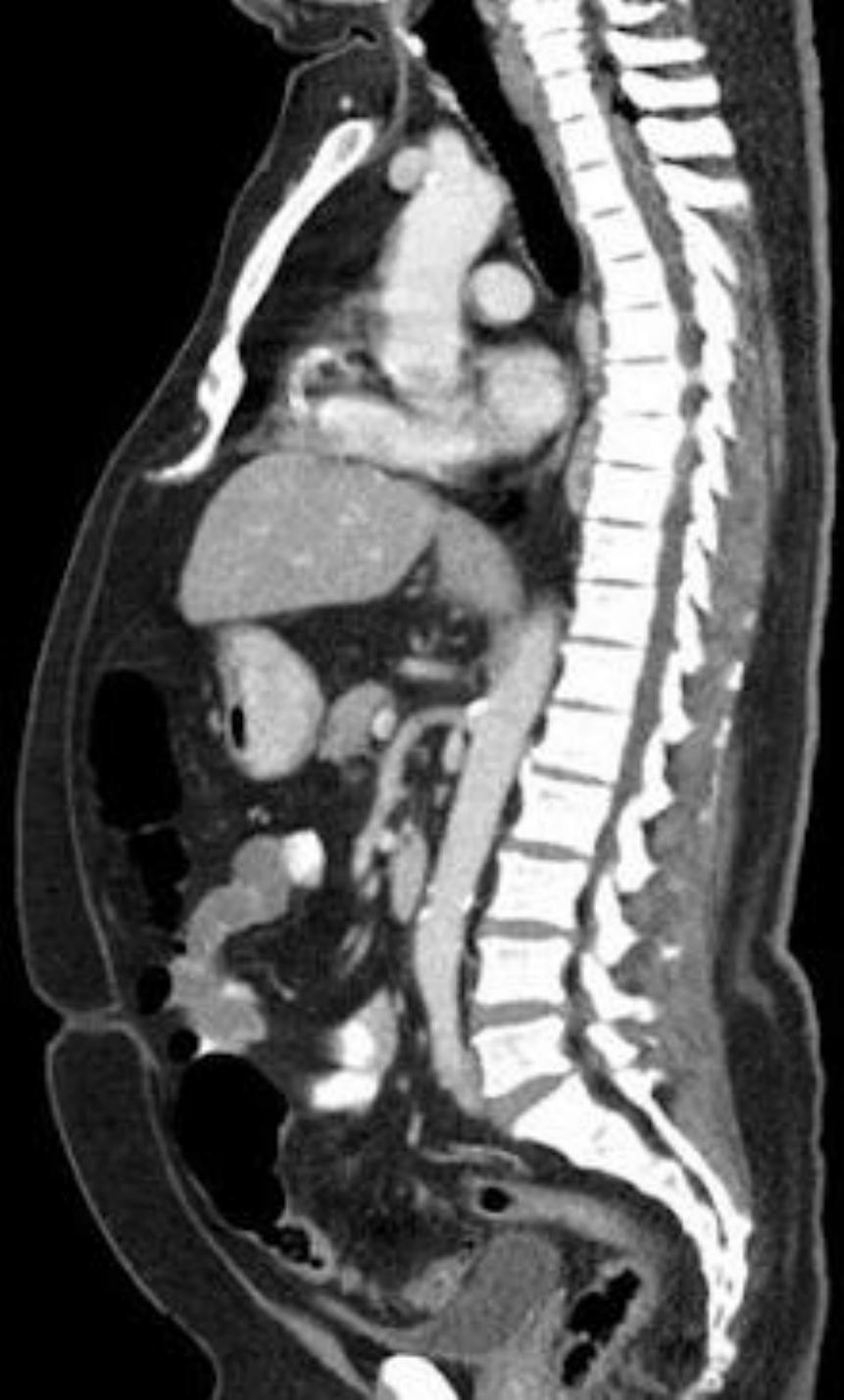

Se observa una tomografía de reconstrucción de abdomen, simple

HIPERDENSO	HIPODENSO	ISODENSO
<ul style="list-style-type: none">• Cuerpos vertebrales• Esternón• Cabeza del fémur	<ul style="list-style-type: none">• Colon descendente• Recto• Pulmón derecho• Tráquea	<ul style="list-style-type: none">• Silueta hepática• Silueta cardiaca• Intestinos• Silueta pancreática• Vejiga



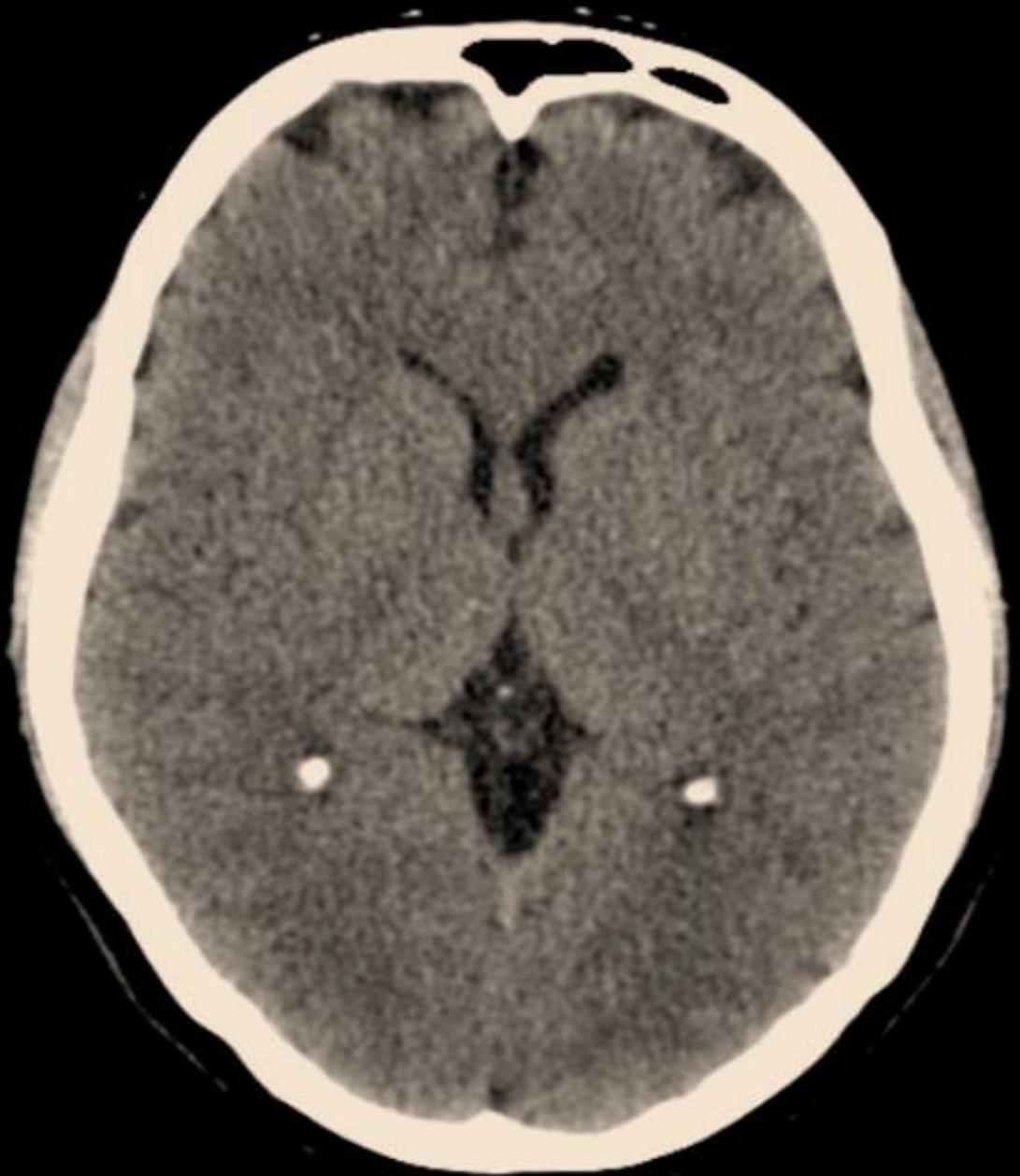

Se observa una tomografía computarizada axial de cráneo, simple

HIPERDENSO	HIPODENSO	ISODENSO
<ul style="list-style-type: none">• Calcificación de los plexos coroideos• Hueso del cráneo	<ul style="list-style-type: none">• Ventrículo lateral• 3er ventrículo• Seno frontal	<ul style="list-style-type: none">• Cerebro



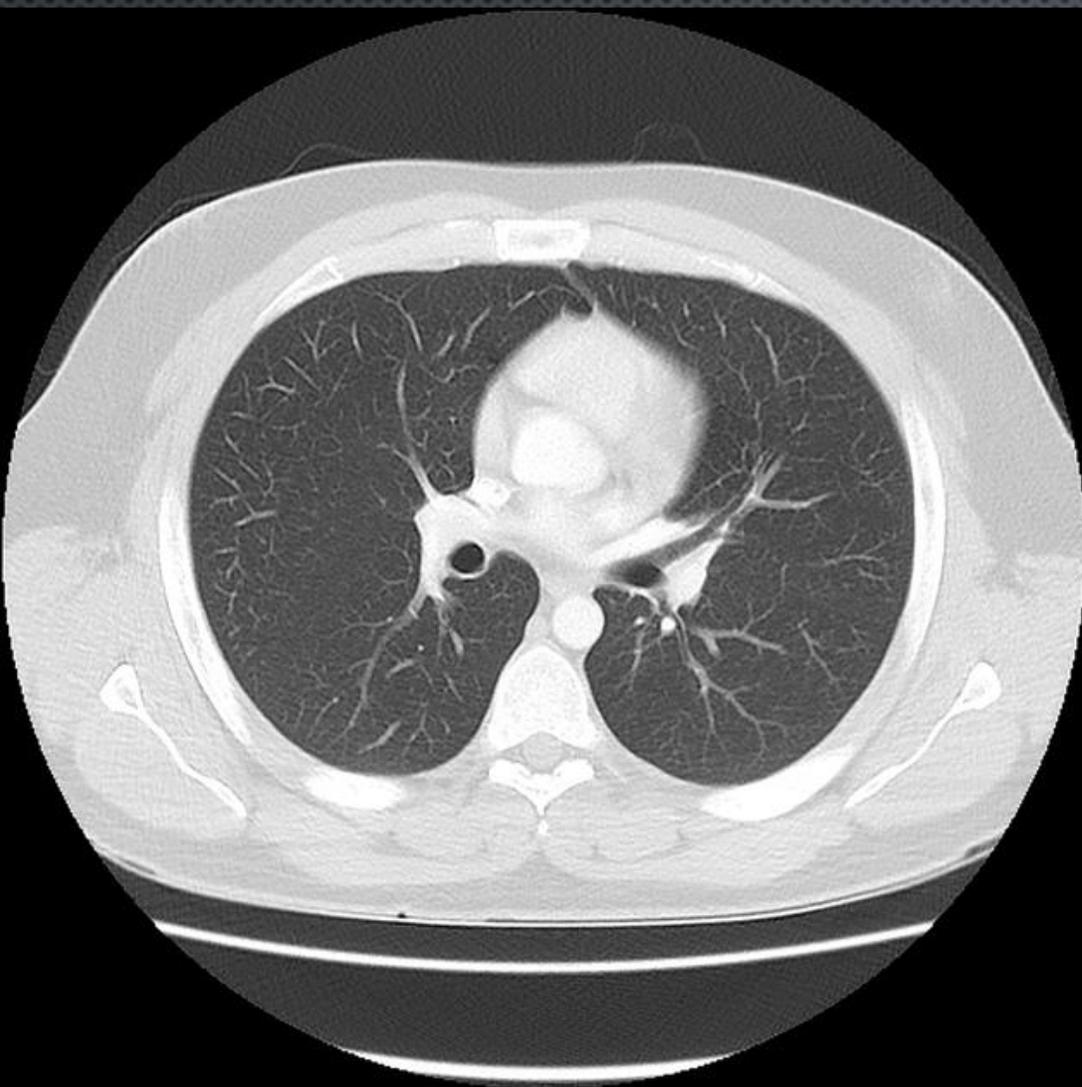

Se observa una tomografía axial computarizada de tórax con ventana para pulmonar y medio de contraste

HIPERDENSO	HIPODENSO	ISODENSO
<ul style="list-style-type: none">• Arcos costales• Aorta descendente• Ventrículo derecho	<ul style="list-style-type: none">• Bronquiolos principales derecho e izquierdo• Pulmón derecho e izquierdo	<ul style="list-style-type: none">• Tejido muscular en las periferias• Musculo de la silueta cardiaco



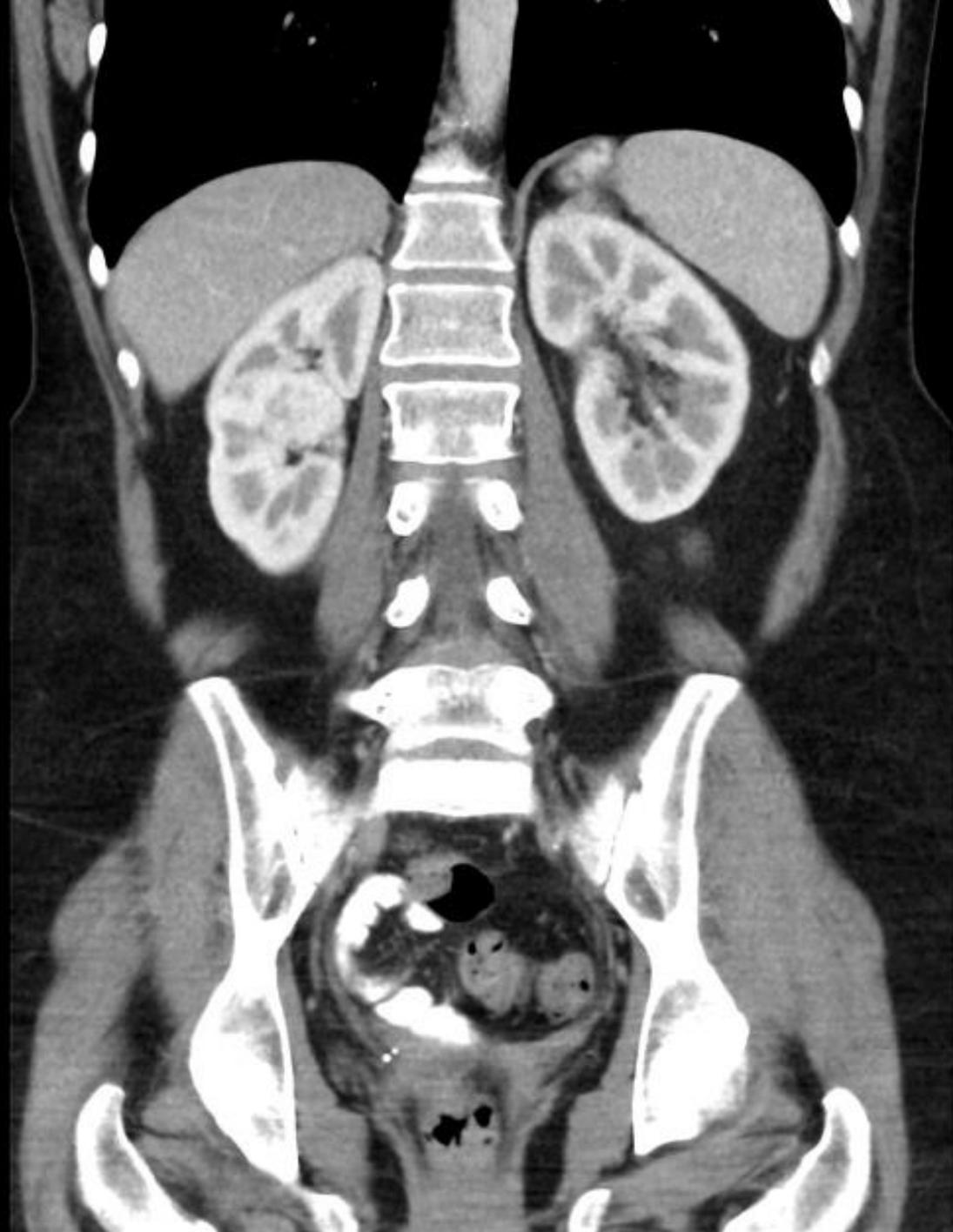

Se observa una tomografía coronal computarizada de abdomen

HIPERDENSO	HIPODENSO	ISODENSO
<ul style="list-style-type: none">• Cresta iliacas• Cuerpos vertebrales• Arcos costales• Cabeza del fémur• 	<ul style="list-style-type: none">• Pulmones derecho e izquierdo	<ul style="list-style-type: none">• Silueta hepática• Silueta esplénica• Tejidos blandos• Musculo dorsal

Se observa una tomografía axial
computarizada abdominal contrastada



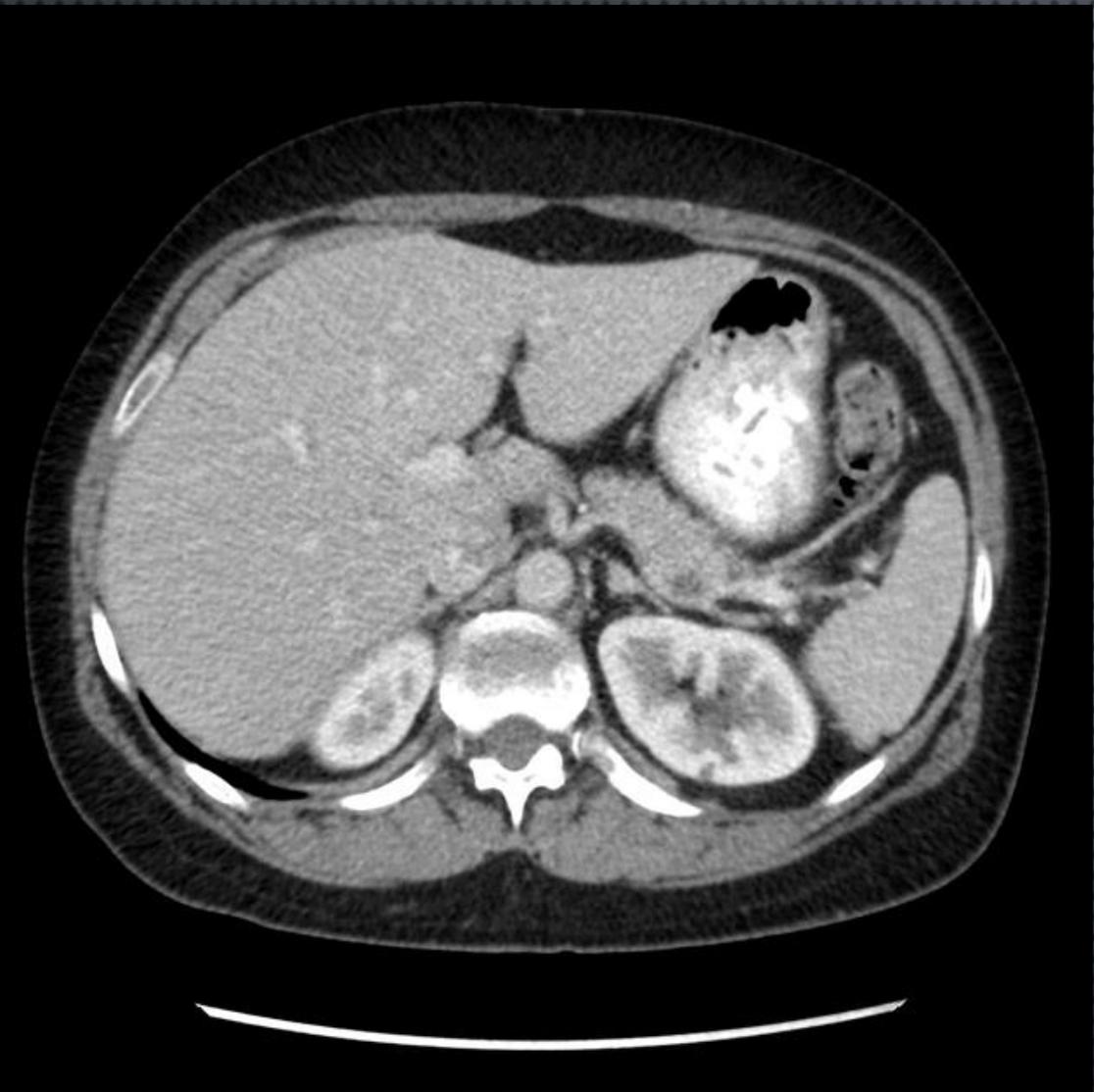

HIPERDENSO	HIPODENSO	ISODENSO
<ul style="list-style-type: none">• Cuerpos vertebrales• Arcos costales	<ul style="list-style-type: none">• Burbuja gástrica	<ul style="list-style-type: none">• Silueta hepática• Silueta pancreática• Musculo dorsal• Bazo• Colon transverso• Aorta descendente• Intestino

TC de torax axial

se observa una tomografía axial computarizada de torax, con ventana pulmonar y medio de contraste.



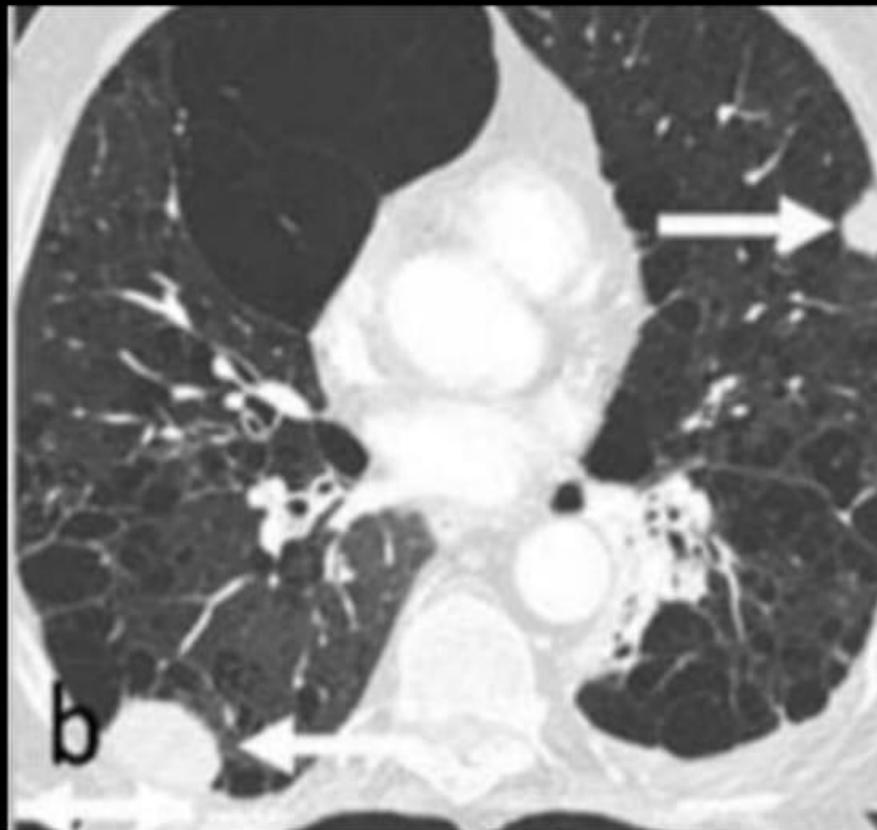

Hperdensa	Hipodensa	isodensa
Aorta descendente Auricula Izq	Briquilo principal derecha e izquierda	Nodulos en ambos pulmones
Valvula Aortica	Lobulo inferior izq y derecho	<ul style="list-style-type: none"> • Efisema pulmonar izq • Tejido muscular en las periferias
Ventrículo derecha	Lóbulo medio	Musculo de la silueta cardiaca