

UDS



# IMAGENOLOGIA

TAC

Hugo de Jesús Monjaras Hidalgo  
Dr. Gerardo Cancino Gordillo



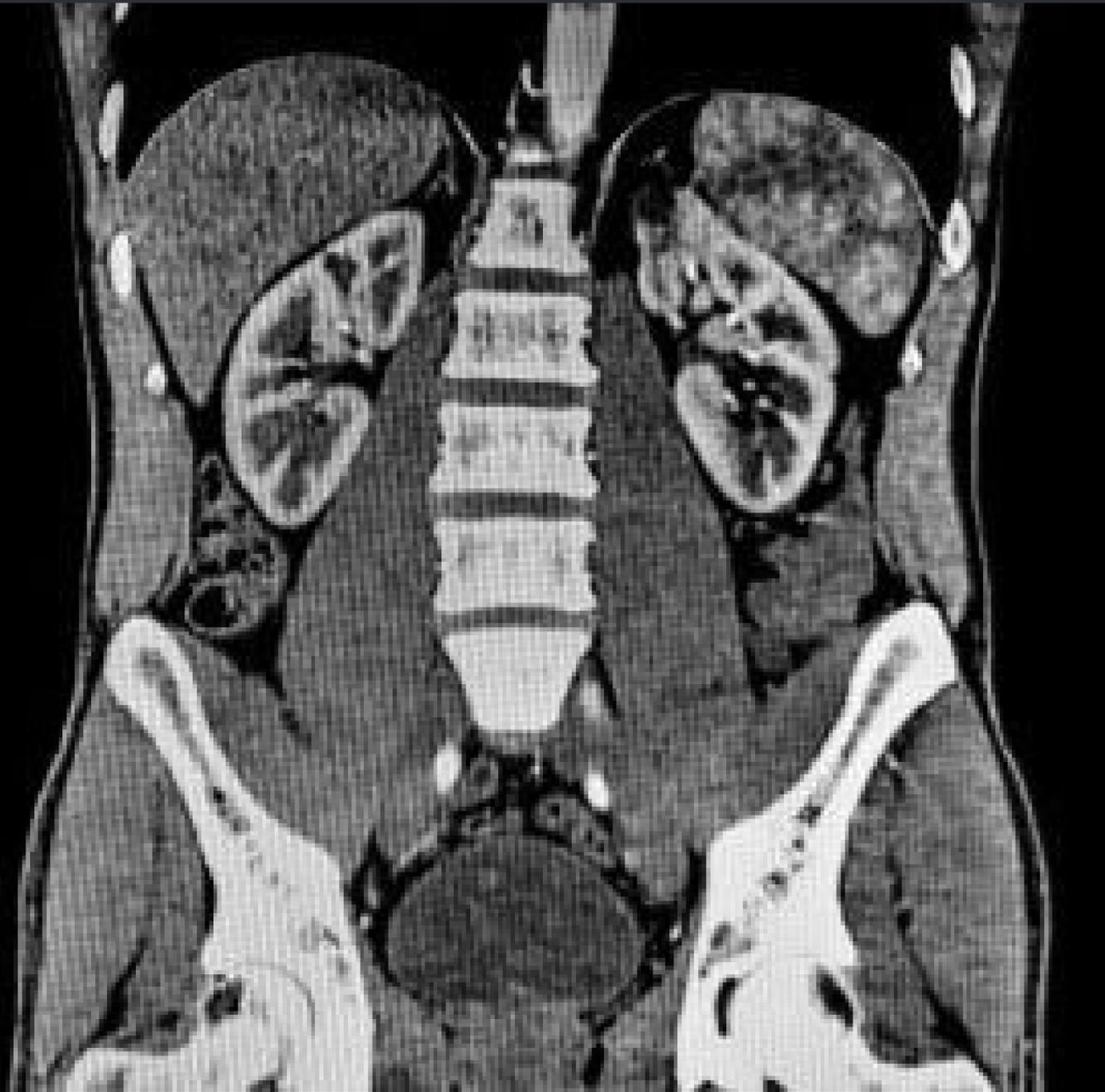

# TAC abdominal

Se observa una TC abdominal en corte coronal contrastada, en ventana de tejidos blandos.

Hiperdensa	Cuerpos vertebrales, pelvis y arcos costales
Hipodensa	Campos pulmonares y burbujas gastricas
Isodensa	<ul style="list-style-type: none"><li>• Hígado isodenso con bazo</li><li>• Riñón derecho isodenso con riñón izquierdo</li></ul>



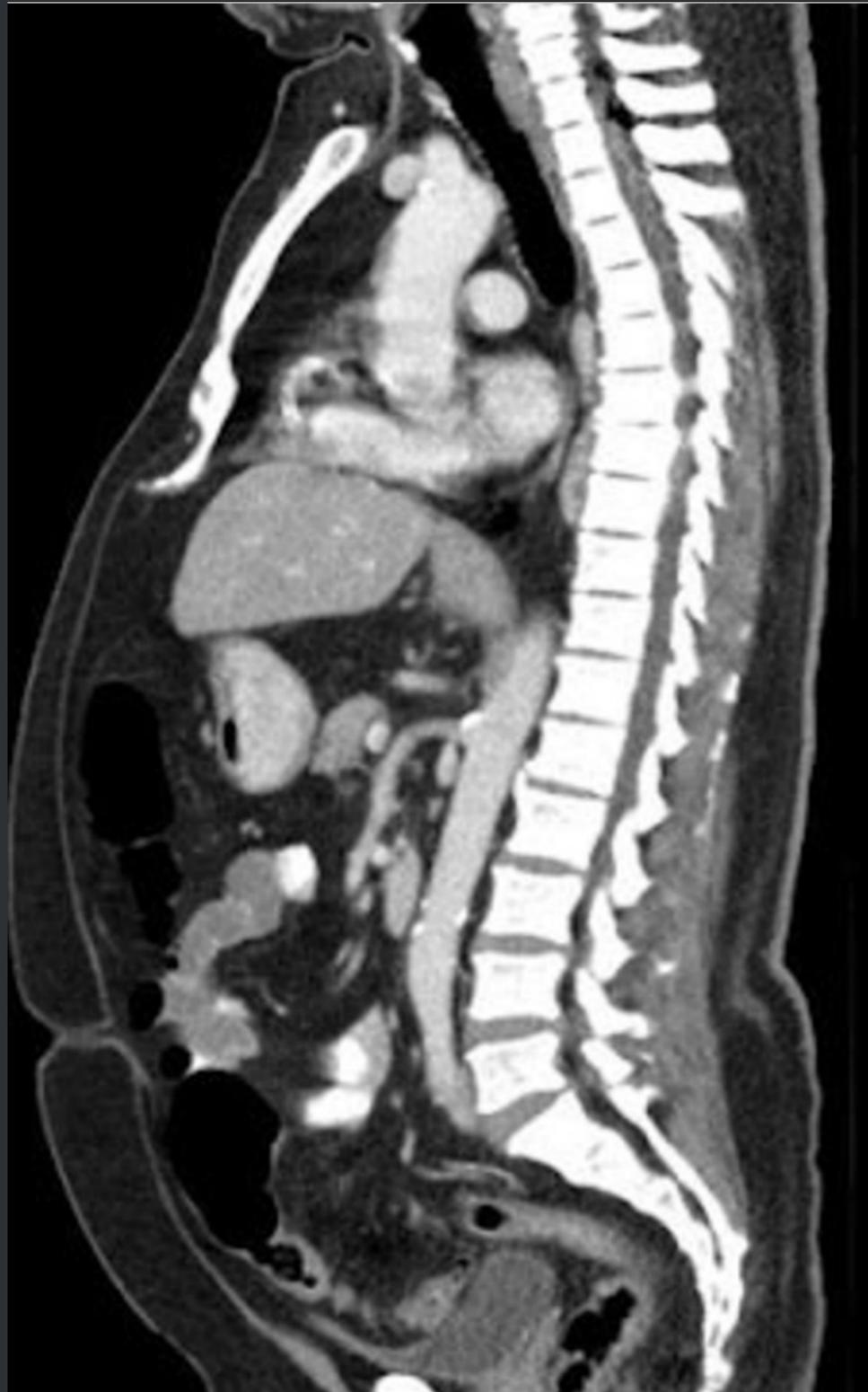

# TAC toracuabdominal

Se observa una TC toracuabdominal en reconstrucción sagital contrastada, en ventana de tejido blandos

<b>Hiperdensa</b>	Claviculas, esternón, cuerpos vertebrales médula espinal, apofisis ósea y sinfisis de pubis
<b>Hipodensa</b>	Traquea, intestino con presencia de gases intestinales, grasa abdominal
<b>Isodensa</b>	<ul style="list-style-type: none"><li>• Aorta isodensa con aorta abdominal</li><li>• Riñón derecho isodenso con riñón izquierdo</li><li>• Hígado isodenso con bazo</li></ul>

# TAC de cráneo

Se observa una TC de cráneo de corte axial simple, ventana cerebral



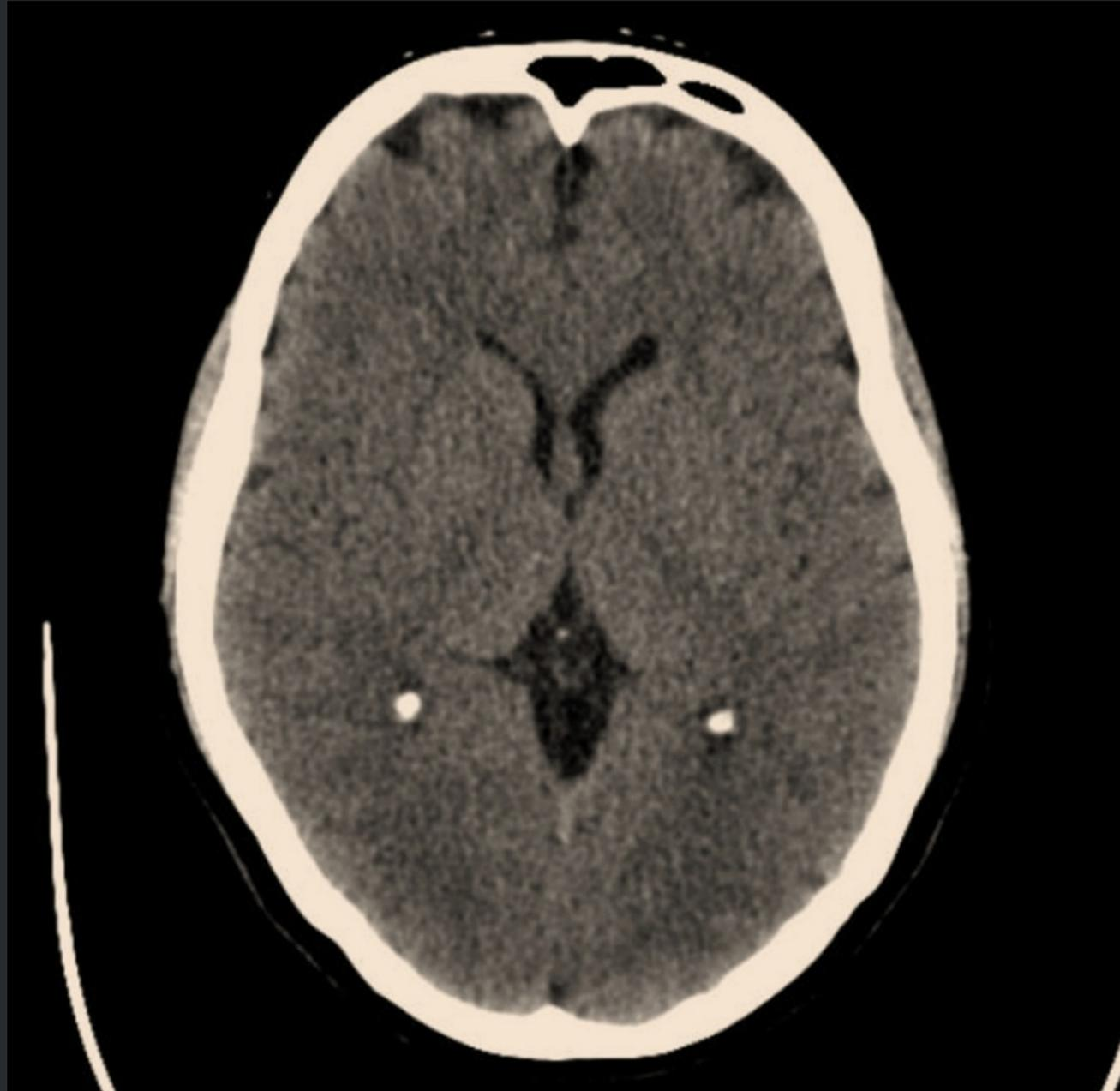

## Hiperdensa

Hueso frontal, surcos del seno sagital, hueso occipital, hueso parietal, cresta frontal y frente, plexo coroideon

## Hipodensa

Lóbulo frontal, cabeza del caudado, asta frontal, ventriculo lateral, haz del cerebro, tabique y seno frontal

## Isodensa

Huesos frontal, parietal y occipital - plexo coroideon

# TAC de torax



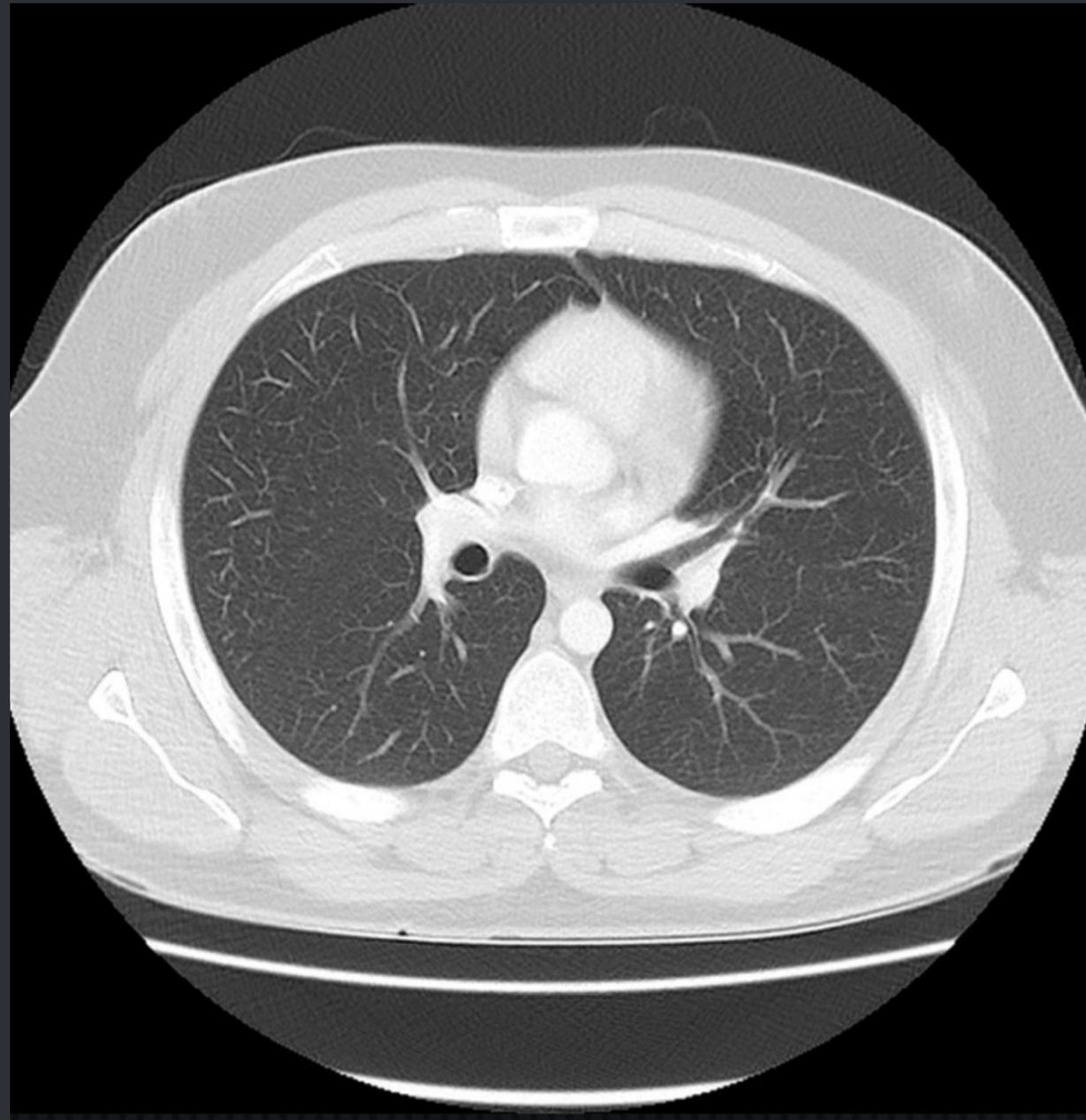

## Hiperdensa

Ramificaciones de arterias pulmonares, esternón, costillas, cuerpo vertebral, cuerpo espinoso, aorta

## Hipodensa

Pulmones, Bronquio principal derecho e izquierdo

## Isodensa

Tejido muscular de la periferia isodenso con los musculos del corazón en el mediastino



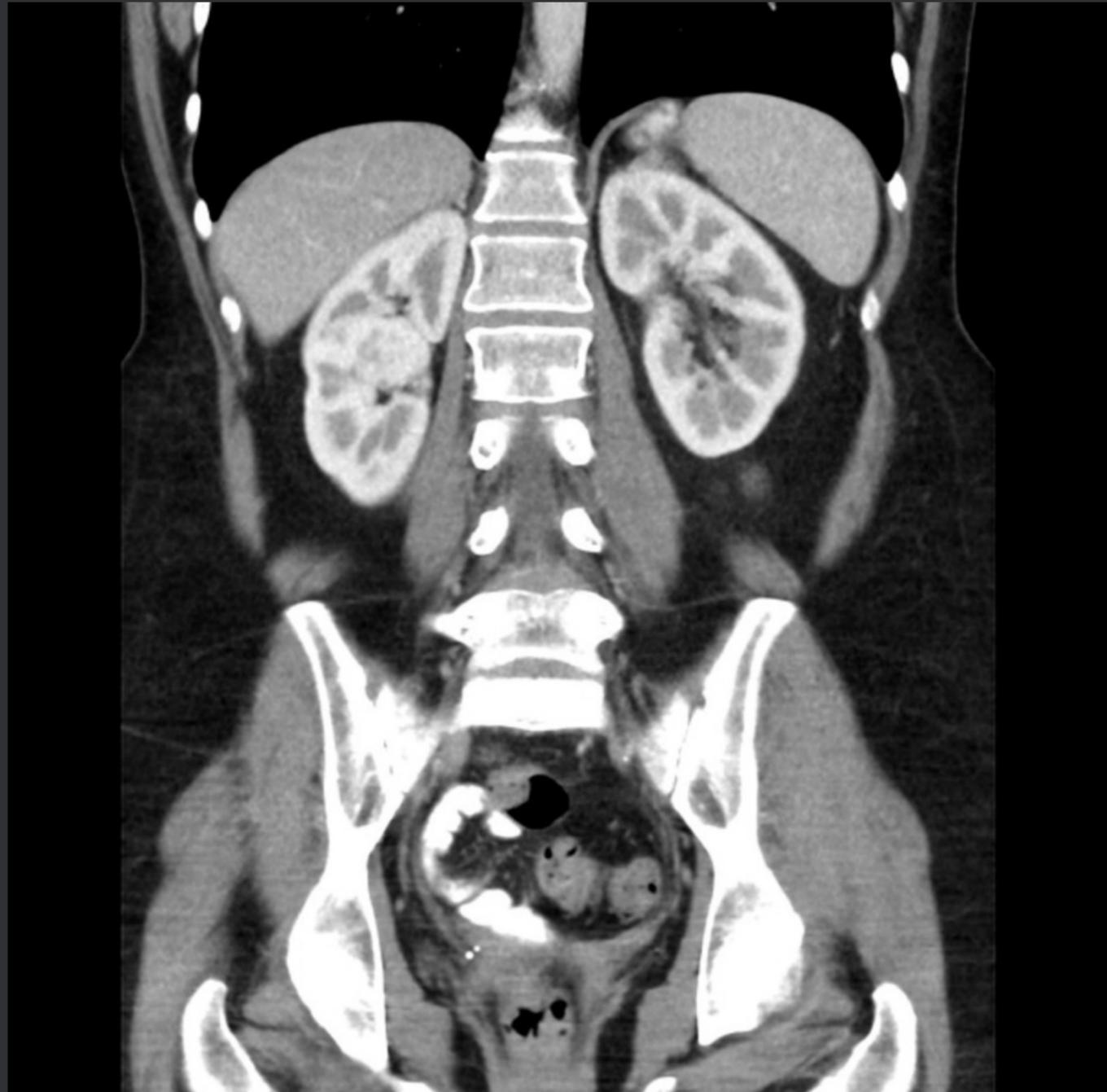

# TAC abdominal

Se observa una tomografía abdominal en corte coronal contrastada, en ventana de tejidos blandos.

<b>Hiperdensa</b>	Cuerpos vertebrales, pelvis y arcos costales, cresta iliaca, fémur
<b>Hipodensa</b>	Pulmón derecho, pulmón izquierdo, burbuja gástrica, grasa abdominal, vejiga
<b>Isodensa</b>	Higado - Bazo - Músculos Riñón izquierdo y derecho

# TAC abdominal

Se observa una tomografía abdominal en corte axial simple, en ventana de tejidos blandos.



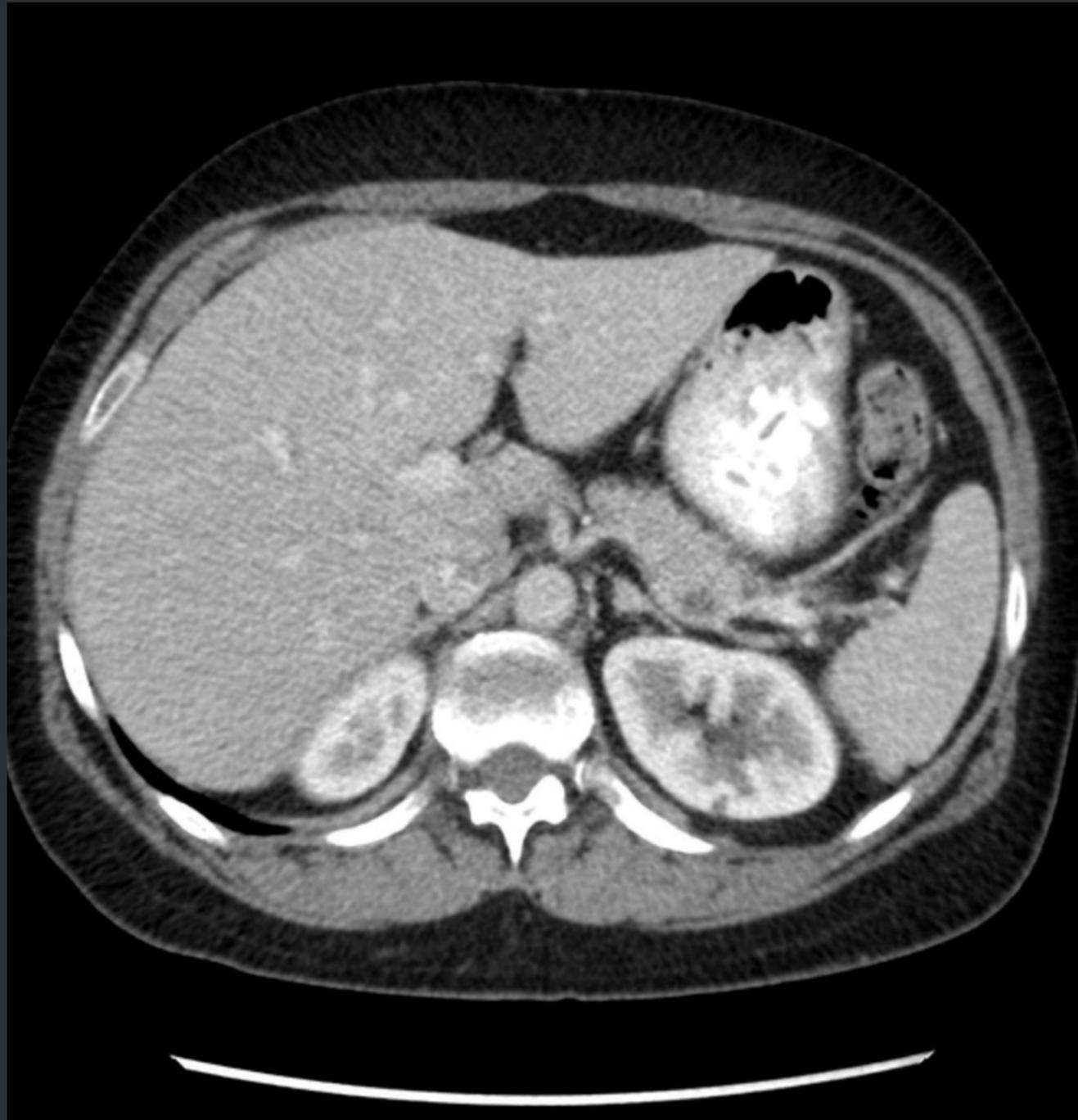

## Hiperdensa

Costillas, cuerpo vertebral y lumbar

## Hipodensa

Intestino con presencia de gases intestinales, grasa abdominal y tejido

## Isodensa

Hígado con bazo y riñón derecho e izquierdo