



Orlando Gamaliel Méndez Velazco.

**Dr. Cristian Jonathan Aguilar
Ocampo.**

Infografías

PASIÓN POR EDUCAR

Semiología.

Cuarto Semestre

“A”.

SEMIOLOGIA DEL TORAX



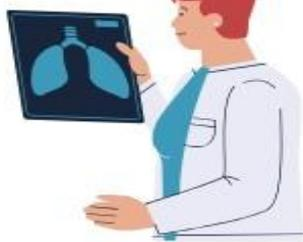

INSPECCIÓN

- Anomalías de forma y volúmenes torácicos.
- Cicatrices de cirugía torácica.
- Alteraciones de frecuencia y amplitud de excursiones respiratorias.
- Asimetría en movimientos respiratorios.
- Crecimiento de ganglios linfáticos cervicales y axilares.
- Crecimiento tiroideo.
- Desviación de tráquea.
- Aspectos de expectoración.



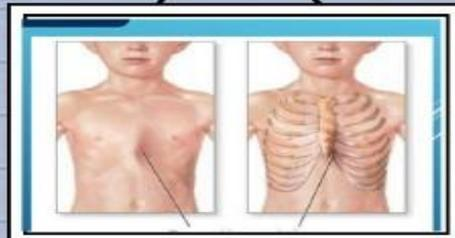

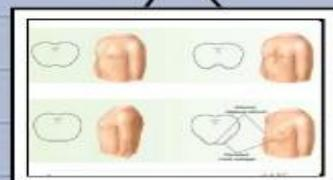

CAMBIOS SIMÉTRICOS

- Tórax enfisematoso
- Tórax tísico
- Aumento de tamaño de base.

OTROS:

- Pectus carina TUM.
- Pectus excavatum.



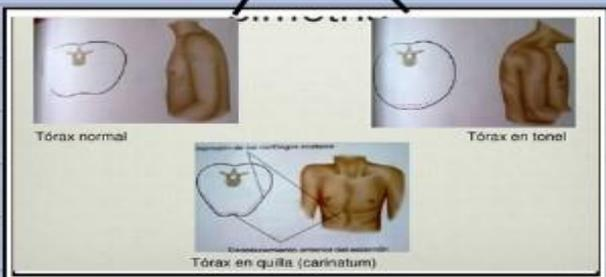

PALPACIÓN

- Amplexión.
- Amplexación.
- Reconocer áreas dolorosas.
- Vibraciones.



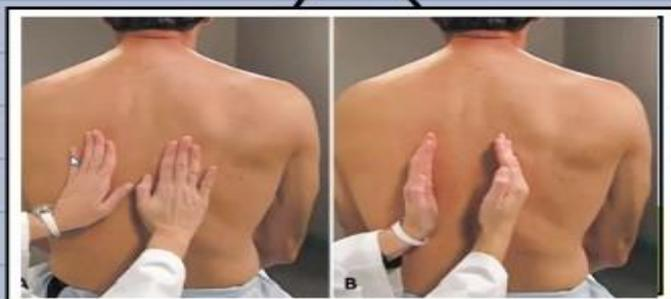

PERCUSIÓN

El tejido pulmonar como resultado de sus características estructurales y funcionales, produciendo un sonido, intenso, de tonalidad baja, "claro pulmonar". Decece en las regiones supraescapulares y en las escapulas.

MOD. PATOLÓGICAS

- Aumento de la sonoridad pulmonar.
- Disminución de la sonoridad pulmonar.
- Alteraciones del tono del timbre.
- timpanismo.
- Sonido anafórico.

AUSCULTACIÓN

- La fase inspiratoria predomina y el tono es alto.
- La fase aspiratoria se oye solo durante una primera parte, es de tono más bajo.

ALTERACIONES

- Soplo tubárico.
- Respiración asmática.
- Soplo cavernoso.
- Soplo anafórico.
- Estertores.
- Frotos pleurales.



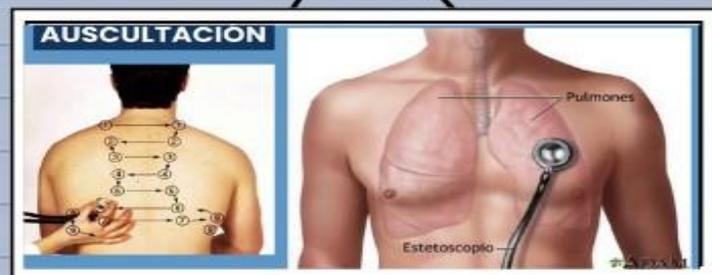

EXPLORACION FISICA ABDOMEN

INSPECCIÓN

- 1. Contorno
- 2. Simetría
- 3. mov. respiratorios
- 4. pulsaciones
- 5. peristaltismos
- 6. Integridad de la piel



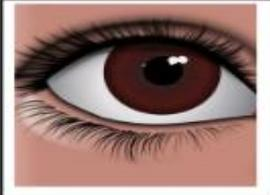

AUSCULTACIÓN

- 1. Sonidos peristálticos
- 2. Sonidos vasculares



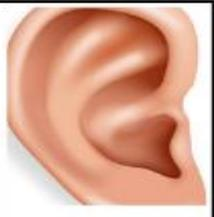

PERCUSIÓN

- 1. Tono
- Limite y tamaño de organos instestinales



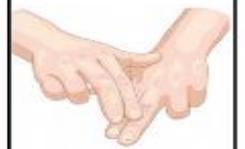

PALPACIÓN

- 1. Tono muscular
- 2. Caract. de los órganos
- 3. Sensibilidad
- 4. Masas
- 5. Pulsaciones
- 6. acumulación de liquido



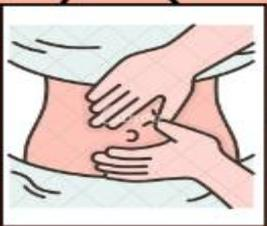

Se ausculta primero ya que la percusión y la palpación pueden alterar los RHA intestinales

Paciente de cubito dorsal, relajado, con extremidades inf. extendidas y las superiores alado del cuerpo con el abdomen descubierto, el examinador a la derecha del paciente

Auscultación Abdominal-RHA



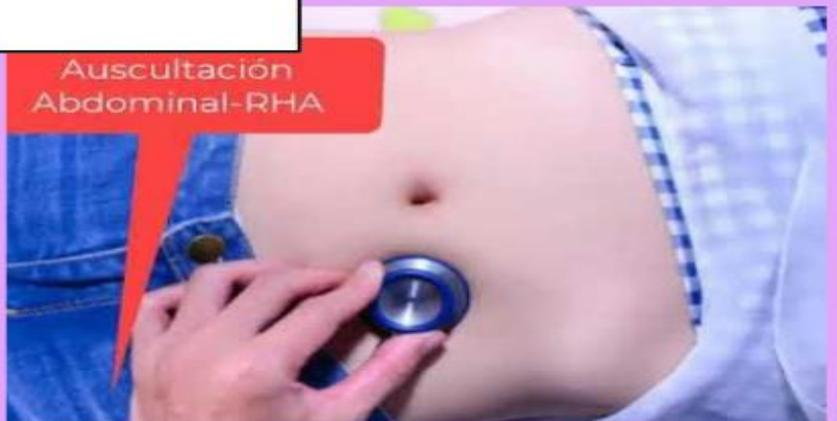

PALPACION DE ORGANOS



- Obstruc. del conducto biliar
- aumento de tamaño
- colecistitis
- palpable y no dolorosa
- signo de Murphy



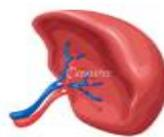

- decúbito lateral derecho
- rodillas flexionadas
- sana: no palpable
- agrandado: precaución de no romperlo



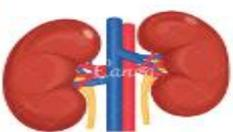

- px sentado
- puñopercusión directa e indirecta
- mano ángulo costovertebral
- sin dolor

- signo de peloteo
- Maniobra de israel

