



UNIVERSIDAD DEL SURESTE

Campus Comitán

Licenciatura de Medicina Humana

Trabajo: Infografía “Exploración De Tórax”

PASIÓN POR EDUCAR

Alumna: Lara Vega Rosario

Semestre: 4° Grupo: A

Materia: Propedéutica, Semiología Y Diagnostico Físico

Docente: Dr. Aguilar Ocampo Cristian Jonathan

EXPLORACION FISICA DE TORAX

Detectar alteraciones de forma, volumen, estado de la superficie y movilidad.

- Inspección
- Palpación
- Auscultación
- Percusión



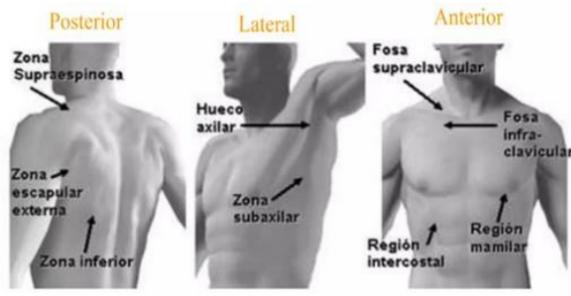

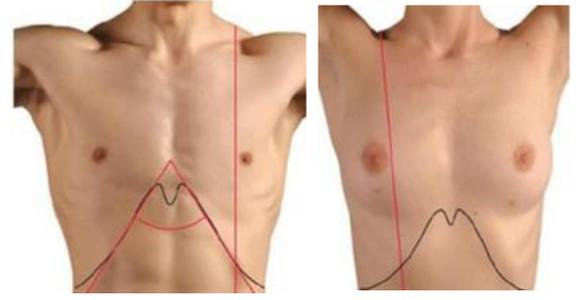

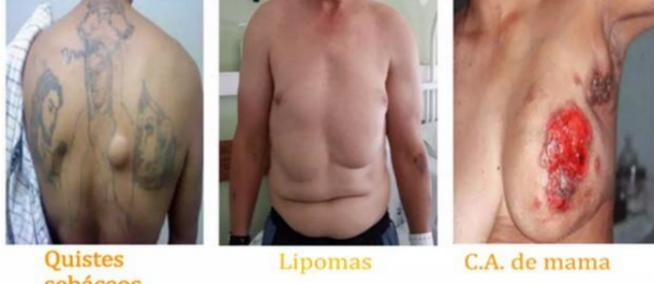

Quistes sebáceos

Lipomas

C.A. de mama

Masas en torax

Manchas hiperocrómicas



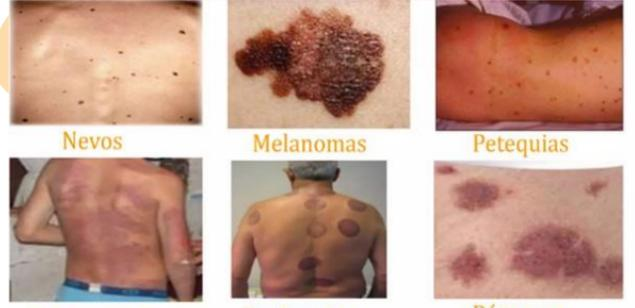

Nevos

Melanomas

Petequias

Hematomas

Equimosis

Púrpuras



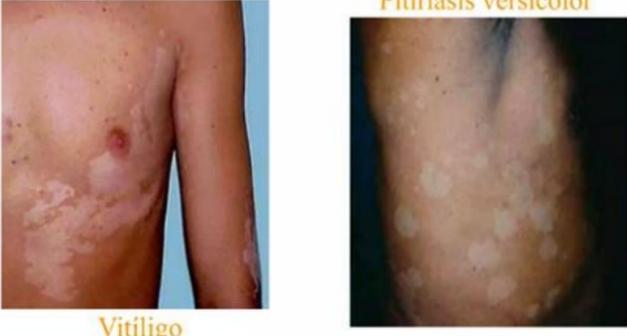

Vitiligo

Pitiriasis versicolor

Manchas hipocrómicas

Tipos de disnea:

- Ortopnea
- Paroxística
- Platipnea
- Trepopnea

- Tirajes supraclaviculares.
- Tiraje supraesternal.
- Tirajes intercostales.
- Tirajes subcostales.



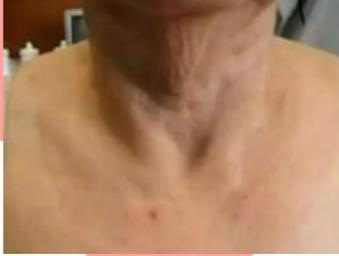

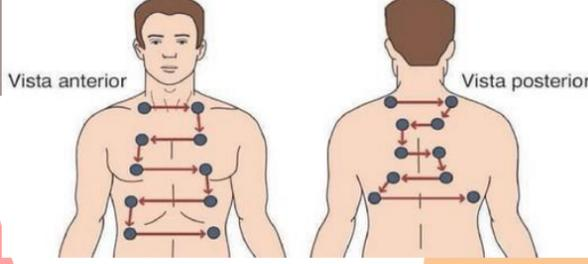

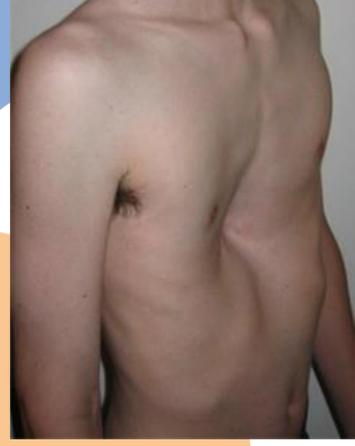

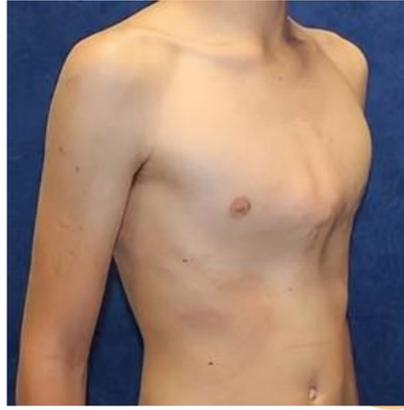

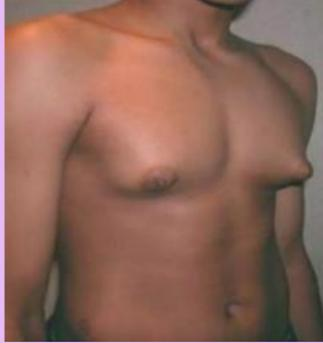

Ginecomastia: Es el aumento del tamaño de las mamas en los varones

Formas del pezón



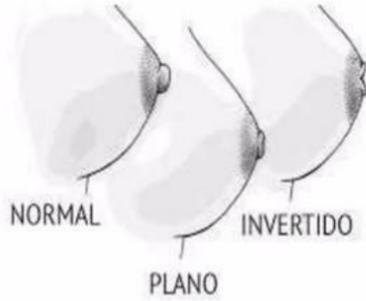

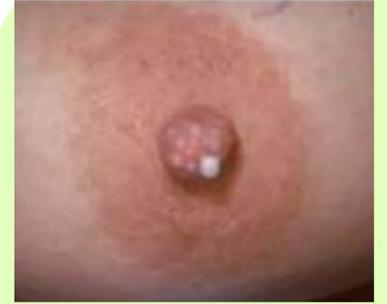

Galactorrea: Producción de leche en hombres o en mujeres que no se encuentran en lactancia

