

TORAX



Universidad Del Sureste

Campus Comitán

Medicina Humana



PROPEDEUTICA Y SEMIOLOGIA

INFOGRAFIA TORAX

MAURICIO AGUILAR FIGUEROA

DR. CRISTIAN JONATHAN AGUILAR OCAMPO

4º semestre "A"

Comitán de Domínguez Chiapas a 8 DE DICIEMBRE de 2023.

TORAX

La exploración física del tórax comprende cuatro etapas: inspección, palpación, percusión y auscultación



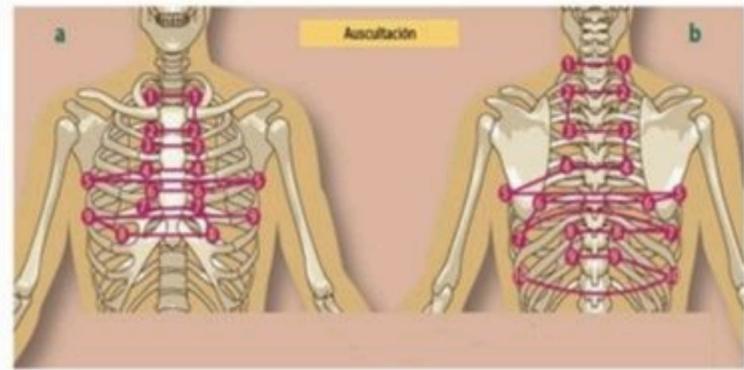

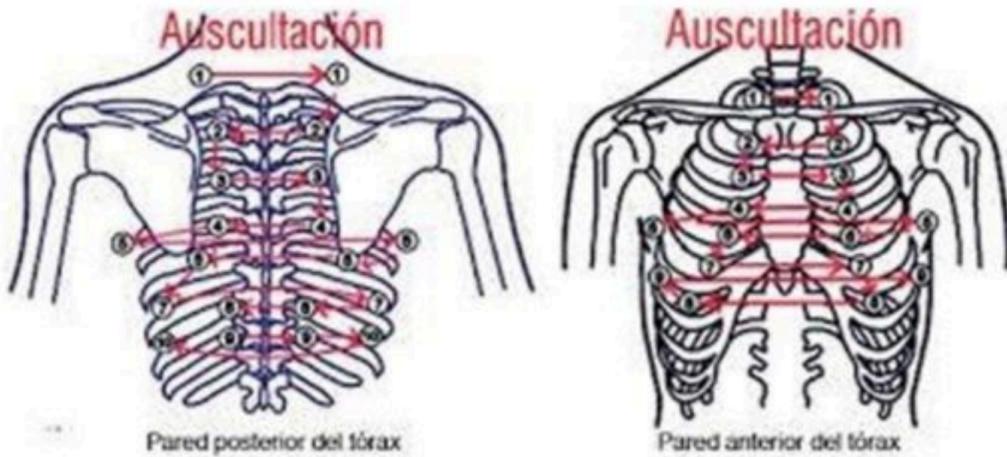

Consiste en una observación cuidadosa y detallada de la superficie del tórax. Su finalidad es detectar alteraciones de forma, volumen, estado de la superficie y movilidad

ABDOMEN

Maniobra de Murphy: Se coloca la punta de ambos pulgares yuxtapuestos bajo el reborde costal derecho en la línea medio clavicular, se solicita al paciente que realice una inspiración forzada. Es positivo si el paciente refiere dolor e interrumpe la respiración. Sensibilidad 97% y Especificidad 50% para colecistitis.

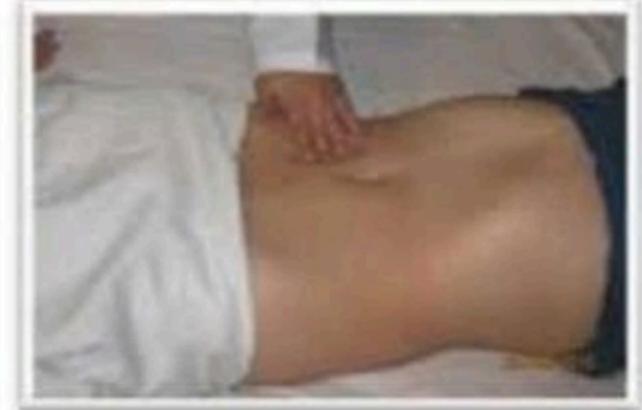

FOTO 8. PALPACIÓN SUPERFICIAL DEL ABDOMEN



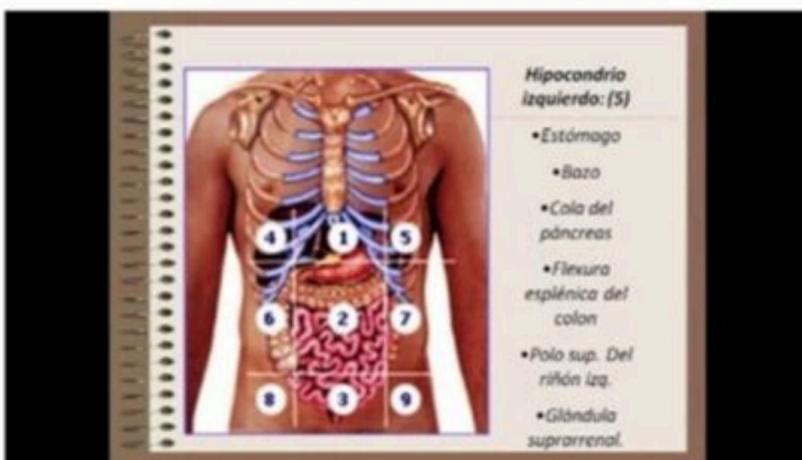

Se comienza efectuando la palpación superficial mediante la cual se buscan puntos dolorosos y se evalúa si la pared abdominal es depresible. A continuación se efectúa la palpación profunda mediante la cual se identifican con más detalles las estructuras intraabdominales.