



UNIVERSIDAD DEL SURESTE

Campus Comitán

Licenciatura de Medicina Humana

Trabajo: Infografía “Exploración De Cabeza-Cuello”

PASIÓN POR EDUCAR

Alumna: Lara Vega Rosario

Semestre: 4° Grupo: A

Materia: Propedéutica, Semiología Y Diagnostico Físico

Docente: Dr. Aguilar Ocampo Cristian Jonathan

# EXPLORACION FISICA DE CABEZA Y CUELLO



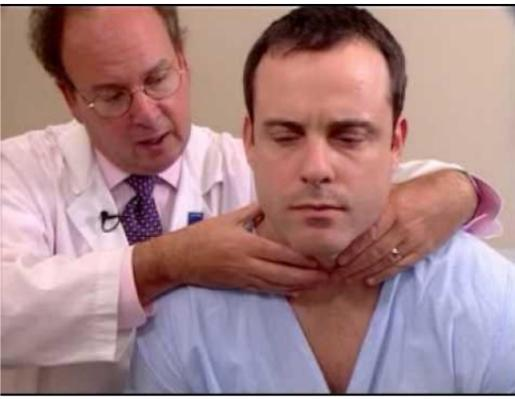

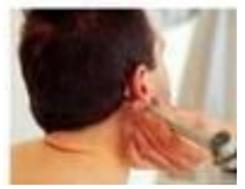

## Cabeza

Permite clasificar la morfología del cráneo y hacer hallazgos de lesiones a nivel de piel, cuero cabelludo, tejidos blandos y hueso.



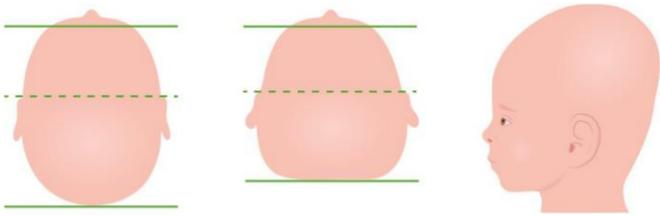

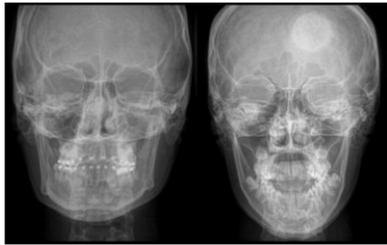

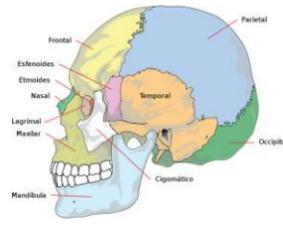

## Oídos

Evaluar el oído externo (pabellón auricular y conducto auditivo externo) y de la membrana timpánica, que nos permitirá inferir la normalidad o anormalidad del oído medio



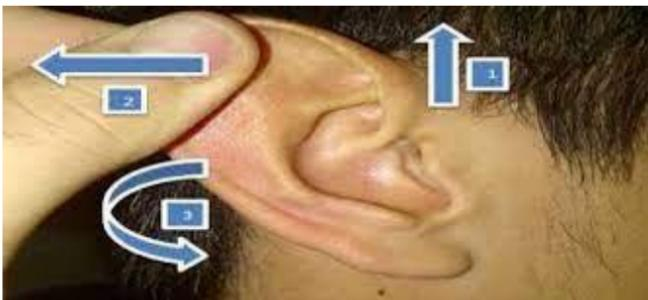

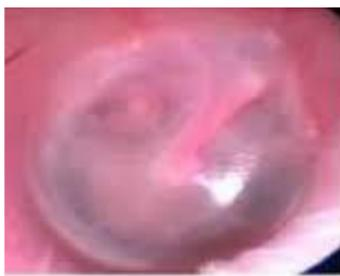

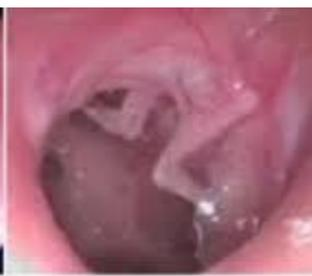

Tímpano normal

Tímpano con perforación subtotal



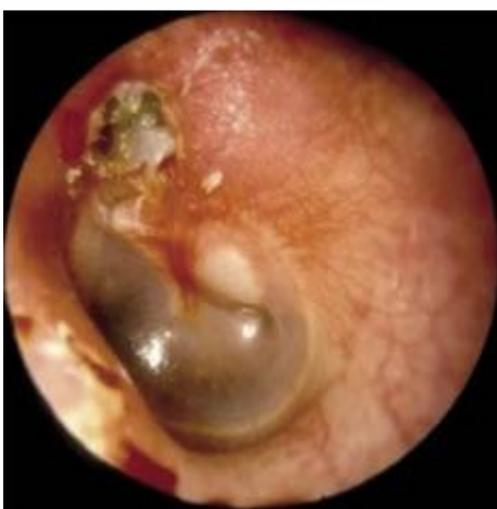

## Cuello

Explorar su forma (corto, largo, normal), volumen (ancho, delgado, normal), posición (central, con desviación lateral, en flexión, en extensión), su movilidad, latidos, y la presencia o no de tumoraciones.



Tiroides



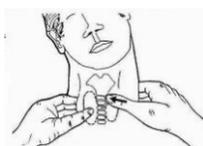

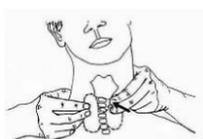

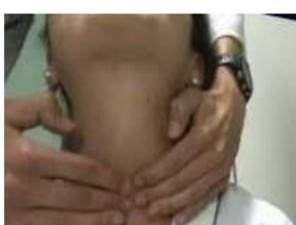

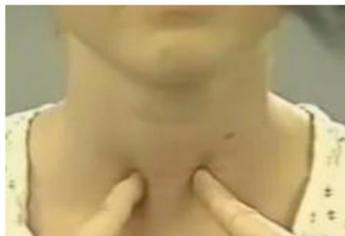

## Facies

Característica de una enfermedad o condición patológica, como la cara de elfo del SINDROME DE WILLIAMS o la facie mongoloide del SINDROME DE DOWN.



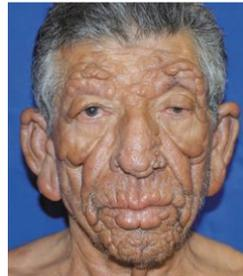

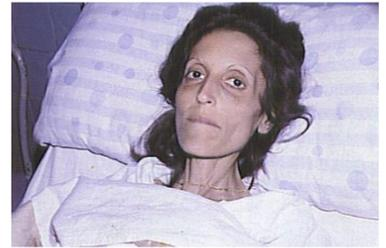

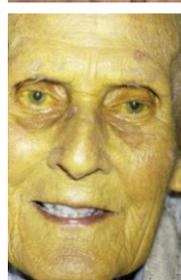

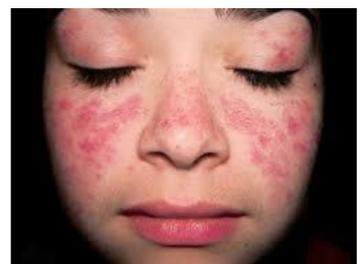

## Nariz

Nos permite valorar la simetría y permeabilidad de las ventanas nasales o narinas, el borde anterior del tabique nasal y el eje de la punta.



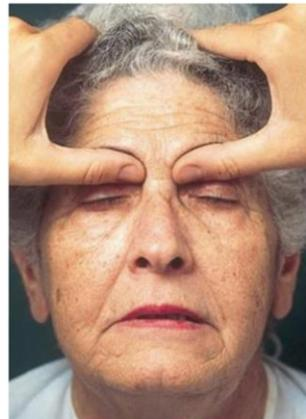

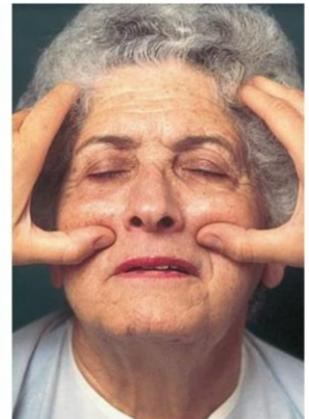

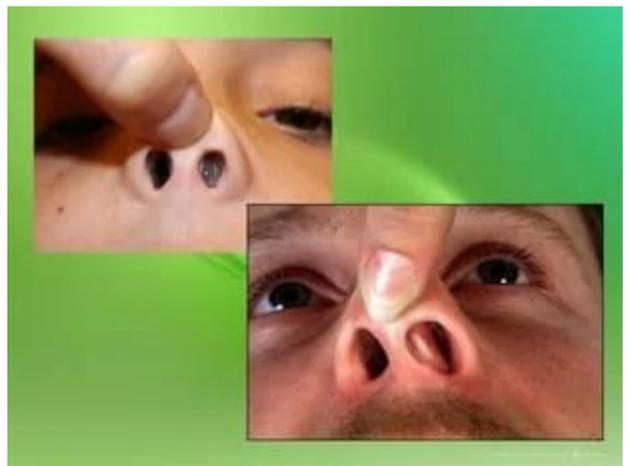

## Cavidad Bucal

Se debe inspeccionar y palpar los labios de nuestro paciente, ver si hay asimetría, su color, existencia de edema y anomalías de su superficie.



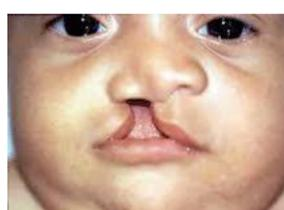

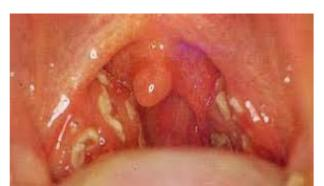

Se examinan la mucosa yugal y vestibular con un abatelenguas; luego, los paladares blando y duro, la úvula y la bucofaringe.

