



UNIVERSIDAD DEL SURESTE

Campus Comitán

Licenciatura de Medicina Humana

Trabajo: Infografía "Exploración De Abdomen"

Alumna: Lara Vega Rosario

PASIÓN POR EDUCAR

Semestre: 4° Grupo: A

Materia: Propedéutica, Semiología Y Diagnostico Físico

Docente: Dr. Aguilar Ocampo Cristian Jonathan

EXPLORACION FISICA DE ABDOMEN

El abdomen se debe examinar con la siguiente secuencia:

- Inspección
- Auscultación
- Palpación superficial y profunda
- Percusión

- Plano
- Globoso
Obesos, Ascitis, distensión Abdominal
- Excavado
Caquexia, Desnutrición, Neoplasias



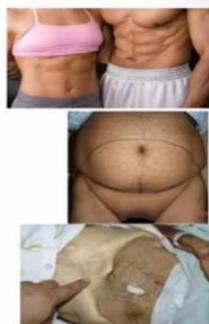

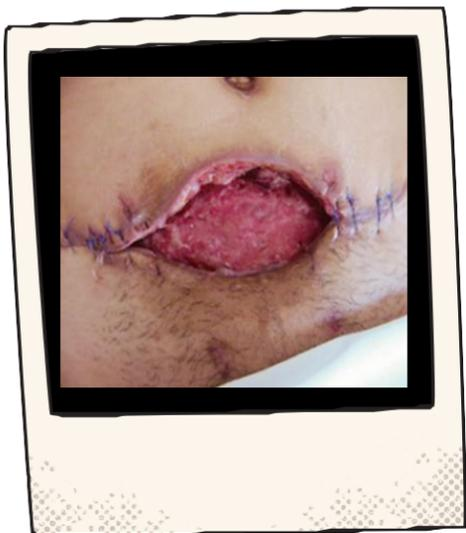

LA PERISTALSIS SE REFIERE A LOS RUIDOS DE LA MOTILIDAD INTESTINAL Y NOS ORIENTAN MUCHAS PATOLOGÍAS



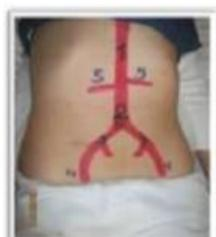

1. Aorta abdominal
2. Bifurcación de la aorta
3. Arteria iliaca derecha e izquierda
4. Arteria femoral derecha e izquierda
5. Arterias renales derecha e izquierda

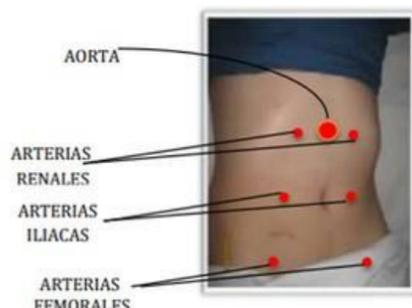

FOTO 8. FOCOS A AUSCULTARSE

FOTO 9. ARTERIAS A AUSCULTARSE



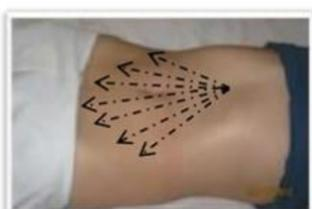

FOTO 10. FORMA RADIADA DE PERCUSIÓN DEL ABDOMEN



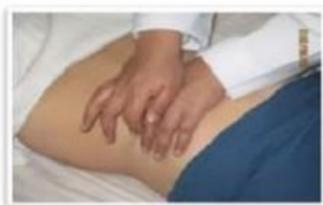

FOTO 11. PERCUSIÓN DE ABDOMEN

MANIOBRAS SEMIOLÓGICAS DEL ABDOMEN

SIGNO DE MURPHY



SE USA PARA EVALUAR LA PRESENCIA DE COLECISTITIS AGUDA, UNA INFLAMACIÓN DOLOROSA DE LA VESÍCULA BILIAR.



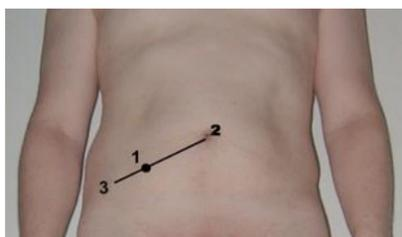

SIGNO DE MCBURNEY: ES UN INDICADOR CLÍNICO AMPLIAMENTE UTILIZADO EN EL DIAGNÓSTICO DE LA APENDICITIS AGUDA.



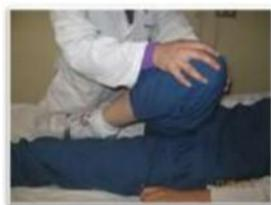

FOTO 15. SIGNO DEL OBTURADOR



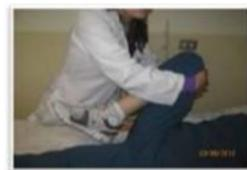

FOTO 16. SIGNO DEL OBTURADOR



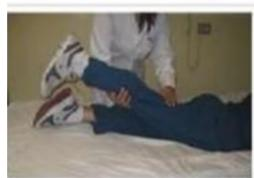

FOTO 17. SIGNO DEL PSOAS



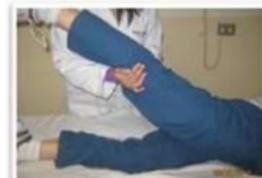

FOTO 18. SIGNO DEL PSOAS



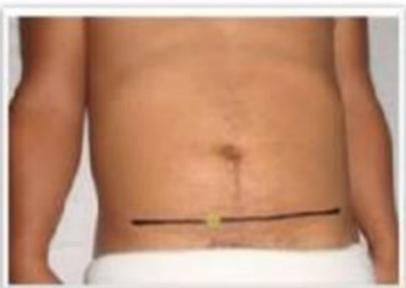

FOTO 21. UBICACIÓN PARA REALIZAR LA MANIOBRA DE LANZ

PUÑO PERCUSIÓN RENAL



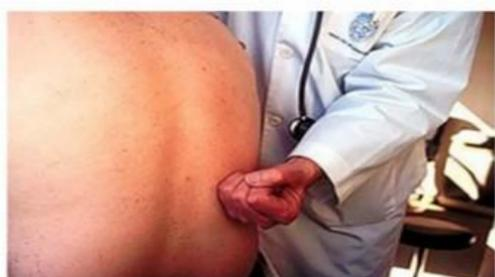

GIORDANO

MURPHY

SI DESPIERTA DOLOR: SUGESTIVO DE PIELONEFRITIS

CONSISTE EN DAR PEQUEÑOS Y SUAVES GOLPES CON EL PUÑO EN LA REGIÓN LUMBAR. ESTA TÉCNICA DE EXPLORACIÓN PERMITE DETECTAR PROCESOS INFLAMATORIOS, INFECCIOSOS Y SOBRE TODO OBSTRUCCIÓN DEL RIÑÓN (CÓLICO NEFRÍTICO).